

федеральное государственное  
федеральное государственное бюджетное образовательное  
учреждение высшего образования  
«Волгоградский государственный медицинский университет»  
Министерства здравоохранения  
Российской Федерации

**УТВЕРЖДАЮ**

Проректор по развитию  
регионального  
здравоохранения и  
медицинской деятельности

О.Н. Барканова

«ИТ» августа 2025 г.



## **ФОНД ОЦЕНОЧНЫХ СРЕДСТВ**

### **ГОСУДАРСТВЕННАЯ ИТОГОВАЯ АТТЕСТАЦИЯ**

Основная профессиональная образовательная программа подготовки кадров высшей квалификации в ординатуре по специальности: **31.08.69. Челюстно-лицевая хирургия**

Квалификация (степень) выпускника: **врач-челюстно-лицевой-хирург**

Кафедра: **стоматологии Института НМФО**

Форма обучения – очная

Для обучающихся 2024, 2025 годов поступления (актуализированная редакция)

Волгоград, 2025

**Разработчики:**

Ф.И.О.	Должность	Ученая степень / звание	Кафедра (полное название)
Македонова Ю.А.	Заведующий Кафедрой	д.м.н., профессор	Стоматологии Института НМФО
Афанасьева О.Ю.	Доцент	к.м.н., доцент	Стоматологии Института НМФО

Фонд оценочных средств для итоговой государственной аттестации обучающихся по ОПОП подготовки кадров высшей квалификации в ординатуре по специальности 31.08.69 Челюстно-лицевая хирургия

Рецензент: главный врач ГАУЗ «ВОКСП», к.м.н, доцент Д.В.Верстаков

Рецензент: доктор медицинских наук, профессор, заведующий кафедрой терапевтической стоматологии ФГБОУ ВО «Саратовский государственный медицинский университет им. В. И. Разумовского» Минздрава РФ  
Островская Л.Ю.

Фонд оценочных средств рассмотрен на заседании кафедры стоматологии Института НМФО, протокол № 12 от «26» 06 2025 года

Заведующий кафедрой стоматологии Института НМФО,  
д.м.н., профессор \_\_\_\_\_ Ю.А. Македонова

Фонд оценочных средств согласован с учебно-методической комиссией Института НМФО ВолгГМУ, протокол № 1 от 26.08.2025 года

Председатель УМК \_\_\_\_\_ Н.И.Свиридова

Начальник отдела учебно-методического сопровождения и производственной практики \_\_\_\_\_ М.Л.Науменко

**Структура универсальных и общепрофессиональных, профессиональных компетенции, индикаторы их достижения**

Виды компетенции	Название компетенции	Содержание и структура универсальных компетенций, индикаторы их достижения		
		ИД УК-1 Знания	ИД УК-2 Умения	ИД УК-3 Навыки
УК-1	Способен критически и системно анализировать, определять возможности и способы применения достижения в области медицины и фармации в профессиональном контексте	<ul style="list-style-type: none"> <li>-основные понятия, используемые в дисциплине;</li> <li>-основные принципы организации трехуровневой системе оказания медицинской помощи в РФ;</li> <li>-научные идеи и тенденции развития медицины на современном этапе</li> </ul>	<ul style="list-style-type: none"> <li>-критически оценивать поступающую информацию вне зависимости от ее источника;</li> <li>-избегать автоматического применения стандартных приемов при решении профессиональных задач;</li> <li>-управлять информацией (поиск, интерпретация, анализ информации, в т.ч. из множественных источников;</li> <li>-использовать системный комплексный подход при постановке диагноза и назначении необходимой терапии.</li> </ul>	<ul style="list-style-type: none"> <li>-навыками сбора, обработки, критического анализа и систематизации профессиональной информации;</li> <li>-навыками выбора методов и средств решения профессиональных задач;</li> <li>-навыками управления информацией (поиск, интерпретация, анализ информации, в т.ч. из множественных источников;</li> <li>-владеть компьютерной техникой, получать информацию из различных источников, работать с информацией в глобальных компьютерных сетях.</li> </ul>
УК-2	Способен разрабатывать, реализовывать проект и управлять им	<ul style="list-style-type: none"> <li>-знать методы научно-исследовательской деятельности;</li> <li>– основные источники и методы поиска научной информации;</li> <li>-специфику нормативно-правовых актов, регламентирующих проведение научных исследований и представление их результатов;</li> </ul>	<ul style="list-style-type: none"> <li>– ставить цели для выполнения исследовательской деятельности;</li> <li>– разрабатывать порученные разделы исследования, следуя выбранным методологическим подходам и методическим требованиям;</li> <li>– предоставлять разработанные материалы;</li> </ul>	<ul style="list-style-type: none"> <li>- использовать алгоритмы планирования в профессиональной деятельности в сфере научных исследований</li> <li>- навыком общения, принятым в научном сообществе;</li> <li>- практикой публикации результатов исследования, полученных лично, в рецензируемых научных изданиях</li> </ul>

		<p>-особенности проведения конкурсов российскими и международными научными фондами, кампаниями, государственными и частными организациями;</p> <p>– требования к оформлению конкурсной документации</p> <p>– методы и формы ведения научной дискуссии;</p> <p>– основы эффективного научно-профессионального общения;</p> <p>– законы риторики и требования к публичному выступлению.</p>	<p>– определять актуальные направления исследовательской деятельности с учетом тенденций развития медицинской науки и практики;</p> <p>– осуществлять личностный выбор в процессе работы в российских и международных исследовательских коллективах;</p> <p>– предлагать и продвигать разработанные рекомендации по результатам исследования в практику;</p> <p>– оценивать последствия и нести ответственность за принятие решений.</p>	
УК-3	<p>Способен руководить работой команды врачей, среднего и младшего медицинского персонала, организовывать процесс оказания медицинской помощи населению</p>	<p>- основные понятия, используемые в дисциплине;</p> <p>- основные принципы организации Российской трехуровневой системе оказания медицинской помощи;</p>	<p>-критически оценивать поступающую информацию вне зависимости от ее источника;</p> <p>- избегать автоматического применения стандартных приемов при решении профессиональных задач;</p> <p>- управлять информацией (поиск, интерпретация, анализ информации, в т.ч. из</p>	<p>- навыками сбора, обработки, критического анализа и систематизации профессиональной информации;</p> <p>- навыками выбора методов и средств решения профессиональных задач;</p> <p>- навыками управления информацией (поиск, интерпретация, анализ информации, в т.ч. из</p>

			множественных источников; - использовать системный комплексный подход при постановке диагноза и назначении необходимой терапии.	множественных источников; - владеть компьютерной техникой, получать информацию из различных источников, - работать с информацией в глобальных компьютерных сетях.
УК-4	Способен выстраивать взаимодействие в рамках своей профессиональной деятельности	- Принципы врачебной этики и деонтологии в работе с пациентами, их законными представителями и коллегами; - Требования составления деловой документации в соответствии с нормами русского языка; - Знать терминологические единицы и номенклатурные наименования греко-латинского происхождения на русском и латинском языках для академического и профессионального взаимодействия;	- Устанавливать и развивать профессиональные контакты в соответствии с потребностями совместной деятельности, включая обмен информацией и выработку единой стратегии взаимодействия; УК.4.2- Составлять в соответствии с нормами русского языка деловую документацию различного взаимодействия. направления (рефераты, эссе, обзоры, статьи и т.д.), в том числе на иностранном языке; - Выбирать стиль делового общения на государственном языке в зависимости от цели и условий партнерства; адаптирует речь, стиль общения и язык жестов к ситуациям взаимодействия;	- навыком использования терминологических единиц и номенклатурные наименования греко-латинского происхождения на русском и латинском языках для академического и профессионального взаимодействия- - - навыком аргументированно и конструктивно отстаивать свои позиции и идеи в профессиональных дискуссиях на государственном языке РФ; - представлять результаты академической и профессиональной деятельности на различных публичных мероприятиях, выбирая наиболее подходящий формат
УК-5	Способен	– принципы	– ставить цели для	– оценивать собственную

	<p>планировать и решать задачи собственного профессионального и личностного развития, включая задачи изменения карьерной траектории</p>	<p>профессионального и личностного развития;          – способы самооценки своей деятельности с учетом целей и задач организации;          – способы постановки целей          – принципы разработки индивидуального плана развития;          – индивидуальные стили обучения и способы их определения;          – принципы мониторинга собственной деятельности.</p>	<p>выполнения исследовательской деятельности;          – управлять информацией (поиск, интерпретация, анализ информации, в т.ч. из множественных источников);          – определять приоритеты и планировать исследовательскую деятельность;          – проводить самооценку достижения собственных результатов;          – определять направления и необходимые компетенции для собственного профессионального развития;          УК.5.6– составлять план индивидуального развития.</p>	<p>профессиональную деятельность и ее результаты с учетом целей и задач выполнения научного исследования;          – реализовывать индивидуальный план развития;          – корректировать индивидуальный план развития в соответствии с изменениями.</p>
--	---	---	--	---

**Содержание и структура общепрофессиональных компетенций, индикаторы их достижений**

		<b>ИД ОПК-1 Знания</b>	<b>ИД ОПК-2 Умения</b>	<b>ИД ОПК-3 Навыки</b>
ОПК-1	<p>Способен использовать информационно-коммуникационные технологии в профессиональной деятельности и соблюдать правила информационной</p>	<p>- Правила работы в медицинских информационных системах и информационно-телекоммуникационной сети "Интернет"          - Нормативно-правовое регулирование информационной</p>	<p>-Использовать в работе медицинские информационные системы и информационно-телекоммуникационную сеть "Интернет"          -Соблюдать конфиденциальность персональных данных</p>	<p>- владеть доступом к системам информации;          - обеспечивать безопасность медицинских сведений в соответствии с федеральным законодательством;</p>

	безопасности	безопасности в сфере здравоохранения - Нормы электронного документооборота между медучреждениями	пациентов и сведений, составляющих врачебную тайну	
ОПК-2	Способен применять основные принципы организации и управления в сфере охраны здоровья граждан и оценки качества оказания медицинской помощи с использованием основных медико-статистических показателей	- Требования законодательства в сфере охраны здоровья, нормативных правовых актов и иных документов, определяющих деятельность медицинских организаций и медицинских работников, программы государственных гарантий бесплатного оказания гражданам медицинской помощи -Правила оформления медицинской документации в медицинских организациях, оказывающих медицинскую помощь по профилю "неонатология", в том числе в форме электронного документа -Правила работы в медицинских информационных системах и информационно-телекоммуникационной сети "Интернет" -Требования к обеспечению	-Составлять план работы и отчет о своей работе -Заполнять медицинскую документацию, в том числе в форме электронных документов, и контролировать качество ее ведения -Производить анализ медико-статистических показателей заболеваемости, -Использовать в работе медицинские информационные системы и информационно-телекоммуникационную сеть "Интернет" -Соблюдать конфиденциальность персональных данных пациентов и сведений, составляющих врачебную тайну	-Составление плана работы и отчета о своей работе -Ведение медицинской документации, в том числе в форме электронного документа -Контроль выполнения должностных обязанностей находящихся в распоряжении медицинским персоналом -Обеспечение внутреннего контроля качества и безопасности медицинской деятельности -Соблюдение правил внутреннего трудового распорядка, требований пожарной безопасности, охраны труда -Планировать свою профессиональную деятельность на основе анализа медико-статистических показателей медицинских организаций, оказывающих медицинскую помощь по профилю "челюстно-лицевая хирургия"

		<p>внутреннего контроля качества и безопасности медицинской деятельности</p> <p>-Должностные обязанности медицинских работников в медицинских организациях, оказывающих медицинскую помощь по профилю "челюстно-лицевая хирургия"</p> <p>-Основные медико-статистические показатели деятельности медицинских организаций, оказывающих медицинскую помощь по профилю " челюстно-лицевая хирургия"</p>		
ОПК-3	Способен осуществлять педагогическую деятельность	<p>- современные педагогические технологии обучения и врачебной коммуникации;</p> <p>– техники слушания и информирования пациентов о характере заболевания и лечения;</p> <p>– особенности мотивации в сфере здоровье сбережения у разных групп населения, законных представителей пациентов, членов их семей</p>	<p>- осуществлять укрепление своего здоровья и информировать окружающих о методиках здоровье сбережения– мотивировать законных представителей пациентов и членов их семей на укрепление здоровья</p> <p>ОПК-3.3 -. приобщать население, пациентов и членов их семей к приобретению осознанных умений укрепления здоровья</p>	<p>- методами обучения и воспитания медицинских работников</p> <p>- навыками самостоятельной работы с основными образовательными программами среднего, высшего образования, ДПО</p> <p>- интерактивными технологиями интенсификации и проблемизации обучения в непрерывном медицинском образовании</p>
ОПК-4 Соответствует трудовой функции	Способен проводить клиническую диагностику и обследование	Порядок оказания медицинской помощи по профилю "челюстно-лицевая хирургия"	Осуществлять сбор жалоб, анамнеза жизни и анамнеза заболевания у пациентов с заболеваниями и (или)	Сбор жалоб, анамнеза жизни и анамнеза заболевания у пациентов с заболеваниями и (или) состояниями, в том числе с

<p>профессионального стандарта А/01.8 В/01.8</p>	<p>пациентов</p>	<p>Клинические рекомендации по оказанию медицинской помощи пациентам с заболеваниями и (или) состояниями, в том числе с травмой, челюстно-лицевой области</p> <p>Закономерности функционирования здорового организма человека и механизмы обеспечения здоровья с позиции теории функциональных систем, особенности регуляции функциональных систем организма человека при патологических процессах</p> <p>Методы сбора жалоб, анамнеза жизни и анамнеза заболевания у пациентов с заболеваниями и (или) состояниями, в том числе с травмой, челюстно-лицевой области (их законных представителей)</p> <p>Методика осмотра пациентов с заболеваниями и (или) состояниями, в том числе с травмой, челюстно-лицевой области</p> <p>Анатомо-функциональные особенности челюстно-лицевой области у пациентов</p>	<p>состояниями, в том числе с травмой, челюстно-лицевой области (их законных представителей)</p> <p>Интерпретировать и анализировать информацию, полученную от пациентов с заболеваниями и (или) состояниями, в том числе с травмой, челюстно-лицевой области (их законных представителей)</p> <p>Оценивать анатомо-функциональное состояние челюстно-лицевой области у пациентов с заболеваниями и (или) состояниями, в том числе с травмой, челюстно-лицевой области</p> <p>Пользоваться методами осмотра пациентов с заболеваниями и (или) состояниями, в том числе с травмой, челюстно-лицевой области с учетом анатомо-функциональных особенностей в соответствии с действующими порядками оказания медицинской помощи, клиническими рекомендациями, с учетом стандартов медицинской помощи</p>	<p>травмой, челюстно-лицевой области (их законных представителей)</p> <p>Осмотр пациентов с заболеваниями и (или) состояниями, в том числе травмой, челюстно-лицевой области</p> <p>Формулирование предварительного диагноза и составление плана лабораторного и инструментального обследования пациента с заболеваниями и (или) состояниями, в том числе травмой, челюстно-лицевой области</p> <p>Направление пациентов с заболеваниями и (или) состояниями, в том числе травмой, челюстно-лицевой области на инструментальное обследование в соответствии с действующими порядками оказания медицинской помощи, клиническими рекомендациями, с учетом стандартов медицинской помощи</p> <p>Направление пациентов с заболеваниями и (или) состояниями, в том числе травмой, челюстно-лицевой области на лабораторное исследование в соответствии с действующими порядками оказания медицинской помощи, клиническими</p>
--	------------------	---	--	--

		<p>с заболеваниями и (или) состояниями, в том числе травмой, челюстно-лицевой области</p> <p>Этиология и патогенез, патоморфология, клиническая картина, дифференциальная диагностика, особенности течения, осложнения и исходы у пациентов с заболеваниями и (или) состояниями, в том числе с травмой, челюстно-лицевой области</p> <p>Заболевания и (или) состояния, в том числе травмы, челюстно-лицевой области, требующие направления пациента на консультацию к врачу-специалисту в соответствии с порядками оказания медицинской помощи, клиническими рекомендациями, с учетом стандартов медицинской помощи</p> <p>Симптомы и синдромы осложнений, побочных действий, нежелательных реакций, в том числе серьезных и непредвиденных, возникших в результате медицинских вмешательств у</p>	<p>Интерпретировать и анализировать результаты осмотра пациентов с заболеваниями и (или) состояниями, в том числе с травмой, челюстно-лицевой области</p> <p>Выявлять клинические симптомы и синдромы заболеваний и (или) состояний, в том числе с травмой, челюстно-лицевой области</p> <p>Обосновывать и планировать объем инструментального обследования пациентов с заболеваниями и (или) состояниями, в том числе с травмой, челюстно-лицевой области в соответствии с действующими порядками оказания медицинской помощи, клиническими рекомендациями, с учетом стандартов медицинской помощи</p> <p>Интерпретировать и анализировать результаты инструментального обследования пациентов с заболеваниями и (или) состояниями, в том числе с травмой, челюстно-лицевой области</p>	<p>рекомендациями, с учетом стандартов медицинской помощи</p> <p>Установление диагноза с учетом Международной статистической классификации болезней и проблем, связанных со здоровьем (далее - МКБ)</p>
--	--	--	--	---

		<p>пациентов с заболеваниями и (или) состояниями, в том числе с травмой, челюстно-лицевой области</p>	<p>Обосновывать необходимость направления к врачам-специалистам пациентов с заболеваниями и (или) состояниями, в том числе с травмой, челюстно-лицевой области в соответствии с действующими порядками оказания медицинской помощи, клиническими рекомендациями, с учетом стандартов медицинской помощи</p>	
<p>ОПК-5 Соответствует трудовой функции профессиональ ного стандарта А/02.8 В/02.8</p>	<p>Способен назначать лечение пациентам при заболеваниях и (или) состояниях, контролировать его эффективность и безопасность</p>	<p>Стандарты первичной специализированной медико-санитарной помощи, специализированной медицинской помощи, оказываемой пациентам с заболеваниями и (или) состояниями, том числе с травмой, челюстно-лицевой области Клинические рекомендации по оказанию медицинской помощи пациентам с заболеваниями и (или) состояниями, в том числе с травмой, челюстно-лицевой области Методы лечения пациентов с заболеваниями и (или)</p>	<p>Разрабатывать план лечения пациентов с заболеваниями и (или) состояниями, в том числе с травмой, челюстно-лицевой области в соответствии с действующими порядками оказания медицинской помощи, клиническими рекомендациями, с учетом стандартов медицинской помощи Назначать лекарственные препараты, медицинские изделия и лечебное питание пациентам с заболеваниями и (или) состояниями, в том числе с травмой, челюстно-лицевой области в</p>	<p>Разработка плана лечения пациентов с заболеваниями и (или) состояниями, в том числе травмой, челюстно-лицевой области с учетом диагноза, возраста и клинической картины в соответствии с действующими порядками оказания медицинской помощи, клиническими рекомендациями, с учетом стандартов медицинской помощи. Назначение лекарственных препаратов, медицинских изделий и лечебного питания пациентам с заболеваниями и (или) состояниями, в том числе с травмой, челюстно-лицевой области в соответствии с действующими порядками</p>

		<p>состояниями, в том числе с травмой, челюстно-лицевой области</p> <p>Механизм действия лекарственных препаратов, медицинских изделий и лечебного питания, применяемых в челюстно-лицевой хирургии;</p> <p>медицинские показания и медицинские противопоказания к их назначению; возможные осложнения, побочные действия, нежелательные реакции, в том числе серьезные и непредвиденные</p> <p>Методы немедикаментозной терапии заболеваний и (или) состояний, в том числе с травмой, челюстно-лицевой области; возможные осложнения, побочные действия, нежелательные реакции, в том числе серьезные и непредвиденные</p> <p>Техника выполнения медицинских вмешательств, пациентам с заболеваниями и (или) состояниями, в том числе с травмой, челюстно-лицевой области;</p> <p>Принципы и методы</p>	<p>соответствии с действующими порядками оказания медицинской помощи, клиническими рекомендациями, с учетом стандартов медицинской помощи</p> <p>Выполнять медицинские вмешательства, в том числе хирургические, в амбулаторных условиях.</p> <p>Выполнять медицинские вмешательства, в том числе хирургические, в стационарных условиях.</p> <p>Оценивать эффективность и безопасность применения лекарственных препаратов, медицинских изделий и лечебного питания у пациентов с заболеваниями и (или) состояниями, в том числе травмой, челюстно-лицевой области</p> <p>Выполнять местную (аппликационную, инфильтрационную, проводниковую) анестезию в челюстно-лицевой области</p> <p>Оказывать медицинскую помощь в неотложной форме пациентам с заболеваниями и (или) состояниями, в том</p>	<p>оказания медицинской помощи, клиническими рекомендациями, с учетом стандартов медицинской помощи</p> <p>Оценка эффективности и безопасности применения лекарственных препаратов, медицинских изделий и лечебного питания у пациентов с заболеваниями и (или) состояниями, в том числе с травмой, челюстно-лицевой области.</p> <p>Выполнение медицинских вмешательств, в том числе хирургических, пациентам с заболеваниями и (или) состояниями, в том числе с травмой, челюстно-лицевой области в соответствии с действующими порядками оказания медицинской помощи, клиническими рекомендациями, с учетом стандартов медицинской помощи</p> <p>Профилактика или лечение осложнений, побочных действий, нежелательных реакций, в том числе серьезных и непредвиденных, возникших в результате медицинских вмешательств, в том числе хирургических, применения</p>
--	--	--	---	---

		хирургического лечения заболеваний и (или) состояний, в том числе с травмой, челюстно-лицевой области; возможные осложнения, побочные действия, нежелательные реакции, в том числе серьезные и непредвиденные; Принципы и методы оказания медицинской помощи в неотложной форме пациентам с заболеваниями и (или) состояниями, в том числе с травмой, челюстно-лицевой области в соответствии с действующими порядками оказания медицинской помощи, клиническими рекомендациями, с учетом стандартов медицинской помощи	числе с травмой, челюстно-лицевой области в соответствии с клиническими рекомендациями, действующими порядками оказания медицинской помощи, с учетом стандартов медицинской помощи Предотвращать или устранять осложнения, побочные действия, нежелательные реакции, в том числе серьезные и непредвиденные, возникшие в результате медицинских вмешательств, применения лекарственных препаратов, медицинских изделий, немедикаментозной терапии, лечебного питания	лекарственных препаратов и (или) медицинских изделий, немедикаментозной терапии, лечебного питания Разработка плана послеоперационного ведения пациентов с заболеваниями и (или) состояниями, в том числе с травмой, челюстно-лицевой области, проведение профилактики или лечения послеоперационных осложнений в соответствии с действующими клиническими рекомендациями, порядками оказания медицинской помощи, с учетом стандартов медицинской помощи Оказание медицинской помощи в неотложной форме пациентам с заболеваниями и (или) состояниями, в том числе с травмой, челюстно-лицевой области в соответствии с действующими порядками оказания медицинской помощи, клиническими рекомендациями, с учетом стандартов медицинской помощи
ОПК-6 Соответствует трудовой функции профессиональ	Способен проводить и контролировать эффективность мероприятий по медицинской	Методы медицинской реабилитации пациентов с заболеваниями и (или) состояниями, в том числе травмой, челюстно-лицевой	Разрабатывать план мероприятий по медицинской реабилитации пациентов с заболеваниями и (или) состояниями, в том числе с	Определение медицинских показаний и медицинских противопоказаний для проведения мероприятий по медицинской реабилитации пациентов с

<p>ного стандарта А/03.8</p>	<p>реабилитации при заболеваниях и (или) состояниях, в том числе при реализации индивидуальных программ реабилитации или абилитации инвалидов</p>	<p>области  Порядок организации медицинской реабилитации при заболеваниях и (или) состояниях, в том числе с травмой, челюстно-лицевой области  Медицинские показания и медицинские противопоказания к проведению мероприятий по медицинской реабилитации пациентов с заболеваниями и (или) состояниями, в том числе с травмой, челюстно-лицевой области  Механизм воздействия мероприятий по медицинской реабилитации на организм пациентов с заболеваниями и (или) состояниями, в том числе травмой, челюстно-лицевой области  Медицинские показания для направления пациентов с заболеваниями и (или) состояниями, в том числе с травмой, челюстно-лицевой области к врачам-специалистам для назначения и проведения мероприятий по медицинской реабилитации в соответствии с действующим</p>	<p>травмой, челюстно-лицевой области, в соответствии с действующим порядком организации медицинской реабилитации  Определять медицинские показания для проведения мероприятий по медицинской реабилитации пациентам с заболеваниями и (или) состояниями, в том числе с травмой, челюстно-лицевой области в соответствии с действующим порядком организации медицинской реабилитации  Проводить мероприятия медицинской реабилитации пациентов с заболеваниями и (или) состояниями, в том числе с травмой, челюстно-лицевой области в соответствии с действующим порядком организации медицинской реабилитации</p>	<p>заболеваниями и (или) состояниями, в том числе с травмой, челюстно-лицевой области в соответствии с действующим порядком организации медицинской реабилитации  Составление плана мероприятий по медицинской реабилитации пациентов с заболеваниями и (или) состояниями, в том числе с травмой, челюстно-лицевой области в соответствии с действующим порядком организации медицинской реабилитации  Оценка эффективности и безопасности мероприятий по медицинской реабилитации пациентов с заболеваниями и (или) состояниями, в том числе с травмой, челюстно-лицевой области в соответствии с действующими порядками организации медицинской реабилитации</p>
------------------------------	---	---	---	--

		<p>порядком организации медицинской реабилитации</p> <p>Способы предотвращения или устранения осложнений, побочных действий, нежелательных реакций, в том числе непредвиденных, возникших в результате мероприятий по реабилитации пациентов с заболеваниями и (или) состояниями, в том числе с травмой, челюстно-лицевой области</p>		
<p>ОПК-7</p> <p>Соответствует трудовой функции профессионального стандарта А/04.8, В/04.8</p>	<p>Способен проводить в отношении пациентов медицинскую экспертизу</p>	<p>Порядок выдачи листов нетрудоспособности</p> <p>Медицинские показания для направления пациентов, имеющих стойкое нарушение функций челюстно-лицевой области обусловленные заболеваниями и (или) состояниями, в том числе с травмой, на медико-социальную экспертизу, требования к оформлению медицинской документации</p>	<p>Определять признаки временной нетрудоспособности и признаки стойкого нарушения функций организма человека, обусловленные заболеваниями и (или) состояниями, последствиями травм или дефектами челюстно-лицевой области, и необходимость ухода за больным членом семьи</p> <p>Определять медицинские показания для направления пациентов, имеющих стойкие нарушения функций челюстно-лицевой области, обусловленные заболеваниями и (или) состояниями, в том числе травмой, челюстно-</p>	<p>Проведение экспертизы временной нетрудоспособности пациентов с заболеваниями и (или) состояниями, в том числе с травмой, челюстно-лицевой области, работа в составе врачебной комиссии медицинской организации при проведении экспертизы временной нетрудоспособности</p> <p>Выдача листка нетрудоспособности, в том числе лицам, осуществляющим уход за больным членом семьи</p>

			лицевой области, на медико-социальную экспертизу	
ОПК-8 Соответствует трудовой функции профессиональ- ного стандарта А/05.8, В/05.8	Способен проводить и контролировать эффективность мероприятий по профилактике и формированию здорового образа жизни и санитарно- гигиеническому просвещению населения	Нормативные правовые акты, регламентирующие вопросы проведения профилактики заболеваний и (или) состояний, в том числе с травмы, челюстно-лицевой области Формы и методы санитарно-просветительной работы по формированию элементов здорового образа жизни, в том числе программ снижения потребления алкоголя и табака, предупреждения и борьбы с немедицинским потреблением наркотических средств и психотропных веществ Профилактика заболеваний и (или) состояний, в том числе с травмы, челюстно-лицевой области у пациентов в соответствии с действующими порядками оказания медицинской помощи, клиническими рекомендациями, с учетом стандартов медицинской помощи	Проводить санитарно-просветительную работу по формированию здорового образа жизни, по профилактике заболеваний и (или) состояний, в том числе с травмы, челюстно-лицевой области Разрабатывать и реализовывать программы формирования здорового образа жизни, в том числе программы снижения потребления алкоголя и табака, предупреждения и борьбы с немедицинским потреблением наркотических средств и психотропных веществ Проводить санитарно-противоэпидемические мероприятия в случае возникновения очага инфекции	Пропаганда здорового образа жизни, профилактика заболеваний и (или) состояний, в том числе с травмой, челюстно-лицевой области, формирование программ здорового образа жизни Формирование программ здорового образа жизни, включая программы снижения потребления алкоголя и табака, предупреждения и борьбы с немедицинским потреблением наркотических средств и психотропных веществ Проведение санитарно-противоэпидемических мероприятий в случае возникновения очага инфекции, в том числе карантинных мероприятий при выявлении особо опасных (карантинных) инфекционных заболеваний
ОПК-9 Соответствует	Способен проводить анализ медико-	Требования пожарной безопасности, охраны труда,	Заполнять медицинскую документацию, в том числе в	Составление плана работы и отчета о своей работе

<p>трудо­вой функции профессиональ­ного стандарта А/06.8</p>	<p>статистической информации, вести медицинскую документацию и организовывать деятельность находящегося в распоряжении медицинского персонала</p>	<p>основы личной безопасности и конфликтологии, правила внутреннего трудового распорядка Правила оформления медицинской документации в медицинских организациях, оказывающих медицинскую помощь по профилю "челюстно-лицевая хирургия", в том числе в форме электронного доку­мента Правила работы в информационных системах в сфере здравоохранения и в информационно-телекоммуникационной сети "Интернет"</p>	<p>форме электронного доку­мента и контролировать качество ее ведения Использовать в работе персональные данные пациентов и сведения, составляющие врачебную тайну Проводить анализ медико-статистических показателей заболеваемости пациентов с заболеваниями и (или) состояниями, в том числе с травмой, челюстно-лицевой области, инвалидности для оценки здоровья прикрепленного населения</p>	<p>Ведение медицинской документации, в том числе в форме электронного доку­мента Контроль выполнения должностных обязанностей находящихся в распоряжении медицинским персоналом Проведение работы по обеспечению внутреннего контроля качества и безопасности медицинской деятельности</p>
<p>ОПК-10 Соответствует трудо­вой функции профессиональ­ного стандарта А/07.8 В/07.8</p>	<p>Способен участвовать в оказании неотложной медицинской помощи при состояниях, требующих срочного медицинского вмешательства</p>	<p>Принципы и методы оказания медицинской помощи в экстренной форме пациентам в соответствии с действующими порядками оказания медицинской помощи, клиническими рекомендациями, с учетом стандартов медицинской помощи Правила выполнения наружной электроимпульсной терапии (дефибрилляции) при внезапном прекращении</p>	<p>Распознавать состояния, требующие оказания медицинской помощи в экстренной форме, в том числе клинические признаки внезапного прекращения кровообращения и дыхания, требующие оказания медицинской помощи в экстренной форме Оказывать медицинскую помощь в экстренной форме пациентам при состояниях, представляющих угрозу</p>	<p>Оценка состояния пациентов, требующего оказания медицинской помощи в экстренной форме Распознавание состояний, представляющих угрозу жизни пациентов, включая состояние клинической смерти (остановка жизненно важных функций организма человека (кровообращения и (или) дыхания), требующих оказания медицинской помощи в</p>

		<p>кровообращения и (или) дыхания</p> <p>Методика физикального исследования пациентов (осмотр, пальпация, перкуссия, аускультация)</p> <p>Клинические признаки внезапного прекращения кровообращения и (или) дыхания</p> <p>Правила проведения базовой сердечно-легочной реанимации</p>	<p>жизни пациентов, в том числе клинической смерти (остановка жизненно важных функций организма человека (кровообращения и (или) дыхания))</p> <p>Выполнять мероприятия базовой сердечно-легочной реанимации в сочетании с электроимпульсной терапией (дефибрилляцией)</p>	<p>экстренной форме</p> <p>Выполнять мероприятия базовой сердечно-легочной реанимации в сочетании с электроимпульсной терапией (дефибрилляцией)</p> <p>Применение лекарственных препаратов и медицинских изделий при оказании медицинской помощи в экстренной форме</p>
<b>Содержание и структура профессиональных компетенций, индикаторы их достижений</b>				
		<b>ИД ПК-1 Знать</b>	<b>ИД ПК-2 Уметь</b>	<b>ИД ПК-3 Навыки</b>
ПК-1	<p>Оказание первичной специализированной медико-санитарной помощи и специализированной медицинской помощи по профилю "челюстно-лицевая хирургия".</p>	<p>Порядок оказания медицинской помощи по профилю "челюстно-лицевая хирургия"</p> <p>Стандарты первичной специализированной медико-санитарной помощи, специализированной медицинской помощи, оказываемой пациентам с заболеваниями и (или) состояниями, том числе с травмой, челюстно-лицевой области</p> <p>Клинические рекомендации по</p>	<p>Осуществлять сбор жалоб, анамнеза жизни и анамнеза заболевания у пациентов с заболеваниями и (или) состояниями, в том числе с травмой, челюстно-лицевой области (их законных представителей)</p> <p>Интерпретировать и анализировать информацию, полученную от пациентов с заболеваниями и (или) состояниями, в том числе с травмой, челюстно-лицевой области (их законных</p>	<p>Разработка плана лечения пациентов с заболеваниями и (или) состояниями, в том числе травмой, челюстно-лицевой области с учетом диагноза, возраста и клинической картины в соответствии с действующими порядками оказания медицинской помощи, клиническими рекомендациями, с учетом стандартов медицинской помощи. Назначение лекарственных препаратов, медицинских изделий и лечебного питания пациентам с заболеваниями и (или)</p>

		<p>оказанию медицинской помощи пациентам с заболеваниями и (или) состояниями, в том числе с травмой, челюстно-лицевой области</p> <p>Методы лечения пациентов с заболеваниями и (или) состояниями, в том числе с травмой, челюстно-лицевой области</p> <p>Механизм действия лекарственных препаратов, медицинских изделий и лечебного питания, применяемых в челюстно-лицевой хирургии;</p> <p>медицинские показания и медицинские противопоказания к их назначению; возможные осложнения, побочные действия, нежелательные реакции, в том числе серьезные и непредвиденные</p> <p>Методы немедикаментозной терапии заболеваний и (или) состояний, в том числе с травмой, челюстно-лицевой области; возможные осложнения, побочные действия, нежелательные реакции, в том числе</p>	<p>представителей).</p> <p>Оценивать анатомо-функциональное состояние челюстно-лицевой области у пациентов с заболеваниями и (или) состояниями, в том числе с травмой, челюстно-лицевой области.</p> <p>Пользоваться методами осмотра пациентов с заболеваниями и (или) состояниями, в том числе с травмой, челюстно-лицевой области с учетом анатомо-функциональных особенностей в соответствии с действующими порядками оказания медицинской помощи, клиническими рекомендациями, с учетом стандартов медицинской помощи.</p> <p>Интерпретировать и анализировать результаты осмотра пациентов с заболеваниями и (или) состояниями, в том числе с травмой, челюстно-лицевой области.</p> <p>Выявлять клинические симптомы и синдромы заболеваний и (или) состояний, в том числе с травмой,</p>	<p>состояниями, в том числе с травмой, челюстно-лицевой области в соответствии с действующими порядками оказания медицинской помощи, клиническими рекомендациями, с учетом стандартов медицинской помощи.</p> <p>Оценка эффективности и безопасности применения лекарственных препаратов, медицинских изделий и лечебного питания у пациентов с заболеваниями и (или) состояниями, в том числе с травмой, челюстно-лицевой области.</p>
--	--	---	--	---

		серьезные и непредвиденные Техника выполнения медицинских вмешательств, пациентам с заболеваниями и (или) состояниями, в том числе с травмой, челюстно- лицевой области;	челюстно-лицевой области.	
ПК -2	Оказание высокотехнологичной медицинской помощи в стационарных условиях по профилю "челюстно-лицевая хирургия".	Принципы и методы хирургического лечения заболеваний и (или) состояний, в том числе с травмой, челюстно-лицевой области; возможные осложнения, побочные действия, нежелательные реакции, в том числе серьезные и непредвиденные; Медицинские показания и медицинские противопоказания к проведению медицинских вмешательств, пациентам с заболеваниями и (или) состояниями, в том числе с травмой, челюстно-лицевой области; возможные осложнения, побочные действия, нежелательные реакции, в том числе серьезные и непредвиденные; Способы предотвращения или устранения осложнений,	Осуществлять сбор жалоб, анамнеза жизни и анамнеза заболевания у пациентов с заболеваниями и (или) состояниями, в том числе травмой, челюстно-лицевой области (их законных представителей). Оценивать анатомо- функциональное состояние челюстно-лицевой области у пациентов с заболеваниями и (или) состояниями, в том числе с травмой, челюстно- лицевой области. Обосновывать и планировать объем инструментального исследования пациентов с заболеваниями и (или) состояниями, в том числе с травмой, челюстно-лицевой области в соответствии с действующими порядками оказания медицинской	Сбор жалоб, анамнеза жизни и анамнеза заболевания у пациентов с заболеваниями и (или) состояниями, в том числе травмой, челюстно-лицевой области (их законных представителей). Формулирование предварительного диагноза и составление плана лабораторных и инструментальных обследований пациентов с заболеваниями и (или) состояниями, в том числе с травмой, челюстно-лицевой области в соответствии с действующими порядками оказания медицинской помощи, клиническими рекомендациями, с учетом стандартов медицинской помощи. Направление пациентов с заболеваниями и (или) состояниями, в том числе с травмой, челюстно-лицевой области на консультацию к врачам-специалистам, в том числе

		<p>побочных действий, нежелательных реакций, в том числе непредвиденных, возникших при диагностике или лечении пациентов с заболеваниями и (или) состояниями, в том числе с травмой, челюстно-лицевой области;</p> <p>Методы выполнения обезболивания в челюстно-лицевой области;</p> <p>Требования асептики и антисептики;</p> <p>Принципы и методы оказания медицинской помощи в неотложной форме пациентам с заболеваниями и (или) состояниями, в том числе с травмой, челюстно-лицевой области в соответствии с действующими порядками оказания медицинской помощи, клиническими рекомендациями, с учетом стандартов медицинской помощи</p>	<p>помощи, клиническими рекомендациями, с учетом стандартов медицинской помощи.</p> <p>Выявлять симптомы и синдромы осложнений, побочных действий, нежелательных реакций, в том числе непредвиденных, возникших в результате диагностических процедур у пациентов с заболеваниями и (или) состояниями, в том числе с травмой, челюстно-лицевой области.</p>	<p>на консультацию к врачу-специалисту, в соответствии с действующими порядками оказания медицинской помощи, клиническими рекомендациями, с учетом стандартов медицинской помощи.</p>
--	--	---	---	---



№ п/п	Индекс	Предметы, дисциплины (модули)	Автор, название, место издания, издательство, год издания учебной и учебно-методической литературы	Количество экземпляров	Число обучающихся, одновременно изучающих предмет, дисциплину (модуль)
1	2	3	4	5	6
	Б1	Дисциплины (модули)			
	Б3.Б.01	Подготовка и сдача итоговой аттестации	Челюстно-лицевая хирургия / под ред. Кулакова А. А. - Москва : ГЭОТАР-Медиа, 2019. - 692 с. - (Национальные руководства). - ISBN 978-5-9704-4853-3. - Текст : электронный // URL: <a href="https://www.rosmedlib.ru/book/ISBN9785970448533.html">https://www.rosmedlib.ru/book/ISBN9785970448533.html</a> . - Режим доступа : по подписке.		
			Дополнительные материалы к изданию "Челюстно-лицевая хирургия : национальное руководство" / под ред. А. А. Кулакова. - Москва : ГЭОТАР-Медиа, 2019. - (Национальные руководства). - 720 с. - ISBN 978-5-9704-4853-3. - Текст : электронный // ЭБС "Консультант врача" : [сайт]. - URL : <a href="https://www.rosmedlib.ru/book/ISBN9785970448533-PRIL.htm">https://www.rosmedlib.ru/book/ISBN9785970448533-PRIL.htm</a> - Режим доступа : по подписке.	безлимит	
			Хирургическая стоматология : [национальное руководство] / под ред. Кулакова А. А. - Москва : ГЭОТАР-Медиа, 2021. - 408 с. - ISBN 978-5-9704-6001-6. - Текст : электронный // ЭБС "Консультант студента" : [сайт]. - URL : <a href="https://www.studentlibrary.ru/book/ISBN9785970460016.html">https://www.studentlibrary.ru/book/ISBN9785970460016.html</a> - Режим доступа : по подписке.		

			3. Хирургическая стоматология и челюстно-лицевая хирургия : национальное руководство / под ред. А. А. Кулакова, Т. Г. Робустовой, А. И. Неробеева. - Москва : ГЭОТАР-Медиа, 2015. - 928 с. - (Национальные руководства). - ISBN 978-5-9704-3727-8. - Текст : электронный // ЭБС "Консультант врача" : [сайт]. - URL :		
			Хирургическая стоматология : учебник / В. В. Афанасьев [и др.] ; под общ. ред. В. В. Афанасьева. - 3-е изд., перераб. - Москва : ГЭОТАР-Медиа, 2021. - 400 с. - ISBN 978-5-9704-6080-1. - Текст : электронный // ЭБС "Консультант студента" : [сайт]. - URL : <a href="https://www.studentlibrary.ru/book/ISBN9785970460801.html">https://www.studentlibrary.ru/book/ISBN9785970460801.html</a> . - Режим доступа : по подписке.		
			5. Хирургическая стоматология : учебник / под ред. С. В. Тарасенко. - Москва : ГЭОТАР-Медиа, 2021. - 672 с. - ISBN 978-5-9704-6211-9. - Текст : электронный // ЭБС "Консультант студента" : [сайт]. - URL : <a href="https://www.studentlibrary.ru/book/ISBN9785970462119.html">https://www.studentlibrary.ru/book/ISBN9785970462119.html</a> . - Режим доступа : по подписке.		
			Стоматология и челюстно-лицевая хирургия. Запись и ведение истории болезни / под ред. О. О. Янушевича, В. В. Афанасьева. - 3-е изд., перераб. и доп. - Москва : ГЭОТАР-Медиа, 2022. - 176 с. - ISBN 978-5-9704-7005-3. - Текст : электронный // ЭБС "Консультант студента" : [сайт]. - URL : <a href="https://www.studentlibrary.ru/book/ISBN9785970470053.html">https://www.studentlibrary.ru/book/ISBN9785970470053.html</a> . - Режим доступа : по подписке.	безлимит	
			Хирургическая стоматология : учебник / под ред. С. В. Тарасенко. - Москва : ГЭОТАР-Медиа, 2021. - 672 с. - ISBN 978-5-9704-6211-9. - Текст : электронный // ЭБС "Консультант студента" : [сайт]. - URL :	безлимит	

			<a href="https://www.studentlibrary.ru/book/ISBN9785970462119.html">https://www.studentlibrary.ru/book/ISBN9785970462119.html</a> . - Режим доступа : по подписке.		
			Местное обезболивание в стоматологии : учеб. пособие для студентов вузов / Базикян Э. А., Волчкова Л. В., Лукина Г. И. и др. ; под ред. Э. А. Базикяна. - М. : ГЭОТАР-Медиа, 2016. - 144 с. : ил. - Текст : электронный // ЭБС "Консультант студента" : [сайт]. - URL: <a href="https://www.studentlibrary.ru/book/ISBN9785970436035.html">https://www.studentlibrary.ru/book/ISBN9785970436035.html</a>	5	
			Панин, А. М. Хирургическая стоматология. Воспалительные и дистрофические заболевания слюнных желез : учебное пособие / под ред. А. М. Панина. - 2-е изд., перераб. и доп. - Москва : Литтерра, 2020. - 240 с. - ISBN 978-5-4235-0354-3. - Текст : электронный // ЭБС "Консультант студента" : [сайт]. - URL :	безлимит	
			Хирургическая стоматология: воспалительные и дистрофические заболевания слюнных желез : учебное пособие / под ред. А. М. Панина. – 2-е изд., перераб. и доп. – Москва : Литтерра, 2020. – 240 с. : ил., табл., цв. ил. – Библиогр.: с. 221-234. – ISBN 978-5-4235-0354-3. – Текст : непосредственный.	безлимит	
			Оперативная челюстно-лицевая хирургия и стоматология : учеб. пособие / под ред. В.А. Козлова, И. И. Кагана. - М. : ГЭОТАР-Медиа, 2019. - 544 с. : ил. - Текст : электронный // ЭБС "Консультант студента" : [сайт]. - URL : <a href="https://www.studentlibrary.ru/book/ISBN9785970448922.html">https://www.studentlibrary.ru/book/ISBN9785970448922.html</a>	безлимит	
			Черепно-лицевая хирургия в формате 3D : атлас / Бельченко В. А., Притыко А. Г., Климчук А. В., Филипов В. В. - М. : ГЭОТАР-Медиа, 2010. - 224 с.: ил. - Текст : электронный // ЭБС "Консультант студента" : [сайт]. - URL : <a href="https://www.studentlibrary.ru/book/IS">https://www.studentlibrary.ru/book/IS</a>	безлимит	

			<a href="http://BN9785970416921.html">BN9785970416921.html</a>		
			Персин Л. С. Стоматология. Нейростоматология. Дисфункции зубочелюстной системы : учебное пособие / Персин Л. С., Шаров М. Н. - М. : ГЭОТАР-Медиа, 2013. - 360 с. : ил. - ISBN 978-5-9704-2728-6. - Текст : электронный // ЭБС "Консультант врача" : [сайт]. - URL: <a href="https://www.rosmedlib.ru/book/ISBN9785970427286.html">https://www.rosmedlib.ru/book/ISBN9785970427286.html</a> - Режим доступа : по подписке.	безлимит	
			Афанасьев В. В. Военная стоматология и челюстно-лицевая хирургия : учеб. пособие / Афанасьев В. В., Останин А. А. - 2-е изд., перераб. и доп. - М. : ГЭОТАР-Медиа, 2016. - 256 с. - Текст : электронный // ЭБС "Консультант студента" : [сайт]. - URL : <a href="https://www.studentlibrary.ru/book/ISBN9785970439074.html">https://www.studentlibrary.ru/book/ISBN9785970439074.html</a>	50	
			Афанасьев В. В. Травматология челюстно-лицевой области : [руководство] / В. В. Афанасьев. - М. : ГЭОТАР-Медиа, 2010. - 256 с. - (Библиотека врача-специалиста). - ISBN 978-5-9704-1478-1. - Текст : электронный // ЭБС "Консультант врача" : [сайт]. - URL : <a href="https://www.rosmedlib.ru/book/ISBN9785970414781.html">https://www.rosmedlib.ru/book/ISBN9785970414781.html</a> . - Режим доступа : по подписке.	безлимит	
			Шустов, М. А. Физиотерапия в стоматологии и челюстно-лицевой хирургии / М. А. Шустов, В. А. Шустова. - Санкт-Петербург : СпецЛит, 2019. - 168 с. : ил. - Текст : непосредственный.	безлимит	
			Стучилов, В. А. Травматические повреждения глазницы и слезоотводящих путей / Стучилов В. А. - Москва : ГЭОТАР-Медиа, 2015. - 248 с. - ISBN 978-5-9704-3439-0. - Текст : электронный // ЭБС "Консультант врача" : [сайт]. - URL : <a href="https://www.rosmedlib.ru/book/ISBN9785970434390.html">https://www.rosmedlib.ru/book/ISBN9785970434390.html</a> . - Режим доступа : по подписке.	безлимит	

			<p>Зайцев, А. Ю. Трудные дыхательные пути. Как не испугаться и не ошибиться / А. Ю. Зайцев, В. А. Светлов, К. В. Дубровин. - Москва : ГЭОТАР-Медиа, 2023. - 128 с. - ISBN 978-5-9704-7858-5. - Текст : электронный // ЭБС "Консультант врача" : [сайт]. - URL : <a href="https://www.rosmedlib.ru/book/ISBN9785970478585.html">https://www.rosmedlib.ru/book/ISBN9785970478585.html</a> . - Режим доступа : по подписке.</p>	безлимит	
			<p>Физиотерапия в комплексном лечении пациентов с гнойно-воспалительными заболеваниями челюстно-лицевой области : учебное пособие / Е. В. Фомичев [и др.] ; рец.: Михальченко В. Ф., Фоменко И. В. ; Министерство здравоохранения РФ, Волгоградский государственный медицинский университет. - Волгоград : Изд-во ВолгГМУ, 2020. - 64 с. – Текст : электронный // ЭБС ВолгГМУ : электронно-библиотечная система. - URL: <a href="http://library.volgmed.ru/Marc/MObjectDown.asp?MacroName=Fizioterapiya_v_kompleksnom_lechenii_pacientov_2020&amp;MacroAcc=A&amp;DbVal=47">http://library.volgmed.ru/Marc/MObjectDown.asp?MacroName=Fizioterapiya_v_kompleksnom_lechenii_pacientov_2020&amp;MacroAcc=A&amp;DbVal=47</a></p>	безлимит	
			<p>Диагностика и лечение осложнений гнойно-воспалительных заболеваний челюстно-лицевой области : учебное пособие / Е. В. Фомичев, А. С. Сербин, И. А. Максютин [и др.] ; рец. И. В. Фоменко ; Министерство здравоохранения РФ, Волгоградский государственный медицинский университет. – Волгоград : Принт, 2021. – 126 с. – Библиогр.: с. 126. – ISBN 978-5-94424-369-0. - Текст : электронный // ЭБС ВолгГМУ : электронно-библиотечная система. - URL: <a href="http://library.volgmed.ru/Marc/MObjectDown.asp?MacroName=Fomichev_Diagnostika_i_lechenie_oslozhnenij_gnojno_vospalitelnyh_2021&amp;MacroAcc">http://library.volgmed.ru/Marc/MObjectDown.asp?MacroName=Fomichev_Diagnostika_i_lechenie_oslozhnenij_gnojno_vospalitelnyh_2021&amp;MacroAcc</a></p>	безлимит	

			<a href="#">=A&amp;DbVal=47</a>		
			Травматология челюстно-лицевой области : учебное пособие / С. Б. Фищев, А. В. Севастьянов, А. Г. Климов [и др.]. — Санкт-Петербург : СПбГПМУ, 2022. — 60 с. — ISBN 978-5-907443-85-3. — Текст : электронный // Лань : электронно-библиотечная система. — URL: <a href="https://e.lanbook.com/book/344273">https://e.lanbook.com/book/344273</a> . — Режим доступа: для авториз. пользователей.	безлимит	
			Осложнения гнойно-воспалительных заболеваний челюстно-лицевой области : учеб. пособие / Фомичев Е. В. [и др.] ; рец.: Михальченко В. Ф., Македонова Ю. А. ; Министерство здравоохранения РФ, Волгоградский государственный медицинский университет. — Волгоград : Изд-во ВолгГМУ, 2021. — 96 с. — Библиогр.: с. 95. — Текст : непосредственный.	20	
			<b>Имплантология и реконструктивная хирургия</b> полости рта : учебное пособие / А. В. Пиотрович, Л. С. Латюшина, Л. Ю. Малышева, Е. В. Кузьмина. — Челябинск : ЮУГМУ, 2022. — 84 с. — Текст : электронный // Лань : электронно-библиотечная система. — URL: <a href="https://e.lanbook.com/book/309950">https://e.lanbook.com/book/309950</a> . — Режим доступа: для авториз. пользователей.  Протокол дополнений от 25.04.2025	безлимит	

УК-1 Способен критически и системно анализировать, определять возможности и способы применения достижения в области медицины и фармации в профессиональном контексте

Результаты освоения ОП (компетенции)	Результаты обучения по дисциплине
	ИД УК-1 Знать
УК-1 Способен критически и системно анализировать, определять возможности и способы применения достижения в области медицины и фармации в профессиональном контексте	основные понятия, используемые в дисциплине;

Задания закрытого типа

№	Содержание задания	Правильный ответ	Источник
Выберите один правильный ответ			
1.	Система профилактических мероприятий, направленных на предупреждение попадания микроорганизмов в рану, органы и ткани больного в процессе любых врачебных мероприятий А) Асептика Б) Антисептика В) Дезинфекция	А) Асептика	Челюстно-лицевая хирургия / под ред. Кулакова А. А. - Москва : ГЭОТАР-Медиа, 2019. - 692 с. - (Национальные руководства). - ISBN 978-5-9704-4853-3. - Текст : электронный // URL: <a href="https://www.rosmedlib.ru/book/ISBN9785970448533.html">https://www.rosmedlib.ru/book/ISBN9785970448533.html</a> . - Режим доступа : по подписке.
2.	Система мероприятий, направленных на уменьшение количества микроорганизмов в операционном поле, ране А) Асептика Б) Антисептика В) Дезинфекция	Б) Антисептика	Челюстно-лицевая хирургия / под ред. Кулакова А. А. - Москва : ГЭОТАР-Медиа, 2019. - 692 с. - (Национальные руководства). - ISBN 978-5-9704-4853-3. - Текст : электронный // URL: <a href="https://www.rosmedlib.ru/book/ISBN9785970448533.html">https://www.rosmedlib.ru/book/ISBN9785970448533.html</a> . - Режим доступа : по подписке.

			b.ru/book/ISBN9785970448533.html . - Режим доступа : по подписке.
	Выберите несколько правильных ответов		
1.	Выделяют пять способов инфицирования раневой поверхности: А) воздушный; Б) капельный; В) контактный; Г) имплантационный; Д) смешанный Е) гематогенный	А) воздушный; Б) капельный; В) контактный; •Г) имплантационный; Д) смешанный	Хирургическая стоматология : учебник / В. В. Афанасьев [и др.] ; под общ. ред. В. В. Афанасьева. - 3-е изд., перераб. – М. : ГЭОТАР-Медиа, 2021. - 400 с. : ил. - 400 с. - ISBN 978-5-9704-6080-1. - Текст : электронный // ЭБС "Консультант студента" : [сайт]. - URL : <a href="https://prior.studentlibrary.ru/book/ISBN9785970460801.html">https://prior.studentlibrary.ru/book/ISBN9785970460801.html</a>
2.	У больных с травмой челюстно-лицевой области необходимо: А) уточнить обстоятельства травмы; Б) выявить возможное алкогольное опьянение или наркотическую интоксикацию в момент травмы; В) отметить, были ли потеря сознания (на какое время), тошнота, рвота, головокружение, кровотечение из носа, ушей; Г) уточнить характер оказания помощи; Д) выяснить время и дозу введения больному противостолбнячной сыворотки или столбнячного анатоксина. Е) Напоить водой	А) уточнить обстоятельства травмы; Б) выявить возможное алкогольное опьянение или наркотическую интоксикацию в момент травмы; В) отметить, были ли потеря сознания (на какое время), тошнота, рвота, головокружение, кровотечение из носа, ушей; Г) уточнить характер оказания помощи; Д) выяснить время и дозу введения больному противостолбнячной сыворотки или столбнячного анатоксина.	Хирургическая стоматология и челюстно-лицевая хирургия. Тематические тесты. Ч. 2. / под ред. А.М. Панина, В.В. Афанасьева. - М. : ГЭОТАР-Медиа, 2009. - Текст : электронный // ЭБС "Консультант студента" : [сайт]. - URL: <a href="http://www.studentlibrary.ru/book/ISBN9785970412466.html">http://www.studentlibrary.ru/book/ISBN9785970412466.html</a>
	Установите последовательность/Сопоставьте понятия		
1.	1) Для острых воспалительных процессов челюстно-лицевой области при поверхностной локализации воспаления характерны 2) Для хронического воспалительного процесса характерно: А) инфильтрация и отёк в зоне воспаления в виде припухлости (tumor); гиперемия кожи, слизистой оболочки над очагом воспаления (rubor); местное повышение температуры тканей (calor); при локализации воспалительного	1А 2Б	Хирургическая стоматология и челюстно-лицевая хирургия. Тематические тесты. Ч. 2. / под ред. А.М. Панина, В.В. Афанасьева. - М. : ГЭОТАР-Медиа, 2009. - Текст : электронный // ЭБС "Консультант

	<p>процесса в области дна полости рта, языка, мягкого нёба появляются нарушения функций глотания, дыхания, речи (funcio lease).</p> <p>Б) Длительность около 2 мес, может сопровождаться образованием свищей с отхождением костных секвестров.</p>		<p>студента" : [сайт]. - URL: <a href="http://www.studentlibrary.ru/book/ISBN9785970412466.html">http://www.studentlibrary.ru/book/ISBN9785970412466.html</a></p>
--	--	--	---

Задания открытого типа

Ситуационные задачи/кейсы

№	Содержание задания	Правильный ответ	Источник
	<p>Родители пациента М., возрастом 15 лет, страдающего болезнью Дауна обратились в поликлинику по поводу санации полости рта их сыну. После осмотра, который сопровождался значительными трудностями, удалось установить, что пациенту необходимо лечить множественный кариес зубов и удалить пять разрушенных зубов по поводу хронического периодонтита. Какой вид обезболивания Вы выберете для проведения санации полости рта у данного пациента?</p> <p>А) инфильтрационное обезболивание, Б) проводниковое обезболивание, В) общее обезболивание.</p>	<p>В) общее обезболивание.</p>	<p>Хирургическая стоматология и челюстно-лицевая хирургия. Тематические тесты. Ч. 2. / под ред. А.М. Панина, В.В. Афанасьева. - М. : ГЭОТАР-Медиа, 2009. - Текст : электронный // ЭБС "Консультант студента" : [сайт]. - URL: <a href="http://www.studentlibrary.ru/book/ISBN9785970412466.html">http://www.studentlibrary.ru/book/ISBN9785970412466.html</a></p>
	<p>Родители пациента М., возрастом 15 лет, страдающего болезнью Дауна обратились в поликлинику по поводу санации полости рта их сыну. После осмотра, который сопровождался значительными трудностями, удалось установить, что пациенту необходимо лечить множественный кариес зубов и удалить пять разрушенных зубов по поводу хронического периодонтита. В каких условиях и кем должно проводиться данный вид обезболивания?</p> <p>А) в амбулаторно-поликлинических условиях врачом-стоматологом, Б) в условиях стационара анестезиологом-реаниматологом</p>	<p>Б) в условиях стационара анестезиологом-реаниматологом</p>	<p>Хирургическая стоматология и челюстно-лицевая хирургия. Тематические тесты. Ч. 2. / под ред. А.М. Панина, В.В. Афанасьева. - М. : ГЭОТАР-Медиа, 2009. - Текст : электронный // ЭБС "Консультант студента" : [сайт]. - URL: <a href="http://www.studentlibrary.ru/book/ISBN9785970412466.html">http://www.studentlibrary.ru/book/ISBN9785970412466.html</a></p>
	<p>Пациент 37 лет, в анамнезе аллергия на анилиновые красители. Через 20 минут после местной анестезии лидокаином в стоматологическом кресле,</p>	<p>В) острая крапивница</p>	<p>Кулаков А. А. Хирургическая стоматология : национальное</p>

	<p>почувствовал: интенсивный зуд всей поверхности кожи; затем на коже появились гиперемированные участки сыпи, выступающие над ее поверхностью. При этом отмечалось: нарастающая слабость, головокружение и головная боль, тошнота, повышение температуры тела – 37,5 °С, АД 100/60 мм.рт. ст., ЧСС 100 в мин., ЧД 20 экс. в мин. После проведенной неотложной терапии все явления исчезли. Назовите причину, которая могла вызвать данные симптомы?  А) гипертонический криз  Б) развивающийся обморок  В) острая крапивница  Г) острый отек Квинке</p>		<p>руководство / под ред. Кулакова А. А. – М. : ГЭОТАР-Медиа, 2021. - 408 с. – Текст : электронный // ЭБС "Консультант студента" : [сайт]. - URL : <a href="https://www.studentlibrary.ru/book/ISBN9785970460016.html">https://www.studentlibrary.ru/book/ISBN9785970460016.html</a></p>
	<p>Пациент 37 лет, в анамнезе аллергия на анилиновые красители. Через 20 минут после местной анестезии лидокаином в стоматологическом кресле, почувствовал: интенсивный зуд всей поверхности кожи; затем на коже появились гиперемированные участки сыпи, выступающие над ее поверхностью. При этом отмечалось: нарастающая слабость, головокружение и головная боль, тошнота, повышение температуры тела – 37,5 °С, АД 100/60 мм.рт. ст., ЧСС 100 в мин., ЧД 20 экс. в мин. После проведенной неотложной терапии все явления исчезли. Какие меры неотложной помощи следует предпринять?  А) немедленное прекращение введения препарата вызвавшего реакцию  Б) антигистаминные препараты  В) антигистаминные препараты и глюкокортикоиды  Г) антигистаминные препараты и сосудосуживающие средства  Д) немедленное прекращение введения препарата вызвавшего реакцию, антигистаминные препараты, глюкокортикоиды и возможно сосудосуживающие средства.</p>	<p>Д) немедленное прекращение введения препарата вызвавшего реакцию, антигистаминные препараты, глюкокортикоиды и возможно сосудосуживающие средства.</p>	<p>Кулаков А. А. Хирургическая стоматология : национальное руководство / под ред. Кулакова А. А. – М. : ГЭОТАР-Медиа, 2021. - 408 с. – Текст : электронный // ЭБС "Консультант студента" : [сайт]. - URL : <a href="https://www.studentlibrary.ru/book/ISBN9785970460016.html">https://www.studentlibrary.ru/book/ISBN9785970460016.html</a></p>
	<p>Пациент 37 лет, в анамнезе аллергия на анилиновые красители. Через 20 минут после местной анестезии лидокаином в стоматологическом кресле, почувствовал: интенсивный зуд всей поверхности кожи; затем на коже появились гиперемированные участки сыпи, выступающие над ее поверхностью. При этом отмечалось:</p>	<p>Г) возможным развитием отека Квинке в области дыхательных путей и асфиксией.</p>	<p>Кулаков А. А. Хирургическая стоматология : национальное руководство / под ред. Кулакова А. А. – М. : ГЭОТАР-Медиа, 2021. - 408 с. – Текст : электронный // ЭБС</p>

	<p>нарастающая слабость, головокружение и головная боль, тошнота, повышение температуры тела – 37,5 °С, АД 100/60 мм.рт. ст., ЧСС 100 в мин., ЧД 20 экс. в мин. После проведенной неотложной терапии все явления исчезли. Чем, в наибольшей степени, опасно развитие подобного состояния? А) развитием коллапса, Б) развитием инсульта, В) развитием инфаркта миокарда, Г) возможным развитием отека Квинке в области дыхательных путей и асфиксией.</p>		<p>"Консультант студента" : [сайт]. - URL : <a href="https://www.studentlibrary.ru/book/ISBN9785970460016.html">https://www.studentlibrary.ru/book/ISBN9785970460016.html</a></p>
--	--	--	---

Вопросы с развёрнутым ответом

№	Содержание задания	Правильный ответ	Источник
	<p>При удалении зубов придерживаются следующей последовательности</p>	<p>1) Наложение щипцов. 2) Продвижение щёчек щипцов. 3) Смыкание (фиксация) щипцов. 4) Вывихивание зуба (методом люксации или ротации). 5) Извлечение (тракция) зуба</p>	<p>Кулаков А. А. Хирургическая стоматология : национальное руководство / под ред. Кулакова А. А. – М. : ГЭОТАР-Медиа, 2021. - 408 с. – Текст : электронный // ЭБС "Консультант студента" : [сайт]. - URL : <a href="https://www.studentlibrary.ru/book/ISBN9785970460016.html">https://www.studentlibrary.ru/book/ISBN9785970460016.html</a></p>
	<p>Дистопия - это</p>	<p>Неправильное положение зуба, возникающее в процессе его прорезывания</p>	<p>Кулаков А. А. Хирургическая стоматология : национальное руководство / под ред. Кулакова А. А. – М. : ГЭОТАР-Медиа, 2021. - 408 с. – Текст : электронный // ЭБС "Консультант студента" : [сайт]. - URL : <a href="https://www.studentlibrary.ru/book/ISBN9785970460016.html">https://www.studentlibrary.ru/book/ISBN9785970460016.html</a></p>
	<p>Полуретенция - это</p>	<p>Неполное прорезывание зуба</p>	<p>Кулаков А. А. Хирургическая стоматология :</p>

			<p>национальное руководство / под ред. Кулакова А. А. – М. : ГЭОТАР-Медиа, 2021. - 408 с. – Текст : электронный // ЭБС "Консультант студента" : [сайт]. - URL : <a href="https://www.studentlibrary.ru/book/ISBN9785970460016.html">https://www.studentlibrary.ru/book/ISBN9785970460016.html</a></p>
	Ретенция - это	Задержку прорезывания сформированного зуба	<p>Кулаков А. А. Хирургическая стоматология : национальное руководство / под ред. Кулакова А. А. – М. : ГЭОТАР-Медиа, 2021. - 408 с. – Текст : электронный // ЭБС "Консультант студента" : [сайт]. - URL : <a href="https://www.studentlibrary.ru/book/ISBN9785970460016.html">https://www.studentlibrary.ru/book/ISBN9785970460016.html</a></p>
	Острый перикоронит – это	Воспалительный процесс тканей десны и краевого периодонта в области третьего моляра при его затрудненном прорезывании	<p>Кулаков А. А. Хирургическая стоматология : национальное руководство / под ред. Кулакова А. А. – М. : ГЭОТАР-Медиа, 2021. - 408 с. – Текст : электронный // ЭБС "Консультант студента" : [сайт]. - URL : <a href="https://www.studentlibrary.ru/book/ISBN9785970460016.html">https://www.studentlibrary.ru/book/ISBN9785970460016.html</a></p>

УК-1 Способен критически и системно анализировать, определять возможности и способы применения достижения в области медицины и фармации в профессиональном контексте

Результаты освоения ОП (компетенции)	Результаты обучения по дисциплине
--------------------------------------	-----------------------------------

	ИД УК -1 Знать
УК – 1 Способен критически и системно анализировать, определять возможности и способы применения достижения в области медицины и фармации в профессиональном контексте	научные идеи и тенденции развития челюстно-лицевой хирургии на современном этапе

Задания закрытого типа

№	Содержание задания	Правильный ответ	Источник
Выберите один правильный ответ			
1.	Ментальное отверстие находится: А) под клыком Б) под первым премоляром В) под вторым премоляром или между первым и вторым премоляром Г) между вторым премоляром и первым моляром	В) под вторым премоляром или между первым и вторым премоляром	Кулаков А. А. Хирургическая стоматология : национальное руководство / под ред. Кулакова А. А. – М. : ГЭОТАР-Медиа, 2021. - 408 с. – Текст : электронный // ЭБС "Консультант студента" : [сайт]. - URL : <a href="https://www.studentlibrary.ru/book/ISBN9785970460016.html">https://www.studentlibrary.ru/book/ISBN9785970460016.html</a>
2.	Верхнее зубное сплетение образовано: А) передними и средними луночковыми нервами Б) средними и задними луночковыми нервами В) передними, средними и задними луночковыми нервами Г) венами верхней челюсти Д) артериями верхней челюсти	В) передними, средними и задними луночковыми нервами	Кулаков А. А. Хирургическая стоматология : национальное руководство / под ред. Кулакова А. А. – М. : ГЭОТАР-Медиа, 2021. - 408 с. – Текст : электронный // ЭБС "Консультант студента" : [сайт]. - URL : <a href="https://www.studentlibrary.ru/book/ISBN9785970460016.html">https://www.studentlibrary.ru/book/ISBN9785970460016.html</a>
Выберите несколько правильных ответов			
1.	Передние верхние альвеолярные нервы	А) Клык верхней	Кулаков А. А.

	<p>иннервируют:</p> <p>А) Клык верхней челюсти</p> <p>Б) Латеральный резец верхней челюсти</p> <p>В) Центральный резец верхней челюсти</p> <p>Г) Моляр нижней челюсти</p>	<p>челюсти</p> <p>Б) Латеральный резец верхней челюсти</p> <p>В) Центральный резец верхней челюсти</p>	<p>Хирургическая стоматология : национальное руководство / под ред. Кулакова А. А. – М. : ГЭОТАР-Медиа, 2021. - 408 с. – Текст : электронный // ЭБС "Консультант студента" : [сайт]. - URL : <a href="https://www.studentlibrary.ru/book/ISBN9785970460016.html">https://www.studentlibrary.ru/book/ISBN9785970460016.html</a></p>
2.	<p>Верхнечелюстной нерв иннервирует:</p> <p>А) Премоляры верхней челюсти</p> <p>Б) Моляры верхней челюсти</p> <p>В) Язык</p> <p>Г) Клыки верхней челюсти</p>	<p>А) Премоляры верхней челюсти</p> <p>Б) Моляры верхней челюсти</p> <p>Г) Клыки верхней челюсти</p>	<p>Кулаков А. А. Хирургическая стоматология : национальное руководство / под ред. Кулакова А. А. – М. : ГЭОТАР-Медиа, 2021. - 408 с. – Текст : электронный // ЭБС "Консультант студента" : [сайт]. - URL : <a href="https://www.studentlibrary.ru/book/ISBN9785970460016.html">https://www.studentlibrary.ru/book/ISBN9785970460016.html</a></p>
Установите последовательность/Сопоставьте понятия			
1.	<p>1) Рана:</p> <p>2) Огнестрельная рана:</p> <p>А) механическое повреждение наружных покровных тканей, сопровождающееся нарушением их целостности (кожа, слизистая оболочка).</p> <p>Б) повреждение тканей и органов с нарушением целостности их покровов (кожа, слизистая оболочка), вызванное огнестрельным агентом (пуля, осколок), характеризующееся зоной первичного и вторичного некроза, а также первичным микробным загрязнением.</p>	<p>1А</p> <p>2Б</p>	<p>Кулаков А. А. Хирургическая стоматология : национальное руководство / под ред. Кулакова А. А. – М. : ГЭОТАР-Медиа, 2021. - 408 с. – Текст : электронный // ЭБС "Консультант студента" : [сайт]. - URL : <a href="https://www.studentlibrary.ru/book/ISBN9785970460016.html">https://www.studentlibrary.ru/book/ISBN9785970460016.html</a></p>

Задания открытого типа

Ситуационные задачи/кейсы

№	Содержание задания	Правильный ответ	Источник
	<p>Больной К., 41 год, обратился в поликлинику с жалобами на боль и ограничение движения нижней челюсти, затруднение при приеме пищи. Из анамнеза: пять дней назад дома, упал, ударился лицом о твердый предмет, сознание не терял, тошноты, рвоты не было.</p> <p>При осмотре: нарушение прикуса, разрыв слизистой оболочки десны между 3.5 и 3.6. зуб. На рентгенограмме определяется ровная линия перелома, проходящая вертикально по отношению к телу нижней челюсти.</p> <p>Укажите основные факторы, влияющие на смещение отломков:</p> <p>а) направление силы удара  б) сила тяги жевательных мышц  в) сила тяжести отломков  г) характер плоскости перелома  д) возраст пациента  е) наличие общих заболеваний организма</p>	<p>а) направление силы удара  б) сила тяги жевательных мышц  в) сила тяжести отломков  г) характер плоскости перелома</p>	<p>Кулаков А. А. Хирургическая стоматология : национальное руководство / под ред. Кулакова А. А. – М. : ГЭОТАР-Медиа, 2021. - 408 с. – Текст : электронный // ЭБС "Консультант студента" : [сайт]. - URL : <a href="https://www.studentlibrary.ru/book/ISBN9785970460016.html">https://www.studentlibrary.ru/book/ISBN9785970460016.html</a></p>
	<p>Больной К., 41 год, обратился в поликлинику с жалобами на боль и ограничение движения нижней челюсти, затруднение при приеме пищи. Из анамнеза: пять дней назад дома, упал, ударился лицом о твердый предмет, сознание не терял, тошноты, рвоты не было.</p> <p>При осмотре: нарушение прикуса, разрыв слизистой оболочки десны между 3.5 и 3.6. зуб. На рентгенограмме определяется ровная линия перелома, проходящая вертикально по отношению к телу нижней челюсти.</p> <p>Разрыв сосудисто-нервного пучка при таком типе перелома нижней челюсти:</p> <p>а) возможен  б) наблюдается, как правило  в) не происходит</p>	<p>б) наблюдается, как правило</p>	<p>Кулаков А. А. Хирургическая стоматология : национальное руководство / под ред. Кулакова А. А. – М. : ГЭОТАР-Медиа, 2021. - 408 с. – Текст : электронный // ЭБС "Консультант студента" : [сайт]. - URL : <a href="https://www.studentlibrary.ru/book/ISBN9785970460016.html">https://www.studentlibrary.ru/book/ISBN9785970460016.html</a></p>
	<p>Больной К., 41 год, обратился в поликлинику с жалобами на боль и ограничение движения нижней челюсти, затруднение при приеме пищи. Из анамнеза: пять дней назад дома, упал, ударился лицом о твердый предмет,</p>	<p>а) подвижность зуба  б) болезненная перкуссия зуба  в) подвижность зуба вместе с отломком  д) разрыв слизистой</p>	<p>Кулаков А. А. Хирургическая стоматология : национальное руководство / под ред. Кулакова А. А. –</p>

	<p>сознание не терял, тошноты, рвоты не было.</p> <p>При осмотре: нарушение прикуса, разрыв слизистой оболочки десны между 3.5 и 3.6. зуб. На рентгенограмме определяется ровная линия перелома, проходящая вертикально по отношению к телу нижней челюсти.</p> <p>Укажите наиболее характерный клинический признак расположения зуба в щели перелома:</p> <p>а) подвижность зуба  б) болезненная перкуссия зуба  в) подвижность зуба вместе с отломком  г) отломок подвижен, зуб устойчив  д) разрыв слизистой оболочки в области перелома.</p>	<p>оболочки в области перелома.</p>	<p>М. : ГЭОТАР-Медиа, 2021. - 408 с. – Текст : электронный // ЭБС "Консультант студента" : [сайт]. - URL : <a href="https://www.studentlibrary.ru/book/ISBN9785970460016.html">https://www.studentlibrary.ru/book/ISBN9785970460016.html</a></p>
	<p>Больной Н., 25 лет, обратился с жалобами на деформацию альвеолярного отростка верхней челюсти справа. При осмотре полости рта обнаружена деформация альвеолярного отростка за счет вздутия с вестибулярной стороны в области 1.2, 1.3, 1.4 пальпация которой безболезненная. В области наибольшего выбухания определяется симптом "пергаментного хруста". Больной отмечает, что в настоящее время практически здоров. Два месяца назад у него был перелом нижней челюсти справа.</p> <p>Выберите вариант предварительного диагноза.</p> <p>А) Хронический периостит челюстей  Б) Радикулярная киста верхней челюсти  В) Перелом альвеолярного отростка верхней челюсти</p>	<p>Б) Радикулярная киста верхней челюсти</p>	<p>Кулаков А. А. Хирургическая стоматология : национальное руководство / под ред. Кулакова А. А. – М. : ГЭОТАР-Медиа, 2021. - 408 с. – Текст : электронный // ЭБС "Консультант студента" : [сайт]. - URL : <a href="https://www.studentlibrary.ru/book/ISBN9785970460016.html">https://www.studentlibrary.ru/book/ISBN9785970460016.html</a></p>
	<p>Больной Н., 25 лет, обратился с жалобами на деформацию альвеолярного отростка верхней челюсти справа. При осмотре полости рта обнаружена деформация альвеолярного отростка за счет вздутия с вестибулярной стороны в области 1.2, 1.3, 1.4 пальпация которой безболезненная. В области наибольшего выбухания определяется симптом "пергаментного хруста". Больной отмечает, что в настоящее время практически здоров. Два месяца назад у него был перелом нижней челюсти справа.</p> <p>Необходима ли для установления точного диагноза морфологическая верификация?</p> <p>А) нет необходимости</p>	<p>Б) Биопсийный материал в обязательном порядке отправляется на гистологическое исследование</p>	<p>Кулаков А. А. Хирургическая стоматология : национальное руководство / под ред. Кулакова А. А. – М. : ГЭОТАР-Медиа, 2021. - 408 с. – Текст : электронный // ЭБС "Консультант студента" : [сайт]. - URL : <a href="https://www.studentlibrary.ru/book/ISBN9785970460016.html">https://www.studentlibrary.ru/book/ISBN9785970460016.html</a></p>

	Б) Биопсийный материал в обязательном порядке отправляется на гистологическое исследование		
--	--	--	--

Вопросы с развёрнутым ответом

№	Содержание задания	Правильный ответ	Источник
	Воспалительная реакция гиперергического типа	развивается при низком уровне неспецифической реактивности, значительной вирулентности микрофлоры и выраженной сенсibilизации организма.	Кулаков А. А. Хирургическая стоматология : национальное руководство / под ред. Кулакова А. А. – М. : ГЭОТАР-Медиа, 2021. - 408 с. – Текст : электронный // ЭБС "Консультант студента" : [сайт]. - URL : <a href="https://www.studentlibrary.ru/book/ISBN9785970460016.html">https://www.studentlibrary.ru/book/ISBN9785970460016.html</a>
	Воспалительная реакция нормергического типа	протекает при достаточной напряженности неспецифической реактивности организма, высокой вирулентности микрофлоры и низком уровне сенсibilизации;	Кулаков А. А. Хирургическая стоматология : национальное руководство / под ред. Кулакова А. А. – М. : ГЭОТАР-Медиа, 2021. - 408 с. – Текст : электронный // ЭБС "Консультант студента" : [сайт]. - URL : <a href="https://www.studentlibrary.ru/book/ISBN9785970460016.html">https://www.studentlibrary.ru/book/ISBN9785970460016.html</a>
	Воспалительная реакция гиперергического типа	протекает при низком уровне неспецифической реактивности, слабовыраженной вирулентности микроорганизмов и низкой сенсibilизации организма	Кулаков А. А. Хирургическая стоматология : национальное руководство / под ред. Кулакова А. А. – М. : ГЭОТАР-Медиа, 2021. - 408 с. – Текст : электронный // ЭБС "Консультант студента" : [сайт]. - URL : <a href="https://www.studentlibrary.ru/book/ISBN9785970460016.html">https://www.studentlibrary.ru/book/ISBN9785970460016.html</a>
	Слюнные железы	Это секреторные органы,	Кулаков А. А.

		выполняющие важные и разнообразные функции, влияющие на состояние организма, его пищеварительную и гормональную системы.	Хирургическая стоматология : национальное руководство / под ред. Кулакова А. А. – М. : ГЭОТАР-Медиа, 2021. - 408 с. – Текст : электронный // ЭБС "Консультант студента" : [сайт]. - URL : <a href="https://www.studentlibrary.ru/book/ISBN9785970460016.html">https://www.studentlibrary.ru/book/ISBN9785970460016.html</a>
	Кровотечения	истечение крови из кровеносного сосуда при нарушении целостности или проницаемости его стенки.	Кулаков А. А. Хирургическая стоматология : национальное руководство / под ред. Кулакова А. А. – М. : ГЭОТАР-Медиа, 2021. - 408 с. – Текст : электронный // ЭБС "Консультант студента" : [сайт]. - URL : <a href="https://www.studentlibrary.ru/book/ISBN9785970460016.html">https://www.studentlibrary.ru/book/ISBN9785970460016.html</a>

УК-1 Способен критически и системно анализировать, определять возможности и способы применения достижения в области медицины и фармации в профессиональном контексте

Результаты освоения ОП (компетенции)	Результаты обучения по дисциплине
	ИД УК-2 Уметь
УК – Способен критически и системно анализировать, определять возможности и способы применения достижения в области медицины и фармации в профессиональном контексте	критически оценивать поступающую информацию вне зависимости от ее источника;

Задания закрытого типа

№	Содержание задания	Правильный ответ	Источник
Выберите один правильный ответ			
1.	ЛИЦАМ, СТРАДАЮЩИМ ГИПЕРТОНИЧЕСКОЙ БОЛЕЗНЬЮ 2-3 СТЕПЕНИ ПРИ ПРОВЕДЕНИИ	а) консультация, лечение у врача терапевта	Кулаков А. А. Хирургическая стоматология :

	<p>ПЛАНОВЫХ ХИРУРГИЧЕСКИХ ОПЕРАЦИЙ В ПОЛИКЛИНИКЕ НЕОБХОДИМА:</p> <p>а) консультация, лечение у врача терапевта  б) консультация онколога  в) консультация ЛОР-врача  г) консультация офтальмолога  д) консультация аллерголога</p>		<p>национальное руководство / под ред. Кулакова А. А. – М. : ГЭОТАР-Медиа, 2021. - 408 с. – Текст : электронный // ЭБС "Консультант студента" : [сайт]. - URL : <a href="https://www.studentlibrary.ru/book/ISBN9785970460016.html">https://www.studentlibrary.ru/book/ISBN9785970460016.html</a></p>
2.	<p>ЛИЦАМ, СТРАДАЮЩИМ ГИПЕРТОНИЧЕСКОЙ БОЛЕЗНЬЮ 2-3 СТЕПЕНИ ПРИ ПРОВЕДЕНИИ ПЛАНОВЫХ ХИРУРГИЧЕСКИХ ОПЕРАЦИЙ В ПОЛИКЛИНИКЕ НЕОБХОДИМА:</p> <p>а) консультация онколога  б) консультация кардиолога  в) консультация ЛОР-врача  г) консультация офтальмолога  д) консультация аллерголога</p>	<p>б) консультация кардиолога</p>	<p>Базикян Э. А. Хирургия полости рта : учебник / Базикян Э. А. [и др. ] – М. : ГЭОТАР-Медиа, 2019. - 640 с. – Текст : электронный // ЭБС "Консультант студента" : [сайт]. - URL : <a href="https://www.studentlibrary.ru/book/ISBN9785970450130.html">https://www.studentlibrary.ru/book/ISBN9785970450130.html</a></p>
<p>Выберите несколько правильных ответов</p>			
1.	<p>Существуют основные пути распространения инфекции:</p> <p>А) гематогенный;  Б) лимфогенный;  В) по протяжению сосудисто-нервных пучков в межмышечных фасциальных пространствах, заполненных жировой тканью  Г) воздушно-капельный</p>	<p>А) гематогенный;  Б) лимфогенный;  В) по протяжению сосудисто-нервных пучков в межмышечных фасциальных пространствах, заполненных жировой тканью</p>	<p>Базикян Э. А. Хирургия полости рта : учебник / Базикян Э. А. [и др. ] – М. : ГЭОТАР-Медиа, 2019. - 640 с. – Текст : электронный // ЭБС "Консультант студента" : [сайт]. - URL : <a href="https://www.studentlibrary.ru/book/ISBN9785970450130.html">https://www.studentlibrary.ru/book/ISBN9785970450130.html</a></p>
2.	<p>К особенностям ранений лица относится:</p> <p>А) Обезображивание.  Б) Несоответствие внешнего вида раненого (обезображивание) степени тяжести повреждения.  В) Нарушение функций жевания, глотания, речи.  Г) Обильное кровоснабжение челюстно-лицевой области.  Д) Быстрое обезвоживание организма.  Е) Боли в животе.</p>	<p>А) Обезображивание.  Б) Несоответствие внешнего вида раненого (обезображивание) степени тяжести повреждения.  В) Нарушение функций жевания, глотания, речи.  Г) Обильное кровоснабжение челюстно-лицевой области.</p>	<p>Базикян Э. А. Хирургия полости рта : учебник / Базикян Э. А. [и др. ] – М. : ГЭОТАР-Медиа, 2019. - 640 с. – Текст : электронный // ЭБС "Консультант студента" : [сайт]. - URL : <a href="https://www.studentlib">https://www.studentlib</a></p>

		Д) Быстрое обезвоживание организма.	<a href="http://rary.ru/book/ISBN9785970450130.html">rary.ru/book/ISBN9785970450130.html</a>
	Установите последовательность/ Сопоставьте понятия		
1.	<p>1. Острые (экссудативные) периодонтиты.</p> <p>Хронические (пролиферативные) периодонтиты.</p> <p>а – фиброзные; б – гранулирующие; в – гранулематозные</p> <p>а – серозные (ограниченные, разлитые); б – гнойные (ограниченные, разлитые).</p>	<p>1</p> <p>а – серозные (ограниченные, разлитые); б – гнойные (ограниченные, разлитые).</p> <p>2</p> <p>а – фиброзные; б – гранулирующие; в – гранулематозные</p>	<p>Хирургическая стоматология : учебник / В. В. Афанасьев [и др.] ; под общ. ред. В. В. Афанасьева. - 3-е изд., перераб. – М. : ГЭОТАР-Медиа, 2021. - 400 с. : ил. - 400 с. - ISBN 978-5-9704-6080-1. - Текст : электронный // ЭБС "Консультант студента" : [сайт]. - URL : <a href="https://prior.studentlibrary.ru/book/ISBN9785970460801.html">https://prior.studentlibrary.ru/book/ISBN9785970460801.html</a></p>

Задания открытого типа

Ситуационные задачи/кейсы

№	Содержание задания	Правильный ответ	Источник
	<p>Больной обратился к врачу хирургического кабинета стоматологической поликлиники с целью удаления зуба. Из анамнеза установлено, что у больного была аллергическая реакция на инъекцию пенициллина.</p> <p>Больному проведена анестезия 2% раствором новокаина. Через 3-5 минут состояние больного ухудшилось.</p> <p>Объективные данные: выраженная бледность, цианоз, обильный пот, тахикардия, артериальное давление резко снизилось; появилось ощущение покалывания, зуд кожи лица, чувство страха, ощущение тяжести за грудиной и затрудненное дыхание.</p> <p>Определите неотложное состояние пациента.</p>	<p>У пациента аллергическая реакция на новокаин в виде анафилактического шока по вине хирурга, который не учел, что пенициллин разводится новокаином.</p>	<p>Хирургическая стоматология : учебник / В. В. Афанасьев [и др.] ; под общ. ред. В. В. Афанасьева. - 3-е изд., перераб. – М. : ГЭОТАР-Медиа, 2021. - 400 с. : ил. - 400 с. - ISBN 978-5-9704-6080-1. - Текст : электронный // ЭБС "Консультант студента" : [сайт]. - URL : <a href="https://prior.studentlibrary.ru/book/ISBN9785970460801.html">https://prior.studentlibrary.ru/book/ISBN9785970460801.html</a></p>
	<p>Больной обратился к врачу хирургического кабинета стоматологической поликлиники с целью удаления зуба. Из анамнеза установлено, что у больного была аллергическая реакция на инъекцию пенициллина.</p> <p>Больному проведена анестезия 2%</p>	<p>Алгоритм оказания неотложной помощи:</p> <p>а) обколоть место инъекции 0,1% р-ром адреналина с целью снижения скорости всасывания аллергена;</p> <p>б) срочно вызвать</p>	<p>Хирургическая стоматология : учебник / В. В. Афанасьев [и др.] ; под общ. ред. В. В. Афанасьева. - 3-е изд., перераб. – М. : ГЭОТАР-Медиа, 2021. - 400 с. : ил. -</p>

	<p>раствором новокаина. Через 3-5 минут состояние больного ухудшилось. Объективные данные: выраженная бледность, цианоз, обильный пот, тахикардия, артериальное давление резко снизилось; появилось ощущение покалывания, зуд кожи лица, чувство страха, ощущение тяжести за грудиной и затрудненное дыхание. Составьте алгоритм оказания неотложной помощи.</p>	<p>через третье лицо бригаду “скорой медицинской помощи” для оказания квалифицированной медицинской помощи; в) уложить пациента с опущенной головой, придать возвышенное положение нижним конечностям с целью притока крови к головному мозгу; г) расстегнуть стесняющую одежду и обеспечить доступ свежего воздуха; д) осуществлять контроль за состоянием пациента (АД, ЧДД, пульс); е) положить на место инъекции пузырь со льдом; ж) ввести антигистаминные препараты с целью десенсибилизации (2% р-р супрастина или 2% р-р пипольфена или 1% р-р димедрола); приготовить противошоковый набор;</p>	<p>400 с. - ISBN 978-5-9704-6080-1. - Текст : электронный // ЭБС "Консультант студента" : [сайт]. - URL : <a href="https://prior.studentlibrary.ru/book/ISBN9785970460801.html">https://prior.studentlibrary.ru/book/ISBN9785970460801.html</a></p>
	<p>У девочки 14 лет при удалении зуба отмечается бледность, потливость, расширение зрачков. Затем потеря сознания. Определите неотложное состояние пациента.</p>	<p>В результате чувства страха у девочки возникло обморочное состояние.</p>	<p>Хирургическая стоматология : учебник / В. В. Афанасьев [и др.] ; под общ. ред. В. В. Афанасьева. - 3-е изд., перераб. – М. : ГЭОТАР-Медиа, 2021. - 400 с. : ил. - 400 с. - ISBN 978-5-9704-6080-1. - Текст : электронный // ЭБС "Консультант студента" : [сайт]. - URL : <a href="https://prior.studentlibrary.ru/book/ISBN9785970460801.html">https://prior.studentlibrary.ru/book/ISBN9785970460801.html</a></p>
	<p>У девочки 14 лет при удалении зуба отмечается бледность, потливость, расширение зрачков. Затем потеря сознания.</p>	<p>Алгоритм оказания неотложной помощи: а) придать больной горизонтальное положение с приподнятыми ногами для улучшения мозгового</p>	<p>Хирургическая стоматология : учебник / В. В. Афанасьев [и др.] ; под общ. ред. В. В. Афанасьева. - 3-е изд., перераб. – М. : ГЭОТАР-Медиа,</p>

		<p>кровообращения;</p> <p>б) вызвать скорую помощь;</p> <p>в) расстегнуть воротник, расслабить пояс для улучшения дыхания;</p> <p>г) поднести тампон, смоченный раствором нашатырного спирта, к носу с целью рефлекторного воздействия на центральную нервную систему (ЦНС);</p> <p>д) обрызгать лицо холодной водой, похлопать по лицу ладонями, растереть виски, грудь с целью рефлекторного изменения тонуса сосудов;</p> <p>е) периодически контролировать пульс и наблюдать за пациентом до прибытия скорой помощи;</p>	<p>2021. - 400 с. : ил. - 400 с. - ISBN 978-5-9704-6080-1. - Текст : электронный // ЭБС "Консультант студента" : [сайт]. - URL : <a href="https://prior.studentlibrary.ru/book/ISBN9785970460801.html">https://prior.studentlibrary.ru/book/ISBN9785970460801.html</a></p>
	<p>Пациент А. 65 лет обратился в стоматологическую клинику с жалобами на постоянную ноющую боль в области лунки удалённого 4.7 зуба с иррадиацией в ухо, запах изо рта. Развитие настоящего заболевания: со слов пациента, 3 дня назад был удалён 4.7 зуб по поводу хронического периодонтита. Со вчерашнего вечера боль усилилась. Перенесённые и сопутствующие заболевания: со слов пациента, гипертоническая болезнь, гастрит, ВИЧ, сифилис, гепатит отрицает. Аллергоanamnez не отягощён. Общее состояние удовлетворительное. Температура тела 36,9°C. Местный статус: конфигурация лица не изменена. Открывание рта свободное. Поднижнечелюстные лимфатические узлы справа увеличены, слабо болезненны при пальпации, не спаяны с окружающими тканями. В полости рта: края лунки удалённого 4.7 зуба покрыты фибринозным налётом. В альвеоле удалённого 4.7 зуба сгусток отсутствует, лунка заполнена остатками пищи. Слизистая оболочка в области лунки удалённого 4.7 зуба гиперемирована, отёчна, болезненна при пальпации. Поставьте диагноз и укажите наиболее</p>	<p>1. Альвеолит лунки удалённого 4.7 зуба.</p>	<p>Хирургическая стоматология : учебник / В. В. Афанасьев [и др.] ; под общ. ред. В. В. Афанасьева. - 3-е изд., перераб. – М. : ГЭОТАР-Медиа, 2021. - 400 с. : ил. - 400 с. - ISBN 978-5-9704-6080-1. - Текст : электронный // ЭБС "Консультант студента" : [сайт]. - URL : <a href="https://prior.studentlibrary.ru/book/ISBN9785970460801.html">https://prior.studentlibrary.ru/book/ISBN9785970460801.html</a></p>

	существенные для данного заболевания симптомы.		
--	--	--	--

Вопросы с развёрнутым ответом

№	Содержание задания	Правильный ответ	Источник
1.	По рентгенологической картине различают гранулёмы: апикальные -	Локализуются у верхушки корня зуба;	Хирургическая стоматология : учебник / В. В. Афанасьев [и др.] ; под общ. ред. В. В. Афанасьева. - 3-е изд., перераб. – М. : ГЭОТАР-Медиа, 2021. - 400 с. : ил. - 400 с. - ISBN 978-5-9704-6080-1. - Текст : электронный // ЭБС "Консультант студента" : [сайт]. - URL : <a href="https://prior.studentlibrary.ru/book/ISBN9785970460801.html">https://prior.studentlibrary.ru/book/ISBN9785970460801.html</a>
1	По рентгенологической картине различают гранулёмы: боковые -	локализуются сбоку от корня зуба;	Хирургическая стоматология : учебник / В. В. Афанасьев [и др.] ; под общ. ред. В. В. Афанасьева. - 3-е изд., перераб. – М. : ГЭОТАР-Медиа, 2021. - 400 с. : ил. - 400 с. - ISBN 978-5-9704-6080-1. - Текст : электронный // ЭБС "Консультант студента" : [сайт]. - URL : <a href="https://prior.studentlibrary.ru/book/ISBN9785970460801.html">https://prior.studentlibrary.ru/book/ISBN9785970460801.html</a>
1	По рентгенологической картине различают гранулёмы: апикально-латеральные -	локализуются сбоку от верхушки корня зуба	Хирургическая стоматология : учебник / В. В. Афанасьев [и др.] ; под общ. ред. В. В. Афанасьева. - 3-е изд., перераб. – М. : ГЭОТАР-Медиа, 2021. - 400 с. : ил. - 400 с. - ISBN 978-5-9704-6080-1. - Текст : электронный // ЭБС "Консультант студента" : [сайт]. - URL :

			<a href="https://prior.studentlibrary.ru/book/ISBN9785970460801.html">https://prior.studentlibrary.ru/book/ISBN9785970460801.html</a>
1	По рентгенологической картине различают гранулёмы: межкорневые -	локализуются в месте бифуркации корней многокорневых зубов.	Хирургическая стоматология : учебник / В. В. Афанасьев [и др.] ; под общ. ред. В. В. Афанасьева. - 3-е изд., перераб. – М. : ГЭОТАР-Медиа, 2021. - 400 с. : ил. - 400 с. - ISBN 978-5-9704-6080-1. - Текст : электронный // ЭБС "Консультант студента" : [сайт]. - URL : <a href="https://prior.studentlibrary.ru/book/ISBN9785970460801.html">https://prior.studentlibrary.ru/book/ISBN9785970460801.html</a>
	Операция альвеолэктомия - это	удаление выступающих острых костных краев альвеолы	Хирургическая стоматология : учебник / В. В. Афанасьев [и др.] ; под общ. ред. В. В. Афанасьева. - 3-е изд., перераб. – М. : ГЭОТАР-Медиа, 2021. - 400 с. : ил. - 400 с. - ISBN 978-5-9704-6080-1. - Текст : электронный // ЭБС "Консультант студента" : [сайт]. - URL : <a href="https://prior.studentlibrary.ru/book/ISBN9785970460801.html">https://prior.studentlibrary.ru/book/ISBN9785970460801.html</a>

УК-1 Способен критически и системно анализировать, определять возможности и способы применения достижения в области медицины и фармации в профессиональном контексте

Результаты освоения ОП (компетенции)	Результаты обучения по дисциплине
	ИД УК – 3 (навыки)
УК – Способен критически и системно анализировать, определять возможности и способы применения достижения в области медицины и фармации в профессиональном контексте	навыками сбора, обработки, критического анализа и систематизации профессиональной информации;

Задания закрытого типа

№	Содержание задания	Правильный ответ	Источник
Выберите один правильный ответ			
1.	Под онкологической настороженностью понимают знание: А) ранних симптомов заболевания Б) препаратов для лечения В) профессиональных вредностей Г) допустимых доз лучевой терапии	А) ранних симптомов заболевания	Хирургическая стоматология : учебник / В. В. Афанасьев [и др.] ; под общ. ред. В. В. Афанасьева. - 3-е изд., перераб. – М. : ГЭОТАР-Медиа, 2021. - 400 с. : ил. - 400 с. - ISBN 978-5-9704-6080-1. - Текст : электронный // ЭБС "Консультант студента" : [сайт]. - URL : <a href="https://prior.studentlibrary.ru/book/ISBN9785970460801.html">https://prior.studentlibrary.ru/book/ISBN9785970460801.html</a>
2.	Под онкологической настороженностью понимают знание: А) ранних симптомов заболевания Б) препаратов для лечения В) профессиональных вредностей Г) допустимых доз лучевой терапии Д) расположения онкологических служб	А) ранних симптомов заболевания	Хирургическая стоматология : учебник / В. В. Афанасьев [и др.] ; под общ. ред. В. В. Афанасьева. - 3-е изд., перераб. – М. : ГЭОТАР-Медиа, 2021. - 400 с. : ил. - 400 с. - ISBN 978-5-9704-6080-1. - Текст : электронный // ЭБС "Консультант студента" : [сайт]. - URL : <a href="https://prior.studentlibrary.ru/book/ISBN9785970460801.html">https://prior.studentlibrary.ru/book/ISBN9785970460801.html</a>
Выберите несколько правильных ответов			
1.	Основные цели эргономики: А) снижение трудоемкости работы врача и медицинской сестры; Б) устранение риска возникновения профессиональных заболеваний; В) качественное улучшение методов работы и снижение нагрузки на пациента; Г) увеличение заработной платы	А) снижение трудоемкости работы врача и медицинской сестры; Б) устранение риска возникновения профессиональных заболеваний; В) качественное улучшение методов работы и снижение нагрузки на пациента;	Хирургическая стоматология : учебник / В. В. Афанасьев [и др.] ; под общ. ред. В. В. Афанасьева. - 3-е изд., перераб. – М. : ГЭОТАР-Медиа, 2021. - 400 с. : ил. - 400 с. - ISBN 978-5-9704-6080-1. - Текст : электронный // ЭБС "Консультант студента" : [сайт]. - URL : <a href="https://prior.studentlib">https://prior.studentlib</a>

			<a href="http://prior.studentlibrary.ru/book/ISBN9785970460801.html">rary.ru/book/ISBN9785970460801.html</a>
2.	<p>Основные цели эргономики:</p> <p>А) высвобождение свободного времени за счет более продуктивного использования рабочего дня персонала для повышения профессиональной квалификации сотрудников;</p> <p>Б) экономия времени пациентов при ожидании приема врача, сокращение числа посещений, увеличение объема проводимых манипуляций в одно посещение.</p> <p>В) увеличение заработной платы</p>	<p>А) высвобождение свободного времени за счет более продуктивного использования рабочего дня персонала для повышения профессиональной квалификации сотрудников;</p> <p>Б) экономия времени пациентов при ожидании приема врача, сокращение числа посещений, увеличение объема проводимых манипуляций в одно посещение.</p>	<p>Хирургическая стоматология : учебник / В. В. Афанасьев [и др.] ; под общ. ред. В. В. Афанасьева. - 3-е изд., перераб. – М. : ГЭОТАР-Медиа, 2021. - 400 с. : ил. - 400 с. - ISBN 978-5-9704-6080-1. - Текст : электронный // ЭБС "Консультант студента" : [сайт]. - URL : <a href="https://prior.studentlibrary.ru/book/ISBN9785970460801.html">https://prior.studentlibrary.ru/book/ISBN9785970460801.html</a></p>
	Установите последовательность/ Сопоставьте понятия		
1.	<p>1) Стерилизация</p> <p>2) Асептика</p> <p>А) совокупность физических и химических способов полного освобождения объектов внешней среды (инструментов, перевязочного материала и др.) от микроорганизмов и их спор.</p> <p>Б) система профилактических мероприятий, направленных на предупреждение попадания микроорганизмов в рану, органы и ткани больного в процессе любых врачебных мероприятий</p>	<p>1А</p> <p>2Б</p>	<p>Хирургическая стоматология : учебник / В. В. Афанасьев [и др.] ; под общ. ред. В. В. Афанасьева. - 3-е изд., перераб. – М. : ГЭОТАР-Медиа, 2021. - 400 с. : ил. - 400 с. - ISBN 978-5-9704-6080-1. - Текст : электронный // ЭБС "Консультант студента" : [сайт]. - URL : <a href="https://prior.studentlibrary.ru/book/ISBN9785970460801.html">https://prior.studentlibrary.ru/book/ISBN9785970460801.html</a></p>

Задания открытого типа

Ситуационные задачи/кейсы

№	Содержание задания	Правильный ответ	Источник
1	<p>Пациент В., 64 года обратился с жалобами на наличие язвы в области красной каймы нижней губы справа. Анамнез: со слов пациента отмечает наличие язвы более полугода, связывает с постоянным травмированием нижней губы в виде прикусывания и обветриванием губ. Проводилось консервативное лечение по поводу метеорологического хейлита,</p>	<p>Злокачественное новообразование красной каймы нижней губы</p>	<p>Хирургическая стоматология : учебник / В. В. Афанасьев [и др.] ; под общ. ред. В. В. Афанасьева. - 3-е изд., перераб. – М. : ГЭОТАР-Медиа, 2021. - 400 с. : ил. - 400 с. - ISBN 978-5-9704-6080-1. - Текст :</p>

	<p>положительной динамики на консервативное лечение не отмечается. Объективно: конфигурация лица не нарушена, регионарные лимфатические узлы не увеличены, открывание рта в полном объеме. На красной кайме нижней губы справа определяется язва с приподнятыми краями размером около 1 см в диаметре, безболезненная при пальпации, с плотным инфильтрированным дном, при удалении поверхностного слоя легко кровоточит. Поставьте предварительный диагноз.</p>		<p>электронный // ЭБС "Консультант студента" : [сайт]. - URL : <a href="https://prior.studentlibrary.ru/book/ISBN9785970460801.html">https://prior.studentlibrary.ru/book/ISBN9785970460801.html</a></p>
	<p>Пациент П, 62 года обратился в хирургический кабинет стоматологической поликлиники с жалобами на наличие язвы на боковой поверхности языка слева. Из анамнеза. Со слов пациента язва появилась около 6 месяцев назад. Возникновение язвы связывает с травмой коронкой разрушенного 3.6 зуба. Обратился в хирургический кабинет, где 3.6 зуб был удален, назначено консервативное лечение. Положительной динамики в лечении язвы не отмечалось. Занимался самолечением в течении 3 месяцев. Объективно: состояние удовлетворительное, температура тела 36,6 С. Конфигурация лица не изменена, открывание рта в полном объеме, безболезненное. В полости рта на боковой поверхности языка слева определяется язвенная поверхность размером до 1,5 см. Язва имеет кратерообразную форму с инфильтрированными, плотными краями. По центру язвы незначительное количество некротических масс, незначительно кровоточащих при дотрагивании. Пальпация безболезненная, движения языка неограниченные. Поставьте предварительный диагноз.</p>	<p>Злокачественное новообразование боковой поверхности языка</p>	<p>Хирургическая стоматология : учебник / В. В. Афанасьев [и др.] ; под общ. ред. В. В. Афанасьева. - 3-е изд., перераб. – М. : ГЭОТАР-Медиа, 2021. - 400 с. : ил. - 400 с. - ISBN 978-5-9704-6080-1. - Текст : электронный // ЭБС "Консультант студента" : [сайт]. - URL : <a href="https://prior.studentlibrary.ru/book/ISBN9785970460801.html">https://prior.studentlibrary.ru/book/ISBN9785970460801.html</a></p>
	<p>Больной К., 52 лет. Жалобы на припухлость в поднижнечелюстной области слева, наличие неприятного, сладковатого отделяемого в полости рта. Анамнез. Несколько лет тому назад (8—9) после охлаждения (купался в холодной реке) появилась припухлость в поднижнечелюстной области слева, повысилась температура тела до 37,7°,</p>	<p>Слюнокаменная болезнь</p>	<p>Хирургическая стоматология : учебник / В. В. Афанасьев [и др.] ; под общ. ред. В. В. Афанасьева. - 3-е изд., перераб. – М. : ГЭОТАР-Медиа, 2021. - 400 с. : ил. - 400 с. - ISBN 978-5-</p>

<p>отмечал болезненное глотание. Лечился теплыми полосканиями, компрессами, УВЧ на поднижнечелюстную область. Через неделю состояние улучшилось, температура снизилась, улучшилось самочувствие, но припухлость в поднижнечелюстной области полностью не рассосалась. В последующие годы стал иногда отмечать увеличение припухлости в поднижнечелюстной области, не связанное с охлаждением. Иногда припухлость увеличивалась без видимых причин, иногда во время еды. В районной поликлинике диагностировали лимфаденит, тонзиллит. Проводилась физиотерапия. Последние 2 года припухлость в поднижнечелюстной области не увеличивается, но и полностью не рассасывается, стал отмечать во рту неприятный привкус.</p> <p>Анамнез жизни. В детстве корь, коклюш, свинка. Взрослым болел редко: грипп, ангина, последние годы повышается АД, оперирован по поводу паховой грыжи.</p> <p>При осмотре. В поднижнечелюстной области слева определяется едва заметная припухлость, кожа над ней в цвете не изменена.</p> <p>При пальпации отмечается плотное, ограниченное, слегка болезненное, округлой формы образование, не спаянное с окружающими тканями, размером 4X4 см, располагающееся в среднезаднем отделе поднижнечелюстной области. Спереди от него пальпируются увеличенные, подвижные лимфатические узлы.</p> <p>Открывание рта свободное. Слизистая оболочка полости рта без воспалительных изменений, за исключением участка щеки и ретромолярной области слева, где имеются белесоватые участки размером 1,5X2 см с неправильными границами гиперкератоза слизистой. При бимануальной пальпации четко определяется верхний полюс образования, отмеченного в поднижнечелюстной области. Кроме того, в заднем отделе подъязычной области, слева отмечается ограниченное плотное образование размером 0,8X0,8 см, при пальпации которого появляется колющая боль. Пальпация подъязычной области на остальном протяжении безболезненна. Из устья поднижнечелюстного протока слева</p>		<p>9704-6080-1. - Текст : электронный // ЭБС "Консультант студента" : [сайт]. - URL : <a href="https://prior.studentlibrary.ru/book/ISBN9785970460801.html">https://prior.studentlibrary.ru/book/ISBN9785970460801.html</a></p>
--	--	---

	<p>выделяется секрет с примесью гноя. Поставьте предварительный диагноз.</p>		
	<p>Больная С. 33 лет. Жалобы на боль и припухлость в околоушной области слева, больна около года. Анамнез. Первые признаки болезни связывает с едой винограда, когда во время еды стала отмечать увеличивающуюся припухлость околоушной области справа. Припухлость была мягкой, безболезненной и держалась около 40— 50 мин. Затем аналогичные явления повторились через 1,5 месяца и стали часто сопровождать прием пищи, при этом иногда появляется острая колющая боль. Последнюю неделю состояние ухудшилось, температура тела повысилась до 37,5°, припухлость околоушной области стала нарастать, отмечает постоянную боль. Анамнез жизни. Болеет редко простудными заболеваниями, аллергия к некоторым пищевым продуктам. При осмотре определяется разлитая припухлость околоушной, частично позадичелюстной и щечной областей справа. Кожа в цвете не изменена. При пальпации припухлость плотная, болезненная, кожные покровы в складку собираются с трудом. Поднижнечелюстные лимфатические узлы увеличены, слабо болезненны. Открывание рта слегка болезненно. Слизистая оболочка полости рта хорошо увлажнена, бледно-розового цвета. Дистальные бугры 78 покрыты нависающей покрасневшей слизистой оболочкой. Из устья выводного протока околоушной железы справа выделяется небольшое количество секрета с примесью гноя. Ближе к устью протока пальпируется уплотнение размером 0,3X0,4 см. Поставьте предварительный диагноз.</p>	<p>Слюнокаменная болезнь</p>	<p>Хирургическая стоматология. Воспалительные и дистрофические заболевания слюнных желез : учебное пособие / под ред. А. М. Панина. - 2-е изд., перераб. и доп. – М. : Литтерра, 2020. - 240 с. - Текст : электронный // ЭБС "Консультант студента" : [сайт]. - URL: <a href="https://www.studentlibrary.ru/book/ISBN9785423503543.html">https://www.studentlibrary.ru/book/ISBN9785423503543.html</a></p>
	<p>Больная С. 33 лет. Жалобы на боль и припухлость в околоушной области слева, больна около года. Анамнез. Первые признаки болезни связывает с едой винограда, когда во время еды стала отмечать увеличивающуюся припухлость околоушной области справа. Припухлость была мягкой, безболезненной и держалась около 40— 50 мин. Затем аналогичные явления повторились через 1,5 месяца и</p>	<p>Лучевые методы диагностики</p>	<p>Хирургическая стоматология : учебник / под ред. Тарасенко С. В. – М. : ГЭОТАР-Медиа, 2021. - 672 с. - ISBN 978-5-9704-6211-9. - Текст : электронный // ЭБС "Консультант студента" : [сайт]. - URL:</p>

	<p>стали часто сопровождать прием пищи, при этом иногда появляется острая колющая боль. Последнюю неделю состояние ухудшилось, температура тела повысилась до 37,5°, припухлость околоушной области стала нарастать, отмечает постоянную боль.</p> <p>Анамнез жизни. Болеет редко простудными заболеваниями, аллергия к некоторым пищевым продуктам.</p> <p>При осмотре определяется разлитая припухлость околоушной, частично позадичелюстной и щечной областей справа. Кожа в цвете не изменена.</p> <p>При пальпации припухлость плотная, болезненная, кожные покровы в складку собираются с трудом.</p> <p>Поднижнечелюстные лимфатические узлы увеличены, слабо болезненны.</p> <p>Открывание рта слегка болезненно.</p> <p>Слизистая оболочка полости рта хорошо увлажнена, бледно-розового цвета.</p> <p>Дистальные бугры 78 покрыты нависающей покрасневшей слизистой оболочкой. Из устья выводного протока околоушной железы справа выделяется небольшое количество секрета с примесью гноя. Ближе к устью протока пальпируется уплотнение размером 0,3X0,4 см.</p> <p>Дополнительное обследование для постановки диагноза?</p>		<a href="https://www.studentlibrary.ru/book/ISBN9785970462119.html">https://www.studentlibrary.ru/book/ISBN9785970462119.html</a>
--	--	--	---

Вопросы с развёрнутым ответом

№	Содержание задания	Правильный ответ	Источник
	Эргономика – это	наука, изучающая возможности человека в трудовых процессах для создания оптимальных условий высокопроизводительного труда, обеспечивающих необходимые удобства для сохранения сил, здоровья, работоспособности.	Хирургическая стоматология : учебник / под ред. Тарасенко С. В. – М. : ГЭОТАР-Медиа, 2021. - 672 с. - ISBN 978-5-9704-6211-9. - Текст : электронный // ЭБС "Консультант студента" : [сайт]. - URL: <a href="https://www.studentlibrary.ru/book/ISBN9785970462119.html">https://www.studentlibrary.ru/book/ISBN9785970462119.html</a>
	Большие слюнные железы	это внутренние органы, при обследовании которых необходимо руководствоваться принципами и правилами,	Хирургическая стоматология : учебник / под ред. Тарасенко С. В. – М. : ГЭОТАР-Медиа,

		принятыми в клинике внутренних болезней.	2021. - 672 с. - ISBN 978-5-9704-6211-9. - Текст : электронный // ЭБС "Консультант студента" : [сайт]. - URL: <a href="https://www.studentlibrary.ru/book/ISBN9785970462119.html">https://www.studentlibrary.ru/book/ISBN9785970462119.html</a>
	Сиалометрия	количественный метод, позволяющий оценить секреторную функцию слюнных желез за единицу времени.	Хирургическая стоматология : учебник / под ред. Тарасенко С. В. – М. : ГЭОТАР-Медиа, 2021. - 672 с. - ISBN 978-5-9704-6211-9. - Текст : электронный // ЭБС "Консультант студента" : [сайт]. - URL: <a href="https://www.studentlibrary.ru/book/ISBN9785970462119.html">https://www.studentlibrary.ru/book/ISBN9785970462119.html</a>
	Сиалография	это рентгенография слюнных желез с применением искусственного контрастирования	Хирургическая стоматология : учебник / под ред. Тарасенко С. В. – М. : ГЭОТАР-Медиа, 2021. - 672 с. - ISBN 978-5-9704-6211-9. - Текст : электронный // ЭБС "Консультант студента" : [сайт]. - URL: <a href="https://www.studentlibrary.ru/book/ISBN9785970462119.html">https://www.studentlibrary.ru/book/ISBN9785970462119.html</a>
	Компьютерная томография слюнных желез	это метод послойного сканирования тканей, который используют для изучения структурных изменений больших слюнных желез	Хирургическая стоматология : учебник / под ред. Тарасенко С. В. – М. : ГЭОТАР-Медиа, 2021. - 672 с. - ISBN 978-5-9704-6211-9. - Текст : электронный // ЭБС "Консультант студента" : [сайт]. - URL: <a href="https://www.studentlibrary.ru/book/ISBN9785970462119.html">https://www.studentlibrary.ru/book/ISBN9785970462119.html</a>

УК-3 Способен руководить работой команды врачей, среднего и младшего медицинского персонала, организовывать процесс оказания медицинской помощи населению

Задания закрытого типа

№	Содержание задания	Правильный ответ	Источник
Выберите один правильный ответ			
1.	Система профилактических мероприятий, направленных на предупреждение попадания микроорганизмов в рану, органы и ткани больного в процессе любых врачебных мероприятий А) Асептика Б) Антисептика В) Дезинфекция	А) Асептика	Челюстно-лицевая хирургия / под ред. Кулакова А. А. - Москва : ГЭОТАР-Медиа, 2019. - 692 с. - (Национальные руководства). - ISBN 978-5-9704-4853-3. - Текст : электронный // URL: <a href="https://www.rosmedlib.ru/book/ISBN9785970448533.html">https://www.rosmedlib.ru/book/ISBN9785970448533.html</a> . - Режим доступа : по подписке.
Выберите несколько правильных ответов			
2.	Функции тканей пародонта: А) барьерная б) пластическая в) Трофическая г) Пластическая д) регулирующая, нейросенсорная е) амортизирующая, опорно-удерживающая	б) пластическая в) Трофическая г) Пластическая д) регулирующая, нейросенсорная е) амортизирующая, опорно-удерживающая	Челюстно-лицевая хирургия / под ред. Кулакова А. А. - Москва : ГЭОТАР-Медиа, 2019. - 692 с. - (Национальные руководства). - ISBN 978-5-9704-4853-3. - Текст : электронный // URL: <a href="https://www.rosmedlib.ru/book/ISBN9785970448533.html">https://www.rosmedlib.ru/book/ISBN9785970448533.html</a> . - Режим доступа : по подписке.
Установите последовательность/Сопоставьте понятия			
3.	1) Для острых воспалительных процессов челюстно-лицевой области при поверхностной локализации воспаления характерны 2) Для хронического воспалительного процесса характерно: А) инфильтрация и отёк в зоне воспаления в виде припухлости (tumor); гиперемия кожи, слизистой оболочки над очагом воспаления (rubor); местное повышение температуры тканей (calor); при локализации воспалительного процесса в области дна полости рта, языка, мягкого нёба появляются нарушения функций глотания, дыхания,	1А 2Б	Челюстно-лицевая хирургия / под ред. Кулакова А. А. - Москва : ГЭОТАР-Медиа, 2019. - 692 с. - (Национальные руководства). - ISBN 978-5-9704-4853-3. - Текст : электронный // URL: <a href="https://www.rosmedlib.ru/book/ISBN9785970448533.html">https://www.rosmedlib.ru/book/ISBN9785970448533.html</a> . - Режим доступа : по

	речи (funcio lease).  Б) Длительность около 2 мес, может сопровождаться образованием свищей с отхождением костных секвестров.		подписке.
--	---	--	-----------

Задания открытого типа

Ситуационные задачи/кейсы

№	Содержание задания	Правильный ответ	Источник
4	<p>Ситуация На приём к врачу-стоматологу-ортопеду обратилась пациентка 35 лет.</p> <p>Жалобы на  эстетический дефект в области фронтальной группы зубов верхней челюсти.</p> <p>Анамнез заболевания К врачу-стоматологу обращалась год назад по поводу реставрации фронтальной группы зубов верхней челюсти.</p> <p>Анамнез жизни Наследственность: неотягощена.</p> <p>Аллергоанамнез: неотягощён.</p> <p>Туберкулёз, гепатит, ВИЧ отрицает.</p> <p>Объективный статус Общее состояние: удовлетворительное.</p> <p>Внешний осмотр: конфигурация лица не изменена, кожные покровы чистые, без патологических изменений, регионарные лимфатические узлы при пальпации не увеличены, безболезненны, мягкие, подвижные. Открывание рта свободное.</p> <p>Осмотр полости рта. Слизистая оболочка бледно-розового цвета, умеренно увлажнена.</p> <p>Прикус: ортогнатический.</p> <p>Локальный статус:</p> <p>1.3, 1.2, 1.1, 2.1, 2.2, 2.3 – множественные композитные</p>	<p>Основной задачей ортопедического лечения при частичном дефекте твёрдых тканей коронки зуба является  восстановление коронковой части зуба</p> <p>Основным методом восстановления коронковой части зуба в данной клинической ситуации является изготовление  коронки</p>	<p>Челюстно-лицевая хирургия / под ред. Кулакова А. А. - Москва : ГЭОТАР-Медиа, 2019. - 692 с. - (Национальные руководства). - ISBN 978-5-9704-4853-3. - Текст : электронный // URL: <a href="https://www.rosmedlib.ru/book/ISBN9785970448533.html">https://www.rosmedlib.ru/book/ISBN9785970448533.html</a> . - Режим доступа : по подписке.</p>

	<p>реставрации с нарушенным краевым прилеганием, наблюдаются сколы пломб в области режущего края, индекс разрушения окклюзионной поверхности зубов (ИРОПЗ) равен 65%. Перкуссия зубов безболезненна, подвижность в пределах физиологической нормы.</p> <p>Результаты дополнительного метода обследования Радиовизиография На радиовизиограмме: 1.3, 1.2, 1.1, 2.1, 2.2, 2.3 зубов:</p> <p>корневые каналы запломбированы на протяжении всей длины корня;</p> <p>периапикальные ткани без видимых изменений (изменений в периапикальных тканях не выявлено).</p> <p>Диагноз K02.8 Другой кариес</p> <p>Основной задачей ортопедического лечения при частичном дефекте твёрдых тканей коронки зуба является контроль obturации корневого канала восстановление коронковой части зуба устранение нарушения краевого прилегания пломбы рентгенологический контроль прохождения корневого канала</p> <p>Основным методом восстановления коронковой части зуба в данной клинической ситуации является изготовление штифтово-культевой вкладки керамической вкладки композитной вкладки коронки</p>		
--	--	--	--

Вопросы с развёрнутым ответом

№	Содержание задания	Правильный ответ	Источник
5	Герметизация фиссур – это	стоматологическая процедура, направленная на то, чтобы снизить риск возникновения кариозного поражения эмали у детей.	Челюстно-лицевая хирургия / под ред. Кулакова А. А. - Москва : ГЭОТАР-Медиа, 2019. - 692 с. - (Национальные руководства). - ISBN 978-5-9704-

			4853-3. - Текст : электронный // URL: <a href="https://www.rosmedlib.ru/book/ISBN9785970448533.html">https://www.rosmedlib.ru/book/ISBN9785970448533.html</a> . - Режим доступа : по подписке.
--	--	--	---

УК-4 Способен выстраивать взаимодействие в рамках своей профессиональной деятельности

Задания закрытого типа

№	Содержание задания	Правильный ответ	Источник
Выберите один правильный ответ			
1.	<p>ПРИ ПАТОЛОГИЧЕСКОЙ СТИРАЕМОСТИ ТВЕРДЫХ ТКАНЕЙ ЗУБОВ ПОЛОСТЬ ЗУБА</p> <p>1) увеличивается 2) уменьшается 3) не изменяется</p>	2) уменьшается	<p>Челюстно-лицевая хирургия / под ред. Кулакова А. А. - Москва : ГЭОТАР-Медиа, 2019. - 692 с. - (Национальные руководства). - ISBN 978-5-9704-4853-3. - Текст : электронный // URL: <a href="https://www.rosmedlib.ru/book/ISBN9785970448533.html">https://www.rosmedlib.ru/book/ISBN9785970448533.html</a> . - Режим доступа : по подписке.</p>
Выберите несколько правильных ответов			
2.	<p>Верхнечелюстной нерв иннервирует:</p> <p>А) Премоляры верхней челюсти Б) Моляры верхней челюсти В) Язык Г) Клыки верхней челюсти</p>	<p>А) Премоляры верхней челюсти Б) Моляры верхней челюсти Г) Клыки верхней челюсти</p>	<p>Челюстно-лицевая хирургия / под ред. Кулакова А. А. - Москва : ГЭОТАР-Медиа, 2019. - 692 с. - (Национальные руководства). - ISBN 978-5-9704-4853-3. - Текст : электронный // URL: <a href="https://www.rosmedlib.ru/book/ISBN9785970448533.html">https://www.rosmedlib.ru/book/ISBN9785970448533.html</a> . - Режим доступа : по подписке.</p>
Установите последовательность/Сопоставьте понятия			
3.	<p>СЛЕПОЧНЫЙ МАТЕРИАЛ СТЕПЕНЬ СДАВЛЕНИЯ СЛИЗИСТОЙ ОБОЛОЧКИ</p> <p>1) альгинатные 2) термопластические 3) силиконовые 4) цинкооксидгваяколовые а) 40-60% б) 20% в) до 80% г) 100%</p>	1б, 2в, 3а, 4а	<p>Челюстно-лицевая хирургия / под ред. Кулакова А. А. - Москва : ГЭОТАР-Медиа, 2019. - 692 с. - (Национальные руководства). - ISBN 978-5-9704-4853-3. - Текст : электронный // URL: <a href="https://www.rosmedlib.ru/book/ISBN9785970448533.html">https://www.rosmedlib.ru/book/ISBN9785970448533.html</a> . - Режим доступа : по</p>

			подписке.
--	--	--	-----------

Задания открытого типа

Ситуационные задачи/кейсы

№	Содержание задания	Правильный ответ	Источник
4	<p>В детскую стоматологическую клинику обратился пациент Р., 14 лет с жалобами на наличие белых пятен на зубах. Объективно: блестящие пятна в виде штрихов и полосок на всех постоянных зубах. При зондировании пятна плотные. Был поставлен диагноз – флюороз</p> <p>С какими заболеваниями проводят дифференциальную диагностику флюороза:</p> <p>А) Системная гипоплазия эмали  Б) Множественная очаговая деминерализация  В) Эрозия эмали  Г) Несовершенный амелогенез</p>	<p>А) Системная гипоплазия эмали  Б) Множественная очаговая деминерализация</p>	<p>Челюстно-лицевая хирургия / под ред. Кулакова А. А. - Москва : ГЭОТАР-Медиа, 2019. - 692 с. - (Национальные руководства). - ISBN 978-5-9704-4853-3. - Текст : электронный // URL: <a href="https://www.rosmedlib.ru/book/ISBN9785970448533.html">https://www.rosmedlib.ru/book/ISBN9785970448533.html</a> . - Режим доступа : по подписке.</p>

Вопросы с развёрнутым ответом

№	Содержание задания	Правильный ответ	Источник
5	<p>Что такое отходы класса А ?</p>	<p>отходы класса А-неопасные отходы, не имевшие контакта с биологическими жидкостями пациента, нетоксичные отходы.</p>	<p>Челюстно-лицевая хирургия / под ред. Кулакова А. А. - Москва : ГЭОТАР-Медиа, 2019. - 692 с. - (Национальные руководства). - ISBN 978-5-9704-4853-3. - Текст : электронный // URL: <a href="https://www.rosmedlib.ru/book/ISBN9785970448533.html">https://www.rosmedlib.ru/book/ISBN9785970448533.html</a> . - Режим доступа : по подписке.</p>

УК-5 Способен планировать и решать задачи собственного профессионального и личностного развития, включая задачи изменения карьерной траектории

Задания закрытого типа

№	Содержание задания	Правильный ответ	Источник
Выберите один правильный ответ			
1.	Частой причиной пульпита во временных зубах является А) нелеченный кариес Б) механическая травма пульпы В) термическая травма пульпы Г) ретроградное инфицирование пульпы	А) нелеченный кариес	Челюстно-лицевая хирургия / под ред. Кулакова А. А. - Москва : ГЭОТАР-Медиа, 2019. - 692 с. - (Национальные руководства). - ISBN 978-5-9704-4853-3. - Текст : электронный // URL: <a href="https://www.rosmedlib.ru/book/ISBN9785970448533.html">https://www.rosmedlib.ru/book/ISBN9785970448533.html</a> . - Режим доступа : по подписке.
Выберите несколько правильных ответов			
2.	По функции кламмеры различают: • удерживающие • опорные • опорно – удерживающие	• удерживающие • опорные • опорно – удерживающие	Челюстно-лицевая хирургия / под ред. Кулакова А. А. - Москва : ГЭОТАР-Медиа, 2019. - 692 с. - (Национальные руководства). - ISBN 978-5-9704-4853-3. - Текст : электронный // URL: <a href="https://www.rosmedlib.ru/book/ISBN9785970448533.html">https://www.rosmedlib.ru/book/ISBN9785970448533.html</a> . - Режим доступа : по подписке.
Установите последовательность/Сопоставьте понятия			
3.	В возрасте до 2,5 лет кариозные полости локализуются У детей 4-5 лет кариозные дефекты чаще локализуются	А) в пришеечной области  Б) в фиссурах моляров	Челюстно-лицевая хирургия / под ред. Кулакова А. А. - Москва : ГЭОТАР-Медиа, 2019. - 692 с. - (Национальные руководства). - ISBN 978-5-9704-4853-3. - Текст : электронный // URL: <a href="https://www.rosmedlib.ru/book/ISBN9785970448533.html">https://www.rosmedlib.ru/book/ISBN9785970448533.html</a> . -

			Режим доступа : по подписке.
--	--	--	------------------------------

Задания открытого типа

Ситуационные задачи/кейсы

№	Содержание задания	Правильный ответ	Источник
4	<p>Ситуация</p> <p>На приём к врачу-стоматологу обратился пациент Л. 26 лет.</p> <p>Жалобы На длительную ноющую боль от всех видов раздражителей в области нижней челюсти справа, наличие полости в 4.6 зубе.</p> <p>Анамнез заболевания</p> <p>Боль в зубе в течение нескольких недель, к врачу не обращался.</p> <p>Лечение зуба ранее не проводилось.</p> <p>Анамнез жизни</p> <p>Перенесённые заболевания: ОРВИ, ОРЗ, хронический гастрит.</p> <p>Наследственность: не отягощена.</p> <p>Вредные привычки: нет.</p> <p>Аллергоанамнез: не отягощен.</p> <p>Туберкулёз, гепатит, ВИЧ, сифилис отрицает.</p> <p>Объективный статус</p> <p>Внешний осмотр: состояние удовлетворительное. Конфигурация лица не изменена. Кожные покровы чистые. Открывание рта свободное, в полном объёме – 5 см. Регионарные лимфоузлы не увеличены, безболезненные, мягко-эластичной консистенции, не спаяны с окружающими тканями.</p> <p>Локальный статус: слизистая оболочки десны, альвеолярных отростков и переходной складки бледно-розовая, умеренно увлажнена.</p> <p>На жевательной поверхности 4.6 зуба глубокая кариозная полость, реакция на температурный раздражитель резко положительная, длительная. Перкуссия отрицательная. Пальпация неизменной переходной складки безболезненна.</p> <p>Результаты инструментального метода обследования</p> <p>Зондирование</p> <p>Зондирование дна резко болезненно в одной точке.</p> <p>Результаты дополнительного метода обследования</p> <p>Прицельная внутриротовая контактная рентгенография</p>	хронический пульпит	<p>Челюстно-лицевая хирургия / под ред. Кулакова А. А. - Москва : ГЭОТАР-Медиа, 2019. - 692 с. - (Национальные руководства). - ISBN 978-5-9704-4853-3. - Текст : электронный // URL: <a href="https://www.rosmedlib.ru/book/ISBN9785970448533.html">https://www.rosmedlib.ru/book/ISBN9785970448533.html</a> . - Режим доступа : по подписке.</p>

	<p>Глубокая кариозная, прилежащая к рогу пульпы. Периапикальные изменения не выявляются.</p> <p>Результаты дополнительного метода обследования Электроодонтодиагностика 37мкА.</p> <p>Предполагаемым диагнозом является _____ зуба 4.6</p> <p>острый апикальный периодонтит пульпарного происхождения хронический пульпит периапикальный абсцесс без полости кариес дентина</p>		
--	---	--	--

Вопросы с развёрнутым ответом

№	Содержание задания	Правильный ответ	Источник
5	По рентгенологической картине различают гранулёмы: боковые -	локализируются сбоку от корня зуба;	Челюстно-лицевая хирургия / под ред. Кулакова А. А. - Москва : ГЭОТАР-Медиа, 2019. - 692 с. - (Национальные руководства). - ISBN 978-5-9704-4853-3. - Текст : электронный // URL: <a href="https://www.rosmedlib.ru/book/ISBN9785970448533.html">https://www.rosmedlib.ru/book/ISBN9785970448533.html</a> . - Режим доступа : по подписке.

ОПК – 1 Способен использовать информационно-коммуникационные технологии в профессиональной деятельности и соблюдать правила информационной безопасности

Результаты освоения ОП (компетенции)	Результаты обучения по дисциплине
	ИД ОПК-1 знать

ОПК – 1 Способен использовать информационно-коммуникационные технологии в профессиональной деятельности и соблюдать правила информационной безопасности	Нормы электронного документооборота между медучреждениями.
---	--

Задания закрытого типа

№	Содержание задания	Правильный ответ	Источник
Выберите один правильный ответ			
1.	Нейротрофический механизм возникновения одонтогенного остеомиелита характеризуется: А) длительным рефлекторным спазмом сосудов с нарушением кровообращения Б) закупоркой сосудов микробным эмболом В) сенсibilизацией организма и возникновением асептического воспаления Г) токсическим повреждением нижнего альвеолярного нерва Д) септициемией	А) длительным рефлекторным спазмом сосудов с нарушением кровообращения	Хирургическая стоматология : учебник / под ред. Тарасенко С. В. – М. : ГЭОТАР-Медиа, 2021. - 672 с. - ISBN 978-5-9704-6211-9. - Текст : электронный // ЭБС "Консультант студента" : [сайт]. - URL: <a href="https://www.studentlibrary.ru/book/ISBN9785970462119.html">https://www.studentlibrary.ru/book/ISBN9785970462119.html</a>
2.	Очаги гнойной инфильтрации и гнойное расплавление костного мозга наблюдаются при остеомиелите: А) в острой стадий Б) в подострой стадии В) хроническом с преобладанием деструктивных процессов Г) хроническом с преобладанием продуктивных, гиперпластических процессов Д) после секвестрэктомии	А) в острой стадий	Хирургическая стоматология : учебник / под ред. Тарасенко С. В. – М. : ГЭОТАР-Медиа, 2021. - 672 с. - ISBN 978-5-9704-6211-9. - Текст : электронный // ЭБС "Консультант студента" : [сайт]. - URL: <a href="https://www.studentlibrary.ru/book/ISBN9785970462119.html">https://www.studentlibrary.ru/book/ISBN9785970462119.html</a>
Выберите несколько правильных ответов			
1.	Причиной развития травматического остеомиелита челюстей является: А) возраст больного Б) острый лимфаденит В) травма плохо изготовленным протезом Г) зуб или корень зуба в линии перелома Д) сила и направление повреждающего фактора	Г) зуб или корень зуба в линии перелома Д) сила и направление повреждающего фактора	Хирургическая стоматология : учебник / под ред. Тарасенко С. В. – М. : ГЭОТАР-Медиа, 2021. - 672 с. - ISBN 978-5-9704-6211-9. - Текст : электронный // ЭБС "Консультант студента" : [сайт]. - URL: <a href="https://www.studentlibrary.ru/book/ISBN9785970462119.html">https://www.studentlibrary.ru/book/ISBN9785970462119.html</a>

2.	<p>Серьезным осложнением флегмон верхних отделов лица является:</p> <p>паротит  медиастинит  флебит угловой вены  парез лицевого нерва  гематома мягких тканей  тромбоз синусов головного мозга</p>	<p>В) флебит угловой вены  Е) тромбоз синусов головного мозга</p>	<p>Хирургическая стоматология : учебник / под ред. Тарасенко С. В. – М. : ГЭОТАР-Медиа, 2021. - 672 с. - ISBN 978-5-9704-6211-9. - Текст : электронный // ЭБС "Консультант студента" : [сайт]. - URL: <a href="https://www.studentlibrary.ru/book/ISBN9785970462119.html">https://www.studentlibrary.ru/book/ISBN9785970462119.html</a></p>
Установите последовательность/Сопоставьте понятия			
1.	<p>1. Острые (экссудативные) периодонтиты.</p> <p>2. Хронические (пролиферативные) периодонтиты.</p> <p>а – фиброзные;  б – гранулирующие;  в – гранулематозные</p> <p>а – серозные (ограниченные, разлитые);  б – гнойные (ограниченные, разлитые).</p>	<p>1  а – серозные (ограниченные, разлитые);  б – гнойные (ограниченные, разлитые).</p> <p>2  а – фиброзные;  б – гранулирующие;  в – гранулематозные</p>	<p>Хирургическая стоматология : учебник / под ред. Тарасенко С. В. – М. : ГЭОТАР-Медиа, 2021. - 672 с. - ISBN 978-5-9704-6211-9. - Текст : электронный // ЭБС "Консультант студента" : [сайт]. - URL: <a href="https://www.studentlibrary.ru/book/ISBN9785970462119.html">https://www.studentlibrary.ru/book/ISBN9785970462119.html</a></p>

Задания открытого типа

Ситуационные задачи/кейсы

№	Содержание задания	Правильный ответ	Источник
1	<p>Пациентка С., 27 лет, жалуется на появление припухлости под нижней челюстью справа во время еды. Анамнез: три дня назад во время каждого приема пищи стала появляться припухлость под нижней челюстью справа. После еды она постепенно уменьшается и через 15-30 минут исчезает.</p> <p>Объективно: конфигурация лица не изменена. Правая поднижнечелюстная слюнная железа по сравнению с левой немного увеличена, имеет мягко-эластичную консистенцию. При массаже железы из ее протока выделяется небольшое количество прозрачного секрета. При бимануальной пальпации по ходу протока в передней трети определяется округлое, плотное,</p>	<p>С ретенцией секрета поднижнечелюстной слюнной железы.</p>	<p>Хирургическая стоматология : учебник / под ред. Тарасенко С. В. – М. : ГЭОТАР-Медиа, 2021. - 672 с. - ISBN 978-5-9704-6211-9. - Текст : электронный // ЭБС "Консультант студента" : [сайт]. - URL: <a href="https://www.studentlibrary.ru/book/ISBN9785970462119.html">https://www.studentlibrary.ru/book/ISBN9785970462119.html</a></p>

	<p>безболезненное образование около 4 мм в диаметре. С чем может быть связано появление припухлости под нижней челюстью во время еды?</p>		
	<p>Пациентка С., 27 лет, жалуется на появление припухлости под нижней челюстью справа во время еды. Анамнез: три дня назад во время каждого приема пищи стала появляться припухлость под нижней челюстью справа. После еды она постепенно уменьшается и через 15-30 минут исчезает. Объективно: конфигурация лица не изменена. Правая поднижнечелюстная слюнная железа по сравнению с левой немного увеличена, имеет мягко-эластичную консистенцию. При массаже железы из ее протока выделяется небольшое количество прозрачного секрета. При бимануальной пальпации по ходу протока в передней трети определяется округлое, плотное, безболезненное образование около 4 мм в диаметре. Какое дополнительное обследование надо провести?</p>	<p>Рентгенограмму дна полости рта, УЗИ, при необходимости - сиалограмму.</p>	<p>Хирургическая стоматология : учебник / под ред. Тарасенко С. В. – М. : ГЭОТАР-Медиа, 2021. - 672 с. - ISBN 978-5-9704-6211-9. - Текст : электронный // ЭБС "Консультант студента" : [сайт]. - URL: <a href="https://www.studentlibrary.ru/book/ISBN9785970462119.html">https://www.studentlibrary.ru/book/ISBN9785970462119.html</a></p>
	<p>Пациентка С., 27 лет, жалуется на появление припухлости под нижней челюстью справа во время еды. Анамнез: три дня назад во время каждого приема пищи стала появляться припухлость под нижней челюстью справа. После еды она постепенно уменьшается и через 15-30 минут исчезает. Объективно: конфигурация лица не изменена. Правая поднижнечелюстная слюнная железа по сравнению с левой немного увеличена, имеет мягко-эластичную консистенцию. При массаже железы из ее протока выделяется небольшое количество прозрачного секрета. При бимануальной пальпации по ходу протока в передней трети определяется округлое, плотное, безболезненное образование около 4 мм в диаметре. Какова методика лечения больной?</p>	<p>Хирургическое лечение: удаление камня из передней трети протока поднижнечелюстной слюнной железы.</p>	<p>Хирургическая стоматология : учебник / под ред. Тарасенко С. В. – М. : ГЭОТАР-Медиа, 2021. - 672 с. - ISBN 978-5-9704-6211-9. - Текст : электронный // ЭБС "Консультант студента" : [сайт]. - URL: <a href="https://www.studentlibrary.ru/book/ISBN9785970462119.html">https://www.studentlibrary.ru/book/ISBN9785970462119.html</a></p>
	<p>Пациентка С., 27 лет, жалуется на появление припухлости под нижней челюстью справа во время еды. Анамнез: три дня назад во время каждого приема пищи стала появляться припухлость под нижней челюстью</p>	<p>Трудоспособен.</p>	<p>Хирургическая стоматология : учебник / под ред. Тарасенко С. В. – М. : ГЭОТАР-Медиа, 2021. - 672 с. - ISBN 978-5-9704-6211-9. -</p>

	<p>справа. После еды она постепенно уменьшается и через 15-30 минут исчезает.</p> <p>Объективно: конфигурация лица не изменена. Правая поднижнечелюстная слюнная железа по сравнению с левой немного увеличена, имеет мягко-эластичную консистенцию. При массажировании железы из ее протока выделяется небольшое количество прозрачного секрета. При бимануальной пальпации по ходу протока в передней трети определяется округлое, плотное, безболезненное образование около 4 мм в диаметре.</p> <p>Установите трудоспособность.</p>		<p>Текст : электронный // ЭБС "Консультант студента" : [сайт]. - URL: <a href="https://www.studentlibrary.ru/book/ISBN9785970462119.html">https://www.studentlibrary.ru/book/ISBN9785970462119.html</a></p>
	<p>Пациентка С., 27 лет, жалуется на появление припухлости под нижней челюстью справа во время еды.</p> <p>Анамнез: три дня назад во время каждого приема пищи стала появляться припухлость под нижней челюстью справа. После еды она постепенно уменьшается и через 15-30 минут исчезает.</p> <p>Объективно: конфигурация лица не изменена. Правая поднижнечелюстная слюнная железа по сравнению с левой немного увеличена, имеет мягко-эластичную консистенцию. При массажировании железы из ее протока выделяется небольшое количество прозрачного секрета. При бимануальной пальпации по ходу протока в передней трети определяется округлое, плотное, безболезненное образование около 4 мм в диаметре.</p> <p>Каковы причины образования камня в слюнной железе?</p>	<p>Наличие врожденного изгиба протока железы или его сужения, нарушение обмена веществ.</p>	<p>Хирургическая стоматология : учебник / под ред. Тарасенко С. В. – М. : ГЭОТАР-Медиа, 2021. - 672 с. - ISBN 978-5-9704-6211-9. - Текст : электронный // ЭБС "Консультант студента" : [сайт]. - URL: <a href="https://www.studentlibrary.ru/book/ISBN9785970462119.html">https://www.studentlibrary.ru/book/ISBN9785970462119.html</a></p>

Вопросы с развёрнутым ответом

№	Содержание задания	Правильный ответ	Источник
	<p>Остеоинтеграция - это</p>	<p>Прямая структурная и функциональная связь между высокодифференцированной живой костью и поверхностью опорного имплантата, выявляемая на уровне световой микроскопии</p>	<p>Хирургическая стоматология : учебник / под ред. Тарасенко С. В. – М. : ГЭОТАР-Медиа, 2021. - 672 с. - ISBN 978-5-9704-6211-9. - Текст : электронный // ЭБС "Консультант студента" : [сайт]. - URL: <a href="https://www.studentlibrary.ru/book/ISBN9785970462119.html">https://www.studentlibrary.ru/book/ISBN9785970462119.html</a></p>

			<a href="https://www.studentlibrary.ru/book/ISBN9785970462119.html">rary.ru/book/ISBN9785970462119.html</a>
	Контактный остеогенез – это	Процесс регенерации костной ткани непосредственно на поверхности имплантата	Хирургическая стоматология : учебник / под ред. Тарасенко С. В. – М. : ГЭОТАР-Медиа, 2021. - 672 с. - ISBN 978-5-9704-6211-9. - Текст : электронный // ЭБС "Консультант студента" : [сайт]. - URL: <a href="https://www.studentlibrary.ru/book/ISBN9785970462119.html">https://www.studentlibrary.ru/book/ISBN9785970462119.html</a>
	Аллогенный материал - это	Специально обработанная трупная кость	Хирургическая стоматология : учебник / под ред. Тарасенко С. В. – М. : ГЭОТАР-Медиа, 2021. - 672 с. - ISBN 978-5-9704-6211-9. - Текст : электронный // ЭБС "Консультант студента" : [сайт]. - URL: <a href="https://www.studentlibrary.ru/book/ISBN9785970462119.html">https://www.studentlibrary.ru/book/ISBN9785970462119.html</a>
	Ксеногенный материал - это	Материал животного происхождения	Хирургическая стоматология : учебник / под ред. Тарасенко С. В. – М. : ГЭОТАР-Медиа, 2021. - 672 с. - ISBN 978-5-9704-6211-9. - Текст : электронный // ЭБС "Консультант студента" : [сайт]. - URL: <a href="https://www.studentlibrary.ru/book/ISBN9785970462119.html">https://www.studentlibrary.ru/book/ISBN9785970462119.html</a>
	Аллопластический материал - это	Остеопластический материал синтетического происхождения	Хирургическая стоматология : учебник / под ред. Тарасенко С. В. – М. : ГЭОТАР-Медиа, 2021. - 672 с. - ISBN 978-5-9704-6211-9. - Текст : электронный // ЭБС "Консультант студента" : [сайт]. - URL: <a href="https://www.studentlibrary.ru/book/ISBN9785970462119.html">https://www.studentlibrary.ru/book/ISBN9785970462119.html</a>

		студента" : [сайт]. - URL: <a href="https://www.studentlibrary.ru/book/ISBN9785970462119.html">https://www.studentlibrary.ru/book/ISBN9785970462119.html</a>
--	--	--

ОПК – 1 Способен использовать информационно-коммуникационные технологии в профессиональной деятельности и соблюдать правила информационной безопасности

Результаты освоения ОП (компетенции)	Результаты обучения по дисциплине
	ИД ОПК-2 уметь
ОПК – 1 Способен использовать информационно-коммуникационные технологии в профессиональной деятельности и соблюдать правила информационной безопасности	Соблюдать конфиденциальность персональных данных пациентов и сведений, составляющих врачебную тайну

Задания закрытого типа

№	Содержание задания	Правильный ответ	Источник
Выберите один правильный ответ			
1.	ПУЛЬПА ФОРМИРУЕТСЯ ИЗ а) мезенхимы зубного сосочка б) мезенхимы зубного мешочка в) эпителиальной ткани г) передней половины эпителиальной пластинки д) мезенхимы зубного сосочка и зубного мешочка	б) мезенхимы зубного мешочка	Хирургическая стоматология : учебник / под ред. Тарасенко С. В. – М. : ГЭОТАР-Медиа, 2021. - 672 с. - ISBN 978-5-9704-6211-9. - Текст : электронный // ЭБС "Консультант студента" : [сайт]. - URL: <a href="https://www.studentlibrary.ru/book/ISBN9785970462119.html">https://www.studentlibrary.ru/book/ISBN9785970462119.html</a>
2.	У НОВОРОЖДЕННЫХ ЗАЧАТКИ ЗУБОВ НА ВЕРХНЕЙ ЧЕЛЮСТИ НАХОДЯТСЯ а) в десневом валике б) в альвеолярном отростке в) прилежат к дну глазницы г) отсутствуют д) над зачатками временных зубов	в) прилежат к дну глазницы	Хирургическая стоматология : учебник / под ред. Тарасенко С. В. – М. : ГЭОТАР-Медиа, 2021. - 672 с. - ISBN 978-5-9704-6211-9. - Текст : электронный // ЭБС "Консультант студента" : [сайт]. - URL: <a href="https://www.studentlibrary.ru/book/ISBN9785970462119.html">https://www.studentlibrary.ru/book/ISBN9785970462119.html</a>

			5970462119.html
Выберите несколько правильных ответов			
1.	Повреждение слюнных желез возможно при: А) травме; Б) хроническом сиаладените; В) сиаладенозе; Г) хирургическом вмешательстве на слюнной железе; Д) хирургическом вмешательстве на смежных областях.	А) травме; Г) хирургическом вмешательстве на слюнной железе; Д) хирургическом вмешательстве на смежных областях.	Хирургическая стоматология : учебник / под ред. Тарасенко С. В. – М. : ГЭОТАР-Медиа, 2021. - 672 с. - ISBN 978-5-9704-6211-9. - Текст : электронный // ЭБС "Консультант студента" : [сайт]. - URL: <a href="https://www.studentlibrary.ru/book/ISBN9785970462119.html">https://www.studentlibrary.ru/book/ISBN9785970462119.html</a>
2.	Виды слюнных свищей: А) наружные; Б) внутренние; в) слепозаканчивающиеся; Г) полные; Д) неполные.	А) наружные; Б) внутренние; Г) полные; Д) неполные.	Хирургическая стоматология : учебник / под ред. Тарасенко С. В. – М. : ГЭОТАР-Медиа, 2021. - 672 с. - ISBN 978-5-9704-6211-9. - Текст : электронный // ЭБС "Консультант студента" : [сайт]. - URL: <a href="https://www.studentlibrary.ru/book/ISBN9785970462119.html">https://www.studentlibrary.ru/book/ISBN9785970462119.html</a>
Установите последовательность/Сопоставьте понятия			
1.	1) наружный свищ  2) внутренний свищ  А) когда его устье открывается на поверхности слизистой оболочки рта  Б) при котором слюна вытекает через отверстие на коже лица	1Б  2А	Хирургическая стоматология : учебник / под ред. Тарасенко С. В. – М. : ГЭОТАР-Медиа, 2021. - 672 с. - ISBN 978-5-9704-6211-9. - Текст : электронный // ЭБС "Консультант студента" : [сайт]. - URL: <a href="https://www.studentlibrary.ru/book/ISBN9785970462119.html">https://www.studentlibrary.ru/book/ISBN9785970462119.html</a>

Задания открытого типа

Ситуационные задачи/кейсы

№	Содержание задания	Правильный ответ	Источник
---	--------------------	------------------	----------

<p>В стационар обратились родители ребенка 10 лет с жалобами на припухлость и резкую болезненность в области боковой поверхности нижней челюсти справа, температуру тела 38,0оС, общую слабость и недомогание. Из анамнеза: болен в течение одного года, на фоне ОРВИ появилась боль в области боковой поверхности шеи справа и уплотнение в виде подвижного «шарика», который увеличивался в размерах.</p> <p>Лечились самостоятельно: сухое тепло на область поражения. Лечение сняло болевые ощущения, уплотнение уменьшилось в размерах, но совсем не прошло. В последующем, при простудных заболеваниях уплотнение увеличивалось в размерах. Неделю назад ребенок заболел, температура тела поднялась до 38,3оС, обратились в поликлинику, где был поставлен диагноз ОРВИ,</p> <p>проводилось лечение, температура тела нормализовалась. Через день, температура тела снова поднялась, уплотнение на боковой поверхности шеи стало болезненно и резко увеличилось в размерах.</p> <p>Объективно: пальпация уплотнения резко болезненна, ткани в складку не собираются, плотные, флюктуации не определяется. Ребенок апатичен, лабилен.</p> <p>Поставьте диагноз.</p>	<p>Обострение хронического лимфаденита боковой поверхности шеи</p>	<p>Хирургическая стоматология : учебник / под ред. Тарасенко С. В. – М. : ГЭОТАР-Медиа, 2021. - 672 с. - ISBN 978-5-9704-6211-9. - Текст : электронный // ЭБС "Консультант студента" : [сайт]. - URL: <a href="https://www.studentlibrary.ru/book/ISBN9785970462119.html">https://www.studentlibrary.ru/book/ISBN9785970462119.html</a></p>
<p>В стационар обратились родители ребенка 10 лет с жалобами на припухлость и резкую болезненность в области боковой поверхности нижней челюсти справа, температуру тела 38,0оС, общую слабость и недомогание. Из анамнеза: болен в течение одного года, на фоне ОРВИ появилась боль в области боковой поверхности шеи справа и уплотнение в виде подвижного «шарика», который увеличивался в размерах.</p> <p>Лечились самостоятельно: сухое тепло на область поражения. Лечение сняло болевые ощущения, уплотнение уменьшилось в размерах, но совсем не прошло. В последующем, при простудных заболеваниях уплотнение увеличивалось в размерах. Неделю назад ребенок заболел, температура тела поднялась до 38,3оС, обратились в поликлинику, где был поставлен диагноз</p>	<p>Развернутый анализ крови, УЗИ, пункция лимфатического узла</p>	<p>Хирургическая стоматология : учебник / под ред. Тарасенко С. В. – М. : ГЭОТАР-Медиа, 2021. - 672 с. - ISBN 978-5-9704-6211-9. - Текст : электронный // ЭБС "Консультант студента" : [сайт]. - URL: <a href="https://www.studentlibrary.ru/book/ISBN9785970462119.html">https://www.studentlibrary.ru/book/ISBN9785970462119.html</a></p>

	<p>ОРВИ, проводилось лечение, температура тела нормализовалась. Через день, температура тела снова поднялась, уплотнение на боковой поверхности шеи стало болезненно и резко увеличилось в размерах. Объективно: пальпация уплотнения резко болезненна, ткани в складку не собираются, плотные, флюктуации не определяется. Ребенок апатичен, лабилен. Подтвердите поставленный диагноз дополнительными методами исследования.</p>		
	<p>В стационар обратились родители ребенка 10 лет с жалобами на припухлость и резкую болезненность в области боковой поверхности нижней челюсти справа, температуру тела 38,0оС, общую слабость и недомогание. Из анамнеза: болен в течение одного года, на фоне ОРВИ появилась боль в области боковой поверхности шеи справа и уплотнение в виде подвижного «шарика», который увеличивался в размерах. Лечились самостоятельно: сухое тепло на область поражения. Лечение сняло болевые ощущения, уплотнение уменьшилось в размерах, но совсем не прошло. В последующем, при простудных заболеваниях уплотнение увеличивалось в размерах. Неделю назад ребенок заболел, температура тела поднялась до 38,3оС, обратились в поликлинику, где был поставлен диагноз ОРВИ, проводилось лечение, температура тела нормализовалась. Через день, температура тела снова поднялась, уплотнение на боковой поверхности шеи стало болезненно и резко увеличилось в размерах. Объективно: пальпация уплотнения резко болезненна, ткани в складку не собираются, плотные, флюктуации не определяется. Ребенок апатичен, лабилен. Назначьте лечение.</p>	<p>Вскрытие гнойного лимфаденита под общим обезболиванием в условиях стационара</p>	<p>Хирургическая стоматология : учебник / под ред. Тарасенко С. В. – М. : ГЭОТАР-Медиа, 2021. - 672 с. - ISBN 978-5-9704-6211-9. - Текст : электронный // ЭБС "Консультант студента" : [сайт]. - URL: <a href="https://www.studentlibrary.ru/book/ISBN9785970462119.html">https://www.studentlibrary.ru/book/ISBN9785970462119.html</a></p>
	<p>В стационар обратились родители ребенка 10 лет с жалобами на припухлость и резкую болезненность в области боковой поверхности нижней челюсти справа, температуру тела 38,0оС, общую слабость и недомогание.</p>	<p>Аденофлегмона, абсцесс, сепсис</p>	<p>Хирургическая стоматология : учебник / под ред. Тарасенко С. В. – М. : ГЭОТАР-Медиа, 2021. - 672 с. - ISBN</p>

<p>Из анамнеза: болен в течение одного года, на фоне ОРВИ появилась боль в области боковой поверхности шеи справа и уплотнение в виде подвижного «шарика», который увеличивался в размерах.</p> <p>Лечились самостоятельно: сухое тепло на область поражения. Лечение сняло болевые ощущения, уплотнение уменьшилось в размерах, но совсем не прошло. В последующем, при простудных заболеваниях уплотнение увеличивалось в размерах. Неделю назад ребенок заболел, температура тела поднялась до 38,3оС, обратились в поликлинику, где был поставлен диагноз ОРВИ,</p> <p>проводилось лечение, температура тела нормализовалась. Через день, температура тела снова поднялась, уплотнение на боковой поверхности шеи стало болезненно и резко увеличилось в размерах.</p> <p>Объективно: пальпация уплотнения резко болезненна, ткани в складку не собираются, плотные, флюктуации не определяется. Ребенок апатичен, лабилен.</p> <p>Назовите возможные осложнения данного заболевания и возникшие в процессе лечения.</p>		<p>978-5-9704-6211-9. - Текст : электронный // ЭБС "Консультант студента" : [сайт]. - URL: <a href="https://www.studentlibrary.ru/book/ISBN9785970462119.html">https://www.studentlibrary.ru/book/ISBN9785970462119.html</a></p>
<p>В стационар обратились родители ребенка 10 лет с жалобами на припухлость и резкую болезненность в области боковой поверхности нижней челюсти справа, температуру тела 38,0оС, общую слабость и недомогание.</p> <p>Из анамнеза: болен в течение одного года, на фоне ОРВИ появилась боль в области боковой поверхности шеи справа и уплотнение в виде подвижного «шарика», который увеличивался в размерах.</p> <p>Лечились самостоятельно: сухое тепло на область поражения. Лечение сняло болевые ощущения, уплотнение уменьшилось в размерах, но совсем не прошло. В последующем, при простудных заболеваниях уплотнение увеличивалось в размерах. Неделю назад ребенок заболел, температура тела поднялась до 38,3оС, обратились в поликлинику, где был поставлен диагноз ОРВИ,</p> <p>проводилось лечение, температура тела нормализовалась. Через день,</p>	<p>Ведущую роль в развитии лимфаденитов отводится стафилококковой флоре</p>	<p>Хирургическая стоматология : учебник / под ред. Тарасенко С. В. – М. : ГЭОТАР-Медиа, 2021. - 672 с. - ISBN 978-5-9704-6211-9. - Текст : электронный // ЭБС "Консультант студента" : [сайт]. - URL: <a href="https://www.studentlibrary.ru/book/ISBN9785970462119.html">https://www.studentlibrary.ru/book/ISBN9785970462119.html</a></p>

	<p>температура тела снова поднялась, уплотнение на боковой поверхности шеи стало болезненно и резко увеличилось в размерах.</p> <p>Объективно: пальпация уплотнения резко болезненна, ткани в складку не собираются, плотные, флюктуации не определяется. Ребенок апатичен, лабилен.</p> <p>Опишите этиологию и патогенез данного заболевания.</p>		
--	--	--	--

Вопросы с развёрнутым ответом

№	Содержание задания	Правильный ответ	Источник
	<p>Зонами роста нижней челюсти являются</p>	<p>угол и тело в области коренных зубов, верхние отделы ветвей и суставные отростки, участки челюсти между телом и альвеолярным отростком.</p>	<p>Хирургическая стоматология : учебник / под ред. Тарасенко С. В. – М. : ГЭОТАР-Медиа, 2021. - 672 с. - ISBN 978-5-9704-6211-9. - Текст : электронный // ЭБС "Консультант студента" : [сайт]. - URL: <a href="https://www.studentlibrary.ru/book/ISBN9785970462119.html">https://www.studentlibrary.ru/book/ISBN9785970462119.html</a></p>
	<p>В высоту рост нижней челюсти происходит в связи</p>	<p>с прорезыванием зубов и развитием альвеолярных отростков.</p>	<p>Хирургическая стоматология : учебник / под ред. Тарасенко С. В. – М. : ГЭОТАР-Медиа, 2021. - 672 с. - ISBN 978-5-9704-6211-9. - Текст : электронный // ЭБС "Консультант студента" : [сайт]. - URL: <a href="https://www.studentlibrary.ru/book/ISBN9785970462119.html">https://www.studentlibrary.ru/book/ISBN9785970462119.html</a></p>
	<p>Рост челюсти происходит на протяжении</p>	<p>15–16 лет;</p>	<p>Хирургическая стоматология : учебник / под ред. Тарасенко С. В. – М. : ГЭОТАР-Медиа, 2021. - 672 с. - ISBN 978-5-9704-6211-9. - Текст : электронный</p>

			// ЭБС "Консультант студента" : [сайт]. - URL: <a href="https://www.studentlibrary.ru/book/ISBN9785970462119.html">https://www.studentlibrary.ru/book/ISBN9785970462119.html</a>
	Верхний край тела кости является	альвеолярным отростком, в котором находятся зачатки зубов.	Хирургическая стоматология : учебник / под ред. Тарасенко С. В. – М. : ГЭОТАР-Медиа, 2021. - 672 с. - ISBN 978-5-9704-6211-9. - Текст : электронный // ЭБС "Консультант студента" : [сайт]. - URL: <a href="https://www.studentlibrary.ru/book/ISBN9785970462119.html">https://www.studentlibrary.ru/book/ISBN9785970462119.html</a>
	Сформированный альвеолярный отросток состоит из плотных костных пластинок (внутренней и наружной) и разделен	на отдельные ячейки (лунки), изолированные друг от друга костными перегородками (межзубные перегородки).	Хирургическая стоматология : учебник / под ред. Тарасенко С. В. – М. : ГЭОТАР-Медиа, 2021. - 672 с. - ISBN 978-5-9704-6211-9. - Текст : электронный // ЭБС "Консультант студента" : [сайт]. - URL: <a href="https://www.studentlibrary.ru/book/ISBN9785970462119.html">https://www.studentlibrary.ru/book/ISBN9785970462119.html</a>

ОПК – 1 Соблюдать конфиденциальность персональных данных пациентов и сведений, составляющих врачебную тайну

Результаты освоения ОП (компетенции)	Результаты обучения по дисциплине
	ИД ОПК – 3 навыки
ОПК – 1 Соблюдать конфиденциальность персональных данных пациентов и сведений, составляющих врачебную тайну	Навыки доступа к системам информации;

Задания закрытого типа

№	Содержание задания	Правильный ответ	Источник
Выберите один правильный ответ			
1.	<p>Тактика врача в отношении зубов вклинённых в щель перелома, когда они препятствуют вправлению отломков:</p> <p>а) консервативное лечение;</p> <p>б) шинирование самотвердеющей пластмассой;</p> <p>в) лечение с применением антибиотиков;</p> <p>г) удаление;</p> <p>д) перемещение с помощью репонирующего аппарата.</p>	г) удаление;	<p>Хирургическая стоматология : учебник / под ред. Тарасенко С. В. – М. : ГЭОТАР-Медиа, 2021. - 672 с. - ISBN 978-5-9704-6211-9. - Текст : электронный // ЭБС "Консультант студента" : [сайт]. - URL: <a href="https://www.studentlibrary.ru/book/ISBN9785970462119.html">https://www.studentlibrary.ru/book/ISBN9785970462119.html</a></p>
2.	<p><b>БОЛИ ПРИ НЕВРАЛГИИ I ВЕТВИ ТРОЙНИЧНОГО НЕРВА РАСПРОСТРАНЯЮТСЯ</b></p> <p>А) в нижней трети лица</p> <p>Б) в средней трети лица</p> <p>В) по всему лицу</p> <p>В) в верхней трети лица</p> <p>Г) в затылочной области</p>	В) в верхней трети лица	<p>Хирургическая стоматология : учебник / под ред. Тарасенко С. В. – М. : ГЭОТАР-Медиа, 2021. - 672 с. - ISBN 978-5-9704-6211-9. - Текст : электронный // ЭБС "Консультант студента" : [сайт]. - URL: <a href="https://www.studentlibrary.ru/book/ISBN9785970462119.html">https://www.studentlibrary.ru/book/ISBN9785970462119.html</a></p>
Выберите несколько правильных ответов			
1.	<p>Клинические формы поражения слюнной железы при туберкулезе:</p> <p>А) очаговая;</p> <p>Б) диффузная;</p> <p>в) протоков;</p> <p>г) паренхимы;</p> <p>Д) гематогенная.</p>	<p>А) очаговая;</p> <p>Б) диффузная;</p>	<p>Хирургическая стоматология : учебник / под ред. Тарасенко С. В. – М. : ГЭОТАР-Медиа, 2021. - 672 с. - ISBN 978-5-9704-6211-9. - Текст : электронный // ЭБС "Консультант студента" : [сайт]. - URL: <a href="https://www.studentlibrary.ru/book/ISBN9785970462119.html">https://www.studentlibrary.ru/book/ISBN9785970462119.html</a></p>
2.	<p>Формы поражения слюнной железы при туберкулезе:</p> <p>А) экссудативная казеозная;</p> <p>Б) продуктивная склерозирующая;</p> <p>В) протоков;</p> <p>Г) паренхимы;</p> <p>Д) гематогенная.</p>	<p>А) экссудативная казеозная;</p> <p>Б) продуктивная склерозирующая;</p>	<p>Хирургическая стоматология : учебник / под ред. Тарасенко С. В. – М. : ГЭОТАР-Медиа, 2021. - 672 с. - ISBN 978-5-9704-6211-9. -</p>

			Текст : электронный // ЭБС "Консультант студента" : [сайт]. - URL: <a href="https://www.studentlibrary.ru/book/ISBN9785970462119.html">https://www.studentlibrary.ru/book/ISBN9785970462119.html</a>
	Установите последовательность/Сопоставьте понятия		
1.	В зависимости от сроков хирургического вмешательства различают: раннюю ПХО отсроченную ПХО позднюю ПХО  А) (проводится до 48 ч); Б) (проводится до 24 ч с момента ранения) В) (проводится спустя 48 ч после ранения).	1Б 2А 3В	Хирургическая стоматология : учебник / под ред. Тарасенко С. В. – М. : ГЭОТАР-Медиа, 2021. - 672 с. - ISBN 978-5-9704-6211-9. - Текст : электронный // ЭБС "Консультант студента" : [сайт]. - URL: <a href="https://www.studentlibrary.ru/book/ISBN9785970462119.html">https://www.studentlibrary.ru/book/ISBN9785970462119.html</a>

Задания открытого типа

Ситуационные задачи/кейсы

№	Содержание задания	Правильный ответ	Источник
	<p>Больная В., 24 года, воспитатель детского сада. Жалуется на повышение температуры тела до 39 °С, боль и припухлость в области околоушных слюнных желез.</p> <p>Анамнез: три дня назад появилась припухлость в области правой околоушной слюнной железы, через два дня возникла такая же припухлость в области левой околоушной слюнной железы.</p> <p>Объективно: общее состояние удовлетворительное, температура тела 38,5 °С.</p> <p>При осмотре: обе околоушные слюнные железы увеличены, больше справа. При пальпации они болезненные, плотно-эластичной консистенции. Кожа над ними напряжена, в цвете не изменена. Отек тканей распространен на щечную, скуловую области, боковую поверхность шеи. Мочки ушных раковин с двух сторон приподняты. Открывание рта свободное. Слизистая оболочка полости рта сухая, гиперемирована. Устья протоков околоушных слюнных желез</p>	Эпидемический паротит.	Хирургическая стоматология : учебник / под ред. Тарасенко С. В. – М. : ГЭОТАР-Медиа, 2021. - 672 с. - ISBN 978-5-9704-6211-9. - Текст : электронный // ЭБС "Консультант студента" : [сайт]. - URL: <a href="https://www.studentlibrary.ru/book/ISBN9785970462119.html">https://www.studentlibrary.ru/book/ISBN9785970462119.html</a>

	<p>гиперемированы, отечны, отделяемого из протоков нет. Поставьте диагноз.</p>		
	<p>Больная В., 24 года, воспитатель детского сада. Жалуется на повышение температуры тела до 39 °С, боль и припухлость в области околоушных слюнных желез. Анамнез: три дня назад появилась припухлость в области правой околоушной слюнной железы, через два дня возникла такая же припухлость в области левой околоушной слюнной железы. Объективно: общее состояние удовлетворительное, температура тела 38,5 °С. При осмотре: обе околоушные слюнные железы увеличены, больше справа. При пальпации они болезненные, плотно-эластичной консистенции. Кожа над ними напряжена, в цвете не изменена. Отек тканей распространен на щечную, скуловую области, боковую поверхность шеи. Мочки ушных раковин с двух сторон приподняты. Открывание рта свободное. Слизистая оболочка полости рта сухая, гиперемирована. Устья протоков околоушных слюнных желез гиперемированы, отечны, отделяемого из протоков нет. Отметьте особенности сбора анамнеза.</p>	<p>Обратите внимание на эпидемиологический анамнез</p>	<p>Хирургическая стоматология : учебник / под ред. Тарасенко С. В. – М. : ГЭОТАР-Медиа, 2021. - 672 с. - ISBN 978-5-9704-6211-9. - Текст : электронный // ЭБС "Консультант студента" : [сайт]. - URL: <a href="https://www.studentlibrary.ru/book/ISBN9785970462119.html">https://www.studentlibrary.ru/book/ISBN9785970462119.html</a></p>
	<p>Больная В., 24 года, воспитатель детского сада. Жалуется на повышение температуры тела до 39 °С, боль и припухлость в области околоушных слюнных желез. Анамнез: три дня назад появилась припухлость в области правой околоушной слюнной железы, через два дня возникла такая же припухлость в области левой околоушной слюнной железы. Объективно: общее состояние удовлетворительное, температура тела 38,5 °С. При осмотре: обе околоушные слюнные железы увеличены, больше справа. При пальпации они болезненные, плотно-эластичной консистенции. Кожа над ними напряжена, в цвете не изменена. Отек тканей распространен на щечную, скуловую области, боковую поверхность шеи. Мочки ушных раковин с двух сторон приподняты. Открывание рта свободное. Слизистая оболочка полости рта сухая, гиперемирована. Устья</p>	<p>Постельный режим в течение 7-10 дней; диета (сбалансированная по калорийности, содержанию витаминов, минеральных веществ); компрессы с 30% ДМСО на область слюнной железы; антисептические полоскания полости рта (растворы мирамистина, хлоргексидина); орошение полости рта интерфероном 5-6 раз в день. При выраженной ксеростомии с профилактической целью введение в протоки железы растворов антибиотиков (100 000 ЕД пенициллина в 1 мл физиологического раствора); наружные блокады по Вишневскому в область слюнной</p>	<p>Хирургическая стоматология : учебник / под ред. Тарасенко С. В. – М. : ГЭОТАР-Медиа, 2021. - 672 с. - ISBN 978-5-9704-6211-9. - Текст : электронный // ЭБС "Консультант студента" : [сайт]. - URL: <a href="https://www.studentlibrary.ru/book/ISBN9785970462119.html">https://www.studentlibrary.ru/book/ISBN9785970462119.html</a></p>

	<p>протоков околоушных слюнных железы гиперемированы, отечны, отделяемого из протоков нет. Составьте план лечения.</p>	<p>железы (0,5% раствора новокаина - 20,0 мл). После нормализации температуры тела физиотерапевтические процедуры (УВЧ, УФО, лазер).</p>	
	<p>Больная В., 24 года, воспитатель детского сада. Жалуется на повышение температуры тела до 39 °С, боль и припухлость в области околоушных слюнных желез. Анамнез: три дня назад появилась припухлость в области правой околоушной слюнной железы, через два дня возникла такая же припухлость в области левой околоушной слюнной железы. Объективно: общее состояние удовлетворительное, температура тела 38,5 °С. При осмотре: обе околоушные слюнные железы увеличены, больше справа. При пальпации они болезненные, плотно-эластичной консистенции. Кожа над ними напряжена, в цвете не изменена. Отек тканей распространен на щечную, скуловую области, боковую поверхность шеи. Мочки ушных раковин с двух сторон приподняты. Открывание рта свободное. Слизистая оболочка полости рта сухая, гиперемирована. Устья протоков околоушных слюнных железы гиперемированы, отечны, отделяемого из протоков нет. Назовите возбудителя данного заболевания.</p>	<p>Фильтрующийся вирус.</p>	<p>Хирургическая стоматология : учебник / под ред. Тарасенко С. В. – М. : ГЭОТАР-Медиа, 2021. - 672 с. - ISBN 978-5-9704-6211-9. - Текст : электронный // ЭБС "Консультант студента" : [сайт]. - URL: <a href="https://www.studentlibrary.ru/book/ISBN9785970462119.html">https://www.studentlibrary.ru/book/ISBN9785970462119.html</a></p>
	<p>Больная В., 24 года, воспитатель детского сада. Жалуется на повышение температуры тела до 39 °С, боль и припухлость в области околоушных слюнных желез. Анамнез: три дня назад появилась припухлость в области правой околоушной слюнной железы, через два дня возникла такая же припухлость в области левой околоушной слюнной железы. Объективно: общее состояние удовлетворительное, температура тела 38,5 °С. При осмотре: обе околоушные слюнные железы увеличены, больше справа. При пальпации они болезненные, плотно-эластичной консистенции. Кожа над ними напряжена, в цвете не изменена.</p>	<p>Воздушно-капельным путем.</p>	<p>Хирургическая стоматология : учебник / под ред. Тарасенко С. В. – М. : ГЭОТАР-Медиа, 2021. - 672 с. - ISBN 978-5-9704-6211-9. - Текст : электронный // ЭБС "Консультант студента" : [сайт]. - URL: <a href="https://www.studentlibrary.ru/book/ISBN9785970462119.html">https://www.studentlibrary.ru/book/ISBN9785970462119.html</a></p>

	<p>Отек тканей распространен на щечную, скуловую области, боковую поверхность шеи. Мочки ушных раковин с двух сторон приподняты. Открывание рта свободное. Слизистая оболочка полости рта сухая, гиперемирована. Устья протоков околоушных слюнных железы гиперемированы, отечны, отделяемого из протоков нет.</p> <p>Каков путь передачи инфекции?</p>		
--	---	--	--

Вопросы с развёрнутым ответом

№	Содержание задания	Правильный ответ	Источник
	Первичная хирургическая обработка ран лица	это совокупность хирургических и консервативных мероприятий, направленных на создание оптимальных условий для заживления раны.	Хирургическая стоматология : учебник / под ред. Тарасенко С. В. – М. : ГЭОТАР-Медиа, 2021. - 672 с. - ISBN 978-5-9704-6211-9. - Текст : электронный // ЭБС "Консультант студента" : [сайт]. - URL: <a href="https://www.studentlibrary.ru/book/ISBN9785970462119.html">https://www.studentlibrary.ru/book/ISBN9785970462119.html</a>
	Первичная хирургическая обработка раны	первую по счёту обработку огнестрельной раны	Хирургическая стоматология : учебник / под ред. Тарасенко С. В. – М. : ГЭОТАР-Медиа, 2021. - 672 с. - ISBN 978-5-9704-6211-9. - Текст : электронный // ЭБС "Консультант студента" : [сайт]. - URL: <a href="https://www.studentlibrary.ru/book/ISBN9785970462119.html">https://www.studentlibrary.ru/book/ISBN9785970462119.html</a>
	вторичную хирургическую обработку раны	второе по счёту оперативное вмешательство в ране, которая уже подвергалась хирургической обработке	Хирургическая стоматология : учебник / под ред. Тарасенко С. В. – М. : ГЭОТАР-Медиа, 2021. - 672 с. - ISBN 978-5-9704-6211-9. - Текст : электронный // ЭБС "Консультант студента" : [сайт]. - URL: <a href="https://www.studentlibrary.ru/book/ISBN9785970462119.html">https://www.studentlibrary.ru/book/ISBN9785970462119.html</a>

			студента" : [сайт]. - URL: <a href="https://www.studentlibrary.ru/book/ISBN9785970462119.html">https://www.studentlibrary.ru/book/ISBN9785970462119.html</a>
	В зависимости от сроков хирургического вмешательства различают: раннюю ПХО	(проводится до 24 ч с момента ранения)	Хирургическая стоматология : учебник / под ред. Тарасенко С. В. – М. : ГЭОТАР-Медиа, 2021. - 672 с. - ISBN 978-5-9704-6211-9. - Текст : электронный // ЭБС "Консультант студента" : [сайт]. - URL: <a href="https://www.studentlibrary.ru/book/ISBN9785970462119.html">https://www.studentlibrary.ru/book/ISBN9785970462119.html</a>
	В зависимости от сроков хирургического вмешательства различают: отсроченную ПХО	(проводится до 48 ч)	Хирургическая стоматология : учебник / под ред. Тарасенко С. В. – М. : ГЭОТАР-Медиа, 2021. - 672 с. - ISBN 978-5-9704-6211-9. - Текст : электронный // ЭБС "Консультант студента" : [сайт]. - URL: <a href="https://www.studentlibrary.ru/book/ISBN9785970462119.html">https://www.studentlibrary.ru/book/ISBN9785970462119.html</a>

ОПК – 1 Способен использовать информационно-коммуникационные технологии в профессиональной деятельности и соблюдать правила информационной безопасности

Результаты освоения ОП (компетенции)	Результаты обучения по дисциплине
	ИД ОПК-3 навыки
ОПК – 1 Способен использовать информационно-коммуникационные технологии в профессиональной деятельности и соблюдать правила информационной безопасности	Навыки обеспечения безопасности медицинских сведений в соответствии с федеральным законодательством;

Задания закрытого типа

№	Содержание задания	Правильный ответ	Источник
Выберите один правильный ответ			
1.	Секвестрэктомия при хроническом остеомиелите показана в период: физиолечения формирования секвестра сформированного секвестра антибактериальной терапии реабилитации	С) сформированного секвестра	Хирургическая стоматология : учебник / В. В. Афанасьев [и др.] ; под общ. ред. В. В. Афанасьева. - 3-е изд., перераб. – М. : ГЭОТАР-Медиа, 2021. - 400 с. : ил. - 400 с. - ISBN 978-5-9704-6080-1. - Текст : электронный // ЭБС "Консультант студента" : [сайт]. - URL : <a href="https://prior.studentlibrary.ru/book/ISBN9785970460801.html">https://prior.studentlibrary.ru/book/ISBN9785970460801.html</a>
2.	При лечении острого остеомиелита челюсти необходимо провести: А) периостотомию с двух сторон альвеолярного отростка Б) периостотомию с одной стороны альвеолярного отростка В) секвестрэктомию Г) резекцию верхушки корня причинного зуба Д) цистэктомию	А) периостотомию с двух сторон альвеолярного отростка	Хирургическая стоматология : учебник / В. В. Афанасьев [и др.] ; под общ. ред. В. В. Афанасьева. - 3-е изд., перераб. – М. : ГЭОТАР-Медиа, 2021. - 400 с. : ил. - 400 с. - ISBN 978-5-9704-6080-1. - Текст : электронный // ЭБС "Консультант студента" : [сайт]. - URL : <a href="https://prior.studentlibrary.ru/book/ISBN9785970460801.html">https://prior.studentlibrary.ru/book/ISBN9785970460801.html</a>
Выберите несколько правильных ответов			
1.	Причиной развития травматического остеомиелита челюстей является: А) возраст больного Б) острый лимфаденит В) травма плохо изготовленным протезом Г) зуб или корень зуба в линии перелома Д) сила и направление повреждающего фактора	Г) зуб или корень зуба в линии перелома Д) сила и направление повреждающего фактора	Хирургическая стоматология : учебник / В. В. Афанасьев [и др.] ; под общ. ред. В. В. Афанасьева. - 3-е изд., перераб. – М. : ГЭОТАР-Медиа, 2021. - 400 с. : ил. - 400 с. - ISBN 978-5-9704-6080-1. - Текст : электронный // ЭБС "Консультант студента" : [сайт]. - URL : <a href="https://prior.studentlibrary.ru/book/ISBN9785970460801.html">https://prior.studentlibrary.ru/book/ISBN9785970460801.html</a>

2.	Какие шины применяют при лечении переломов челюстей: А) гнутые из алюминиевой проволоки; Б) шины из быстротвердеющих пластмасс; В) стандартные шины назубные ленточные; Г) сочетание проволочных шин с быстро твердеющими пластмассовыми; Д) шина Ванкевич.	А) гнутые из алюминиевой проволоки; В) стандартные шины назубные ленточные;	Хирургическая стоматология : учебник / В. В. Афанасьев [и др.] ; под общ. ред. В. В. Афанасьева. - 3-е изд., перераб. – М. : ГЭОТАР-Медиа, 2021. - 400 с. : ил. - 400 с. - ISBN 978-5-9704-6080-1. - Текст : электронный // ЭБС "Консультант студента" : [сайт]. - URL : <a href="https://prior.studentlibrary.ru/book/ISBN9785970460801.html">https://prior.studentlibrary.ru/book/ISBN9785970460801.html</a>
Установите последовательность/Сопоставьте понятия			
1.	В зависимости от сроков хирургического вмешательства различают: раннюю ПХО отсроченную ПХО позднюю ПХО  А) (проводится до 48 ч); Б) (проводится до 24 ч с момента ранения) В) (проводится спустя 48 ч после ранения).	1Б 2А 3В	Хирургическая стоматология : учебник / В. В. Афанасьев [и др.] ; под общ. ред. В. В. Афанасьева. - 3-е изд., перераб. – М. : ГЭОТАР-Медиа, 2021. - 400 с. : ил. - 400 с. - ISBN 978-5-9704-6080-1. - Текст : электронный // ЭБС "Консультант студента" : [сайт]. - URL : <a href="https://prior.studentlibrary.ru/book/ISBN9785970460801.html">https://prior.studentlibrary.ru/book/ISBN9785970460801.html</a>

Задания открытого типа

Ситуационные задачи/кейсы

№	Содержание задания	Правильный ответ	Источник
	Больной, 20 лет, доставлен с жалобами на сильные боли в подбородочной области, начавшиеся утром и сопровождавшиеся потрясающим ознобом, подъемом температуры тела до 40,00С. При поступлении: температура тела 39,50С. Состояние тяжелое. Отек мягких тканей нижней губы и подбородочной области. Кожа этой области в цвете не изменена, собирается в складку. Пальпация безболезненна. Подчелюстные лимфоузлы увеличены с обеих сторон, пальпация их болезненна. В полости рта имеется коллатеральный отек околочелюстных мягких тканей с	Предварительный диагноз: острый одонтогенный остеомиелит нижней челюсти подбородочной области.	Челюстно-лицевая хирургия / под ред. Кулакова А. А. - Москва : ГЭОТАР-Медиа, 2019. - 692 с. - (Национальные руководства). - ISBN 978-5-9704-4853-3. - Текст : электронный // URL : <a href="https://www.rosmedlib.ru/book/ISBN9785970448533.html">https://www.rosmedlib.ru/book/ISBN9785970448533.html</a> . - Режим доступа : по

	<p>язычной и вестибулярной сторон альвеолярной части в переднем отделе нижней челюсти. На слизистой оболочке красной каймы нижней губы справа имеется образование округлой формы, выступающее над красной каймой, синюшного цвета, мягкое, безболезненное. Больного не беспокоит, отмечает медленный рост образования. Поставьте предварительный диагноз.</p>		<p>подписке.</p>
	<p>Больной, 20 лет, доставлен с жалобами на сильные боли в подбородочной области, начавшиеся утром и сопровождавшиеся потрясающим ознобом, подъемом температуры тела до 40,00С. При поступлении: температура тела 39,50С. Состояние тяжелое. Отек мягких тканей нижней губы и подбородочной области. Кожа этой области в цвете не изменена, собирается в складку. Пальпация безболезненна. Подчелюстные лимфоузлы увеличены с обеих сторон, пальпация их болезненна. В полости рта имеется коллатеральный отек окологлазничных мягких тканей с язычной и вестибулярной сторон альвеолярной части в переднем отделе нижней челюсти. На слизистой оболочке красной каймы нижней губы справа имеется образование округлой формы, выступающее над красной каймой, синюшного цвета, мягкое, безболезненное. Больного не беспокоит, отмечает медленный рост образования. Какие дополнительные сведения необходимы для постановки окончательного диагноза?</p>	<p>Для постановки окончательного диагноза надо определить состояние зубов в очаге воспаления: болезненность при перкуссии, подвижность, наличие кариозных полостей, состояние окологлазничных мягких тканей в области верхней челюсти слева, цвет, при пальпации следует определить наличие болезненности и участков флюктуации, общий анализ крови и мочи.</p>	<p>Челюстно-лицевая хирургия / под ред. Кулакова А. А. - Москва : ГЭОТАР-Медиа, 2019. - 692 с. - (Национальные руководства). - ISBN 978-5-9704-4853-3. - Текст : электронный // URL: <a href="https://www.rosmedlib.ru/book/ISBN9785970448533.html">https://www.rosmedlib.ru/book/ISBN9785970448533.html</a> . - Режим доступа : по подписке.</p>
	<p>Больной, 20 лет, доставлен с жалобами на сильные боли в подбородочной области, начавшиеся утром и сопровождавшиеся потрясающим ознобом, подъемом температуры тела до 40,00С. При поступлении: температура тела 39,50С. Состояние тяжелое. Отек мягких тканей нижней губы и подбородочной области. Кожа этой области в цвете не изменена, собирается в складку. Пальпация безболезненна. Подчелюстные лимфоузлы увеличены с обеих сторон, пальпация их болезненна. В полости рта имеется коллатеральный отек окологлазничных мягких тканей с язычной и вестибулярной сторон альвеолярной части в переднем отделе нижней челюсти. На слизистой оболочке красной каймы нижней губы справа имеется образование округлой формы,</p>	<p>План лечения: удаление причинных разрушенных зубов в области воспаления, вскрытие абсцессов с вестибулярной и язычной сторон альвеолярного отростка нижней челюсти слева и дренирование ран. Госпитализация больного. Лечение комплексное. Назначается противовоспалительная, дезинтоксикационная, дегидратационная терапии, витаминотерапия, симптоматическое лечение, терапия</p>	<p>Челюстно-лицевая хирургия / под ред. Кулакова А. А. - Москва : ГЭОТАР-Медиа, 2019. - 692 с. - (Национальные руководства). - ISBN 978-5-9704-4853-3. - Текст : электронный // URL: <a href="https://www.rosmedlib.ru/book/ISBN9785970448533.html">https://www.rosmedlib.ru/book/ISBN9785970448533.html</a> . - Режим доступа : по подписке.</p>

	<p>выступающее над красной каймой, синюшного цвета, мягкое, безболезненное. Больного не беспокоит, отмечает медленный рост образования. Составьте план лечения.</p>	<p>гипербарической оксигенацией.</p>	
	<p>Больной, 20 лет, доставлен с жалобами на сильные боли в подбородочной области, начавшиеся утром и сопровождавшиеся потрясающим ознобом, подъемом температуры тела до 40,00С. При поступлении: температура тела 39,50С. Состояние тяжелое. Отек мягких тканей нижней губы и подбородочной области. Кожа этой области в цвете не изменена, собирается в складку. Пальпация безболезненна. Подчелюстные лимфоузлы увеличены с обеих сторон, пальпация их болезненна. В полости рта имеется коллатеральный отек окологубных мягких тканей с язычной и вестибулярной сторон альвеолярной части в переднем отделе нижней челюсти. На слизистой оболочке красной каймы нижней губы справа имеется образование округлой формы, выступающее над красной каймой, синюшного цвета, мягкое, безболезненное. Больного не беспокоит, отмечает медленный рост образования. Какие данные являются несущественными? Имеют ли они значение для составления плана лечения больного?</p>	<p>Несущественным признаком является имеющееся новообразование на слизистой оболочке красной каймы нижней губы справа. Для составления плана лечения остеомиелита подбородочного отдела нижней челюсти оно значения не имеет.</p>	<p>Челюстно-лицевая хирургия / под ред. Кулакова А. А. - Москва : ГЭОТАР-Медиа, 2019. - 692 с. - (Национальные руководства). - ISBN 978-5-9704-4853-3. - Текст : электронный // URL: <a href="https://www.rosmedlib.ru/book/ISBN9785970448533.html">https://www.rosmedlib.ru/book/ISBN9785970448533.html</a> . - Режим доступа : по подписке.</p>
	<p>Больной, 20 лет, доставлен с жалобами на сильные боли в подбородочной области, начавшиеся утром и сопровождавшиеся потрясающим ознобом, подъемом температуры тела до 40,00С. При поступлении: температура тела 39,50С. Состояние тяжелое. Отек мягких тканей нижней губы и подбородочной области. Кожа этой области в цвете не изменена, собирается в складку. Пальпация безболезненна. Подчелюстные лимфоузлы увеличены с обеих сторон, пальпация их болезненна. В полости рта имеется коллатеральный отек окологубных мягких тканей с язычной и вестибулярной сторон альвеолярной части в переднем отделе нижней челюсти. На слизистой оболочке красной каймы нижней губы справа имеется образование округлой формы, выступающее над красной каймой, синюшного цвета, мягкое,</p>	<p>Реабилитационные мероприятия направлены на раннее восстановление после хирургического вмешательства. Необходима санация полости рта для профилактики развития гнойно-воспалительных заболеваний челюстно-лицевой области.</p>	<p>Хирургическая стоматология : учебник / В. В. Афанасьев [и др.] ; под общ. ред. В. В. Афанасьева. - 3-е изд., перераб. – М. : ГЭОТАР-Медиа, 2021. - 400 с. : ил. - 400 с. - ISBN 978-5-9704-6080-1. - Текст : электронный // ЭБС "Консультант студента" : [сайт]. - URL : <a href="https://prior.studentlibrary.ru/book/ISBN9785970460801.html">https://prior.studentlibrary.ru/book/ISBN9785970460801.html</a></p>

	<p>безболезненное. Больного не беспокоит, отмечает медленный рост образования. Как осуществляется диспансеризация и реабилитация пациентов с данной патологией. Какова тактика обучения пациента основным гигиеническим мероприятиям оздоровительного характера и мероприятиям, направленным на предупреждение возникновения и (или) распространения стоматологических заболеваний, их раннюю диагностику, выявление причин и условий их возникновения и развития.</p>		
--	--	--	--

Вопросы с развёрнутым ответом

№	Содержание задания	Правильный ответ	Источник
	<p>Направленная тканевая регенерация</p>	<p>Создание оптимальных условий для роста и созревания (развития) органотипичной костной ткани в области костных дефектов с применением мембранной техники</p>	<p>Хирургическая стоматология : учебник / В. В. Афанасьев [и др.] ; под общ. ред. В. В. Афанасьева. - 3-е изд., перераб. – М. : ГЭОТАР-Медиа, 2021. - 400 с. : ил. - 400 с. - ISBN 978-5-9704-6080-1. - Текст : электронный // ЭБС "Консультант студента" : [сайт]. - URL : <a href="https://prior.studentlibrary.ru/book/ISBN9785970460801.html">https://prior.studentlibrary.ru/book/ISBN9785970460801.html</a></p>
	<p>Периимплантит – это</p>	<p>Прогрессирующая резорбция окружающей имплантат костной ткани, вызванная и сопровождающаяся воспалительным процессом в мягких тканях окружающих имплантат.</p>	<p>Хирургическая стоматология : учебник / В. В. Афанасьев [и др.] ; под общ. ред. В. В. Афанасьева. - 3-е изд., перераб. – М. : ГЭОТАР-Медиа, 2021. - 400 с. : ил. - 400 с. - ISBN 978-5-9704-6080-1. - Текст : электронный // ЭБС "Консультант студента" : [сайт]. - URL : <a href="https://prior.studentlibrary.ru/book/ISBN9785970460801.html">https://prior.studentlibrary.ru/book/ISBN9785970460801.html</a></p>
	<p>К дополнительным методам исследования для уточнения диагноза</p>	<p>цитологический</p>	<p>Хирургическая стоматология :</p>

	«злокачественное новообразование челюстно-лицевой области» относится		учебник / В. В. Афанасьев [и др.] ; под общ. ред. В. В. Афанасьева. - 3-е изд., перераб. – М. : ГЭОТАР-Медиа, 2021. - 400 с. : ил. - 400 с. - ISBN 978-5-9704-6080-1. - Текст : электронный // ЭБС "Консультант студента" : [сайт]. - URL : <a href="https://prior.studentlibrary.ru/book/ISBN9785970460801.html">https://prior.studentlibrary.ru/book/ISBN9785970460801.html</a>
	Симптомами саркомы верхней челюсти является	сукровичное выделение из носа экзофтальм	Хирургическая стоматология : учебник / В. В. Афанасьев [и др.] ; под общ. ред. В. В. Афанасьева. - 3-е изд., перераб. – М. : ГЭОТАР-Медиа, 2021. - 400 с. : ил. - 400 с. - ISBN 978-5-9704-6080-1. - Текст : электронный // ЭБС "Консультант студента" : [сайт]. - URL : <a href="https://prior.studentlibrary.ru/book/ISBN9785970460801.html">https://prior.studentlibrary.ru/book/ISBN9785970460801.html</a>
	Ранними симптомами периферических сарком челюстей являются	деформация челюсти, подвижности зубов	Хирургическая стоматология : учебник / В. В. Афанасьев [и др.] ; под общ. ред. В. В. Афанасьева. - 3-е изд., перераб. – М. : ГЭОТАР-Медиа, 2021. - 400 с. : ил. - 400 с. - ISBN 978-5-9704-6080-1. - Текст : электронный // ЭБС "Консультант студента" : [сайт]. - URL : <a href="https://prior.studentlibrary.ru/book/ISBN9785970460801.html">https://prior.studentlibrary.ru/book/ISBN9785970460801.html</a>

ОПК – 1 Способен использовать информационно-коммуникационные технологии в профессиональной деятельности и соблюдать правила информационной безопасности

Результаты освоения ОП (компетенции)	Результаты обучения по дисциплине
	ИД ОПК-2 уметь
ОПК – 1 Способен использовать информационно-коммуникационные технологии в профессиональной деятельности и соблюдать правила информационной безопасности	Использовать в работе медицинские информационные системы и информационно-телекоммуникационную сеть "Интернет"

Задания закрытого типа

№	Содержание задания	Правильный ответ	Источник
Выберите один правильный ответ			
1.	<p>Нейротрофический механизм возникновения одонтогенного остеомиелита характеризуется:</p> <p>А) длительным рефлекторным спазмом сосудов с нарушением кровообращения</p> <p>Б) закупоркой сосудов микробным эмболом</p> <p>В) сенсibilизацией организма и возникновением асептического воспаления</p> <p>Г) токсическим повреждением нижнего альвеолярного нерва</p> <p>Д) септициемией</p>	А) длительным рефлекторным спазмом сосудов с нарушением кровообращения	<p>Челюстно-лицевая хирургия / под ред. Кулакова А. А. - Москва : ГЭОТАР-Медиа, 2019. - 692 с. - (Национальные руководства). - ISBN 978-5-9704-4853-3. - Текст : электронный // URL: <a href="https://www.rosmedlib.ru/book/ISBN9785970448533.html">https://www.rosmedlib.ru/book/ISBN9785970448533.html</a> . - Режим доступа : по подписке.</p>
2.	<p>Очаги гнойной инфильтрации и гнойное расплавление костного мозга наблюдаются при остеомиелите:</p> <p>А) в острой стадий</p> <p>Б) в подострой стадии</p> <p>В) хроническом с преобладанием деструктивных процессов</p> <p>Г) хроническом с преобладанием продуктивных, гиперпластических процессов</p> <p>Д) после секвестрэктомии</p>	А) в острой стадий	<p>Осложнения гнойно-воспалительных заболеваний челюстно-лицевой области : учеб. пособие / Е. В. Фомичев, И. В. Фоменко, А. С. Сербин [и др.] ; рец.: Михальченко В. Ф., Македонова Ю. А. ; Министерство здравоохранения РФ, Волгоградский государственный медицинский университет. – Волгоград : Изд-во ВолгГМУ, 2021. – 96 с. – Библиогр.: с. 95. – Текст :</p>

			непосредственный.
	Выберите несколько правильных ответов		
1.	Причиной развития травматического остеомиелита челюстей является: А) возраст больного Б) острый лимфаденит В) травма плохо изготовленным протезом Г) зуб или корень зуба в линии перелома Д) сила и направление повреждающего фактора	Г) зуб или корень зуба в линии перелома Д) сила и направление повреждающего фактора	Осложнения гнойно-воспалительных заболеваний челюстно-лицевой области : учеб. пособие / Е. В. Фомичев, И. В. Фоменко, А. С. Сербин [и др.] ; рец.: Михальченко В. Ф., Македонова Ю. А. ; Министерство здравоохранения РФ, Волгоградский государственный медицинский университет. – Волгоград : Изд-во ВолгГМУ, 2021. – 96 с. – Библиогр.: с. 95. – Текст : непосредственный.
2.	Серьезным осложнением флегмон верхних отделов лица является: паротит медиастинит флебит угловой вены парез лицевого нерва гематома мягких тканей тромбоз синусов головного мозга	В) флебит угловой вены Е) тромбоз синусов головного мозга	Осложнения гнойно-воспалительных заболеваний челюстно-лицевой области : учеб. пособие / Е. В. Фомичев, И. В. Фоменко, А. С. Сербин [и др.] ; рец.: Михальченко В. Ф., Македонова Ю. А. ; Министерство здравоохранения РФ, Волгоградский государственный медицинский университет. – Волгоград : Изд-во ВолгГМУ, 2021. – 96 с. – Библиогр.: с. 95. – Текст : непосредственный.
	Установите последовательность/Сопоставьте понятия		
1.	1. Острые (экссудативные) периодонтиты.  2.Хронические (пролиферативные) периодонтиты.  а – фиброзные; б – гранулирующие;	1 а – серозные (ограниченные, разлитые); б – гнойные (ограниченные, разлитые).	Осложнения гнойно-воспалительных заболеваний челюстно-лицевой области : учеб. пособие / Е. В. Фомичев, И. В.

	<p>в – гранулематозные</p> <p>а – серозные (ограниченные, разлитые); б – гнойные (ограниченные, разлитые).</p>	<p>2</p> <p>а – фиброзные; б – гранулирующие; в – гранулематозные</p>	<p>Фоменко, А. С. Сербин [и др.] ; рец.: Михальченко В. Ф., Македонова Ю. А. ; Министерство здравоохранения РФ, Волгоградский государственный медицинский университет. – Волгоград : Изд-во ВолгГМУ, 2021. – 96 с. – Библиогр.: с. 95. – Текст : непосредственный.</p>
--	--	---	--

Задания открытого типа

Ситуационные задачи/кейсы

№	Содержание задания	Правильный ответ	Источник
1	<p>Пациентка С., 27 лет, жалуется на появление припухлости под нижней челюстью справа во время еды.</p> <p>Анамнез: три дня назад во время каждого приема пищи стала появляться припухлость под нижней челюстью справа. После еды она постепенно уменьшается и через 15-30 минут исчезает.</p> <p>Объективно: конфигурация лица не изменена. Правая поднижнечелюстная слюнная железа по сравнению с левой немного увеличена, имеет мягко-эластичную консистенцию. При массажировании железы из ее протока выделяется небольшое количество прозрачного секрета. При бимануальной пальпации по ходу протока в передней трети определяется округлое, плотное, безболезненное образование около 4 мм в диаметре.</p> <p>С чем может быть связано появление припухлости под нижней челюстью во время еды?</p>	<p>С ретенцией секрета поднижнечелюстной слюнной железы.</p>	<p>Осложнения гнойно-воспалительных заболеваний челюстно-лицевой области : учеб. пособие / Е. В. Фомичев, И. В. Фоменко, А. С. Сербин [и др.] ; рец.: Михальченко В. Ф., Македонова Ю. А. ; Министерство здравоохранения РФ, Волгоградский государственный медицинский университет. – Волгоград : Изд-во ВолгГМУ, 2021. – 96 с. – Библиогр.: с. 95. – Текст : непосредственный.</p>
	<p>Пациентка С., 27 лет, жалуется на появление припухлости под нижней челюстью справа во время еды.</p> <p>Анамнез: три дня назад во время каждого приема пищи стала появляться припухлость под нижней челюстью справа. После еды она постепенно уменьшается и через 15-30 минут исчезает.</p> <p>Объективно: конфигурация лица не</p>	<p>Рентгенограмму дна полости рта, УЗИ, при необходимости - сиалограмму.</p>	<p>Осложнения гнойно-воспалительных заболеваний челюстно-лицевой области : учеб. пособие / Е. В. Фомичев, И. В. Фоменко, А. С. Сербин [и др.] ; рец.: Михальченко В. Ф.,</p>

	<p>изменена. Правая поднижнечелюстная слюнная железа по сравнению с левой немного увеличена, имеет мягко-эластичную консистенцию. При массажировании железы из ее протока выделяется небольшое количество прозрачного секрета. При бимануальной пальпации по ходу протока в передней трети определяется округлое, плотное, безболезненное образование около 4 мм в диаметре.</p> <p>Какое дополнительное обследование надо провести?</p>		<p>Македонова Ю. А. ; Министерство здравоохранения РФ, Волгоградский государственный медицинский университет. – Волгоград : Изд-во ВолгГМУ, 2021. – 96 с. – Библиогр.: с. 95. – Текст : непосредственный.</p>
	<p>Пациентка С., 27 лет, жалуется на появление припухлости под нижней челюстью справа во время еды. Анамнез: три дня назад во время каждого приема пищи стала появляться припухлость под нижней челюстью справа. После еды она постепенно уменьшается и через 15-30 минут исчезает.</p> <p>Объективно: конфигурация лица не изменена. Правая поднижнечелюстная слюнная железа по сравнению с левой немного увеличена, имеет мягко-эластичную консистенцию. При массажировании железы из ее протока выделяется небольшое количество прозрачного секрета. При бимануальной пальпации по ходу протока в передней трети определяется округлое, плотное, безболезненное образование около 4 мм в диаметре.</p> <p>Какова методика лечения больной?</p>	<p>Хирургическое лечение: удаление камня из передней трети протока поднижнечелюстной слюнной железы.</p>	<p>Осложнения гнойно-воспалительных заболеваний челюстно-лицевой области : учеб. пособие / Е. В. Фомичев, И. В. Фоменко, А. С. Сербин [и др.] ; рец.: Михальченко В. Ф., Македонова Ю. А. ; Министерство здравоохранения РФ, Волгоградский государственный медицинский университет. – Волгоград : Изд-во ВолгГМУ, 2021. – 96 с. – Библиогр.: с. 95. – Текст : непосредственный.</p>
	<p>Пациентка С., 27 лет, жалуется на появление припухлости под нижней челюстью справа во время еды. Анамнез: три дня назад во время каждого приема пищи стала появляться припухлость под нижней челюстью справа. После еды она постепенно уменьшается и через 15-30 минут исчезает.</p> <p>Объективно: конфигурация лица не изменена. Правая поднижнечелюстная слюнная железа по сравнению с левой немного увеличена, имеет мягко-эластичную консистенцию. При массажировании железы из ее протока выделяется небольшое количество прозрачного секрета. При бимануальной пальпации по ходу протока в передней трети определяется округлое, плотное, безболезненное образование около 4 мм</p>	<p>Трудоспособен.</p>	<p>Осложнения гнойно-воспалительных заболеваний челюстно-лицевой области : учеб. пособие / Е. В. Фомичев, И. В. Фоменко, А. С. Сербин [и др.] ; рец.: Михальченко В. Ф., Македонова Ю. А. ; Министерство здравоохранения РФ, Волгоградский государственный медицинский университет. – Волгоград : Изд-во ВолгГМУ, 2021. – 96 с. – Библиогр.: с. 95. – Текст :</p>

	в диаметре. Установите трудоспособность.		непосредственный.
	<p>Пациентка С., 27 лет, жалуется на появление припухлости под нижней челюстью справа во время еды.</p> <p>Анамнез: три дня назад во время каждого приема пищи стала появляться припухлость под нижней челюстью справа. После еды она постепенно уменьшается и через 15-30 минут исчезает.</p> <p>Объективно: конфигурация лица не изменена. Правая поднижнечелюстная слюнная железа по сравнению с левой немного увеличена, имеет мягко-эластичную консистенцию. При массажировании железы из ее протока выделяется небольшое количество прозрачного секрета. При бимануальной пальпации по ходу протока в передней трети определяется округлое, плотное, безболезненное образование около 4 мм в диаметре.</p> <p>Каковы причины образования камня в слюнной железе?</p>	Наличие врожденного изгиба протока железы или его сужения, нарушение обмена веществ.	Осложнения гнойно-воспалительных заболеваний челюстно-лицевой области : учеб. пособие / Е. В. Фомичев, И. В. Фоменко, А. С. Сербин [и др.] ; рец.: Михальченко В. Ф., Македонова Ю. А. ; Министерство здравоохранения РФ, Волгоградский государственный медицинский университет. – Волгоград : Изд-во ВолгГМУ, 2021. – 96 с. – Библиогр.: с. 95. – Текст : непосредственный.

#### Вопросы с развёрнутым ответом

№	Содержание задания	Правильный ответ	Источник
	Остеоинтеграция - это	Прямая структурная и функциональная связь между высокодифференцированной живой костью и поверхностью опорного имплантата, выявляемая на уровне световой микроскопии	Хирургическая стоматология : учебник / под ред. Тарасенко С. В. – М. : ГЭОТАР-Медиа, 2021. - 672 с. - ISBN 978-5-9704-6211-9. - Текст : электронный // ЭБС "Консультант студента" : [сайт]. - URL: <a href="https://www.studentlibrary.ru/book/ISBN9785970462119.html">https://www.studentlibrary.ru/book/ISBN9785970462119.html</a>
	Контактный остеогенез – это	Процесс регенерации костной ткани непосредственно на поверхности имплантата	Хирургическая стоматология : учебник / под ред. Тарасенко С. В. – М. : ГЭОТАР-Медиа, 2021. - 672 с. - ISBN 978-5-9704-6211-9. - Текст : электронный // ЭБС "Консультант студента" : [сайт]. - URL: <a href="https://www.studentlibrary.ru/book/ISBN9785970462119.html">https://www.studentlibrary.ru/book/ISBN9785970462119.html</a>

			<a href="https://www.studentlibrary.ru/book/ISBN9785970462119.html">rary.ru/book/ISBN9785970462119.html</a>
	Аллогенный материал - это	Специально обработанная трупная кость	Хирургическая стоматология : учебник / под ред. Тарасенко С. В. – М. : ГЭОТАР-Медиа, 2021. - 672 с. - ISBN 978-5-9704-6211-9. - Текст : электронный // ЭБС "Консультант студента" : [сайт]. - URL: <a href="https://www.studentlibrary.ru/book/ISBN9785970462119.html">https://www.studentlibrary.ru/book/ISBN9785970462119.html</a>
	Ксеногенный материал - это	Материал животного происхождения	Хирургическая стоматология : учебник / под ред. Тарасенко С. В. – М. : ГЭОТАР-Медиа, 2021. - 672 с. - ISBN 978-5-9704-6211-9. - Текст : электронный // ЭБС "Консультант студента" : [сайт]. - URL: <a href="https://www.studentlibrary.ru/book/ISBN9785970462119.html">https://www.studentlibrary.ru/book/ISBN9785970462119.html</a>
	Аллопластический материал - это	Остеопластический материал синтетического происхождения	Хирургическая стоматология : учебник / под ред. Тарасенко С. В. – М. : ГЭОТАР-Медиа, 2021. - 672 с. - ISBN 978-5-9704-6211-9. - Текст : электронный // ЭБС "Консультант студента" : [сайт]. - URL: <a href="https://www.studentlibrary.ru/book/ISBN9785970462119.html">https://www.studentlibrary.ru/book/ISBN9785970462119.html</a>

ОПК – 2 Способен применять основные принципы организации и управления в сфере охраны здоровья граждан и оценки качества оказания медицинской помощи с использованием основных медико-статистических показателей

Результаты освоения ОП (компетенции)	Результаты обучения по дисциплине
	ИД ОПК-2 уметь

ОПК – 2 Способен применять основные принципы организации и управления в сфере охраны здоровья граждан и оценки качества оказания медицинской помощи с использованием основных медико-статистических показателей	Правила оформления медицинской документации в медицинских организациях, оказывающих медицинскую помощь по профилю "челюстно-лицевая хирургия", в том числе в форме электронного документа
---	---

Задания закрытого типа

№	Содержание задания	Правильный ответ	Источник
Выберите один правильный ответ			
1.	Основным методом лечения сарком челюстно-лицевой области является А) химиотерапия Б) хирургический В) лучевая терапия	Б) хирургический	Кулаков А. А. Хирургическая стоматология : национальное руководство / под ред. Кулакова А. А. – М. : ГЭОТАР-Медиа, 2021. - 408 с. – Текст : электронный // ЭБС "Консультант студента" : [сайт]. - URL : <a href="https://www.studentlibrary.ru/book/ISBN9785970460016.html">https://www.studentlibrary.ru/book/ISBN9785970460016.html</a>
2.	Основным методом лечения фибром является: А) химиотерапия Б) лучевая терапия В) комбинированное лечение Г) иссечение в пределах здоровых тканей	Г) иссечение в пределах здоровых тканей	Кулаков А. А. Хирургическая стоматология : национальное руководство / под ред. Кулакова А. А. – М. : ГЭОТАР-Медиа, 2021. - 408 с. – Текст : электронный // ЭБС "Консультант студента" : [сайт]. - URL : <a href="https://www.studentlibrary.ru/book/ISBN9785970460016.html">https://www.studentlibrary.ru/book/ISBN9785970460016.html</a>
Выберите несколько правильных ответов			
1.	К зубосохраняющим операциям относятся: А) резекция верхушки корня Б) Ампутация корня В) Операция удаления зуба Г) гемисекция	А) резекция верхушки корня Б) Ампутация корня Г) Гемисекция	Кулаков А. А. Хирургическая стоматология : национальное руководство / под ред. Кулакова А. А. – М. : ГЭОТАР-Медиа, 2021. - 408 с. – Текст : электронный // ЭБС "Консультант студента" : [сайт]. -

			URL : <a href="https://www.studentlibrary.ru/book/ISBN9785970460016.html">https://www.studentlibrary.ru/book/ISBN9785970460016.html</a>
2.	К хирургическим методам лечения хронических деструктивных форм периодонтита относится: А) резекция верхушки корня Б) Ампутация корня В) Операция удаления зуба Г) Гемисекция Д) Эндодонтическое лечение	А) резекция верхушки корня Б) Ампутация корня В) Операция удаления зуба Г) Гемисекция	Кулаков А. А. Хирургическая стоматология : национальное руководство / под ред. Кулакова А. А. – М. : ГЭОТАР-Медиа, 2021. - 408 с. – Текст : электронный // ЭБС "Консультант студента" : [сайт]. - URL : <a href="https://www.studentlibrary.ru/book/ISBN9785970460016.html">https://www.studentlibrary.ru/book/ISBN9785970460016.html</a>
	Установите последовательность/Сопоставьте понятия		
1.	А) Возбудители актиномикоза Б) Возбудитель туберкулеза	A. naeslundii, A. viscosus, A. israelii, A. odontolyticus  Mycobacterium tuberculosis	Кулаков А. А. Хирургическая стоматология : национальное руководство / под ред. Кулакова А. А. – М. : ГЭОТАР-Медиа, 2021. - 408 с. – Текст : электронный // ЭБС "Консультант студента" : [сайт]. - URL : <a href="https://www.studentlibrary.ru/book/ISBN9785970460016.html">https://www.studentlibrary.ru/book/ISBN9785970460016.html</a>

Задания открытого типа

Ситуационные задачи/кейсы

№	Содержание задания	Правильный ответ	Источник
	Женщина 70 лет впервые обратилась к врачу-стоматологу с жалобами на незаживающую «болячку» в подглазничной области справа. Появилась она около 2 месяцев назад, связывает с укусом насекомого, сама лечила чистотелом, внутренним салом, однако болячка меняла форму и увеличивалась в размере. При внешнем осмотре обращает на себя внимание возвышающееся опухолевидное образование в подглазничной области справа	Базалиома кожи подглазничной области справа	Кулаков А. А. Хирургическая стоматология : национальное руководство / под ред. Кулакова А. А. – М. : ГЭОТАР-Медиа, 2021. - 408 с. – Текст : электронный // ЭБС "Консультант студента" : [сайт]. - URL : <a href="https://www.studentlibrary.ru/book/ISBN9785970460016.html">https://www.studentlibrary.ru/book/ISBN9785970460016.html</a>

	<p>блюдцеподобно-неправильной формы, в центре изъязвленное с корочками, 1,0×1,5 см, цвет насыщеннее цвета окружающей кожи. При пальпации новообразование безболезненное, плотное в основании, ограниченно подвижное. Регионарные лимфатические узлы не пальпируются. Рот открывает в полном объеме, 4,5 см. Слизистая оболочка рта розовая, влажная, без патологических элементов. Прикус ортогнатический. Зубные ряды полные благодаря несъемным ортопедическим конструкциям. Поставьте предварительный диагноз.</p>		<p>rary.ru/book/ISBN9785970460016.html</p>
	<p>Женщина 70 лет впервые обратилась к врачу-стоматологу с жалобами на незаживающую «болячку» в подглазничной области справа. Появилась она около 2 месяцев назад, связывает с укусом насекомого, сама лечила чистотелом, внутренним салом, однако болячка меняла форму и увеличивалась в размере. При внешнем осмотре обращает на себя внимание возвышающееся опухолевидное образование в подглазничной области справа блюдцеподобно-неправильной формы, в центре изъязвленное с корочками, 1,0×1,5 см, цвет насыщеннее цвета окружающей кожи. При пальпации новообразование безболезненное, плотное в основании, ограниченно подвижное. Регионарные лимфатические узлы не пальпируются. Рот открывает в полном объеме, 4,5 см. Слизистая оболочка рта розовая, влажная, без патологических элементов. Прикус ортогнатический. Зубные ряды полные благодаря несъемным ортопедическим конструкциям. Какова тактика врача-стоматолога при установлении вышеназванного диагноза?</p>	<p>Направить к врачу-онкологу для проведения цитологического исследования соскоба с новообразования с целью верификации диагноза.</p>	<p>Кулаков А. А. Хирургическая стоматология : национальное руководство / под ред. Кулакова А. А. – М. : ГЭОТАР-Медиа, 2021. - 408 с. – Текст : электронный // ЭБС "Консультант студента" : [сайт]. - URL : <a href="https://www.studentlibrary.ru/book/ISBN9785970460016.html">https://www.studentlibrary.ru/book/ISBN9785970460016.html</a></p>
	<p>Женщина 70 лет впервые обратилась к врачу-стоматологу с жалобами на незаживающую «болячку» в подглазничной области справа. Появилась она около 2 месяцев назад, связывает с укусом насекомого, сама лечила чистотелом, внутренним салом, однако болячка меняла форму и увеличивалась в размере. При внешнем осмотре обращает на себя</p>	<p>Хирургический метод – иссечение новообразования в пределах здоровых тканей с пластикой местными тканями под местным обезболиванием в условиях операционной стоматологической поликлиники.</p>	<p>Кулаков А. А. Хирургическая стоматология : национальное руководство / под ред. Кулакова А. А. – М. : ГЭОТАР-Медиа, 2021. - 408 с. – Текст : электронный // ЭБС "Консультант</p>

	<p>внимание возвышающееся опухолевидное образование в подглазничной области справа блюдцеподобно-неправильной формы, в центре изъязвленное с корочками, 1,0×1,5 см, цвет насыщеннее цвета окружающей кожи. При пальпации новообразование безболезненное, плотное в основании, ограничено подвижное. Регионарные лимфатические узлы не пальпируются. Рот открывает в полном объеме, 4,5 см. Слизистая оболочка рта розовая, влажная, без патологических элементов. Прикус ортогнатический. Зубные ряды полные благодаря несъёмным ортопедическим конструкциям.</p> <p>Предложите варианты лечения предполагаемой нозологии.</p>	<p>Операционный материал направляется в онкологическое учреждение на патогистологическое исследование (ПГИ – эксцизионная биопсия).</p> <p>2. По результатам цитологического исследования (базалиома) – лучевое лечение: близкофокусная рентгенотерапия, которая назначается врачом-радиологом онкологического учреждения.</p>	<p>студента" : [сайт]. - URL : <a href="https://www.studentlibrary.ru/book/ISBN9785970460016.html">https://www.studentlibrary.ru/book/ISBN9785970460016.html</a></p>
	<p>Женщина 70 лет впервые обратилась к врачу-стоматологу с жалобами на незаживающую «болячку» в подглазничной области справа. Появилась она около 2 месяцев назад, связывает с укусом насекомого, сама лечила чистотелом, внутренним салом, однако болячка меняла форму и увеличивалась в размере.</p> <p>При внешнем осмотре обращает на себя внимание возвышающееся опухолевидное образование в подглазничной области справа блюдцеподобно-неправильной формы, в центре изъязвленное с корочками, 1,0×1,5 см, цвет насыщеннее цвета окружающей кожи. При пальпации новообразование безболезненное, плотное в основании, ограничено подвижное. Регионарные лимфатические узлы не пальпируются. Рот открывает в полном объеме, 4,5 см. Слизистая оболочка рта розовая, влажная, без патологических элементов. Прикус ортогнатический. Зубные ряды полные благодаря несъёмным ортопедическим конструкциям.</p> <p>Какие дополнительные методы обследования целесообразно провести на долечebном этапе?</p>	<ul style="list-style-type: none"> <li>- флюорография.</li> <li>- общий анализ крови, мочи. Кровь на RW, ВИЧ, гепатиты.</li> <li>- ЭКГ и заключение врача-терапевта участкового о возможности проведения специализированного лечения.</li> </ul>	<p>Кулаков А. А. Хирургическая стоматология : национальное руководство / под ред. Кулакова А. А. – М. : ГЭОТАР-Медиа, 2021. - 408 с. – Текст : электронный // ЭБС "Консультант студента" : [сайт]. - URL : <a href="https://www.studentlibrary.ru/book/ISBN9785970460016.html">https://www.studentlibrary.ru/book/ISBN9785970460016.html</a></p>
	<p>Женщина 70 лет впервые обратилась к врачу-стоматологу с жалобами на незаживающую «болячку» в подглазничной области справа. Появилась она около 2 месяцев назад, связывает с укусом насекомого, сама</p>	<p>Нуждается. После вышеописанного лечения она будет входить в 3 группу диспансеризации онкостоматологических больных. Диспансерное</p>	<p>Кулаков А. А. Хирургическая стоматология : национальное руководство / под ред. Кулакова А. А. –</p>

	<p>лечила чистотелом, внутренним салом, однако болячка меняла форму и увеличивалась в размере. При внешнем осмотре обращает на себя внимание возвышающееся опухолевидное образование в подглазничной области справа блюдцеподобно-неправильной формы, в центре изъязвленное с корочками, 1,0×1,5 см, цвет насыщеннее цвета окружающей кожи. При пальпации новообразование безболезненное, плотное в основании, ограничено подвижное. Регионарные лимфатические узлы не пальпируются. Рот открывает в полном объёме, 4,5 см. Слизистая оболочка рта розовая, влажная, без патологических элементов. Прикус ортогнатический. Зубные ряды полные благодаря несъёмным ортопедическим конструкциям.</p> <p>Нуждается ли больная в диспансерном наблюдении после лечения? Если да, то к какой группе она относится, и каким специалистом наблюдается?</p>	<p>наблюдение этой больной будет проводить врач-онколог.</p>	<p>М. : ГЭОТАР-Медиа, 2021. - 408 с. – Текст : электронный // ЭБС "Консультант студента" : [сайт]. - URL : <a href="https://www.studentlibrary.ru/book/ISBN9785970460016.html">https://www.studentlibrary.ru/book/ISBN9785970460016.html</a></p>
--	---	--	--

Вопросы с развёрнутым ответом

№	Содержание задания	Правильный ответ	Источник
	<p>Особенности огнестрельных ранений верхней челюсти определяются её анатомическими признаками:</p>	<ol style="list-style-type: none"> <li>1. тонкие стенки верхней челюсти;</li> <li>2. наличие контрфорсов;</li> <li>3. наличие мощного альвеолярного отростка;</li> <li>4. наличие верхнечелюстной пазухи, сообщающейся с полостью носа;</li> <li>5. тесная связь верхней челюсти с костями скуловой, лба, носа, решётчатой, клиновидной и слёзной.</li> </ol>	<p>Кулаков А. А. Хирургическая стоматология : национальное руководство / под ред. Кулакова А. А. – М. : ГЭОТАР-Медиа, 2021. - 408 с. – Текст : электронный // ЭБС "Консультант студента" : [сайт]. - URL : <a href="https://www.studentlibrary.ru/book/ISBN9785970460016.html">https://www.studentlibrary.ru/book/ISBN9785970460016.html</a></p>
	<p>Проток околоушной слюнной железы открывается на слизистой оболочке:</p>	<p>щеки</p>	<p>Кулаков А. А. Хирургическая стоматология : национальное руководство / под ред. Кулакова А. А. – М. : ГЭОТАР-Медиа, 2021. - 408 с. – Текст : электронный // ЭБС</p>

			"Консультант студента" : [сайт]. - URL : <a href="https://www.studentlibrary.ru/book/ISBN9785970460016.html">https://www.studentlibrary.ru/book/ISBN9785970460016.html</a>
	Проток околоушной слюнной железы открывается на уровне:	верхнего первого моляра	Кулаков А. А. Хирургическая стоматология : национальное руководство / под ред. Кулакова А. А. – М. : ГЭОТАР-Медиа, 2021. - 408 с. – Текст : электронный // ЭБС "Консультант студента" : [сайт]. - URL : <a href="https://www.studentlibrary.ru/book/ISBN9785970460016.html">https://www.studentlibrary.ru/book/ISBN9785970460016.html</a>
	Для объективного подтверждения ксеростомии используют:	сиалометрию	Кулаков А. А. Хирургическая стоматология : национальное руководство / под ред. Кулакова А. А. – М. : ГЭОТАР-Медиа, 2021. - 408 с. – Текст : электронный // ЭБС "Консультант студента" : [сайт]. - URL : <a href="https://www.studentlibrary.ru/book/ISBN9785970460016.html">https://www.studentlibrary.ru/book/ISBN9785970460016.html</a>
	Йодолипол — это:	жирорастворимое контрастное вещество;	Кулаков А. А. Хирургическая стоматология : национальное руководство / под ред. Кулакова А. А. – М. : ГЭОТАР-Медиа, 2021. - 408 с. – Текст : электронный // ЭБС "Консультант студента" : [сайт]. - URL : <a href="https://www.studentlibrary.ru/book/ISBN9785970460016.html">https://www.studentlibrary.ru/book/ISBN9785970460016.html</a>

Результаты освоения ОП (компетенции)	Результаты обучения по дисциплине
	ИД ОПК-1 знать
ОПК-4 Способен проводить клиническую диагностику и обследование пациентов	Порядок оказания медицинской помощи по профилю "челюстно-лицевая хирургия"

Задания закрытого типа

№	Содержание задания	Правильный ответ	Источник
Выберите один правильный ответ			
1.	<p>ИЗ АНАМНЕЗА РЕБЕНКА С ГИПОПАЗИЕЙ ПОСТОЯННЫХ ЗУБОВ НЕОБХОДИМО ОБРАТИТЬ ВНИМАНИЕ</p> <p>а) на состояние здоровья матери в период беременности</p> <p>б) на здоровье ребенка на первом году жизни</p> <p>в) на наличие у матери проф.вредностей</p> <p>г) на характер течения родов моменты</p>	б) на здоровье ребенка на первом году жизни	Хирургическая стоматология : учебник / В. В. Афанасьев [и др.] ; под общ. ред. В. В. Афанасьева. - 3-е изд., перераб. – М. : ГЭОТАР-Медиа, 2021. - 400 с. : ил. - 400 с. - ISBN 978-5-9704-6080-1. - Текст : электронный // ЭБС "Консультант студента" : [сайт]. - URL : <a href="https://prior.studentlibrary.ru/book/ISBN9785970460801.html">https://prior.studentlibrary.ru/book/ISBN9785970460801.html</a>
2.	<p>КОРНИ МОЛОЧНЫХ ЗУБОВ ФОРМИРУЮТСЯ К</p> <p>а) 2 годам</p> <p>б) 3 годам</p> <p>в) 4 годам</p> <p>г) 5 годам</p> <p>д) 6 годам</p>	г) 5 годам	Хирургическая стоматология : учебник / В. В. Афанасьев [и др.] ; под общ. ред. В. В. Афанасьева. - 3-е изд., перераб. – М. : ГЭОТАР-Медиа, 2021. - 400 с. : ил. - 400 с. - ISBN 978-5-9704-6080-1. - Текст : электронный // ЭБС "Консультант студента" : [сайт]. - URL : <a href="https://prior.studentlibrary.ru/book/ISBN9785970460801.html">https://prior.studentlibrary.ru/book/ISBN9785970460801.html</a>
Выберите несколько правильных ответов			
1.	ДЛЯ ОПРЕДЕЛЕНИЯ МЕТОДОВ ЭФФЕКТИВНОЙ ИНДИВИДУАЛЬНОЙ	а) физическое состояние (уровень	Хирургическая стоматология : учебник /

	<p>ПРОФИЛАКТИКИ КАРИЕСА ЗУБОВ В КОМПЛЕКСНОЕ ОБСЛЕДОВАНИЕ РЕБЕНКА</p> <p>ЦЕЛЕСООБРАЗНО ВКЛЮЧИТЬ</p> <p>а) физическое состояние (уровень соматического здоровья)</p> <p>б) исследование зубного налета</p> <p>в) исследование твердых тканей зубов</p> <p>г) исследование слюны</p>	<p>соматического здоровья)</p> <p>б) исследование зубного налета</p> <p>в) исследование твердых тканей зубов</p> <p>г) исследование слюны</p>	<p>В. В. Афанасьев [и др.] ; под общ. ред. В. В. Афанасьева. - 3-е изд., перераб. – М. : ГЭОТАР-Медиа, 2021. - 400 с. : ил. - 400 с. - ISBN 978-5-9704-6080-1. - Текст : электронный // ЭБС "Консультант студента" : [сайт]. - URL : <a href="https://prior.studentlibrary.ru/book/ISBN9785970460801.html">https://prior.studentlibrary.ru/book/ISBN9785970460801.html</a></p>
2.	<p>ДОПОЛНИТЕЛЬНЫЙ МЕТОД ОБСЛЕДОВАНИЯ ПРИ УШИБАХ ПОСТОЯННЫХ ЗУБОВ</p> <p>а) ЭОД</p> <p>б) рентгенологическое</p> <p>в) клинический анализ крови</p> <p>г) ни один из перечисленных выше</p> <p>д) термометрия</p>	<p>а) ЭОД</p> <p>б) рентгенологическое</p>	<p>Хирургическая стоматология : учебник / В. В. Афанасьев [и др.] ; под общ. ред. В. В. Афанасьева. - 3-е изд., перераб. – М. : ГЭОТАР-Медиа, 2021. - 400 с. : ил. - 400 с. - ISBN 978-5-9704-6080-1. - Текст : электронный // ЭБС "Консультант студента" : [сайт]. - URL : <a href="https://prior.studentlibrary.ru/book/ISBN9785970460801.html">https://prior.studentlibrary.ru/book/ISBN9785970460801.html</a></p>
Установите последовательность/Сопоставьте понятия			
1.	<p>1) Подглазничная (инфраорбитальная) анестезия относится</p> <p>2) Торусальная анестезия относится</p> <p>3) мандибулярная анестезия относится</p>	<p>А) обезболивание на нижней челюсти</p> <p>Б) обезболиванию на нижней челюсти</p>	<p>Хирургическая стоматология : учебник / В. В. Афанасьев [и др.] ; под общ. ред. В. В. Афанасьева. - 3-е изд., перераб. – М. : ГЭОТАР-Медиа, 2021. - 400 с. : ил. - 400 с. - ISBN 978-5-9704-6080-1. - Текст : электронный // ЭБС "Консультант студента" : [сайт]. - URL : <a href="https://prior.studentlibrary.ru/book/ISBN9785970460801.html">https://prior.studentlibrary.ru/book/ISBN9785970460801.html</a></p>

Задания открытого типа

Ситуационные задачи/кейсы

№	Содержание задания	Правильный ответ	Источник
	Больной обратился к врачу	У пациента аллергическая	Хирургическая стома

	<p>хирургического кабинета стоматологической поликлиники с целью удаления зуба. Из анамнеза установлено, что у больного была аллергическая реакция на инъекцию пенициллина.</p> <p>Больному проведена анестезия 2% раствором новокаина. Через 3-5 минут состояние больного ухудшилось.</p> <p>Объективные данные: выраженная бледность, цианоз, обильный пот, тахикардия, артериальное давление резко снизилось; появилось ощущение покалывания, зуд кожи лица, чувство страха, ощущение тяжести за грудиной и затрудненное дыхание.</p> <p>Определите неотложное состояние пациента.</p>	<p>реакция на новокаин в виде анафилактического шока по вине хирурга, который не учел, что пенициллин разводится новокаином.</p>	<p>тология : учебник / В. В. Афанасьев [и др.] ; под общ. ред. В. В. Афанасьева. - 3-е изд., перераб. – М. : ГЭОТАР-Медиа, 2021. - 400 с. : ил. - 400 с. - ISBN 978-5-9704-6080-1. - Текст : электронный // ЭБС "Консультант студента" : [сайт]. - URL : <a href="https://prior.studentlibrary.ru/book/ISBN9785970460801.html">https://prior.studentlibrary.ru/book/ISBN9785970460801.html</a></p>
	<p>Больной обратился к врачу хирургического кабинета стоматологической поликлиники с целью удаления зуба. Из анамнеза установлено, что у больного была аллергическая реакция на инъекцию пенициллина.</p> <p>Больному проведена анестезия 2% раствором новокаина. Через 3-5 минут состояние больного ухудшилось.</p> <p>Объективные данные: выраженная бледность, цианоз, обильный пот, тахикардия, артериальное давление резко снизилось; появилось ощущение покалывания, зуд кожи лица, чувство страха, ощущение тяжести за грудиной и затрудненное дыхание.</p> <p>Составьте алгоритм оказания неотложной помощи.</p>	<p>Алгоритм оказания неотложной помощи:</p> <p>а) обколоть место инъекции 0,1% р-ром адреналина с целью снижения скорости всасывания аллергена;</p> <p>б) срочно вызвать через третье лицо бригаду “скорой медицинской помощи” для оказания квалифицированной медицинской помощи;</p> <p>в) уложить пациента с опущенной головой, придать возвышенное положение нижним конечностям с целью притока крови к головному мозгу;</p> <p>г) расстегнуть стесняющую одежду и обеспечить доступ свежего воздуха;</p> <p>д) осуществлять контроль за состоянием пациента (АД, ЧДД, пульс);</p> <p>е) положить на место инъекции пузырь со льдом;</p> <p>ж) ввести антигистаминные препараты с целью десенсибилизации (2% р-р супрастина или 2% р-р пипольфена или 1% р-р димедрола); приготовить противошоковый набор;</p>	<p>Хирургическая стоматология : учебник / В. В. Афанасьев [и др.] ; под общ. ред. В. В. Афанасьева. - 3-е изд., перераб. – М. : ГЭОТАР-Медиа, 2021. - 400 с. : ил. - 400 с. - ISBN 978-5-9704-6080-1. - Текст : электронный // ЭБС "Консультант студента" : [сайт]. - URL : <a href="https://prior.studentlibrary.ru/book/ISBN9785970460801.html">https://prior.studentlibrary.ru/book/ISBN9785970460801.html</a></p>

	<p>У девочки 14 лет при удалении зуба отмечается бледность, потливость, расширение зрачков. Затем потеря сознания. Определите неотложное состояние пациента.</p>	<p>В результате чувства страха у девочки возникло обморочное состояние.</p>	<p>Хирургическая стоматология : учебник / В. В. Афанасьев [и др.] ; под общ. ред. В. В. Афанасьева. - 3-е изд., перераб. – М. : ГЭОТАР-Медиа, 2021. - 400 с. : ил. - 400 с. - ISBN 978-5-9704-6080-1. - Текст : электронный // ЭБС "Консультант студента" : [сайт]. - URL : <a href="https://prior.studentlibrary.ru/book/ISBN9785970460801.html">https://prior.studentlibrary.ru/book/ISBN9785970460801.html</a></p>
	<p>У девочки 14 лет при удалении зуба отмечается бледность, потливость, расширение зрачков. Затем потеря сознания.</p>	<p>Алгоритм оказания неотложной помощи: а) придать больной горизонтальное положение с приподнятыми ногами для улучшения мозгового кровообращения; б) вызвать скорую помощь; в) расстегнуть воротник, расслабить пояс для улучшения дыхания; г) поднести тампон, смоченный раствором нашатырного спирта, к носу с целью рефлекторного воздействия на центральную нервную систему (ЦНС); д) обрызгать лицо холодной водой, похлопать по лицу ладонями, растереть виски, грудь с целью рефлекторного изменения тонуса сосудов; е) периодически контролировать пульс и наблюдать за пациентом до прибытия скорой помощи;</p>	<p>Хирургическая стоматология : учебник / В. В. Афанасьев [и др.] ; под общ. ред. В. В. Афанасьева. - 3-е изд., перераб. – М. : ГЭОТАР-Медиа, 2021. - 400 с. : ил. - 400 с. - ISBN 978-5-9704-6080-1. - Текст : электронный // ЭБС "Консультант студента" : [сайт]. - URL : <a href="https://prior.studentlibrary.ru/book/ISBN9785970460801.html">https://prior.studentlibrary.ru/book/ISBN9785970460801.html</a></p>
	<p>Пациент А. 65 лет обратился в стоматологическую клинику с жалобами на постоянную ноющую боль в области лунки удалённого 4.7 зуба с иррадиацией в ухо, запах изо рта.</p>	<p>1. Альвеолит лунки удалённого 4.7 зуба.</p>	<p>Хирургическая стоматология : учебник / В. В. Афанасьев [и др.] ; под общ. ред. В. В. Афанасьева. - 3-е</p>

	<p>Развитие настоящего заболевания: со слов пациента, 3 дня назад был удалён 4.7 зуб по поводу хронического периодонтита. Со вчерашнего вечера боль усилилась. Перенесённые и сопутствующие заболевания: со слов пациента, гипертоническая болезнь, гастрит, ВИЧ, сифилис, гепатит отрицает. Аллергоanamнез не отягощён. Общее состояние удовлетворительное. Температура тела 36,9°C. Местный статус: конфигурация лица не изменена. Открывание рта свободное. Поднижнечелюстные лимфатические узлы справа увеличены, слабо болезненны при пальпации, не спаяны с окружающими тканями. В полости рта: края лунки удалённого 4.7 зуба покрыты фибринозным налётом. В альвеоле удалённого 4.7 зуба сгусток отсутствует, лунка заполнена остатками пищи. Слизистая оболочка в области лунки удалённого 4.7 зуба гиперемирована, отёчна, болезненна при пальпации. Поставьте диагноз и укажите наиболее существенные для данного заболевания симптомы.</p>		<p>изд., перераб. – М. : ГЭОТАР-Медиа, 2021. - 400 с. : ил. - 400 с. - ISBN 978-5-9704-6080-1. - Текст : электронный // ЭБС "Консультант студента" : [сайт]. - URL : <a href="https://prior.studentlibrary.ru/book/ISBN9785970460801.html">https://prior.studentlibrary.ru/book/ISBN9785970460801.html</a></p>
--	--	--	--

Вопросы с развёрнутым ответом

№	Содержание задания	Правильный ответ	Источник
	<p>ПРОВЕДИТЕ ПРЕДОПЕРАЦИОННУЮ МЕДИКАМЕНТОЗНУЮ ПОДГОТОВКУ ЛИЦАМ ПОЖИЛОГО ВОЗРАСТА ПРИ УДАЛЕНИИ ЗУБОВ ПО ЭКСТРЕННЫМ ПОКАЗАНИЯМ:</p>	<p>Седативные препараты</p>	<p>Хирургическая стоматология : учебник / В. В. Афанасьев [и др.] ; под общ. ред. В. В. Афанасьева. - 3-е изд., перераб. – М. : ГЭОТАР-Медиа, 2021. - 400 с. : ил. - 400 с. - ISBN 978-5-9704-6080-1. - Текст : электронный // ЭБС "Консультант студента" : [сайт]. - URL : <a href="https://prior.studentlibrary.ru/book/ISBN9785970460801.html">https://prior.studentlibrary.ru/book/ISBN9785970460801.html</a></p>
	<p>ОСНОВНЫМ КРИТЕРИЯМИ ДЛЯ ОКАЗАНИЯ СТОМАТОЛОГИЧЕСКОЙ ХИРУРГИЧЕСКОЙ ПОМОЩИ ЛИЦАМ С СОПУТСТВУЮЩИМИ ЗАБОЛЕВАНИЯМИ В УСЛОВИЯХ ПОЛИКЛИНИКИ ЯВЛЯЕТСЯ:</p>	<p>выбор обезболивания</p>	<p>Хирургическая стоматология : учебник / В. В. Афанасьев [и др.] ; под общ. ред. В. В. Афанасьева. - 3-е</p>

			изд., перераб. – М. : ГЭОТАР-Медиа, 2021. - 400 с. : ил. - 400 с. - ISBN 978-5-9704-6080-1. - Текст : электронный // ЭБС "Консультант студента" : [сайт]. - URL : <a href="https://prior.studentlibrary.ru/book/ISBN9785970460801.html">https://prior.studentlibrary.ru/book/ISBN9785970460801.html</a>
	БОЛЬНЫМ С НАРУШЕНИЕМ ФУНКЦИИ ПЕЧЕНИ КАКОЙ АНЕСТЕТИК ЛУЧШЕ ИСПОЛЬЗОВАТЬ:	мепивакаин	Хирургическая стоматология : учебник / В. В. Афанасьев [и др.] ; под общ. ред. В. В. Афанасьева. - 3-е изд., перераб. – М. : ГЭОТАР-Медиа, 2021. - 400 с. : ил. - 400 с. - ISBN 978-5-9704-6080-1. - Текст : электронный // ЭБС "Консультант студента" : [сайт]. - URL : <a href="https://prior.studentlibrary.ru/book/ISBN9785970460801.html">https://prior.studentlibrary.ru/book/ISBN9785970460801.html</a>
	ПРИ КАКИХ СОПУТСТВУЮЩИХ ЗАБОЛЕВАНИЯХ УДАЛЕНИЕ ЗУБОВ ПРОВОДИТСЯ ТОЛЬКО В УСЛОВИЯХ СТАЦИОНАРА:	инфаркт в анамнезе 2 месяца назад	Хирургическая стоматология : учебник / В. В. Афанасьев [и др.] ; под общ. ред. В. В. Афанасьева. - 3-е изд., перераб. – М. : ГЭОТАР-Медиа, 2021. - 400 с. : ил. - 400 с. - ISBN 978-5-9704-6080-1. - Текст : электронный // ЭБС "Консультант студента" : [сайт]. - URL : <a href="https://prior.studentlibrary.ru/book/ISBN9785970460801.html">https://prior.studentlibrary.ru/book/ISBN9785970460801.html</a>
	ВЕРХНЕЧЕЛЮСТНАЯ ПАЗУХА СООБЩАЕТСЯ С ПОЛОСТЬЮ НОСА ЧЕРЕЗ СОУСТЬЕ, РАСПОЛОЖЕННОЕ В НОСОВОМ ХОДУ:	В среднем носовом ходу	Хирургическая стоматология : учебник / В. В. Афанасьев [и др.] ; под общ. ред. В. В. Афанасьева. - 3-е изд., перераб. – М. : ГЭОТАР-Медиа, 2021. - 400 с. : ил. -

		400 с. - ISBN 978-5-9704-6080-1. - Текст : электронный // ЭБС "Консультант студента" : [сайт]. - URL : <a href="https://prior.studentlibrary.ru/book/ISBN9785970460801.html">https://prior.studentlibrary.ru/book/ISBN9785970460801.html</a>
--	--	--

ОПК-4 Способен проводить клиническую диагностику и обследование пациентов

Результаты освоения ОП (компетенции)	Результаты обучения по дисциплине
	ИД ОПК-1 знать
ОПК-4 Способен проводить клиническую диагностику и обследование пациентов	Клинические рекомендации по оказанию медицинской помощи пациентам с заболеваниями и (или) состояниями, в том числе с травмой, челюстно-лицевой области

Задания закрытого типа

№	Содержание задания	Правильный ответ	Источник
Выберите один правильный ответ			
1.	БОЛИ ПРИ НЕВРАЛГИИ II ВЕТВИ ТРОЙНИЧНОГО НЕРВА РАСПРОСТРАНЯЮТСЯ А) в нижней трети лица Б) в средней трети лица В) по всему лицу Г) в верхней трети лица Д) в затылочной области	Б) в средней трети лица	Хирургическая стоматология : учебник / В. В. Афанасьев [и др.] ; под общ. ред. В. В. Афанасьева. - 3-е изд., перераб. – М. : ГЭОТАР-Медиа, 2021. - 400 с. : ил. - 400 с. - ISBN 978-5-9704-6080-1. - Текст : электронный // ЭБС "Консультант студента" : [сайт]. - URL : <a href="https://prior.studentlibrary.ru/book/ISBN9785970460801.html">https://prior.studentlibrary.ru/book/ISBN9785970460801.html</a>
2.	БОЛИ ПРИ НЕВРАЛГИИ III ВЕТВИ ТРОЙНИЧНОГО НЕРВА РАСПРОСТРАНЯЮТСЯ А) в нижней трети лица Б) в средней трети лица В) по всему лицу Г) в затылочной области	А) в нижней трети лица	Хирургическая стоматология : учебник / В. В. Афанасьев [и др.] ; под общ. ред. В. В. Афанасьева. - 3-е изд., перераб. – М. : ГЭОТАР-

	Д) в верхней трети лица		Медиа, 2021. - 400 с. : ил. - 400 с. - ISBN 978-5-9704-6080-1. - Текст : электронный // ЭБС "Консультант студента" : [сайт]. - URL : <a href="https://prior.studentlibrary.ru/book/ISBN9785970460801.html">https://prior.studentlibrary.ru/book/ISBN9785970460801.html</a>
Выберите несколько правильных ответов			
1.	Существуют следующие частные методы обследования слюнных желез: А) зондирование выводных протоков слюнных желез; Б) обзорная рентгенография слюнных желез; В) сиалометрия; Г) сиалография; Д) пантомосиалография; Е) цитологическое исследование секрета; Ж) качественный анализ слюны. З) осмотр	А) зондирование выводных протоков слюнных желез; Б) обзорная рентгенография слюнных желез; В) сиалометрия; Г) сиалография; Д) пантомосиалография; Е) цитологическое исследование секрета; Ж) качественный анализ слюны.	Хирургическая стоматология : учебник / В. В. Афанасьев [и др.] ; под общ. ред. В. В. Афанасьева. - 3-е изд., перераб. – М. : ГЭОТАР-Медиа, 2021. - 400 с. : ил. - 400 с. - ISBN 978-5-9704-6080-1. - Текст : электронный // ЭБС "Консультант студента" : [сайт]. - URL : <a href="https://prior.studentlibrary.ru/book/ISBN9785970460801.html">https://prior.studentlibrary.ru/book/ISBN9785970460801.html</a>
2.	Диагностика перфорации верхнечелюстной пазухи (ороантрального сообщения): А) из лунки удаленного зуба выделяется кровь с пузырьками воздуха (кровянистая пена); Б) при зондировании (тупым зондом, хирургической ложкой) инструмент беспрепятственно попадает в верхнечелюстную полость; В) пальпация Г) аускультация	А) из лунки удаленного зуба выделяется кровь с пузырьками воздуха (кровянистая пена); Б) при зондировании (тупым зондом, хирургической ложкой) инструмент беспрепятственно попадает в верхнечелюстную полость;	Хирургическая стоматология : учебник / В. В. Афанасьев [и др.] ; под общ. ред. В. В. Афанасьева. - 3-е изд., перераб. – М. : ГЭОТАР-Медиа, 2021. - 400 с. : ил. - 400 с. - ISBN 978-5-9704-6080-1. - Текст : электронный // ЭБС "Консультант студента" : [сайт]. - URL : <a href="https://prior.studentlibrary.ru/book/ISBN9785970460801.html">https://prior.studentlibrary.ru/book/ISBN9785970460801.html</a>
Установите последовательность/Сопоставьте понятия			
1.	1. Острые (экссудативные) периодонтиты.  2. Хронические (пролиферативные) периодонтиты.	а – фиброзные; б – гранулирующие; в – гранулематозные  а – серозные (ограниченные, разлитые); б – гнойные (ограниченные, разлитые).	Хирургическая стоматология : учебник / В. В. Афанасьев [и др.] ; под общ. ред. В. В. Афанасьева. - 3-е изд., перераб. – М. : ГЭОТАР-Медиа, 2021. - 400 с. : ил. - 400 с. - ISBN 978-5-9704-6080-1. - Текст : электронный

			// ЭБС "Консультант студента" : [сайт]. - URL : <a href="https://prior.studentlibrary.ru/book/ISBN9785970460801.html">https://prior.studentlibrary.ru/book/ISBN9785970460801.html</a>
--	--	--	---

Задания открытого типа

Ситуационные задачи/кейсы

№	Содержание задания	Правильный ответ	Источник
	<p>Пациент К., 50 лет, жалуется на обильное слюноотделение, появившееся более года назад. Находится на диспансерном учете у невропатолога по поводу аденомы гипофиза.</p> <p>Объективно: при пальпации слюнные железы не увеличены, мягкие, безболезненные. Открывание рта свободное. Из устьев выводных протоков околоушных, подчелюстных слюнных желез выделяется чистая слюна. В полости рта много свободной слюны. Слизистая оболочка полости рта обильно увлажнена.</p> <p>Какой метод исследования слюнных желез нужно использовать для уточнения диагноза?</p>	Сиалометрию.	<p>Хирургическая стоматология : учебник / В. В. Афанасьев [и др.] ; под общ. ред. В. В. Афанасьева. - 3-е изд., перераб. – М. : ГЭОТАР-Медиа, 2021. - 400 с. : ил. - 400 с. - ISBN 978-5-9704-6080-1. - Текст : электронный // ЭБС "Консультант студента" : [сайт]. - URL : <a href="https://prior.studentlibrary.ru/book/ISBN9785970460801.html">https://prior.studentlibrary.ru/book/ISBN9785970460801.html</a></p>
	<p>Пациент К., 50 лет, жалуется на обильное слюноотделение, появившееся более года назад. Находится на диспансерном учете у невропатолога по поводу аденомы гипофиза.</p> <p>Объективно: при пальпации слюнные железы не увеличены, мягкие, безболезненные. Открывание рта свободное. Из устьев выводных протоков околоушных, подчелюстных слюнных желез выделяется чистая слюна. В полости рта много свободной слюны. Слизистая оболочка полости рта обильно увлажнена.</p> <p>Как выполняют это исследование?</p>	Метод Т.Б. Андреевой: перед исследованием пациенту дают внутрь 8 капель 1% раствора пилокарпина, через 20 мин в проток железы вводят металлическую канюлю или полиэтиленовый катетер. В течение 20 мин проводят забор слюны в мерную пробирку.	<p>Хирургическая стоматология : учебник / В. В. Афанасьев [и др.] ; под общ. ред. В. В. Афанасьева. - 3-е изд., перераб. – М. : ГЭОТАР-Медиа, 2021. - 400 с. : ил. - 400 с. - ISBN 978-5-9704-6080-1. - Текст : электронный // ЭБС "Консультант студента" : [сайт]. - URL : <a href="https://prior.studentlibrary.ru/book/ISBN9785970460801.html">https://prior.studentlibrary.ru/book/ISBN9785970460801.html</a></p>

<p>Пациент К., 50 лет, жалуется на обильное слюноотделение, появившееся более года назад. Находится на диспансерном учете у невропатолога по поводу аденомы гипофиза.</p> <p>Объективно: при пальпации слюнные железы не увеличены, мягкие, безболезненные. Открывание рта свободное. Из устьев выводных протоков околоушных, подчелюстных слюнных желез выделяется чистая слюна. В полости рта много свободной слюны. Слизистая оболочка полости рта обильно увлажнена.</p> <p>Какие еще существуют методики сиалометрии?</p>	<p>Сбор смешанной и протоковой слюны, стимулированной и нести- мулированной. Другой метод сбора слюны: на устье протока накладывают капсулу Лешли–Ющенко–Красногорского. В течение 5 мин собирают слюну в мерную пробирку.</p>	<p>Хирургическая стоматология : учебник / В. В. Афанасьев [и др.] ; под общ. ред. В. В. Афанасьева. - 3-е изд., перераб. – М. : ГЭОТАР-Медиа, 2021. - 400 с. : ил. - 400 с. - ISBN 978-5-9704-6080-1. - Текст : электронный // ЭБС "Консультант студента" : [сайт]. - URL : <a href="https://prior.studentlibrary.ru/book/ISBN9785970460801.html">https://prior.studentlibrary.ru/book/ISBN9785970460801.html</a></p>
<p>Пациент К., 50 лет, жалуется на обильное слюноотделение, появившееся более года назад. Находится на диспансерном учете у невропатолога по поводу аденомы гипофиза.</p> <p>Объективно: при пальпации слюнные железы не увеличены, мягкие, безболезненные. Открывание рта свободное. Из устьев выводных протоков околоушных, подчелюстных слюнных желез выделяется чистая слюна. В полости рта много свободной слюны. Слизистая оболочка полости рта обильно увлажнена.</p> <p>Какой метод является альтернативой сиалометрии?</p>	<p>Радиосиалография.</p>	<p>Хирургическая стоматология : учебник / В. В. Афанасьев [и др.] ; под общ. ред. В. В. Афанасьева. - 3-е изд., перераб. – М. : ГЭОТАР-Медиа, 2021. - 400 с. : ил. - 400 с. - ISBN 978-5-9704-6080-1. - Текст : электронный // ЭБС "Консультант студента" : [сайт]. - URL : <a href="https://prior.studentlibrary.ru/book/ISBN9785970460801.html">https://prior.studentlibrary.ru/book/ISBN9785970460801.html</a></p>
<p>Пациент К., 50 лет, жалуется на обильное слюноотделение, появившееся более года назад. Находится на диспансерном учете у невропатолога по поводу аденомы гипофиза.</p> <p>Объективно: при пальпации слюнные железы не увеличены, мягкие, безболезненные. Открывание рта свободное. Из устьев выводных протоков околоушных, подчелюстных слюнных желез выделяется чистая слюна. В полости рта много</p>	<p>Лечение аденомы гипофиза. После ее удаления, если гиперсаливация будет носить истинный характер, назначить рентгенотерапию.</p>	<p>Хирургическая стоматология : учебник / В. В. Афанасьев [и др.] ; под общ. ред. В. В. Афанасьева. - 3-е изд., перераб. – М. : ГЭОТАР-Медиа, 2021. - 400 с. : ил. - 400 с. - ISBN 978-5-9704-6080-1. - Текст : электронный // ЭБС "Консультант</p>

<p>свободной слюны. Слизистая оболочка полости рта обильно увлажнена. Какова тактика лечения этого пациента?</p>		<p>студента" : [сайт]. - URL : <a href="https://prior.studentlibrary.ru/book/ISBN9785970460801.html">https://prior.studentlibrary.ru/book/ISBN9785970460801.html</a></p>
--	--	--

Вопросы с развёрнутым ответом

№	Содержание задания	Правильный ответ	Источник
	<p>Обзорную рентгенографию слюнных желез применяют для</p>	<p>определения рентгеноконтрастных конкрементов</p>	<p>Хирургическая стоматология : учебник / В. В. Афанасьев [и др.] ; под общ. ред. В. В. Афанасьева. - 3-е изд., перераб. – М. : ГЭОТАР-Медиа, 2021. - 400 с. : ил. - 400 с. - ISBN 978-5-9704-6080-1. - Текст : электронный // ЭБС "Консультант студента" : [сайт]. - URL : <a href="https://prior.studentlibrary.ru/book/ISBN9785970460801.html">https://prior.studentlibrary.ru/book/ISBN9785970460801.html</a></p>
	<p>Сиалометрия - это</p>	<p>количественный метод, позволяющий оценить секреторную функцию слюнных желез за единицу времени.</p>	<p>Хирургическая стоматология : учебник / В. В. Афанасьев [и др.] ; под общ. ред. В. В. Афанасьева. - 3-е изд., перераб. – М. : ГЭОТАР-Медиа, 2021. - 400 с. : ил. - 400 с. - ISBN 978-5-9704-6080-1. - Текст : электронный // ЭБС "Консультант студента" : [сайт]. - URL : <a href="https://prior.studentlibrary.ru/book/ISBN9785970460801.html">https://prior.studentlibrary.ru/book/ISBN9785970460801.html</a></p>

	Сиалография - это	рентгенография слюнных желез с применением искусственного контрастирования.	Хирургическая стоматология : учебник / В. В. Афанасьев [и др.] ; под общ. ред. В. В. Афанасьева. - 3-е изд., перераб. – М. : ГЭОТАР-Медиа, 2021. - 400 с. : ил. - 400 с. - ISBN 978-5-9704-6080-1. - Текст : электронный // ЭБС "Консультант студента" : [сайт]. - URL : <a href="https://prior.studentlibrary.ru/book/ISBN9785970460801.html">https://prior.studentlibrary.ru/book/ISBN9785970460801.html</a>
	Пантомосиалография - это	метод одновременного рентгеноконтрастного исследования двух и более больших слюнных желез с последующей панорамной томографией.	Хирургическая стоматология : учебник / В. В. Афанасьев [и др.] ; под общ. ред. В. В. Афанасьева. - 3-е изд., перераб. – М. : ГЭОТАР-Медиа, 2021. - 400 с. : ил. - 400 с. - ISBN 978-5-9704-6080-1. - Текст : электронный // ЭБС "Консультант студента" : [сайт]. - URL : <a href="https://prior.studentlibrary.ru/book/ISBN9785970460801.html">https://prior.studentlibrary.ru/book/ISBN9785970460801.html</a>
	Компьютерная томография (КТ) слюнных желез – это	метод послойного сканирования тканей, который используют для изучения структурных изменений больших слюнных желез.	Хирургическая стоматология : учебник / В. В. Афанасьев [и др.] ; под общ. ред. В. В. Афанасьева. - 3-е изд., перераб. – М. : ГЭОТАР-Медиа, 2021. - 400 с. : ил. - 400 с. -

		ISBN 978-5-9704-6080-1. - Текст : электронный // ЭБС "Консультант студента" : [сайт]. - URL : <a href="https://prior.studentlibrary.ru/book/ISBN9785970460801.html">https://prior.studentlibrary.ru/book/ISBN9785970460801.html</a>
--	--	---

ОПК-4 Способен проводить клиническую диагностику и обследование пациентов

Результаты освоения ОП (компетенции)	Результаты обучения по дисциплине
	ИД ОПК-1 уметь
ОПК-4 Способен проводить клиническую диагностику и обследование пациентов	Осуществлять сбор жалоб, анамнеза жизни и анамнеза заболевания у пациентов с заболеваниями и (или) состояниями, в том числе с травмой, челюстно-лицевой области (их законных представителей)

Задания закрытого типа

№	Содержание задания	Правильный ответ	Источник
Выберите один правильный ответ			
1.	Нейротрофический механизм возникновения одонтогенного остеомиелита характеризуется: А) длительным рефлекторным спазмом сосудов с нарушением кровообращения Б) закупоркой сосудов микробным эмболом В) сенсibilизацией организма и возникновением асептического воспаления Г) токсическим повреждением нижнего альвеолярного нерва Д) септицемией	А) длительным рефлекторным спазмом сосудов с нарушением кровообращения	Афанасьев В.В. Военная стоматология и челюстно - лицевая хирургия : учеб. пособие по спец. 06010565- Стоматология / В. В. Афанасьев, А. А. Останин. - М. : ГЭОТАР-Медиа, 2009. - 238, [3] с. – Текст : непосредственный.
2.	Очаги гнойной инфильтрации и гнойное расплавление костного мозга наблюдаются при	А) в острой стадий	Афанасьев В.В. Военная стоматология и челюстно -

	<p>остеомиелите:  А) в острой стадий  Б) в подострой стадии  В) хроническом с преобладанием деструктивных процессов  Г) хроническом с преобладанием продуктивных, гиперпластических процессов  Д) после секвестрэктомии</p>		<p>лицевая хирургия  : учеб. пособие по спец. 06010565-  Стоматология / В. В. Афанасьев, А. А. Останин. - М. : ГЭОТАР-Медиа, 2009. - 238, [3] с. –  Текст :  непосредственный.</p>
<p>Выберите несколько правильных ответов</p>			
1.	<p>Причиной развития травматического остеомиелита челюстей является:  А) возраст больного  Б) острый лимфаденит  В) травма плохо изготовленным протезом  Г) зуб или корень зуба в линии перелома  Д) сила и направление повреждающего фактора</p>	<p>Г) зуб или корень зуба в линии перелома  Д) сила и направление повреждающего фактора</p>	<p>Афанасьев В.В. Военная стоматология и челюстно - лицевая хирургия : учеб. пособие по спец. 06010565- Стоматология / В. В. Афанасьев, А. А. Останин. - М. : ГЭОТАР-Медиа, 2009. - 238, [3] с. –  Текст :  непосредственный.</p>
2.	<p>Серьезным осложнением флегмон верхних отделов лица является:  паротит  медиастинит  флебит угловой вены  парез лицевого нерва  гематома мягких тканей  тромбоз синусов головного мозга</p>	<p>В) флебит угловой вены  Е) тромбоз синусов головного мозга</p>	<p>Афанасьев В.В. Военная стоматология и челюстно - лицевая хирургия : учеб. пособие по спец. 06010565- Стоматология / В. В. Афанасьев, А. А. Останин. - М. : ГЭОТАР-Медиа, 2009. - 238, [3] с. –  Текст :  непосредственный.</p>
<p>Установите последовательность/Сопоставьте понятия</p>			
1.	<p>1. Острые (экссудативные) периодонтиты.   2.Хронические (пролиферативные) периодонтиты.   а – фиброзные;  б – гранулирующие;  в – гранулематозные   а – серозные (ограниченные, разлитые);  б – гнойные (ограниченные,</p>	<p>1  а – серозные (ограниченные, разлитые);  б – гнойные (ограниченные, разлитые).   2  а – фиброзные;  б – гранулирующие;  в – гранулематозные</p>	<p>Афанасьев В.В. Военная стоматология и челюстно - лицевая хирургия : учеб. пособие по спец. 06010565- Стоматология / В. В. Афанасьев, А. А. Останин. - М. : ГЭОТАР-Медиа, 2009. - 238, [3] с. –  Текст :  непосредственный.</p>

разлитые).		
------------	--	--

Задания открытого типа

Ситуационные задачи/кейсы

№	Содержание задания	Правильный ответ	Источник
1	<p>Пациентка С., 27 лет, жалуется на появление припухлости под нижней челюстью справа во время еды. Анамнез: три дня назад во время каждого приема пищи стала появляться припухлость под нижней челюстью справа. После еды она постепенно уменьшается и через 15-30 минут исчезает. Объективно: конфигурация лица не изменена. Правая поднижнечелюстная слюнная железа по сравнению с левой немного увеличена, имеет мягко-эластичную консистенцию. При массажировании железы из ее протока выделяется небольшое количество прозрачного секрета. При бимануальной пальпации по ходу протока в передней трети определяется округлое, плотное, безболезненное образование около 4 мм в диаметре. С чем может быть связано появление припухлости под нижней челюстью во время еды?</p>	<p>С ретенцией секрета поднижнечелюстной слюнной железы.</p>	<p>Афанасьев В.В. Военная стоматология и челюстно - лицевая хирургия : учеб. пособие по спец. 06010565- Стоматология / В. В. Афанасьев, А. А. Останин. - М. : ГЭОТАР-Медиа, 2009. - 238, [3] с. – Текст : непосредственный.</p>
	<p>Пациентка С., 27 лет, жалуется на появление припухлости под нижней челюстью справа во время еды. Анамнез: три дня назад во время каждого приема пищи стала появляться припухлость под нижней челюстью справа. После еды она постепенно уменьшается и через 15-30 минут исчезает. Объективно: конфигурация лица не изменена. Правая поднижнечелюстная слюнная железа по сравнению с левой немного увеличена, имеет мягко-эластичную консистенцию. При массажировании железы из ее протока выделяется небольшое количество прозрачного секрета. При бимануальной пальпации по ходу протока в</p>	<p>Рентгенограмму дна полости рта, УЗИ, при необходимости - сиалограмму.</p>	<p>Афанасьев В.В. Военная стоматология и челюстно - лицевая хирургия : учеб. пособие по спец. 06010565- Стоматология / В. В. Афанасьев, А. А. Останин. - М. : ГЭОТАР-Медиа, 2009. - 238, [3] с. – Текст : непосредственный.</p>

	<p>передней трети определяется округлое, плотное, безболезненное образование около 4 мм в диаметре. Какое дополнительное обследование надо провести?</p>		
	<p>Пациентка С., 27 лет, жалуется на появление припухлости под нижней челюстью справа во время еды. Анамнез: три дня назад во время каждого приема пищи стала появляться припухлость под нижней челюстью справа. После еды она постепенно уменьшается и через 15-30 минут исчезает. Объективно: конфигурация лица не изменена. Правая поднижнечелюстная слюнная железа по сравнению с левой немного увеличена, имеет мягко-эластичную консистенцию. При массаже железы из ее протока выделяется небольшое количество прозрачного секрета. При бимануальной пальпации по ходу протока в передней трети определяется округлое, плотное, безболезненное образование около 4 мм в диаметре. Какова методика лечения больной?</p>	<p>Хирургическое лечение: удаление камня из передней трети протока поднижнечелюстной слюнной железы.</p>	<p>Афанасьев В.В. Военная стоматология и челюстно - лицевая хирургия : учеб. пособие по спец. 06010565- Стоматология / В. В. Афанасьев, А. А. Останин. - М. : ГЭОТАР-Медиа, 2009. - 238, [3] с. – Текст : непосредственный.</p>
	<p>Пациентка С., 27 лет, жалуется на появление припухлости под нижней челюстью справа во время еды. Анамнез: три дня назад во время каждого приема пищи стала появляться припухлость под нижней челюстью справа. После еды она постепенно уменьшается и через 15-30 минут исчезает. Объективно: конфигурация лица не изменена. Правая поднижнечелюстная слюнная железа по сравнению с левой немного увеличена, имеет мягко-эластичную консистенцию. При массаже железы из ее протока выделяется небольшое количество прозрачного секрета. При бимануальной пальпации по ходу протока в передней трети определяется округлое, плотное, безболезненное образование около 4 мм в диаметре. Установите трудоспособность.</p>	<p>Трудоспособен.</p>	<p>Афанасьев В.В. Военная стоматология и челюстно - лицевая хирургия : учеб. пособие по спец. 06010565- Стоматология / В. В. Афанасьев, А. А. Останин. - М. : ГЭОТАР-Медиа, 2009. - 238, [3] с. – Текст : непосредственный.</p>

	<p>Пациентка С., 27 лет, жалуется на появление припухлости под нижней челюстью справа во время еды. Анамнез: три дня назад во время каждого приема пищи стала появляться припухлость под нижней челюстью справа. После еды она постепенно уменьшается и через 15-30 минут исчезает.</p> <p>Объективно: конфигурация лица не изменена. Правая поднижнечелюстная слюнная железа по сравнению с левой немного увеличена, имеет мягко-эластичную консистенцию. При массажировании железы из ее протока выделяется небольшое количество прозрачного секрета. При бимануальной пальпации по ходу протока в передней трети определяется округлое, плотное, безболезненное образование около 4 мм в диаметре. Каковы причины образования камня в слюнной железе?</p>	<p>Наличие врожденного изгиба протока железы или его сужения, нарушение обмена веществ.</p>	<p>Кулаков А. А. Хирургическая стоматология : национальное руководство / под ред. Кулакова А. А. – М. : ГЭОТАР-Медиа, 2021. - 408 с. – Текст : электронный // ЭБС "Консультант студента" : [сайт]. - URL : <a href="https://www.studentlibrary.ru/book/ISBN9785970460016.html">https://www.studentlibrary.ru/book/ISBN9785970460016.html</a></p>

#### Вопросы с развёрнутым ответом

№	Содержание задания	Правильный ответ	Источник
	Остеоинтеграция - это	Прямая структурная и функциональная связь между высокодифференцированной живой костью и поверхностью опорного имплантата, выявляемая на уровне световой микроскопии	Кулаков А. А. Хирургическая стоматология : национальное руководство / под ред. Кулакова А. А. – М. : ГЭОТАР-Медиа, 2021. - 408 с. – Текст : электронный // ЭБС "Консультант студента" : [сайт]. - URL : <a href="https://www.studentlibrary.ru/book/ISBN9785970460016.html">https://www.studentlibrary.ru/book/ISBN9785970460016.html</a>
	Контактный остеогенез – это	Процесс регенерации костной ткани непосредственно на поверхности имплантата	Кулаков А. А. Хирургическая стоматология : национальное руководство / под

			ред. Кулакова А. А. – М. : ГЭОТАР-Медиа, 2021. - 408 с. – Текст : электронный // ЭБС "Консультант студента" : [сайт]. - URL : <a href="https://www.studentlibrary.ru/book/ISBN9785970460016.html">https://www.studentlibrary.ru/book/ISBN9785970460016.html</a>
	Аллогенный материал - это	Специально обработанная трупная кость	Кулаков А. А. Хирургическая стоматология : национальное руководство / под ред. Кулакова А. А. – М. : ГЭОТАР-Медиа, 2021. - 408 с. – Текст : электронный // ЭБС "Консультант студента" : [сайт]. - URL : <a href="https://www.studentlibrary.ru/book/ISBN9785970460016.html">https://www.studentlibrary.ru/book/ISBN9785970460016.html</a>
	Ксеногенный материал - это	Материал животного происхождения	Кулаков А. А. Хирургическая стоматология : национальное руководство / под ред. Кулакова А. А. – М. : ГЭОТАР-Медиа, 2021. - 408 с. – Текст : электронный // ЭБС "Консультант студента" : [сайт]. - URL : <a href="https://www.studentlibrary.ru/book/ISBN9785970460016.html">https://www.studentlibrary.ru/book/ISBN9785970460016.html</a>
	Аллопластический материал - это	Остеопластический материал синтетического происхождения	Кулаков А. А. Хирургическая стоматология : национальное руководство / под ред. Кулакова А. А.

			– М. : ГЭОТАР-Медиа, 2021. - 408 с. – Текст : электронный // ЭБС "Консультант студента" : [сайт]. - URL : <a href="https://www.studentlibrary.ru/book/ISBN9785970460016.htm">https://www.studentlibrary.ru/book/ISBN9785970460016.htm</a> 1
--	--	--	--

#### ОПК-4 Способен проводить клиническую диагностику и обследование пациентов

Результаты освоения ОП (компетенции)	Результаты обучения по дисциплине
	ИД ОПК-2 уметь
ОПК-4 Способен проводить клиническую диагностику и обследование пациентов	Оценивать анатомо-функциональное состояние челюстно-лицевой области у пациентов с заболеваниями и (или) состояниями, в том числе с травмой, челюстно-лицевой области

#### Задания закрытого типа

№	Содержание задания	Правильный ответ	Источник
Выберите один правильный ответ			
1.	Для диагностики нарушенного носового дыхания используют А) пробу с глотком воды Б) электромиографию В) ринопневмометрию Г) электрокардиографию	А) пробу с глотком воды	Кулаков А. А. Хирургическая стоматология : национальное руководство / под ред. Кулакова А. А. – М. : ГЭОТАР-Медиа, 2021. - 408 с. – Текст : электронный // ЭБС "Консультант студента" : [сайт]. - URL : <a href="https://www.studentlibrary.ru/book/ISBN9785970460016.htm">https://www.studentlibrary.ru/book/ISBN9785970460016.htm</a> 1
2.	Заболевание пародонта, протекающее	Б) гингивит	Кулаков А. А.

	<p>без нарушения целостности зубодесневого прикрепления</p> <p>А) пародонтит</p> <p>Б) гингивит</p> <p>В) пародонтоз</p> <p>Г) пародонтома</p>		<p>Хирургическая стоматология : национальное руководство / под ред. Кулакова А. А. – М. : ГЭОТАР-Медиа, 2021. - 408 с. – Текст : электронный // ЭБС "Консультант студента" : [сайт]. - URL : <a href="https://www.studentlibrary.ru/book/ISBN9785970460016.htm">https://www.studentlibrary.ru/book/ISBN9785970460016.htm</a></p> <p>1</p>
	Выберите несколько правильных ответов		
1.	<p>Приступая к сердечно-легочной реанимации необходимо:</p> <p>а) убедиться в отсутствии опасности для себя и пострадавшего;</p> <p>б) осторожно встряхнуть пострадавшего за плечи;</p> <p>в) громко обратиться к нему: «Вам нужна помощь?»;</p> <p>г) призвать на помощь «Помогите, человеку плохо!»</p>	А, Б, В, Г	<p>Кулаков А. А. Хирургическая стоматология : национальное руководство / под ред. Кулакова А. А. – М. : ГЭОТАР-Медиа, 2021. - 408 с. – Текст : электронный // ЭБС "Консультант студента" : [сайт]. - URL : <a href="https://www.studentlibrary.ru/book/ISBN9785970460016.htm">https://www.studentlibrary.ru/book/ISBN9785970460016.htm</a></p> <p>1</p>
2.	<p>Для пресинкопального состояния характерно:</p> <p>а) резкая слабость;</p> <p>б) потемнение в глазах;</p> <p>в) потливость;</p>	А, Б, В,	<p>Кулаков А. А. Хирургическая стоматология : национальное руководство / под ред. Кулакова А. А. – М. : ГЭОТАР-Медиа, 2021. - 408 с. – Текст : электронный // ЭБС "Консультант студента" : [сайт]. - URL : <a href="https://www.studentlibrary.ru/book/ISBN9785970460016.htm">https://www.studentlibrary.ru/book/ISBN9785970460016.htm</a></p> <p>1</p>
	Установите последовательность/Сопоставьте понятия		

1.	<p>1. Наиболее частой причиной обморока у молодых является:</p> <p>2. Наиболее частой причиной обморока у пожилых является:</p> <p>А) нарушения ритма и проводимости сердца;</p> <p>Б) нарушение нервной регуляции сосудистого тонуса</p>	1А 2Б	<p>Кулаков А. А. Хирургическая стоматология : национальное руководство / под ред. Кулакова А. А. – М. : ГЭОТАР-Медиа, 2021. - 408 с. – Текст : электронный // ЭБС "Консультант студента" : [сайт]. - URL : <a href="https://www.studentlibrary.ru/book/ISBN9785970460016.htm">https://www.studentlibrary.ru/book/ISBN9785970460016.htm</a></p> <p>1</p>
----	---	----------	---

Задания открытого типа

Ситуационные задачи/кейсы

№	Содержание задания	Правильный ответ	Источник
	<p>Больной, 27 лет, доставлен с жалобами на сильные боли в подбородочной области, начавшиеся утром и сопровождавшиеся потрясающим ознобом, подъемом температуры тела до 40,00С. При поступлении: температура тела 39,50С. Состояние тяжелое. Отек мягких тканей нижней губы и подбородочной области. Кожа этой области в цвете не изменена, собирается в складку. Пальпация безболезненна. Подчелюстные лимфоузлы увеличены с обеих сторон, пальпация их болезненна. В полости рта имеется коллатеральный отек окологлазничных мягких тканей с язычной и вестибулярной сторон альвеолярной части в переднем отделе нижней челюсти. На слизистой оболочке красной каймы нижней губы справа имеется образование округлой формы, выступающее над красной каймой, синюшного цвета, мягкое, безболезненное. Больного не беспокоит, отмечает медленный рост образования.</p>	<p>Предварительный диагноз: острый одонтогенный остеомиелит нижней челюсти подбородочной области.</p>	<p>Кулаков А. А. Хирургическая стоматология : национальное руководство / под ред. Кулакова А. А. – М. : ГЭОТАР-Медиа, 2021. - 408 с. – Текст : электронный // ЭБС "Консультант студента" : [сайт]. - URL : <a href="https://www.studentlibrary.ru/book/ISBN9785970460016.htm">https://www.studentlibrary.ru/book/ISBN9785970460016.htm</a></p> <p>1</p>

	Поставьте предварительный диагноз.		
	<p>Больной, 27 лет, доставлен с жалобами на сильные боли в подбородочной области, начавшиеся утром и сопровождавшиеся потрясающим ознобом, подъемом температуры тела до 40,00С. При поступлении: температура тела 39,50С. Состояние тяжелое. Отек мягких тканей нижней губы и подбородочной области. Кожа этой области в цвете не изменена, собирается в складку. Пальпация безболезненна. Подчелюстные лимфоузлы увеличены с обеих сторон, пальпация их болезненна. В полости рта имеется коллатеральный отек окологлазничных мягких тканей с язычной и вестибулярной сторон альвеолярной части в переднем отделе нижней челюсти. На слизистой оболочке красной каймы нижней губы справа имеется образование округлой формы, выступающее над красной каймой, синюшного цвета, мягкое, безболезненное. Больного не беспокоит, отмечает медленный рост образования.</p> <p>Какие дополнительные сведения необходимы для постановки окончательного диагноза?</p>	<p>Для постановки окончательного диагноза надо определить состояние зубов в очаге воспаления: болезненность при перкуссии, подвижность, наличие кариозных полостей, состояние окологлазничных мягких тканей в области верхней челюсти слева, цвет, при пальпации следует определить наличие болезненности и участков флюктуации, общий анализ крови и мочи.</p>	<p>Кулаков А. А. Хирургическая стоматология : национальное руководство / под ред. Кулакова А. А. – М. : ГЭОТАР-Медиа, 2021. - 408 с. – Текст : электронный // ЭБС "Консультант студента" : [сайт]. - URL : <a href="https://www.studentlibrary.ru/book/ISBN9785970460016.html">https://www.studentlibrary.ru/book/ISBN9785970460016.html</a></p>
	<p>Больной, 27 лет, доставлен с жалобами на сильные боли в подбородочной области, начавшиеся утром и сопровождавшиеся потрясающим ознобом, подъемом температуры тела до 40,00С. При поступлении: температура тела 39,50С. Состояние тяжелое. Отек мягких тканей нижней губы и подбородочной области. Кожа этой области в цвете не изменена, собирается в складку. Пальпация безболезненна. Подчелюстные лимфоузлы увеличены с обеих сторон, пальпация их болезненна. В полости рта имеется коллатеральный отек окологлазничных мягких тканей с язычной и вестибулярной сторон</p>	<p>План лечения: удаление причинных разрушенных зубов в области воспаления, вскрытие абсцессов с вестибулярной и язычной сторон альвеолярного отростка нижней челюсти слева и дренирование ран. Госпитализация больного. Лечение комплексное. Назначается противовоспалительная, дезинтоксикационная, дегидратационная терапии,</p>	<p>Кулаков А. А. Хирургическая стоматология : национальное руководство / под ред. Кулакова А. А. – М. : ГЭОТАР-Медиа, 2021. - 408 с. – Текст : электронный // ЭБС "Консультант студента" : [сайт]. - URL : <a href="https://www.studentlibrary.ru/book/ISBN9785970460016.html">https://www.studentlibrary.ru/book/ISBN9785970460016.html</a></p>

	<p>альвеолярной части в переднем отделе нижней челюсти. На слизистой оболочке красной каймы нижней губы справа имеется образование округлой формы, выступающее над красной каймой, синюшного цвета, мягкое, безболезненное. Больного не беспокоит, отмечает медленный рост образования. Составьте план лечения.</p>	<p>витаминотерапия, симптоматическое лечение, терапия гипербарической оксигенацией.</p>	
	<p>Больной, 27 лет, доставлен с жалобами на сильные боли в подбородочной области, начавшиеся утром и сопровождавшиеся потрясающим ознобом, подъемом температуры тела до 40,00С. При поступлении: температура тела 39,50С. Состояние тяжелое. Отек мягких тканей нижней губы и подбородочной области. Кожа этой области в цвете не изменена, собирается в складку. Пальпация безболезненна. Подчелюстные лимфоузлы увеличены с обеих сторон, пальпация их болезненна. В полости рта имеется коллатеральный отек окологлазничных мягких тканей с язычной и вестибулярной сторон альвеолярной части в переднем отделе нижней челюсти. На слизистой оболочке красной каймы нижней губы справа имеется образование округлой формы, выступающее над красной каймой, синюшного цвета, мягкое, безболезненное. Больного не беспокоит, отмечает медленный рост образования. Какие данные являются несущественными? Имеют ли они значение для составления плана лечения больного?</p>	<p>Несущественным признаком является имеющееся новообразование на слизистой оболочке красной каймы нижней губы справа. Для составления плана лечения остеомиелита подбородочного отдела нижней челюсти оно значения не имеет.</p>	<p>Кулаков А. А. Хирургическая стоматология : национальное руководство / под ред. Кулакова А. А. – М. : ГЭОТАР-Медиа, 2021. - 408 с. – Текст : электронный // ЭБС "Консультант студента" : [сайт]. - URL : <a href="https://www.studentlibrary.ru/book/ISBN9785970460016.htm">https://www.studentlibrary.ru/book/ISBN9785970460016.htm</a> 1</p>
	<p>Больной, 27 лет, доставлен с жалобами на сильные боли в подбородочной области, начавшиеся утром и сопровождавшиеся потрясающим ознобом, подъемом температуры тела до 40,00С. При поступлении: температура тела 39,50С. Состояние тяжелое. Отек</p>	<p>Санация полости рта, не допущение развития общего септического состояния. Реабилитация пациента в послеоперационном периоде.</p>	<p>Кулаков А. А. Хирургическая стоматология : национальное руководство / под ред. Кулакова А. А. – М. : ГЭОТАР-Медиа, 2021. - 408</p>

<p>мягких тканей нижней губы и подбородочной области. Кожа этой области в цвете не изменена, собирается в складку. Пальпация безболезненна. Подчелюстные лимфоузлы увеличены с обеих сторон, пальпация их болезненна. В полости рта имеется коллатеральный отек окологубных мягких тканей с язычной и вестибулярной сторон альвеолярной части в переднем отделе нижней челюсти. На слизистой оболочке красной каймы нижней губы справа имеется образование округлой формы, выступающее над красной каймой, синюшного цвета, мягкое, безболезненное. Больного не беспокоит, отмечает медленный рост образования.</p> <p>Как осуществляется диспансеризация и реабилитация пациентов с данной патологией. Какова тактика обучения пациента основным гигиеническим мероприятиям оздоровительного характера и мероприятиям, направленным на предупреждение возникновения и (или) распространения стоматологических заболеваний, их раннюю диагностику, выявление причин и условий их возникновения и развития.</p>		<p>с. – Текст : электронный // ЭБС "Консультант студента" : [сайт]. - URL : <a href="https://www.studentlibrary.ru/book/ISBN9785970460016.htm">https://www.studentlibrary.ru/book/ISBN9785970460016.htm</a> 1</p>
--	--	---

#### Вопросы с развёрнутым ответом

№	Содержание задания	Правильный ответ	Источник
	<p>Реабилитация – это:</p>	<p>координированное применение медицинских, социальных, педагогических и профессиональных мероприятий в целях подготовки индивидуума на оптимум трудоспособности</p>	<p>Кулаков А. А. Хирургическая стоматология : национальное руководство / под ред. Кулакова А. А. – М. : ГЭОТАР-Медиа, 2021. - 408 с. – Текст : электронный // ЭБС "Консультант студента" : [сайт].</p>

			- URL : <a href="https://www.studentlibrary.ru/book/ISBN9785970460016.html">https://www.studentlibrary.ru/book/ISBN9785970460016.html</a>
	Барьерная функция пародонта обеспечивается:	тургором десны, состоянием мукополисахаридов, особенностями строения и функции десневой бороздки, антибактериальной функцией слюны за счет лизоцима, наличием тучных клеток	Кулаков А. А. Хирургическая стоматология : национальное руководство / под ред. Кулакова А. А. – М. : ГЭОТАР-Медиа, 2021. - 408 с. – Текст : электронный // ЭБС "Консультант студента" : [сайт]. - URL : <a href="https://www.studentlibrary.ru/book/ISBN9785970460016.html">https://www.studentlibrary.ru/book/ISBN9785970460016.html</a>
	К методам функциональной диагностики, используемые в пародонтологии относятся:	реопародонтография, остеометрия, полярография, биомикроскопия	Кулаков А. А. Хирургическая стоматология : национальное руководство / под ред. Кулакова А. А. – М. : ГЭОТАР-Медиа, 2021. - 408 с. – Текст : электронный // ЭБС "Консультант студента" : [сайт]. - URL : <a href="https://www.studentlibrary.ru/book/ISBN9785970460016.html">https://www.studentlibrary.ru/book/ISBN9785970460016.html</a>
	К основным задачам амбулаторно-поликлинического этапа реабилитации относятся:	диспансерное динамическое наблюдение, проведение вторичной профилактики, рациональное трудоустройство пациентов и поддержание или	Кулаков А. А. Хирургическая стоматология : национальное руководство / под ред. Кулакова А. А. – М. : ГЭОТАР-Медиа, 2021. - 408 с. –

		улучшение их трудоспособности	Текст : электронный // ЭБС "Консультант студента" : [сайт]. - URL : <a href="https://www.studentlibrary.ru/book/ISBN9785970460016.html">https://www.studentlibrary.ru/book/ISBN9785970460016.html</a>
	Реабилитация может быть:	Медицинской, психологической, профессиональной, социальной	Кулаков А. А. Хирургическая стоматология : национальное руководство / под ред. Кулакова А. А. – М. : ГЭОТАР-Медиа, 2021. - 408 с. – Текст : электронный // ЭБС "Консультант студента" : [сайт]. - URL : <a href="https://www.studentlibrary.ru/book/ISBN9785970460016.html">https://www.studentlibrary.ru/book/ISBN9785970460016.html</a>

ОПК-4 Способен проводить клиническую диагностику и обследование пациентов

Результаты освоения ОП (компетенции)	Результаты обучения по дисциплине
	ИД ОПК-3 навыки
ОПК-4 Способен проводить клиническую диагностику и обследование пациентов	Навыки формулирования предварительного диагноза и составление плана лабораторного и инструментального обследования пациента с заболеваниями и (или) состояниями, в том числе травмой, челюстно-лицевой области

Задания закрытого типа

№	Содержание задания	Правильный ответ	Источник
Выберите один правильный ответ			
1.	Причиной развития флегмоны крыловидно-нижнечелюстного пространства является воспалительный процесс в области: А) верхней губы, Б) третьих моляров, В) зубов верхней челюсти, г) лимфатических узлов щечной области, Д) периоста с небной стороны.	Б) третьих моляров	Хирургическая стоматология : учебник / В. В. Афанасьев [и др.] ; под общ. ред. В. В. Афанасьева. - 3-е изд., перераб. – М. : ГЭОТАР-Медиа, 2021. - 400 с. : ил. - 400 с. - ISBN 978-5-9704-6080-1. - Текст : электронный // ЭБС "Консультант студента" : [сайт]. - URL : <a href="https://prior.studentlibrary.ru/book/ISBN9785970460801.htm">https://prior.studentlibrary.ru/book/ISBN9785970460801.htm</a> 1
2.	Какая киста челюсти относится к одонтогенной? А) носонебная; Б) глобуломаксиллярная; В) носоальвеолярная; Г) радикулярная	Г) радикулярная	Хирургическая стоматология : учебник / В. В. Афанасьев [и др.] ; под общ. ред. В. В. Афанасьева. - 3-е изд., перераб. – М. : ГЭОТАР-Медиа, 2021. - 400 с. : ил. - 400 с. - ISBN 978-5-9704-6080-1. - Текст : электронный // ЭБС "Консультант студента" : [сайт]. - URL : <a href="https://prior.studentlibrary.ru/book/ISBN9785970460801.htm">https://prior.studentlibrary.ru/book/ISBN9785970460801.htm</a> 1
Выберите несколько правильных ответов			
1.	Отметьте причины смещения отломков при переломах нижней челюсти мирного и военного времени: А) направление и сила удара Б) воспалительная контрактура В) тяга жевательных мышц	А) направление и сила удара В) тяга жевательных мышц Г) масса отломков	Хирургическая стоматология : учебник / В. В. Афанасьев [и др.] ; под общ. ред. В. В. Афанасьева. - 3-е изд., перераб. – М.

	Г) масса отломков Д) подвижность зубов		: ГЭОТАР-Медиа, 2021. - 400 с. : ил. - 400 с. - ISBN 978- 5-9704-6080-1. - Текст : электронный // ЭБС "Консультант студента" : [сайт]. - URL : <a href="https://prior.studentlibrary.ru/book/ISBN9785970460801.html">https://prior.studentlibrary.ru/book/ISBN9785970460801.html</a>
2.	Укажите основные симптомы при переломах нижней челюсти со смещением отломков: А) боли в нижней челюсти и невозможность пережевывания пищи Б) биоэлектрическая активность жевательных мышц не нарушена В) нарушение прикуса Г) наличие «ступеньки» по краю нижней челюсти Д) положительный симптом нагрузки	А) боли в нижней челюсти и невозможность пережевывания пищи В) нарушение прикуса Г) наличие «ступеньки» по краю нижней челюсти	Хирургическая стоматология : учебник / В. В. Афанасьев [и др.] ; под общ. ред. В. В. Афанасьева. - 3-е изд., перераб. – М. : ГЭОТАР-Медиа, 2021. - 400 с. : ил. - 400 с. - ISBN 978-5-9704-6080-1. - Текст : электронный // ЭБС "Консультант студента" : [сайт]. - URL : <a href="https://prior.studentlibrary.ru/book/ISBN9785970460801.html">https://prior.studentlibrary.ru/book/ISBN9785970460801.html</a>
	Установите последовательность/Сопоставьте понятия		
1.	Дополнительные методы исследования: 1) функциональные; 2) лабораторные.  Название: а) цитологический метод; б) гистологический метод; в) полярография; г) реодентография; д) реопародонтография; е) серологический метод; ж) биомикроскопия	а) 1а,г,д; 2б,в,е,ж б) 1в,г,д,ж; 2а,б,е	Хирургическая стоматология : учебник / под ред. Тарасенко С. В. – М. : ГЭОТАР-Медиа, 2021. - 672 с. - ISBN 978-5-9704-6211-9. - Текст : электронный // ЭБС "Консультант студента" : [сайт]. - URL: <a href="https://www.studentlibrary.ru/book/ISBN9785970462119.html">https://www.studentlibrary.ru/book/ISBN9785970462119.html</a>

Задания открытого типа

Ситуационные задачи/кейсы

№	Содержание задания	Правильный ответ	Источник
	<p>Мужчина 27 лет обратился к врачу-стоматологу с жалобами на болезненную припухлость в области подбородка справа, недомогание. Из анамнеза выяснено, что последние 2 недели работал на открытом воздухе, дня 4 назад появился фурункул подбородка справа, лечился народными средствами, однако воспаление продолжало увеличиваться в размерах. Вчера вечером вернулся домой, сегодня обратился к врачу.</p> <p>Термометрия тела - 37,6°C. При внешнем осмотре лицо асимметрично за счёт припухлости в области подбородка справа, кожа над припухлостью гиперемирована. Пальпаторно определяется плотный, болезненный, буграми возвышающийся инфильтрат 4,5*4 см с чёткими границами, с несколькими гнойно-некротическими стержнями. Регионарные лимфатические узлы не пальпируются. Рот открывает свободно, 4,5 см. Слизистая оболочка рта розовая, влажная, без патологических элементов. Пальпация свода преддверия полости рта во фронтальном отделе и нижней челюсти справа безболезненна, без патологических симптомов.</p> <p>Поставьте предварительный диагноз.</p>	<p>Карбункул в области подбородка справа.</p>	<p>Базикян Э. А. Хирургия полости рта : учебник / Базикян Э. А. [и др. ] – М. : ГЭОТАР-Медиа, 2019. - 640 с. – Текст : электронный // ЭБС "Консультант студента" : [сайт]. - URL : <a href="https://www.studentlibrary.ru/book/ISBN9785970450130.htm">https://www.studentlibrary.ru/book/ISBN9785970450130.htm</a></p>
	<p>Мужчина 27 лет обратился к врачу-стоматологу с жалобами на болезненную припухлость в области подбородка справа, недомогание. Из анамнеза выяснено, что последние 2 недели работал на открытом воздухе, дня 4 назад появился фурункул подбородка справа, лечился народными средствами, однако воспаление продолжало увеличиваться в размерах. Вчера</p>	<p>Дополнительные методы обследования: ОПТГ; общие анализы крови (+ RW, ВИЧ) и мочи; биохимический анализ крови (СРП, сахар); микробиологическое исследование экссудата; рентгенограмма</p>	<p>Базикян Э. А. Хирургия полости рта : учебник / Базикян Э. А. [и др. ] – М. : ГЭОТАР-Медиа, 2019. - 640 с. – Текст : электронный // ЭБС "Консультант студента" : [сайт]. - URL :</p>

<p>вечером вернулся домой, сегодня обратился к врачу. Термометрия тела - 37,6°C. При внешнем осмотре лицо асимметрично за счёт припухлости в области подбородка справа, кожа над припухлостью гиперемирована. Пальпаторно определяется плотный, болезненный, буграми возвышающийся инфильтрат 4,5*4 см с чёткими границами, с несколькими гнойно-некротическими стержнями. Регионарные лимфатические узлы не пальпируются. Рот открывает свободно, 4,5 см. Слизистая оболочка рта розовая, влажная, без патологических элементов. Пальпация свода преддверия полости рта во фронтальном отделе и нижней челюсти справа безболезненна, без патологических симптомов. Какие дополнительные методы обследования целесообразно провести?</p>	<p>органов грудной клетки.</p>	<p><a href="https://www.studentlibrary.ru/book/ISBN9785970450130.htm">https://www.studentlibrary.ru/book/ISBN9785970450130.htm</a> 1</p>
<p>Мужчина 27 лет обратился к врачу-стоматологу с жалобами на болезненную припухлость в области подбородка справа, недомогание. Из анамнеза выяснено, что последние 2 недели работал на открытом воздухе, дня 4 назад появился фурункул подбородка справа, лечился народными средствами, однако воспаление продолжало увеличиваться в размерах. Вчера вечером вернулся домой, сегодня обратился к врачу. Термометрия тела - 37,6°C. При внешнем осмотре лицо асимметрично за счёт припухлости в области подбородка справа, кожа над припухлостью гиперемирована. Пальпаторно определяется плотный, болезненный, буграми возвышающийся инфильтрат 4,5*4 см с чёткими границами, с несколькими гнойно-некротическими стержнями. Регионарные лимфатические узлы не пальпируются. Рот открывает свободно, 4,5 см. Слизистая оболочка</p>	<p>1. Актиномикоз. 2. Обострение хронического остеомиелита нижней челюсти. 3. Одонтогенный абсцесс. 4. Карбункул подбородка справа. Основания: несколько гнойно-некротический стержень; отсутствие симптомов болезни зубов и кости нижней челюсти; симптомы интоксикации; отсутствие патологических изменений на ОПТГ; наличие гнойной капли из одного гнойно-некротического стержня.</p>	<p>Базилян Э. А. Хирургия полости рта : учебник / Базилян Э. А. [и др. ] – М. : ГЭОТАР-Медиа, 2019. - 640 с. – Текст : электронный // ЭБС "Консультант студента" : [сайт]. - URL : <a href="https://www.studentlibrary.ru/book/ISBN9785970450130.htm">https://www.studentlibrary.ru/book/ISBN9785970450130.htm</a> 1</p>

<p>рта розовая, влажная, без патологических элементов. Пальпация свода преддверия полости рта во фронтальном отделе и нижней челюсти справа безболезненна, без патологических симптомов. Предположите нозологии для дифференциальной диагностики.</p>		
<p>Мужчина 27 лет обратился к врачу-стоматологу с жалобами на болезненную припухлость в области подбородка справа, недомогание. Из анамнеза выяснено, что последние 2 недели работал на открытом воздухе, дня 4 назад появился фурункул подбородка справа, лечился народными средствами, однако воспаление продолжало увеличиваться в размерах. Вчера вечером вернулся домой, сегодня обратился к врачу. Термометрия тела - 37,6°C. При внешнем осмотре лицо асимметрично за счёт припухлости в области подбородка справа, кожа над припухлостью гиперемирована. Пальпаторно определяется плотный, болезненный, буграми возвышающийся инфильтрат 4,5*4 см с чёткими границами, с несколькими гнойно-некротическими стержнями. Регионарные лимфатические узлы не пальпируются. Рот открывает свободно, 4,5 см. Слизистая оболочка рта розовая, влажная, без патологических элементов. Пальпация свода преддверия полости рта во фронтальном отделе и нижней челюсти справа безболезненна, без патологических симптомов. Поставьте и обоснуйте клинический диагноз.</p>		<p>Базилян Э. А. Хирургия полости рта : учебник / Базилян Э. А. [и др. ] – М. : ГЭОТАР-Медиа, 2019. - 640 с. – Текст : электронный // ЭБС "Консультант студента" : [сайт]. - URL : <a href="https://www.studentlibrary.ru/book/ISBN9785970450130.htm">https://www.studentlibrary.ru/book/ISBN9785970450130.htm</a></p>
<p>Мужчина 27 лет обратился к врачу-стоматологу с жалобами на болезненную припухлость в области подбородка справа, недомогание. Из анамнеза выяснено, что последние 2 недели работал на открытом воздухе, дня 4 назад появился фурункул подбородка справа, лечился народными средствами,</p>	<p>Показано экстренное хирургическое лечение в условиях челюстно-лицевого отделения стационара – вскрытие и дренирование гнойно-некротического очага на коже подбородка под</p>	<p>Базилян Э. А. Хирургия полости рта : учебник / Базилян Э. А. [и др. ] – М. : ГЭОТАР-Медиа, 2019. - 640 с. – Текст : электронный // ЭБС "Консультант</p>

<p>однако воспаление продолжало увеличиваться в размерах. Вчера вечером вернулся домой, сегодня обратился к врачу.</p> <p>Термометрия тела - 37,6°C. При внешнем осмотре лицо асимметрично за счёт припухлости в области подбородка справа, кожа над припухлостью гиперемирована. Пальпаторно определяется плотный, болезненный, буграми возвышающийся инфильтрат 4,5*4 см с чёткими границами, с несколькими гнойно-некротическими стержнями. Регионарные лимфатические узлы не пальпируются. Рот открывает свободно, 4,5 см. Слизистая оболочка рта розовая, влажная, без патологических элементов. Пальпация свода преддверия полости рта во фронтальном отделе и нижней челюсти справа безболезненна, без патологических симптомов.</p> <p>Предложите метод лечения выявленной патологии.</p>	<p>местным обезболиванием, полученный экссудат направить на микробиологическое исследование для получения антибиотикограммы. Ежедневное ведение гнойной раны согласно раневому процессу, физиотерапия. Медикаментозное лечение: антибактериальное, десенсибилизирующее, поливитамины.</p>	<p>студента" : [сайт]. - URL : <a href="https://www.studentlibrary.ru/book/ISBN9785970450130.html">https://www.studentlibrary.ru/book/ISBN9785970450130.html</a></p>
---	---	--

ОПК-5 Способен назначать лечение пациентам при заболеваниях и (или) состояниях, контролировать его эффективность и безопасность

<p>Результаты освоения ОП (компетенции)</p>	<p>Результаты обучения по дисциплине</p>
	<p>ИД ОПК-1 знать</p>
<p>ОПК-5 Способен назначать лечение пациентам при заболеваниях и (или) состояниях, контролировать его эффективность и безопасность</p>	<p>Стандарты первичной специализированной медико-санитарной помощи, специализированной медицинской помощи, оказываемой пациентам с заболеваниями и (или) состояниями, том числе с травмой, челюстно-лицевой области</p>

Задания закрытого типа

№	Содержание задания	Правильный ответ	Источник
<p>Выберите один правильный ответ</p>			
1.	<p>Отметьте организации не имеющие права выдавать листки</p>	<p>В) Врачи центров медицины катастроф</p>	<p>Кулаков А. А. Хирургическая</p>

	нетрудоспособности. А) Фельдшеры и зубные врачи медицинских организаций Б) Врачи, занимающиеся частной практикой, имеющие лицензию В) Врачи центров медицины катастроф Г) Лечащие врачи специализированных санаториев, имеющие лицензию		стоматология : национальное руководство / под ред. Кулакова А. А. – М. : ГЭОТАР-Медиа, 2021. - 408 с. – Текст : электронный // ЭБС "Консультант студента" : [сайт]. - URL : <a href="https://www.studentlibrary.ru/book/ISBN9785970460016.htm">https://www.studentlibrary.ru/book/ISBN9785970460016.htm</a> 1
2.	К учреждениям, оказывающим первичную медико-санитарную помощь, не относятся: А) детская поликлиника Б) родильный дом В) специализированная больница Г) станция скорой медицинской помощи	В) специализированная больница	Кулаков А. А. Хирургическая стоматология : национальное руководство / под ред. Кулакова А. А. – М. : ГЭОТАР-Медиа, 2021. - 408 с. – Текст : электронный // ЭБС "Консультант студента" : [сайт]. - URL : <a href="https://www.studentlibrary.ru/book/ISBN9785970460016.htm">https://www.studentlibrary.ru/book/ISBN9785970460016.htm</a> 1
Выберите несколько правильных ответов			
1.	Обязательное медицинское страхование в РФ: А) Один из видов личного страхования Б) Один из видов страхования ответственности В) Один из видов социального страхования	Б) Один из видов страхования ответственности В) Один из видов социального страхования	Кулаков А. А. Хирургическая стоматология : национальное руководство / под ред. Кулакова А. А. – М. : ГЭОТАР-Медиа, 2021. - 408 с. – Текст : электронный // ЭБС "Консультант студента" : [сайт]. - URL : <a href="https://www.studentlibrary.ru/book/ISBN9785970460016.htm">https://www.studentlibrary.ru/book/ISBN9785970460016.htm</a> 1
2.	Листок нетрудоспособности имеют право выдавать медицинские	А) учреждений переливания крови	Кулаков А. А. Хирургическая

	<p>работники:  А) учреждений переливания крови  Б) врачи, занимающиеся медицинской практикой  В) лечащие врачи амбулаторно-поликлинических учреждений</p>	<p>В) лечащие врачи амбулаторно-поликлинических учреждений</p>	<p>стоматология : национальное руководство / под ред. Кулакова А. А. – М. : ГЭОТАР-Медиа, 2021. - 408 с. – Текст : электронный // ЭБС "Консультант студента" : [сайт]. - URL : <a href="https://www.studentlibrary.ru/book/ISBN9785970460016.htm">https://www.studentlibrary.ru/book/ISBN9785970460016.htm</a>  1</p>
--	---	--	---

Задания открытого типа

Ситуационные задачи/кейсы

№	Содержание задания	Правильный ответ	Источник
	<p>Ночью в ГКБ № 20 города Москвы бригадой скорой помощи был доставлен пациент в очень тяжелом состоянии. В связи с обострением почечнокаменной болезни и стазом мочи он был срочно прооперирован. После операции больной был переведен в реанимационное отделение. На утренней пятиминутке выяснилось, что гражданин Н. вечером уже обращался за помощью в данную больницу несколькими часами ранее и получил отказ в предоставлении медицинской помощи в связи с тем, что он не является жителем г. Москвы и страховое свидетельство выдано по его месту жительства в городе Ставрополь.  Какой основной принцип нарушил врач, отказавший изначально пациенту в оказание медицинской помощи?</p>	<p>В соответствии с Федеральным законом от 21 ноября 2011 г. № 323-ФЗ "Об основах охраны здоровья граждан в Российской Федерации", Федерального закона от 29 ноября 2010 г. № 326-ФЗ "Об обязательном медицинском страховании в Российской Федерации" и Конституцией РФ врач был обязан оказать медицинскую помощь, так как больной является гражданином РФ и имеет полис ОМС.</p>	<p>Кулаков А. А. Хирургическая стоматология : национальное руководство / под ред. Кулакова А. А. – М. : ГЭОТАР-Медиа, 2021. - 408 с. – Текст : электронный // ЭБС "Консультант студента" : [сайт]. - URL : <a href="https://www.studentlibrary.ru/book/ISBN9785970460016.htm">https://www.studentlibrary.ru/book/ISBN9785970460016.htm</a>  1</p>
	<p>Ночью в ГКБ № 20 города Москвы бригадой скорой помощи был доставлен пациент в очень тяжелом состоянии. В связи с обострением почечнокаменной болезни и стазом мочи он был срочно прооперирован. После операции больной был</p>	<p>Таким образом, гражданин Н. может подать иск на возмещение причиненного ему материального и морального вреда в</p>	<p>Кулаков А. А. Хирургическая стоматология : национальное руководство / под ред. Кулакова А. А. – М. : ГЭОТАР-</p>

	<p>переведен в реанимационное отделение. На утренней пятиминутке выяснилось, что гражданин Н. вечером уже обращался за помощью в данную больницу несколькими часами ранее и получил отказ в предоставлении медицинской помощи в связи с тем, что он не является жителем г. Москвы и страховое свидетельство выдано по его месту жительства в городе Ставрополь.</p> <p>Каковы могут быть действия гражданина в данной ситуации?</p>	<p>соответствии с Гражданским кодексом РФ.</p>	<p>Медиа, 2021. - 408 с. – Текст : электронный // ЭБС "Консультант студента" : [сайт]. - URL : <a href="https://www.studentlibrary.ru/book/ISBN9785970460016.htm">https://www.studentlibrary.ru/book/ISBN9785970460016.htm</a> 1</p>
	<p>Учащийся автодорожного ПТУ во время производственной практики обратился к врачу по поводу острого бронхита. Был нетрудоспособен в течение 15 дней</p> <p>Проведите экспертизу временной нетрудоспособности</p>	<p>Лечащий врач выдает листок нетрудоспособности на весь срок заболевания, т.к. производственная практика приравнивается к работе.</p>	<p>Кулаков А. А. Хирургическая стоматология : национальное руководство / под ред. Кулакова А. А. – М. : ГЭОТАР-Медиа, 2021. - 408 с. – Текст : электронный // ЭБС "Консультант студента" : [сайт]. - URL : <a href="https://www.studentlibrary.ru/book/ISBN9785970460016.htm">https://www.studentlibrary.ru/book/ISBN9785970460016.htm</a> 1</p>
	<p>Учащийся автодорожного ПТУ во время производственной практики обратился к врачу по поводу острого бронхита. Был нетрудоспособен в течение 15 дней</p> <p>установите причину временной нетрудоспособности</p>	<p>Лечащий врач выдает листок нетрудоспособности на весь срок заболевания, т.к. производственная практика приравнивается к работе.</p>	<p>Кулаков А. А. Хирургическая стоматология : национальное руководство / под ред. Кулакова А. А. – М. : ГЭОТАР-Медиа, 2021. - 408 с. – Текст : электронный // ЭБС "Консультант студента" : [сайт]. - URL : <a href="https://www.studentlibrary.ru/book/ISBN9785970460016.htm">https://www.studentlibrary.ru/book/ISBN9785970460016.htm</a> 1</p>
	<p>Учащийся автодорожного ПТУ во время производственной практики обратился к врачу по поводу острого бронхита. Был нетрудоспособен в</p>	<p>Лечащий врач выдает листок нетрудоспособности на весь срок заболевания,</p>	<p>Кулаков А. А. Хирургическая стоматология : национальное</p>

	течение 15 дней определите сроки и порядок оформления документов	т.к. производственная практика приравнивается к работе.	руководство / под ред. Кулакова А. А. – М. : ГЭОТАР-Медиа, 2021. - 408 с. – Текст : электронный // ЭБС "Консультант студента" : [сайт]. - URL : <a href="https://www.studentlibrary.ru/book/ISBN9785970460016.html">https://www.studentlibrary.ru/book/ISBN9785970460016.html</a>
--	---	---	---

Вопросы с развёрнутым ответом

№	Содержание задания	Правильный ответ	Источник
	Система социальной защиты, основанная на страховых взносах, гарантирующая получение денежного дохода в старости, в случае болезни, инвалидности и других установленных законом случаях, а также медицинское обслуживание – это ...	государственное социальное страхование;	Кулаков А. А. Хирургическая стоматология : национальное руководство / под ред. Кулакова А. А. – М. : ГЭОТАР-Медиа, 2021. - 408 с. – Текст : электронный // ЭБС "Консультант студента" : [сайт]. - URL : <a href="https://www.studentlibrary.ru/book/ISBN9785970460016.html">https://www.studentlibrary.ru/book/ISBN9785970460016.html</a>
	Для обеспечения единой системы учета, кодирования и группировки заболеваний применяется ...	международная статистическая классификация болезней и проблем, связанных со здоровьем;	Кулаков А. А. Хирургическая стоматология : национальное руководство / под ред. Кулакова А. А. – М. : ГЭОТАР-Медиа, 2021. - 408 с. – Текст : электронный // ЭБС "Консультант студента" : [сайт]. - URL :

			<a href="https://www.studentlibrary.ru/book/ISBN9785970460016.html">https://www.studentlibrary.ru/book/ISBN9785970460016.html</a>
	Лечащий врач в амбулаторно-поликлиническом учреждении самостоятельно может выдать листок нетрудоспособности на срок:	до 15 дней;	Кулаков А. А. Хирургическая стоматология : национальное руководство / под ред. Кулакова А. А. – М. : ГЭОТАР-Медиа, 2021. - 408 с. – Текст : электронный // ЭБС "Консультант студента" : [сайт]. - URL : <a href="https://www.studentlibrary.ru/book/ISBN9785970460016.html">https://www.studentlibrary.ru/book/ISBN9785970460016.html</a>
	Под собственно заболеваемостью (первичной заболеваемостью) понимают:	совокупность новых, нигде ранее не учтенных и впервые в данном отчетном году выявленных среди населения заболеваний;	Кулаков А. А. Хирургическая стоматология : национальное руководство / под ред. Кулакова А. А. – М. : ГЭОТАР-Медиа, 2021. - 408 с. – Текст : электронный // ЭБС "Консультант студента" : [сайт]. - URL : <a href="https://www.studentlibrary.ru/book/ISBN9785970460016.html">https://www.studentlibrary.ru/book/ISBN9785970460016.html</a>
	К характеристикам качества медицинской помощи относятся:	своевременность оказания медицинской помощи; правильность выбора методов профилактики, диагностики, лечения и реабилитации при оказании медицинской помощи; степень достижения	Кулаков А. А. Хирургическая стоматология : национальное руководство / под ред. Кулакова А. А. – М. : ГЭОТАР-Медиа, 2021. - 408 с. – Текст :

		запланированного результата;	электронный // ЭБС "Консультант студента" : [сайт]. - URL : <a href="https://www.studentlibrary.ru/book/ISBN9785970460016.html">https://www.studentlibrary.ru/book/ISBN9785970460016.html</a>
--	--	------------------------------	---

ОПК-5 Способен назначать лечение пациентам при заболеваниях и (или) состояниях, контролировать его эффективность и безопасность

Результаты освоения ОП (компетенции)	Результаты обучения по дисциплине
	ИД ОПК-1 знать
ОПК-5 Способен назначать лечение пациентам при заболеваниях и (или) состояниях, контролировать его эффективность и безопасность	Принципы и методы хирургического лечения заболеваний и (или) состояний, в том числе с травмой, челюстно-лицевой области; возможные осложнения, побочные действия, нежелательные реакции, в том числе серьезные и непредвиденные;

Задания закрытого типа

№	Содержание задания	Правильный ответ	Источник
Выберите один правильный ответ			
1.	Лечащий врач в амбулаторно-поликлиническом учреждении самостоятельно может выдать листок нетрудоспособности на срок: а) до 10 дней; б) до 15 дней; в) до 4 месяцев; г) до 6 месяцев	б) до 15 дней;	Хирургическая стоматология : учебник / В. В. Афанасьев [и др.] ; под общ. ред. В. В. Афанасьева. - 3-е изд., перераб. – М. : ГЭОТАР-Медиа, 2021. - 400 с. : ил. - 400 с. - ISBN 978-5-9704-6080-1. - Текст : электронный // ЭБС "Консультант студента" : [сайт]. - URL : <a href="https://prior.studentl">https://prior.studentl</a>

			<a href="https://prior.studentlibrary.ru/book/ISBN9785970460801.htm">library.ru/book/ISBN9785970460801.htm</a> 1
2.	<p>Временная нетрудоспособность – это ...</p> <p>а) потеря трудоспособности, которая не более чем через год будет восстановлена;</p> <p>б) состояние здоровья человека, обусловленное заболеванием, травмой или другими причинами, когда невозможность полного или частичного выполнения профессиональной деятельности может быть обратимой;</p> <p>в) нетрудоспособность вследствие заболевания, при которой человек не может и не должен выполнять никакую работу и нуждается в специальном лечебном режиме</p>	<p>в) нетрудоспособность вследствие заболевания, при которой человек не может и не должен выполнять никакую работу и нуждается в специальном лечебном режиме</p>	<p>Хирургическая стоматология : учебник / В. В. Афанасьев [и др.] ; под общ. ред. В. В. Афанасьева. - 3-е изд., перераб. – М. : ГЭОТАР-Медиа, 2021. - 400 с. : ил. - 400 с. - ISBN 978-5-9704-6080-1. - Текст : электронный // ЭБС "Консультант студента" : [сайт]. - URL : <a href="https://prior.studentlibrary.ru/book/ISBN9785970460801.htm">https://prior.studentlibrary.ru/book/ISBN9785970460801.htm</a> 1</p>
	Выберите несколько правильных ответов		
1.	<p>Обязательное медицинское страхование в РФ:</p> <p>А) Один из видов личного страхования</p> <p>Б) Один из видов страхования ответственности</p> <p>В) Один из видов социального страхования</p>	<p>Б) Один из видов страхования ответственности</p> <p>В) Один из видов социального страхования</p>	<p>Хирургическая стоматология : учебник / В. В. Афанасьев [и др.] ; под общ. ред. В. В. Афанасьева. - 3-е изд., перераб. – М. : ГЭОТАР-Медиа, 2021. - 400 с. : ил. - 400 с. - ISBN 978-5-9704-6080-1. - Текст : электронный // ЭБС "Консультант студента" : [сайт]. - URL : <a href="https://prior.studentlibrary.ru/book/ISBN9785970460801.htm">https://prior.studentlibrary.ru/book/ISBN9785970460801.htm</a> 1</p>
2.	<p>Листок нетрудоспособности имеют право выдавать медицинские работники:</p> <p>А) учреждений переливания крови</p> <p>Б) врачи, занимающиеся медицинской практикой</p> <p>В) лечащие врачи амбулаторно-поликлинических учреждений</p>	<p>А) учреждений переливания крови</p> <p>В) лечащие врачи амбулаторно-поликлинических учреждений</p>	<p>Хирургическая стоматология : учебник / В. В. Афанасьев [и др.] ; под общ. ред. В. В. Афанасьева. - 3-е изд., перераб. – М. : ГЭОТАР-Медиа,</p>

			2021. - 400 с. : ил. - 400 с. - ISBN 978-5-9704-6080-1. - Текст : электронный // ЭБС "Консультант студента" : [сайт]. - URL : <a href="https://prior.studentlibrary.ru/book/ISBN9785970460801.html">https://prior.studentlibrary.ru/book/ISBN9785970460801.html</a>
--	--	--	---

Задания открытого типа

Ситуационные задачи/кейсы

№	Содержание задания	Правильный ответ	Источник
	Ночью в ГКБ № 20 города Москвы бригадой скорой помощи был доставлен пациент в очень тяжелом состоянии. В связи с обострением почечнокаменной болезни и стазом мочи он был срочно прооперирован. После операции больной был переведен в реанимационное отделение. На утренней пятиминутке выяснилось, что гражданин Н. вечером уже обращался за помощью в данную больницу несколькими часами ранее и получил отказ в предоставлении медицинской помощи в связи с тем, что он не является жителем г. Москвы и страховое свидетельство выдано по его месту жительства в городе Ставрополь. Какой основной принцип нарушил врач, отказавший изначально пациенту в оказании медицинской помощи?	В соответствии с Федеральным законом от 21 ноября 2011 г. № 323-ФЗ "Об основах охраны здоровья граждан в Российской Федерации", Федерального закона от 29 ноября 2010 г. № 326-ФЗ "Об обязательном медицинском страховании в Российской Федерации" и Конституцией РФ врач был обязан оказать медицинскую помощь, так как больной является гражданином РФ и имеет полис ОМС.	Хирургическая стоматология : учебник / В. В. Афанасьев [и др.] ; под общ. ред. В. В. Афанасьева. - 3-е изд., перераб. – М. : ГЭОТАР-Медиа, 2021. - 400 с. : ил. - 400 с. - ISBN 978-5-9704-6080-1. - Текст : электронный // ЭБС "Консультант студента" : [сайт]. - URL : <a href="https://prior.studentlibrary.ru/book/ISBN9785970460801.html">https://prior.studentlibrary.ru/book/ISBN9785970460801.html</a>
	Ночью в ГКБ № 20 города Москвы бригадой скорой помощи был доставлен пациент в очень тяжелом состоянии. В связи с обострением почечнокаменной болезни и стазом мочи он был срочно прооперирован. После операции больной был переведен в реанимационное отделение. На утренней пятиминутке выяснилось, что гражданин Н.	Таким образом, гражданин Н. может подать иск на возмещение причиненного ему материального и морального вреда в соответствии с Гражданским кодексом РФ.	Хирургическая стоматология : учебник / В. В. Афанасьев [и др.] ; под общ. ред. В. В. Афанасьева. - 3-е изд., перераб. – М. : ГЭОТАР-Медиа, 2021. - 400 с. : ил. - 400 с. - ISBN 978-5-

	<p>вечером уже обращался за помощью в данную больницу несколькими часами ранее и получил отказ в предоставлении медицинской помощи в связи с тем, что он не является жителем г. Москвы и страховое свидетельство выдано по его месту жительства в городе Ставрополь.</p> <p>Каковы могут быть действия гражданина в данной ситуации?</p>		<p>9704-6080-1. - Текст : электронный // ЭБС "Консультант студента" : [сайт]. - URL : <a href="https://prior.studentlibrary.ru/book/ISBN9785970460801.html">https://prior.studentlibrary.ru/book/ISBN9785970460801.html</a></p>
	<p>Учащийся автодорожного ПТУ во время производственной практики обратился к врачу по поводу острого бронхита. Был нетрудоспособен в течение 15 дней</p> <p>Проведите экспертизу временной нетрудоспособности</p>	<p>Лечащий врач выдает листок нетрудоспособности на весь срок заболевания, т.к. производственная практика приравнивается к работе.</p>	<p>Хирургическая стоматология : учебник / В. В. Афанасьев [и др.] ; под общ. ред. В. В. Афанасьева. - 3-е изд., перераб. – М. : ГЭОТАР-Медиа, 2021. - 400 с. : ил. - 400 с. - ISBN 978-5-9704-6080-1. - Текст : электронный // ЭБС "Консультант студента" : [сайт]. - URL : <a href="https://prior.studentlibrary.ru/book/ISBN9785970460801.html">https://prior.studentlibrary.ru/book/ISBN9785970460801.html</a></p>
	<p>Учащийся автодорожного ПТУ во время производственной практики обратился к врачу по поводу острого бронхита. Был нетрудоспособен в течение 15 дней</p> <p>установите причину временной нетрудоспособности</p>	<p>Лечащий врач выдает листок нетрудоспособности на весь срок заболевания, т.к. производственная практика приравнивается к работе.</p>	<p>Хирургическая стоматология : учебник / В. В. Афанасьев [и др.] ; под общ. ред. В. В. Афанасьева. - 3-е изд., перераб. – М. : ГЭОТАР-Медиа, 2021. - 400 с. : ил. - 400 с. - ISBN 978-5-9704-6080-1. - Текст : электронный // ЭБС "Консультант студента" : [сайт]. - URL : <a href="https://prior.studentlibrary.ru/book/ISBN9785970460801.html">https://prior.studentlibrary.ru/book/ISBN9785970460801.html</a></p>
	<p>Учащийся автодорожного ПТУ во время производственной практики обратился к врачу по поводу острого</p>	<p>Лечащий врач выдает листок нетрудоспособности на</p>	<p>№5 , стр.736</p>

	бронхита. Был нетрудоспособен в течение 15 дней определите сроки и порядок оформления документов	весь срок заболевания, т.к. производственная практика приравнивается к работе.	
--	---	--	--

Вопросы с развёрнутым ответом

№	Содержание задания	Правильный ответ	Источник
	Порядок доступа к персональным данным граждан устанавливается:	Федеральным Законом «О персональных данных»	Хирургическая ст оматология : учебник / В. В. Афанасьев [и др.] ; под общ. ред. В. В. Афанасьева. - 3-е изд., перераб. – М. : ГЭОТАР- Медиа, 2021. - 400 с. : ил. - 400 с. - ISBN 978-5-9704- 6080-1. - Текст : электронный // ЭБС "Консультант студента" : [сайт]. - URL : <a href="https://prior.studentlibrary.ru/book/ISBN9785970460801.html">https://prior.studentlibrary.ru/book/ISBN9785970460801.html</a>
	С персональными данными ежедневно работает:	лечащий врач	Хирургическая ст оматология : учебник / В. В. Афанасьев [и др.] ; под общ. ред. В. В. Афанасьева. - 3-е изд., перераб. – М. : ГЭОТАР- Медиа, 2021. - 400 с. : ил. - 400 с. - ISBN 978-5-9704- 6080-1. - Текст : электронный // ЭБС "Консультант студента" : [сайт]. - URL : <a href="https://prior.studentlibrary.ru/book/ISBN9785970460801.html">https://prior.studentlibrary.ru/book/ISBN9785970460801.html</a>

			html
	<p>Формулировка «обработка персональных данных осуществляется в медико-профилактических целях, в целях установления медицинского диагноза, оказания медицинских и медико-социальных услуг при условии, что обработка персональных данных осуществляется лицом, профессионально занимающимся медицинской деятельностью и обязанным в соответствии с законодательством Российской Федерации сохранять врачебную тайну» взята из:</p>	Федерального Закона	<p>Хирургическая ст оматология : учебник / В. В. Афанасьев [и др.] ; под общ. ред. В. В. Афанасьева. - 3-е изд., перераб. – М. : ГЭОТАР-Медиа, 2021. - 400 с. : ил. - 400 с. - ISBN 978-5-9704-6080-1. - Текст : электронный // ЭБС "Консультант студента" : [сайт]. - URL : <a href="https://prior.studentlibrary.ru/book/ISBN9785970460801.html">https://prior.studentlibrary.ru/book/ISBN9785970460801.html</a></p>
	<p>Что, согласно правовым и нормативным документам, относится к персональным данным?</p>	информация о пациентах ЛПУ	<p>Хирургическая ст оматология : учебник / В. В. Афанасьев [и др.] ; под общ. ред. В. В. Афанасьева. - 3-е изд., перераб. – М. : ГЭОТАР-Медиа, 2021. - 400 с. : ил. - 400 с. - ISBN 978-5-9704-6080-1. - Текст : электронный // ЭБС "Консультант студента" : [сайт]. - URL : <a href="https://prior.studentlibrary.ru/book/ISBN9785970460801.html">https://prior.studentlibrary.ru/book/ISBN9785970460801.html</a></p>
	<p>Доказательная медицина - это:</p>	информационно-аналитический подход, обеспечивающий гарантию клинически и финансово эффективного лечения	<p>Хирургическая ст оматология : учебник / В. В. Афанасьев [и др.] ; под общ. ред. В. В. Афанасьева. - 3-е изд., перераб. – М. : ГЭОТАР-Медиа, 2021. - 400</p>

			с. : ил. - 400 с. - ISBN 978-5-9704-6080-1. - Текст : электронный // ЭБС "Консультант студента" : [сайт]. - URL : <a href="https://prior.studentlibrary.ru/book/ISBN9785970460801.html">https://prior.studentlibrary.ru/book/ISBN9785970460801.html</a>
--	--	--	---

ОПК-5 Способен назначать лечение пациентам при заболеваниях и (или) состояниях, контролировать его эффективность и безопасность

Результаты освоения ОП (компетенции)	Результаты обучения по дисциплине
	ИД ОПК-2 уметь
ОПК-5 Способен назначать лечение пациентам при заболеваниях и (или) состояниях, контролировать его эффективность и безопасность	Разрабатывать план лечения пациентов с заболеваниями и (или) состояниями, в том числе с травмой, челюстно-лицевой области в соответствии с действующими порядками оказания медицинской помощи, клиническими рекомендациями, с учетом стандартов медицинской помощи

Задания закрытого типа

№	Содержание задания	Правильный ответ	Источник
Выберите один правильный ответ			
1.	Допускается ли выдача листка нетрудоспособности за прошедшие дни, когда гражданин не был освидетельствован медицинским работником А) да Б) только через ВК	Б) только через ВК	Кулаков А. А. Хирургическая стоматология : национальное руководство / под ред. Кулакова А. А. – М. : ГЭОТАР-Медиа, 2021. - 408 с. – Текст : электронный // ЭБС "Консультант студента" : [сайт]. - URL : <a href="https://www.studentl">https://www.studentl</a>

			ibrary.ru/book/ISBN 9785970460016.htm 1
2.	Гражданам, обратившимся за медицинской помощью после окончания рабочего времени (смены) дата освобождения от работы в листке нетрудоспособности указывается со следующего календарного дня А) по их желанию Б) всегда	А) по их желанию	Кулаков А. А. Хирургическая стоматология : национальное руководство / под ред. Кулакова А. А. – М. : ГЭОТАР-Медиа, 2021. - 408 с. – Текст : электронный // ЭБС "Консультант студента" : [сайт]. - URL : <a href="https://www.studentlibrary.ru/book/ISBN9785970460016.htm">https://www.studentlibrary.ru/book/ISBN9785970460016.htm</a> 1
Выберите несколько правильных ответов			
1.	Задачи экспертизы трудоспособности а) научно обоснованное установление утраты трудоспособности при заболевании, травме, а также по другим причинам Б) правильное оформление документов, удостоверяющих нетрудоспособность граждан В) определение сроков нетрудоспособности с учетом медицинского и трудового прогноза	а) научно обоснованное установление утраты трудоспособности при заболевании, травме, а также по другим причинам Б) правильное оформление документов, удостоверяющих нетрудоспособность граждан В) определение сроков нетрудоспособности с учетом медицинского и трудового прогноза	Кулаков А. А. Хирургическая стоматология : национальное руководство / под ред. Кулакова А. А. – М. : ГЭОТАР-Медиа, 2021. - 408 с. – Текст : электронный // ЭБС "Консультант студента" : [сайт]. - URL : <a href="https://www.studentlibrary.ru/book/ISBN9785970460016.htm">https://www.studentlibrary.ru/book/ISBN9785970460016.htm</a> 1
2.	Основные принципы экспертизы нетрудоспособности А) общедоступность Б) коллегиальность В) профилактический подход	А) общедоступность Б) коллегиальность В) профилактический подход	Кулаков А. А. Хирургическая стоматология : национальное руководство / под ред. Кулакова А. А. – М. : ГЭОТАР-Медиа, 2021. - 408 с. – Текст : электронный // ЭБС "Консультант студента" : [сайт]. - URL : <a href="https://www.studentlibrary.ru/book/ISBN9785970460016.htm">https://www.studentlibrary.ru/book/ISBN9785970460016.htm</a>

			ibrary.ru/book/ISBN 9785970460016.htm 1
--	--	--	---

Задания открытого типа

Ситуационные задачи/кейсы

№	Содержание задания	Правильный ответ	Источник
	Работница В., 35 лет, с 10 по 22 марта болела ангиной, по поводу чего лечилась в поликлинике у врача-терапевта участкового. О каком виде нетрудоспособности идет речь?	Временной нетрудоспособности	Кулаков А. А. Хирургическая стоматология : национальное руководство / под ред. Кулакова А. А. – М. : ГЭОТАР-Медиа, 2021. - 408 с. – Текст : электронный // ЭБС "Консультант студента" : [сайт]. - URL : <a href="https://www.studentlibrary.ru/book/ISBN9785970460016.htm">https://www.studentlibrary.ru/book/ISBN9785970460016.htm</a> 1
	Работница В., 35 лет, с 10 по 22 марта болела ангиной, по поводу чего лечилась в поликлинике у врача-терапевта участкового. Каким документом удостоверяется временная нетрудоспособность?	Электронный листок нетрудоспособности	Кулаков А. А. Хирургическая стоматология : национальное руководство / под ред. Кулакова А. А. – М. : ГЭОТАР-Медиа, 2021. - 408 с. – Текст : электронный // ЭБС "Консультант студента" : [сайт]. - URL : <a href="https://www.studentlibrary.ru/book/ISBN9785970460016.htm">https://www.studentlibrary.ru/book/ISBN9785970460016.htm</a> 1
	Работница В., 35 лет, с 10 по 22 марта болела ангиной, по поводу чего лечилась в поликлинике у врача-терапевта участкового. Кем и когда выдается листок нетрудоспособности при амбулаторном лечении?	Лечащим врачом	Кулаков А. А. Хирургическая стоматология : национальное руководство / под ред. Кулакова А. А. – М. : ГЭОТАР-Медиа, 2021. - 408

			с. – Текст : электронный // ЭБС "Консультант студента" : [сайт]. - URL : <a href="https://www.studentlibrary.ru/book/ISBN9785970460016.htm">https://www.studentlibrary.ru/book/ISBN9785970460016.htm</a> 1
	Работница В., 35 лет, с 10 по 22 марта болела ангиной, по поводу чего лечилась в поликлинике у врача-терапевта участкового. На сколько дней лечащий врач самостоятельно может выдать листок нетрудоспособности в поликлинике?	15 дней единолично	Кулаков А. А. Хирургическая стоматология : национальное руководство / под ред. Кулакова А. А. – М. : ГЭОТАР- Медиа, 2021. - 408 с. – Текст : электронный // ЭБС "Консультант студента" : [сайт]. - URL : <a href="https://www.studentlibrary.ru/book/ISBN9785970460016.htm">https://www.studentlibrary.ru/book/ISBN9785970460016.htm</a> 1
	Работница В., 35 лет, с 10 по 22 марта болела ангиной, по поводу чего лечилась в поликлинике у врача-терапевта участкового. Кем продляется листок нетрудоспособности свыше 15 дней?	Врачебная комиссия	Кулаков А. А. Хирургическая стоматология : национальное руководство / под ред. Кулакова А. А. – М. : ГЭОТАР- Медиа, 2021. - 408 с. – Текст : электронный // ЭБС "Консультант студента" : [сайт]. - URL : <a href="https://www.studentlibrary.ru/book/ISBN9785970460016.htm">https://www.studentlibrary.ru/book/ISBN9785970460016.htm</a> 1

#### Вопросы с развёрнутым ответом

№	Содержание задания	Правильный ответ	Источник
1	Временная утрата трудоспособности это -	состояние, при котором нарушенные функции организма,	Кулаков А. А. Хирургическая стоматология :

		препятствующие труду, носят временный, обратимый характер	национальное руководство / под ред. Кулакова А. А. – М. : ГЭОТАР-Медиа, 2021. - 408 с. – Текст : электронный // ЭБС "Консультант студента" : [сайт]. - URL : <a href="https://www.studentlibrary.ru/book/ISBN9785970460016.html">https://www.studentlibrary.ru/book/ISBN9785970460016.html</a>
	Стойкая утрата трудоспособности это -	состояние, при котором нарушенные функции организма несмотря на комплексность лечения, приняли стойкий необратимый или частично обратимый характер	Кулаков А. А. Хирургическая стоматология : национальное руководство / под ред. Кулакова А. А. – М. : ГЭОТАР-Медиа, 2021. - 408 с. – Текст : электронный // ЭБС "Консультант студента" : [сайт]. - URL : <a href="https://www.studentlibrary.ru/book/ISBN9785970460016.html">https://www.studentlibrary.ru/book/ISBN9785970460016.html</a>
	До какого срока может единолично продлить листок нетрудоспособности лечащий врач	до 15 дней	Кулаков А. А. Хирургическая стоматология : национальное руководство / под ред. Кулакова А. А. – М. : ГЭОТАР-Медиа, 2021. - 408 с. – Текст : электронный // ЭБС "Консультант студента" : [сайт]. - URL : <a href="https://www.studentlibrary.ru/book/ISBN9785970460016.html">https://www.studentlibrary.ru/book/ISBN9785970460016.html</a>

			BN9785970460016.html
	РАЗГРАНИЧЕНИЕ НЕТРУДОСПОСОБНОСТИ ПО ХАРАКТЕРУ	Частичная, полная	Кулаков А. А. Хирургическая стоматология : национальное руководство / под ред. Кулакова А. А. – М. : ГЭОТАР-Медиа, 2021. - 408 с. – Текст : электронный // ЭБС "Консультант студента" : [сайт]. - URL : <a href="https://www.studentlibrary.ru/book/ISBN9785970460016.html">https://www.studentlibrary.ru/book/ISBN9785970460016.html</a>
	ДОКУМЕНТ, УДОСТОВЕРЯЮЩИЙ ВРЕМЕННУЮ НЕТРУДОСПОСОБНОСТЬ РАБОТАЮЩЕГО ГРАЖДАНИНА	Листок нетрудоспособности	Хирургическая ст оматология : учебник / В. В. Афанасьев [и др.] ; под общ. ред. В. В. Афанасьева. - 3-е изд., перераб. – М. : ГЭОТАР- Медиа, 2021. - 400 с. : ил. - 400 с. - ISBN 978-5-9704- 6080-1. - Текст : электронный // ЭБС "Консультант студента" : [сайт]. - URL : <a href="https://prior.studentlibrary.ru/book/ISBN9785970460801.html">https://prior.studentlibrary.ru/book/ISBN9785970460801.html</a>
	Установите последовательность/Сопоставьте понятия		
1.	1. Временная утрата трудоспособности это –  2.Стойкая утрата трудоспособности это –  А) состояние, при котором нарушенные функции организма, препятствующие труду, носят	1 А  2 Б	Хирургическая ст оматология : учебник / В. В. Афанасьев [и др.] ; под общ. ред. В. В. Афанасьева. - 3-е изд., перераб. – М. : ГЭОТАР- Медиа, 2021. - 400

	<p>временный, обратимый характер</p> <p>Б) состояние, при котором нарушенные функции организма несмотря на комплексность лечения, приняли стойкий необратимый или частично обратимый характер</p>		<p>с. : ил. - 400 с. - ISBN 978-5-9704-6080-1. - Текст : электронный // ЭБС "Консультант студента" : [сайт]. - URL : <a href="https://prior.studentlibrary.ru/book/ISBN9785970460801.html">https://prior.studentlibrary.ru/book/ISBN9785970460801.html</a></p>
--	---	--	--

ОПК-5 Способен назначать лечение пациентам при заболеваниях и (или) состояниях, контролировать его эффективность и безопасность

<p>Результаты освоения ОП (компетенции)</p>	<p>Результаты обучения по дисциплине</p>
	<p>ИД ОПК – 3 навыки</p>
<p>ОПК-5 Способен назначать лечение пациентам при заболеваниях и (или) состояниях, контролировать его эффективность и безопасность</p>	<p>Навыки оценки результатов медицинских вмешательств, в том числе хирургических, у пациентов с заболеваниями и (или) состояниями, в том числе с травмой, челюстно-лицевой области</p>

Задания закрытого типа

№	Содержание задания	Правильный ответ	Источник
<p>Выберите один правильный ответ</p>			
<p>1.</p>	<p>Лечащий врач в амбулаторно-поликлиническом учреждении самостоятельно может выдать листок нетрудоспособности на срок: а) до 10 дней; б) до 15 дней; в) до 4 месяцев; г) до 6 месяцев</p>	<p>б) до 15 дней;</p>	<p>Хирургическая стоматология : учебник / В. В. Афанасьев [и др.] ; под общ. ред. В. В. Афанасьева. - 3-е изд., перераб. – М. : ГЭОТАР-Медиа, 2021. - 400 с. : ил. - 400 с. - ISBN 978-5-9704-6080-1. - Текст : электронный // ЭБС "Консультант студента" : [сайт]. - URL : <a href="https://prior.studentl">https://prior.studentl</a></p>

			<a href="https://prior.studentlibrary.ru/book/ISBN9785970460801.htm">library.ru/book/ISBN9785970460801.htm</a> 1
2.	<p>При наступлении временной нетрудоспособности гражданина, находящегося в отпуске без сохранения заработной платы, листок нетрудоспособности ...</p> <p>а) оформляется по общим правилам со дня заболевания;</p> <p>б) выдается со дня завершения отпуска в случае продолжающейся нетрудоспособности;</p> <p>в) не выдается</p>	<p>б) выдается со дня завершения отпуска в случае продолжающейся нетрудоспособности;</p>	<p>Хирургическая стоматология : учебник / В. В. Афанасьев [и др.] ; под общ. ред. В. В. Афанасьева. - 3-е изд., перераб. – М. : ГЭОТАР-Медиа, 2021. - 400 с. : ил. - 400 с. - ISBN 978-5-9704-6080-1. - Текст : электронный // ЭБС "Консультант студента" : [сайт]. - URL : <a href="https://prior.studentlibrary.ru/book/ISBN9785970460801.htm">https://prior.studentlibrary.ru/book/ISBN9785970460801.htm</a> 1</p>
Выберите несколько правильных ответов			
1.	<p>Виды контроля качества медицинской помощи:</p> <p>а) государственный контроль;</p> <p>б) ведомственный контроль;</p> <p>г) внутренний контроль;</p>	<p>а) государственный контроль;</p> <p>б) ведомственный контроль;</p> <p>г) внутренний контроль;</p>	<p>Хирургическая стоматология : учебник / В. В. Афанасьев [и др.] ; под общ. ред. В. В. Афанасьева. - 3-е изд., перераб. – М. : ГЭОТАР-Медиа, 2021. - 400 с. : ил. - 400 с. - ISBN 978-5-9704-6080-1. - Текст : электронный // ЭБС "Консультант студента" : [сайт]. - URL : <a href="https://prior.studentlibrary.ru/book/ISBN9785970460801.htm">https://prior.studentlibrary.ru/book/ISBN9785970460801.htm</a> 1</p>
2.	<p>К характеристикам качества медицинской помощи относится:</p> <p>а) своевременность оказания медицинской помощи;</p> <p>б) правильность выбора методов профилактики, диагностики, лечения и реабилитации при оказании медицинской помощи;</p>	<p>а) своевременность оказания медицинской помощи;</p> <p>б) правильность выбора методов профилактики, диагностики, лечения и реабилитации при оказании медицинской помощи;</p>	<p>Хирургическая стоматология : учебник / В. В. Афанасьев [и др.] ; под общ. ред. В. В. Афанасьева. - 3-е изд., перераб. – М. : ГЭОТАР-Медиа,</p>

	в) степень достижения запланированного результата; Г) малая стоимость	помощи; в) степень достижения запланированного результата;	2021. - 400 с. : ил. - 400 с. - ISBN 978-5-9704-6080-1. - Текст : электронный // ЭБС "Консультант студента" : [сайт]. - URL : <a href="https://prior.studentlibrary.ru/book/ISBN9785970460801.html">https://prior.studentlibrary.ru/book/ISBN9785970460801.html</a>
--	--	---	---

Задания, открытого тип  
Ситуационные задачи/кейсы

№	Содержание задания	Правильный ответ	Источник
	Работница С., 45 лет, с 12 по 24 апреля болела ОРВИ, по поводу чего лечилась в поликлинике у врача-терапевта участкового. О каком виде нетрудоспособности идет речь?	Временной нетрудоспособности	Хирургическая стоматология : учебник / В. В. Афанасьев [и др.] ; под общ. ред. В. В. Афанасьева. - 3-е изд., перераб. – М. : ГЭОТАР-Медиа, 2021. - 400 с. : ил. - 400 с. - ISBN 978-5-9704-6080-1. - Текст : электронный // ЭБС "Консультант студента" : [сайт]. - URL : <a href="https://prior.studentlibrary.ru/book/ISBN9785970460801.html">https://prior.studentlibrary.ru/book/ISBN9785970460801.html</a>
	Работница С., 45 лет, с 12 по 24 апреля болела ОРВИ, по поводу чего лечилась в поликлинике у врача-терапевта участкового. Каким документом удостоверяется временная нетрудоспособность?	Электронный листок нетрудоспособности	Хирургическая стоматология : учебник / В. В. Афанасьев [и др.] ; под общ. ред. В. В. Афанасьева. - 3-е изд., перераб. – М. : ГЭОТАР-Медиа, 2021. - 400 с. : ил. - 400 с. - ISBN 978-5-9704-6080-1. - Текст : электронный // ЭБС "Консультант студента" : [сайт]. - URL :

			<a href="https://prior.studentlibrary.ru/book/ISBN9785970460801.html">https://prior.studentlibrary.ru/book/ISBN9785970460801.html</a>
	<p>Работница С., 45 лет, с 12 по 24 апреля болела ОРВИ, по поводу чего лечилась в поликлинике у врача-терапевта участкового.</p> <p>Кем и когда выдается листок нетрудоспособности при амбулаторном лечении?</p>	Лечащим врачом	<p>Хирургическая стоматология : учебник / В. В. Афанасьев [и др.] ; под общ. ред. В. В. Афанасьева. - 3-е изд., перераб. – М. : ГЭОТАР-Медиа, 2021. - 400 с. : ил. - 400 с. - ISBN 978-5-9704-6080-1. -</p> <p>Текст : электронный // ЭБС "Консультант студента" : [сайт]. - URL : <a href="https://prior.studentlibrary.ru/book/ISBN9785970460801.html">https://prior.studentlibrary.ru/book/ISBN9785970460801.html</a></p>
	<p>Работница С., 45 лет, с 12 по 24 апреля болела ОРВИ, по поводу чего лечилась в поликлинике у врача-терапевта участкового.</p> <p>На сколько дней лечащий врач самостоятельно может выдать листок нетрудоспособности в поликлинике?</p>	15 дней единолично	<p>Хирургическая стоматология : учебник / В. В. Афанасьев [и др.] ; под общ. ред. В. В. Афанасьева. - 3-е изд., перераб. – М. : ГЭОТАР-Медиа, 2021. - 400 с. : ил. - 400 с. - ISBN 978-5-9704-6080-1. -</p> <p>Текст : электронный // ЭБС "Консультант студента" : [сайт]. - URL : <a href="https://prior.studentlibrary.ru/book/ISBN9785970460801.html">https://prior.studentlibrary.ru/book/ISBN9785970460801.html</a></p>
	<p>Работница С., 45 лет, с 12 по 24 апреля болела ОРВИ, по поводу чего лечилась в поликлинике у врача-терапевта участкового.</p> <p>Кем продляется листок нетрудоспособности свыше 15 дней?</p>	Врачебная комиссия	<p>Хирургическая стоматология : учебник / В. В. Афанасьев [и др.] ; под общ. ред. В. В. Афанасьева. - 3-е изд., перераб. – М. : ГЭОТАР-Медиа, 2021. - 400 с. : ил. - 400 с. - ISBN 978-5-9704-6080-1. -</p>

			Текст : электронный // ЭБС "Консультант студента" : [сайт]. - URL : <a href="https://prior.studentlibrary.ru/book/ISBN9785970460801.html">https://prior.studentlibrary.ru/book/ISBN9785970460801.html</a>
--	--	--	--

Вопросы с развёрнутым ответом

№	Содержание задания	Правильный ответ	Источник
1	Базовая программа обязательного медицинского страхования (ОМС)– это ...	составная часть программы государственных гарантий бесплатного оказания гражданам медицинской помощи, определяющая права застрахованных лиц на бесплатное оказание им медицинской помощи за счет средств ОМС на всей территории РФ;	Хирургическая ст оматология : учебник / В. В. Афанасьев [и др.] ; под общ. ред. В. В. Афанасьева. - 3-е изд., перераб. – М. : ГЭОТАР- Медиа, 2021. - 400 с. : ил. - 400 с. - ISBN 978-5-9704- 6080-1. - Текст : электронный // ЭБС "Консультант студента" : [сайт]. - URL : <a href="https://prior.studentlibrary.ru/book/ISBN9785970460801.html">https://prior.studentlibrary.ru/book/ISBN9785970460801.html</a>
	Временная нетрудоспособность – это	состояние здоровья человека, обусловленное заболеванием, травмой или другими причинами, когда невозможность полного или частичного выполнения профессиональной деятельности может быть обратимой;	Хирургическая ст оматология : учебник / В. В. Афанасьев [и др.] ; под общ. ред. В. В. Афанасьева. - 3-е изд., перераб. – М. : ГЭОТАР- Медиа, 2021. - 400 с. : ил. - 400 с. - ISBN 978-5-9704- 6080-1. - Текст : электронный // ЭБС "Консультант студента" : [сайт]. - URL : <a href="https://prior.student">https://prior.student</a>

			library.ru/book/ISBN9785970460801.html
	Для обеспечения единой системы учета, кодирования и группировки заболеваний применяется ...	международная статистическая классификация болезней и проблем, связанных со здоровьем;	Хирургическая стоматология : учебник / В. В. Афанасьев [и др.] ; под общ. ред. В. В. Афанасьева. - 3-е изд., перераб. - М. : ГЭОТАР-Медиа, 2021. - 400 с. : ил. - 400 с. - ISBN 978-5-9704-6080-1. - Текст : электронный // ЭБС "Консультант студента" : [сайт]. - URL : <a href="https://prior.studentlibrary.ru/book/ISBN9785970460801.html">https://prior.studentlibrary.ru/book/ISBN9785970460801.html</a>
	Общественное здоровье – это ...	важнейший экономический и социальный потенциал страны, обусловленный воздействием комплекса факторов окружающей среды и образа жизни населения, позволяющий обеспечить оптимальный уровень качества и безопасность жизни людей;	Хирургическая стоматология : учебник / В. В. Афанасьев [и др.] ; под общ. ред. В. В. Афанасьева. - 3-е изд., перераб. - М. : ГЭОТАР-Медиа, 2021. - 400 с. : ил. - 400 с. - ISBN 978-5-9704-6080-1. - Текст : электронный // ЭБС "Консультант студента" : [сайт]. - URL : <a href="https://prior.studentlibrary.ru/book/ISBN9785970460801.html">https://prior.studentlibrary.ru/book/ISBN9785970460801.html</a>
	<b>ДОКУМЕНТ, УДОСТОВЕРЯЮЩИЙ ВРЕМЕННУЮ НЕТРУДОСПОСОБНОСТЬ РАБОТАЮЩЕГО ГРАЖДАНИНА</b>	Листок нетрудоспособности	Хирургическая стоматология : учебник / В. В. Афанасьев [и др.] ; под общ. ред. В. В. Афанасьева. - 3-е изд., перераб.

			– М. : ГЭОТАР-Медиа, 2021. - 400 с. : ил. - 400 с. - ISBN 978-5-9704-6080-1. - Текст : электронный // ЭБС "Консультант студента" : [сайт]. - URL : <a href="https://prior.studentlibrary.ru/book/ISBN9785970460801.html">https://prior.studentlibrary.ru/book/ISBN9785970460801.html</a>
<b>Установите последовательность/Сопоставьте понятия</b>			
	<p>1. Временная утрата трудоспособности это –</p> <p>2.Стойкая утрата трудоспособности это –</p> <p>А) состояние, при котором нарушенные функции организма, препятствующие труду, носят временный, обратимый характер</p> <p>Б) состояние, при котором нарушенные функции организма несмотря на комплексность лечения, приняли стойкий необратимый или частично обратимый характер</p>	<p>1 А</p> <p>2 Б</p>	<p>Хирургическая стоматология : учебник / В. В. Афанасьев [и др.] ; под общ. ред. В. В. Афанасьева. - 3-е изд., перераб. – М. : ГЭОТАР-Медиа, 2021. - 400 с. : ил. - 400 с. - ISBN 978-5-9704-6080-1. - Текст : электронный // ЭБС "Консультант студента" : [сайт]. - URL : <a href="https://prior.studentlibrary.ru/book/ISBN9785970460801.html">https://prior.studentlibrary.ru/book/ISBN9785970460801.html</a></p>

ОПК-5 готовность к определению тактики ведения, ведению и лечению пациентов, нуждающихся в хирургической стоматологической помощи

Результаты освоения ОП (компетенции)	Результаты обучения по дисциплине
	ИД ОПК-1 знать
ОПК-5 Способен назначать лечение пациентам при заболеваниях и (или) состояниях, контролировать его	Методы лечения пациентов с заболеваниями и (или) состояниями, в том числе с травмой, челюстно-лицевой области

эффективность и безопасность	
------------------------------	--

Задания закрытого типа

№	Содержание задания	Правильный ответ	Источник
Выберите один правильный ответ			
1.	<p>Система профилактических мероприятий, направленных на предупреждение попадания микроорганизмов в рану, органы и ткани больного в процессе любых врачебных мероприятий</p> <p>А) Асептика Б) Антисептика В) Дезинфекция</p>	А) Асептика	<p>Хирургическая стоматология : учебник / В. В. Афанасьев [и др.] ; под общ. ред. В. В. Афанасьева. - 3-е изд., перераб. – М. : ГЭОТАР-Медиа, 2021. - 400 с. : ил. - 400 с. - ISBN 978-5-9704-6080-1. - Текст : электронный // ЭБС "Консультант студента" : [сайт]. - URL : <a href="https://prior.studentlibrary.ru/book/ISBN9785970460801.htm">https://prior.studentlibrary.ru/book/ISBN9785970460801.htm</a></p>
2.	<p>Система мероприятий, направленных на уменьшение количества микроорганизмов в операционном поле, ране</p> <p>А) Асептика Б) Антисептика В) Дезинфекция</p>	Б) Антисептика	<p>Хирургическая стоматология : учебник / В. В. Афанасьев [и др.] ; под общ. ред. В. В. Афанасьева. - 3-е изд., перераб. – М. : ГЭОТАР-Медиа, 2021. - 400 с. : ил. - 400 с. - ISBN 978-5-9704-6080-1. - Текст : электронный // ЭБС "Консультант студента" : [сайт]. - URL : <a href="https://prior.studentlibrary.ru/book/ISBN9785970460801.htm">https://prior.studentlibrary.ru/book/ISBN9785970460801.htm</a></p>
Выберите несколько правильных ответов			

1.	<p>Выделяют пять способов инфицирования раневой поверхности:</p> <p>А) воздушный;  Б) капельный;  В) контактный;  Г) имплантационный;  Д) смешанный  Е) гематогенный</p>	<p>А) воздушный;  Б) капельный;  В) контактный;  •Г) имплантационный;  Д) смешанный</p>	<p>Хирургическая стоматология : учебник / В. В. Афанасьев [и др.] ; под общ. ред. В. В. Афанасьева. - 3-е изд., перераб. – М. : ГЭОТАР-Медиа, 2021. - 400 с. : ил. - 400 с. - ISBN 978-5-9704-6080-1. - Текст : электронный // ЭБС "Консультант студента" : [сайт]. - URL : <a href="https://prior.studentlibrary.ru/book/ISBN9785970460801.html">https://prior.studentlibrary.ru/book/ISBN9785970460801.html</a></p>
2.	<p>У больных с травмой челюстно-лицевой области необходимо:</p> <p>А) уточнить обстоятельства травмы;  Б) выявить возможное алкогольное опьянение или наркотическую интоксикацию в момент травмы;  В) отметить, были ли потеря сознания (на какое время), тошнота, рвота, головокружение, кровотечение из носа, ушей;  Г) уточнить характер оказания помощи;  Д) выяснить время и дозу введения больному противостолбнячной сыворотки или столбнячного анатоксина.  Е) Напоить водой</p>	<p>А) уточнить обстоятельства травмы;  Б) выявить возможное алкогольное опьянение или наркотическую интоксикацию в момент травмы;  В) отметить, были ли потеря сознания (на какое время), тошнота, рвота, головокружение, кровотечение из носа, ушей;  Г) уточнить характер оказания помощи;  Д) выяснить время и дозу введения больному противостолбнячной сыворотки или столбнячного анатоксина.</p>	<p>Хирургическая стоматология : учебник / В. В. Афанасьев [и др.] ; под общ. ред. В. В. Афанасьева. - 3-е изд., перераб. – М. : ГЭОТАР-Медиа, 2021. - 400 с. : ил. - 400 с. - ISBN 978-5-9704-6080-1. - Текст : электронный // ЭБС "Консультант студента" : [сайт]. - URL : <a href="https://prior.studentlibrary.ru/book/ISBN9785970460801.html">https://prior.studentlibrary.ru/book/ISBN9785970460801.html</a></p>
Установите последовательность/Сопоставьте понятия			
1.	<p>1) Для острых воспалительных процессов челюстно-лицевой области при поверхностной локализации воспаления характерны  2) Для хронического воспалительного процесса характерно:  А) инфильтрация и отёк в зоне</p>	<p>1А  2Б</p>	<p>Хирургическая стоматология : учебник / В. В. Афанасьев [и др.] ; под общ. ред. В. В. Афанасьева. - 3-е изд., перераб. – М. : ГЭОТАР-Медиа,</p>

	<p>воспаления в виде припухлости (tumor); гиперемия кожи, слизистой оболочки над очагом воспаления (rubor); местное повышение температуры тканей (calor); при локализации воспалительного процесса в области дна полости рта, языка, мягкого нёба появляются нарушения функций глотания, дыхания, речи (functio laesa).</p> <p>Б) Длительность около 2 мес, может сопровождаться образованием свищей с отхождением костных секвестров.</p>		<p>2021. - 400 с. : ил. - 400 с. - ISBN 978-5-9704-6080-1. - Текст : электронный // ЭБС "Консультант студента" : [сайт]. - URL : <a href="https://prior.studentlibrary.ru/book/ISBN9785970460801.html">https://prior.studentlibrary.ru/book/ISBN9785970460801.html</a></p>
--	--	--	--

#### Задания открытого типа

#### Ситуационные задачи/кейсы

№	Содержание задания	Правильный ответ	Источник
	<p>Родители пациента М., возрастом 15 лет, страдающего болезнью Дауна обратились в поликлинику по поводу санации полости рта их сыну. После осмотра, который сопровождался значительными трудностями, удалось установить, что пациенту необходимо лечить множественный кариес зубов и удалить пять разрушенных зубов по поводу хронического периодонтита.</p> <p>Какой вид обезболивания Вы выберете для проведения санации полости рта у данного пациента?</p> <p>А) инфильтрационное обезболивание, Б) проводниковое обезболивание, В) общее обезболивание.</p>	<p>В) общее обезболивание.</p>	<p>Хирургическая стоматология : учебник / В. В. Афанасьев [и др.] ; под общ. ред. В. В. Афанасьева. - 3-е изд., перераб. – М. : ГЭОТАР-Медиа, 2021. - 400 с. : ил. - 400 с. - ISBN 978-5-9704-6080-1. - Текст : электронный // ЭБС "Консультант студента" : [сайт]. - URL : <a href="https://prior.studentlibrary.ru/book/ISBN9785970460801.html">https://prior.studentlibrary.ru/book/ISBN9785970460801.html</a></p>
	<p>Родители пациента М., возрастом 15 лет, страдающего болезнью Дауна обратились в поликлинику по поводу санации полости рта их сыну. После осмотра, который сопровождался значительными трудностями, удалось установить, что пациенту необходимо лечить множественный кариес</p>	<p>Б) в условиях стационара анестезиологом-реаниматологом</p>	<p>Хирургическая стоматология : учебник / В. В. Афанасьев [и др.] ; под общ. ред. В. В. Афанасьева. - 3-е изд., перераб. – М. : ГЭОТАР-Медиа,</p>

	<p>зубов и удалить пять разрушенных зубов по поводу хронического периодонтита.</p> <p>В каких условиях и кем должно проводиться данный вид обезболивания?</p> <p>А) в амбулаторно-поликлинических условиях врачом-стоматологом, Б) в условиях стационара анестезиологом-реаниматологом</p>		<p>2021. - 400 с. : ил. - 400 с. - ISBN 978-5-9704-6080-1. -</p> <p>Текст : электронный // ЭБС "Консультант студента" : [сайт]. - URL : <a href="https://prior.studentlibrary.ru/book/ISBN9785970460801.html">https://prior.studentlibrary.ru/book/ISBN9785970460801.html</a></p>
	<p>Пациент 37 лет, в анамнезе аллергия на анилиновые красители. Через 20 минут после местной анестезии лидокаином в стоматологическом кресле, почувствовал: интенсивный зуд всей поверхности кожи; затем на коже появились гиперемированные участки сыпи, выступающие над ее поверхностью. При этом отмечалось: нарастающая слабость, головокружение и головная боль, тошнота, повышение температуры тела – 37,5 °С, АД 100/60 мм.рт. ст., ЧСС 100 в мин., ЧД 20 экс. в мин. После проведенной неотложной терапии все явления исчезли. Назовите причину, которая могла вызвать данные симптомы?</p> <p>А) гипертонический криз Б) развивающийся обморок В) острая крапивница Г) острый отек Квинке</p>	<p>В) острая крапивница</p>	<p>Хирургическая стоматология : учебник / В. В. Афанасьев [и др.] ; под общ. ред. В. В. Афанасьева. - 3-е изд., перераб. – М. : ГЭОТАР-Медиа, 2021. - 400 с. : ил. - 400 с. - ISBN 978-5-9704-6080-1. -</p> <p>Текст : электронный // ЭБС "Консультант студента" : [сайт]. - URL : <a href="https://prior.studentlibrary.ru/book/ISBN9785970460801.html">https://prior.studentlibrary.ru/book/ISBN9785970460801.html</a></p>
	<p>Пациент 37 лет, в анамнезе аллергия на анилиновые красители. Через 20 минут после местной анестезии лидокаином в стоматологическом кресле, почувствовал: интенсивный зуд всей поверхности кожи; затем на коже появились гиперемированные участки сыпи, выступающие над ее поверхностью. При этом отмечалось: нарастающая слабость, головокружение и головная боль, тошнота, повышение температуры тела – 37,5 °С, АД 100/60 мм.рт. ст., ЧСС 100 в мин., ЧД 20 экс. в мин. После проведенной неотложной терапии все явления исчезли. Какие меры неотложной помощи следует предпринять?</p>	<p>Д) немедленное прекращение введения препарата вызвавшего реакцию, антигистаминные препараты, глюкокортикоиды и возможно сосудосуживающие средства.</p>	<p>Хирургическая стоматология : учебник / В. В. Афанасьев [и др.] ; под общ. ред. В. В. Афанасьева. - 3-е изд., перераб. – М. : ГЭОТАР-Медиа, 2021. - 400 с. : ил. - 400 с. - ISBN 978-5-9704-6080-1. -</p> <p>Текст : электронный // ЭБС "Консультант студента" : [сайт]. - URL : <a href="https://prior.studentlibrary.ru/book/ISBN9785970460801.html">https://prior.studentlibrary.ru/book/ISBN9785970460801.html</a></p>

	<p>А) немедленное прекращение введения препарата вызвавшего реакцию</p> <p>Б) антигистаминные препараты</p> <p>В) антигистаминные препараты и глюкокортикоиды</p> <p>Г) антигистаминные препараты и сосудосуживающие средства</p> <p>Д) немедленное прекращение введения препарата вызвавшего реакцию, антигистаминные препараты, глюкокортикоиды и возможно сосудосуживающие средства.</p>		785970460801.html
	<p>Пациент 37 лет, в анамнезе аллергия на анилиновые красители. Через 20 минут после местной анестезии лидокаином в стоматологическом кресле, почувствовал: интенсивный зуд всей поверхности кожи; затем на коже появились гиперемированные участки сыпи, выступающие над ее поверхностью. При этом отмечалось: нарастающая слабость, головокружение и головная боль, тошнота, повышение температуры тела – 37,5 °С, АД 100/60 мм.рт. ст., ЧСС 100 в мин., ЧД 20 экс. в мин. После проведенной неотложной терапии все явления исчезли. Чем, в наибольшей степени, опасно развитие подобного состояния?</p> <p>А) развитием коллапса,</p> <p>Б) развитием инсульта,</p> <p>В) развитием инфаркта миокарда,</p> <p>Г) возможным развитием отека Квинке в области дыхательных путей и асфиксией.</p>	<p>Г) возможным развитием отека Квинке в области дыхательных путей и асфиксией.</p>	<p>Хирургическая стоматология : учебник / В. В. Афанасьев [и др.] ; под общ. ред. В. В. Афанасьева. - 3-е изд., перераб. – М. : ГЭОТАР-Медиа, 2021. - 400 с. : ил. - 400 с. - ISBN 978-5-9704-6080-1. - Текст : электронный // ЭБС "Консультант студента" : [сайт]. - URL : <a href="https://prior.studentlibrary.ru/book/ISBN9785970460801.html">https://prior.studentlibrary.ru/book/ISBN9785970460801.html</a></p>

Вопросы с развёрнутым ответом

№	Содержание задания	Правильный ответ	Источник
	<p>При удалении зубов придерживаются следующей последовательности</p>	<p>1) Наложение щипцов.</p> <p>2) Продвижение щёчек щипцов.</p> <p>3) Смыкание (фиксация) щипцов.</p> <p>4) Вывихивание зуба (методом люксации или</p>	<p>Хирургическая стоматология : учебник / В. В. Афанасьев [и др.] ; под общ. ред. В. В. Афанасьева. - 3-е изд., перераб.</p>

		ротации). 5) Извлечение (тракция) зуба	– М. : ГЭОТАР-Медиа, 2021. - 400 с. : ил. - 400 с. - ISBN 978-5-9704-6080-1. - Текст : электронный // ЭБС "Консультант студента" : [сайт]. - URL : <a href="https://prior.studentlibrary.ru/book/ISBN9785970460801.html">https://prior.studentlibrary.ru/book/ISBN9785970460801.html</a>
	Дистопия - это	Неправильное положение зуба, возникающее в процессе его прорезывания	Хирургическая стоматология : учебник / В. В. Афанасьев [и др.] ; под общ. ред. В. В. Афанасьева. - 3-е изд., перераб. – М. : ГЭОТАР-Медиа, 2021. - 400 с. : ил. - 400 с. - ISBN 978-5-9704-6080-1. - Текст : электронный // ЭБС "Консультант студента" : [сайт]. - URL : <a href="https://prior.studentlibrary.ru/book/ISBN9785970460801.html">https://prior.studentlibrary.ru/book/ISBN9785970460801.html</a>
	Полуретенция - это	Неполное прорезывание зуба	Хирургическая стоматология : учебник / В. В. Афанасьев [и др.] ; под общ. ред. В. В. Афанасьева. - 3-е изд., перераб. – М. : ГЭОТАР-Медиа, 2021. - 400 с. : ил. - 400 с. - ISBN 978-5-9704-6080-1. - Текст : электронный // ЭБС "Консультант студента" : [сайт]. - URL :

			<a href="https://prior.studentlibrary.ru/book/ISBN9785970460801.html">https://prior.studentlibrary.ru/book/ISBN9785970460801.html</a>
	Ретенция - это	Задержку прорезывания сформированного зуба	Хирургическая стоматология : учебник / В. В. Афанасьев [и др.] ; под общ. ред. В. В. Афанасьева. - 3-е изд., перераб. - М. : ГЭОТАР-Медиа, 2021. - 400 с. : ил. - 400 с. - ISBN 978-5-9704-6080-1. - Текст : электронный // ЭБС "Консультант студента" : [сайт]. - URL : <a href="https://prior.studentlibrary.ru/book/ISBN9785970460801.html">https://prior.studentlibrary.ru/book/ISBN9785970460801.html</a>
	Острый перикоронит – это	Воспалительный процесс тканей десны и краевого периодонта в области третьего моляра при его затрудненном прорезывании	Хирургическая стоматология : учебник / В. В. Афанасьев [и др.] ; под общ. ред. В. В. Афанасьева. - 3-е изд., перераб. - М. : ГЭОТАР-Медиа, 2021. - 400 с. : ил. - 400 с. - ISBN 978-5-9704-6080-1. - Текст : электронный // ЭБС "Консультант студента" : [сайт]. - URL : <a href="https://prior.studentlibrary.ru/book/ISBN9785970460801.html">https://prior.studentlibrary.ru/book/ISBN9785970460801.html</a>

ОПК-5 Способен назначать лечение пациентам при заболеваниях и (или) состояниях, контролировать его эффективность и безопасность

Результаты освоения ОП (компетенции)

Результаты обучения по дисциплине

	ИД ОПК-2 уметь
ОПК-5 готовность к определению тактики ведения, ведению и лечению пациентов, нуждающихся в хирургической стоматологической помощи	Выполнять медицинские вмешательства, в том числе хирургические, в амбулаторных условиях.

Задания закрытого типа

№	Содержание задания	Правильный ответ	Источник
Выберите один правильный ответ			
1.	Болезненность при глотании появляется у больных с флегмоной в области: а) височной, б) скуловой, в) щечной, г) околоушно-жевательной, д) окологлоточного пространства.	д) окологлоточного пространства.	Хирургическая стоматология : учебник / В. В. Афанасьев [и др.] ; под общ. ред. В. В. Афанасьева. - 3-е изд., перераб. – М. : ГЭОТАР-Медиа, 2021. - 400 с. : ил. - 400 с. - ISBN 978-5-9704-6080-1. - Текст : электронный // ЭБС "Консультант студента" : [сайт]. - URL : <a href="https://prior.studentlibrary.ru/book/ISBN9785970460801.html">https://prior.studentlibrary.ru/book/ISBN9785970460801.html</a>
2.	Выраженное затруднение при открывании рта появляется у больных с флегмоной в области: а) скуловой, б) поднижнечелюстной, в) подглазничной, г) щечной области, д) околоушно-жевательной.	д) околоушно-жевательной.	Хирургическая стоматология : учебник / В. В. Афанасьев [и др.] ; под общ. ред. В. В. Афанасьева. - 3-е изд., перераб. – М. : ГЭОТАР-Медиа, 2021. - 400 с. : ил. - 400 с. - ISBN 978-5-9704-6080-1. - Текст : электронный // ЭБС "Консультант

			студента" : [сайт]. - URL : <a href="https://prior.studentlibrary.ru/book/ISBN9785970460801.html">https://prior.studentlibrary.ru/book/ISBN9785970460801.html</a>
	Выберите несколько правильных ответов		
1.	<p>При развитии пресинкопального состояния необходимо:</p> <p>а) придать больному горизонтальное положение с приподнятым ножным концом;</p> <p>б) обеспечить доступ свежего воздуха в помещение;</p> <p>в) поднести ватный тампон, смоченным нашатырным спиртом к носовым ходам;</p>	<p>а) придать больному горизонтальное положение с приподнятым ножным концом;</p> <p>б) обеспечить доступ свежего воздуха в помещение;</p> <p>в) поднести ватный тампон, смоченным нашатырным спиртом к носовым ходам;</p>	<p>Хирургическая стоматология : учебник / В. В. Афанасьев [и др.] ; под общ. ред. В. В. Афанасьева. - 3-е изд., перераб. – М. : ГЭОТАР-Медиа, 2021. - 400 с. : ил. - 400 с. - ISBN 978-5-9704-6080-1. - Текст : электронный // ЭБС "Консультант студента" : [сайт]. - URL : <a href="https://prior.studentlibrary.ru/book/ISBN9785970460801.html">https://prior.studentlibrary.ru/book/ISBN9785970460801.html</a></p>
2.	<p>Приступая к сердечно-легочной реанимации необходимо:</p> <p>а) убедиться в отсутствии опасности для себя и пострадавшего;</p> <p>б) осторожно встряхнуть пострадавшего за плечи;</p> <p>в) громко обратиться к нему: «Вам нужна помощь?»;</p> <p>г) призвать на помощь «Помогите, человеку плохо!»</p>	<p>а) убедиться в отсутствии опасности для себя и пострадавшего;</p> <p>б) осторожно встряхнуть пострадавшего за плечи;</p> <p>в) громко обратиться к нему: «Вам нужна помощь?»;</p> <p>г) призвать на помощь «Помогите, человеку плохо!»</p>	<p>Хирургическая стоматология : учебник / В. В. Афанасьев [и др.] ; под общ. ред. В. В. Афанасьева. - 3-е изд., перераб. – М. : ГЭОТАР-Медиа, 2021. - 400 с. : ил. - 400 с. - ISBN 978-5-9704-6080-1. - Текст : электронный // ЭБС "Консультант студента" : [сайт]. - URL : <a href="https://prior.studentlibrary.ru/book/ISBN9785970460801.html">https://prior.studentlibrary.ru/book/ISBN9785970460801.html</a></p>
	Установите последовательность/Сопоставьте понятия		
1.	1) Для острых воспалительных процессов челюстно-лицевой области при поверхностной локализации воспаления характерны	1А 2Б	Хирургическая стоматология : учебник / В. В. Афанасьев [и др.] ;

<p>2) Для хронического воспалительного процесса характерно:</p> <p>А) инфильтрация и отёк в зоне воспаления в виде припухлости (tumor); гиперемия кожи, слизистой оболочки над очагом воспаления (rubor); местное повышение температуры тканей (calor); при локализации воспалительного процесса в области дна полости рта, языка, мягкого нёба появляются нарушения функций глотания, дыхания, речи (functio laesa).</p> <p>Б) Длительность около 2 мес, может сопровождаться образованием свищей с отхождением костных секвестров.</p>		<p>под общ. ред. В. В. Афанасьева. - 3-е изд., перераб. – М. : ГЭОТАР-Медиа, 2021. - 400 с. : ил. - 400 с. - ISBN 978-5-9704-6080-1. - Текст : электронный // ЭБС "Консультант студента" : [сайт]. - URL : <a href="https://prior.studentlibrary.ru/book/ISBN9785970460801.htm">https://prior.studentlibrary.ru/book/ISBN9785970460801.htm</a></p>
--	--	--

Задания открытого типа

Ситуационные задачи/кейсы

№	Содержание задания	Правильный ответ	Источник
	<p>Больной, 46 лет, обратился с жалобами на умеренные ноющую боль в области верхней челюсти слева, иррадирующую в левую затылочную область, висок. Также беспокоит боль при глотании и открывании рта. Температура тела повышена до 37,50С. Из анамнеза выявлено, что неделю назад заболел 27 зуб. Беспокоила постоянная ноющая боль, усиливающаяся при накусывании. Больной к врачу не обращался, самостоятельно применял теплые содовые полоскания. В течение четырех дней боль в зубе прошла, однако накануне обращения к врачу появилась боль при глотании и открывании рта. Обратился к ЛОР-врачу, после осмотра которого патологии ЛОР-органов не выявлено, направлен на консультацию к стоматологу. При осмотре: определяется единичный, увеличенный, болезненный лимфатический узел в</p>	<p>Диагноз: абсцесс подвисочной ямки.</p>	<p>Хирургическая стоматология : учебник / В. В. Афанасьев [и др.] ; под общ. ред. В. В. Афанасьева. - 3-е изд., перераб. – М. : ГЭОТАР-Медиа, 2021. - 400 с. : ил. - 400 с. - ISBN 978-5-9704-6080-1. - Текст : электронный // ЭБС "Консультант студента" : [сайт]. - URL : <a href="https://prior.studentlibrary.ru/book/ISBN9785970460801.html">https://prior.studentlibrary.ru/book/ISBN9785970460801.html</a></p>

	<p>поднижнечелюстной области слева. Незначительный отек мягких тканей над скуловой дугой слева.</p> <p>Открывание рта ограничено до 1,0 см между резцами, резко болезненное.</p> <p>При внутриротовом осмотре выявлено: коронка 27 зуба частично разрушена, перкуссия ее слабо болезненна, отмечается подвижность II степени. Переходная складка с вестибулярной стороны на уровне 26, 27, 28 зубов отечна, гиперемирована, сглажена. При надавливании тканей в проекции бугра верхней челюсти слева определяется резко болезненный воспалительный инфильтрат. При рентгенологическом исследовании 27 зуба отмечаются участки разрежения костной ткани в области корней и бифуркации с нечеткими контурами, глубокие костные карманы.</p> <p>Поставьте диагноз</p>		
	<p>Больной, 46 лет, обратился с жалобами на умеренные ноющую боль в области верхней челюсти слева, иррадирующую в левую затылочную область, висок. Также беспокоит боль при глотании и открывании рта. Температура тела повышена до 37,50С. Из анамнеза выявлено, что неделю назад заболел 27 зуб. Беспокоила постоянная ноющая боль, усиливающаяся при накусывании. Больной к врачу не обращался, самостоятельно применял теплые содовые полоскания. В течение четырех дней боль в зубе прошла, однако накануне обращения к врачу появилась боль при глотании и открывании рта. Обратился к ЛОР-врачу, после осмотра которого патологии ЛОР-органов не выявлено, направлен на консультацию к стоматологу. При осмотре: определяется единичный, увеличенный, болезненный лимфатический узел в поднижнечелюстной области слева. Незначительный отек мягких тканей над скуловой дугой слева.</p>	<p>План лечения: удаление 27 зуба, вскрытие абсцесса, проведение антибактериального и противовоспалительного лечения</p>	<p>Хирургическая стоматология : учебник / В. В. Афанасьев [и др.] ; под общ. ред. В. В. Афанасьева. - 3-е изд., перераб. – М. : ГЭОТАР-Медиа, 2021. - 400 с. : ил. - 400 с. - ISBN 978-5-9704-6080-1. - Текст : электронный // ЭБС "Консультант студента" : [сайт]. - URL : <a href="https://prior.studentlibrary.ru/book/ISBN9785970460801.html">https://prior.studentlibrary.ru/book/ISBN9785970460801.html</a></p>

	<p>Открывание рта ограничено до 1,0 см между резцами, резко болезненное. При внутриротовом осмотре выявлено: коронка 27 зуба частично разрушена, перкуссия ее слабо болезненна, отмечается подвижность II степени. Переходная складка с вестибулярной стороны на уровне 26, 27, 28 зубов отечна, гиперемирована, сглажена. При надавливании тканей в проекции бугра верхней челюсти слева определяется резко болезненный воспалительный инфильтрат. При рентгенологическом исследовании 27 зуба отмечаются участки разрежения костной ткани в области корней и бифуркации с нечеткими контурами, глубокие костные карманы. Составьте план лечения.</p>		
	<p>Больной, 46 лет, обратился с жалобами на умеренные ноющую боль в области верхней челюсти слева, иррадиирующую в левую затылочную область, висок. Также беспокоит боль при глотании и открывании рта. Температура тела повышена до 37,50С. Из анамнеза выявлено, что неделю назад заболел 27 зуб. Беспокоила постоянная ноющая боль, усиливающаяся при накусывании. Больной к врачу не обращался, самостоятельно применял теплые содовые полоскания. В течение четырех дней боль в зубе прошла, однако накануне обращения к врачу появилась боль при глотании и открывании рта. Обратился к ЛОР-врачу, после осмотра которого патологии ЛОР-органов не выявлено, направлен на консультацию к стоматологу. При осмотре: определяется единичный, увеличенный, болезненный лимфатический узел в поднижнечелюстной области слева. Незначительный отек мягких тканей над скуловой дугой слева. Открывание рта ограничено до 1,0 см между резцами, резко болезненное. При внутриротовом осмотре</p>	<p>Под местной инфильтрационной или туберальной анестезией с премедикацией производится разрез слизистой оболочки переходной складки с вестибулярной стороны на уровне 25, 26, 27, 28 зубов. Затем тупым путем, используя изогнутый по плоскости кровоостанавливающий зажим (типа Бильрот), очень осторожно, чтобы не вызвать кровотечения из крыловидного венозного сплетения нужно проникнуть в подвисочную ямку. Для этого, ориентируясь на бугор верхней челюсти, инструмент проводится кзади, кверху и кнутри. После вскрытия абсцесса, в рану вводится резиновый выпускник. Местно: больному назначаются</p>	<p>Хирургическая стоматология : учебник / В. В. Афанасьев [и др.] ; под общ. ред. В. В. Афанасьева. - 3-е изд., перераб. – М. : ГЭОТАР-Медиа, 2021. - 400 с. : ил. - 400 с. - ISBN 978-5-9704-6080-1. - Текст : электронный // ЭБС "Консультант студента" : [сайт]. - URL : <a href="https://prior.studentlibrary.ru/book/ISBN9785970460801.html">https://prior.studentlibrary.ru/book/ISBN9785970460801.html</a></p>

<p>выявлено: коронка 27 зуба частично разрушена, перкуссия ее слабо болезненна, отмечается подвижность II степени. Переходная складка с вестибулярной стороны на уровне 26, 27, 28 зубов отечна, гиперемирована, сглажена. При надавливании тканей в проекции бугра верхней челюсти слева определяется резко болезненный воспалительный инфильтрат. При рентгенологическом исследовании 27 зуба отмечаются участки разрежения костной ткани в области корней и бифуркации с нечеткими контурами, глубокие костные карманы. Опишите методику оперативного вмешательства.</p>	<p>теплые ротовые ванночки с гипертоническими растворами. Дренажи в последующем не меняются, а лишь подтягиваются до момента прекращения гноетечения.</p>	
<p>Больной, 46 лет, обратился с жалобами на умеренные ноющую боль в области верхней челюсти слева, иррадиирующую в левую затылочную область, висок. Также беспокоит боль при глотании и открывании рта. Температура тела повышена до 37,50С. Из анамнеза выявлено, что неделю назад заболел 27 зуб. Беспокоила постоянная ноющая боль, усиливающаяся при накусывании. Больной к врачу не обращался, самостоятельно применял теплые содовые полоскания. В течение четырех дней боль в зубе прошла, однако накануне обращения к врачу появилась боль при глотании и открывании рта. Обратился к ЛОР-врачу, после осмотра которого патологии ЛОР-органов не выявлено, направлен на консультацию к стоматологу. При осмотре: определяется единичный, увеличенный, болезненный лимфатический узел в поднижнечелюстной области слева. Незначительный отек мягких тканей над скуловой дугой слева. Открывание рта ограничено до 1,0 см между резцами, резко болезненное. При внутриротовом осмотре выявлено: коронка 27 зуба частично разрушена, перкуссия ее слабо болезненна, отмечается подвижность</p>	<p>Ограничение открывания рта и болезненность при глотании связаны с тем, что воспалительный процесс локализуется в области медиальной и латеральной крыловидных мышц, принимающих участие в движениях нижней челюсти, а также в области верхних отделов боковой стенки глотки.</p>	<p>Хирургическая стоматология : учебник / В. В. Афанасьев [и др.] ; под общ. ред. В. В. Афанасьева. - 3-е изд., перераб. - М. : ГЭОТАР-Медиа, 2021. - 400 с. : ил. - 400 с. - ISBN 978-5-9704-6080-1. - Текст : электронный // ЭБС "Консультант студента" : [сайт]. - URL : <a href="https://prior.studentlibrary.ru/book/ISBN9785970460801.html">https://prior.studentlibrary.ru/book/ISBN9785970460801.html</a></p>

	<p>II степени. Переходная складка с вестибулярной стороны на уровне 26, 27, 28 зубов отечна, гиперемирована, сглажена. При надавливании тканей в проекции бугра верхней челюсти слева определяется резко болезненный воспалительный инфильтрат. При рентгенологическом исследовании 27 зуба отмечаются участки разрежения костной ткани в области корней и бифуркации с нечеткими контурами, глубокие костные карманы. Укажите, с чем связаны такие клинические симптомы, как ограничение открывания рта и болезненность при глотании</p>		
--	---	--	--

Вопросы с развёрнутым ответом

№	Содержание задания	Правильный ответ	Источник
	<p>Основным методом лечения больного с врожденным свищем шеи является его:</p>	<p>иссечение</p>	<p>Хирургическая стоматология : учебник / В. В. Афанасьев [и др.] ; под общ. ред. В. В. Афанасьева. - 3-е изд., перераб. - М. : ГЭОТАР-Медиа, 2021. - 400 с. : ил. - 400 с. - ISBN 978-5-9704-6080-1. - Текст : электронный // ЭБС "Консультант студента" : [сайт]. - URL : <a href="https://prior.studentlibrary.ru/book/ISBN9785970460801.html">https://prior.studentlibrary.ru/book/ISBN9785970460801.html</a></p>
	<p>Пунктат врожденной кисты шеи вне воспаления имеет вид:</p>	<p>прозрачной опалесцирующей жидкости.</p>	<p>Хирургическая стоматология : учебник / В. В. Афанасьев [и др.] ; под общ. ред. В. В. Афанасьева. - 3-е изд., перераб. - М. : ГЭОТАР-Медиа, 2021. - 400</p>

			с. : ил. - 400 с. - ISBN 978-5-9704-6080-1. - Текст : электронный // ЭБС "Консультант студента" : [сайт]. - URL : <a href="https://prior.studentlibrary.ru/book/ISBN9785970460801.html">https://prior.studentlibrary.ru/book/ISBN9785970460801.html</a>
	При перфорации дна верхнечелюстной пазухи после удаления зуба и наличии в ней воспалительных явлений необходимо:	промыть пазуху антисептиком, провести тугую тампонаду устья лунки после образования в ней сгустка крови	Хирургическая стоматология : учебник / В. В. Афанасьев [и др.] ; под общ. ред. В. В. Афанасьева. - 3-е изд., перераб. - М. : ГЭОТАР-Медиа, 2021. - 400 с. : ил. - 400 с. - ISBN 978-5-9704-6080-1. - Текст : электронный // ЭБС "Консультант студента" : [сайт]. - URL : <a href="https://prior.studentlibrary.ru/book/ISBN9785970460801.html">https://prior.studentlibrary.ru/book/ISBN9785970460801.html</a>
	Лечение больных хроническим одонтогенным остеомиелитом челюсти при сформировавшемся секвестре заключается в:	секвестрэктомии	Хирургическая стоматология : учебник / В. В. Афанасьев [и др.] ; под общ. ред. В. В. Афанасьева. - 3-е изд., перераб. - М. : ГЭОТАР-Медиа, 2021. - 400 с. : ил. - 400 с. - ISBN 978-5-9704-6080-1. - Текст : электронный // ЭБС "Консультант студента" : [сайт]. - URL : <a href="https://prior.studentlibrary.ru/book/ISBN9785970460801.html">https://prior.studentlibrary.ru/book/ISBN9785970460801.html</a>

			N9785970460801.html
	Местными признаками острого одонтогенного остеомиелита нижней челюсти являются:	муфтообразный, без четких границ воспалительный инфильтрат, положительный симптом Венсана, подвижность зубов	Хирургическая стоматология : учебник / В. В. Афанасьев [и др.] ; под общ. ред. В. В. Афанасьева. - 3-е изд., перераб. - М. : ГЭОТАР-Медиа, 2021. - 400 с. : ил. - 400 с. - ISBN 978-5-9704-6080-1. - Текст : электронный // ЭБС "Консультант студента" : [сайт]. - URL : <a href="https://prior.studentlibrary.ru/book/ISBN9785970460801.html">https://prior.studentlibrary.ru/book/ISBN9785970460801.html</a>

ОПК-5 Способен назначать лечение пациентам при заболеваниях и (или) состояниях, контролировать его эффективность и безопасность

Результаты освоения ОП (компетенции)	Результаты обучения по дисциплине
	ИД ОПК -2 Знать
ОПК-5 Способен назначать лечение пациентам при заболеваниях и (или) состояниях, контролировать его эффективность и безопасность	Назначать лекарственные препараты, медицинские изделия и лечебное питание пациентам с заболеваниями и (или) состояниями, в том числе с травмой, челюстно-лицевой области в соответствии с действующими порядками оказания медицинской помощи, клиническими рекомендациями, с учетом стандартов медицинской помощи

Задания закрытого типа

№	Содержание задания	Правильный ответ	Источник
Выберите один правильный ответ			
1.	Очаги гнойной инфильтрации и гнойное расплавление костного мозга наблюдаются при	А) в острой стадий	Хирургическая стоматология : учебник / В. В.

	<p>остеомиелите:</p> <p>А) в острой стадий</p> <p>Б) в подострой стадии</p> <p>В) хроническом с преобладанием деструктивных процессов</p> <p>Г) хроническом с преобладанием продуктивных, гиперпластических процессов</p>		<p>Афанасьев [и др.] ; под общ. ред. В. В. Афанасьева. - 3-е изд., перераб. – М. : ГЭОТАР-Медиа, 2021. - 400 с. : ил. - 400 с. - ISBN 978-5-9704-6080-1. - Текст : электронный // ЭБС "Консультант студента" : [сайт]. - URL : <a href="https://prior.studentlibrary.ru/book/ISBN9785970460801.htm">https://prior.studentlibrary.ru/book/ISBN9785970460801.htm</a></p>
2.	<p><b>ДИАГНОЗ АРТРИТА ВНЧС СТАВЯТ НА ОСНОВАНИИ</b></p> <p>А) данных клинического анализа крови</p> <p>Б) ЭОД</p> <p>В) кожных проб</p> <p>Г) клинико-рентгенологического исследования</p> <p>Д) данных синциаграфии</p>	<p>Г) клинико-рентгенологического исследования</p>	<p>Хирургическая стоматология : учебник / В. В. Афанасьев [и др.] ; под общ. ред. В. В. Афанасьева. - 3-е изд., перераб. – М. : ГЭОТАР-Медиа, 2021. - 400 с. : ил. - 400 с. - ISBN 978-5-9704-6080-1. - Текст : электронный // ЭБС "Консультант студента" : [сайт]. - URL : <a href="https://prior.studentlibrary.ru/book/ISBN9785970460801.htm">https://prior.studentlibrary.ru/book/ISBN9785970460801.htm</a></p>
<p><b>Выберите несколько правильных ответов</b></p>			
1.	<p>Что может привести к парестезии нижней губы после имплантации на нижней челюсти?</p> <p>А) Травма нижнего луночкового нерва при формировании ложа для имплантата.</p> <p>Б) Сдавление нервного ствола установленным имплантатом.</p> <p>В) Инъекционной травмой нервного ствола.</p> <p>Г) Травмой подбородочного нерва крючком при работе ассистента.</p>	<p>А) Травма нижнего луночкового нерва при формировании ложа для имплантата.</p> <p>Б) Сдавление нервного ствола установленным имплантатом.</p> <p>В) Инъекционной травмой нервного ствола.</p> <p>Г) Травмой подбородочного нерва крючком при работе ассистента.</p>	<p>Хирургическая стоматология : учебник / В. В. Афанасьев [и др.] ; под общ. ред. В. В. Афанасьева. - 3-е изд., перераб. – М. : ГЭОТАР-Медиа, 2021. - 400 с. : ил. - 400 с. - ISBN 978-5-9704-6080-1. - Текст : электронный // ЭБС "Консультант</p>

			студента" : [сайт]. - URL : <a href="https://prior.studentlibrary.ru/book/ISBN9785970460801.html">https://prior.studentlibrary.ru/book/ISBN9785970460801.html</a>
	Установите последовательность/Сопоставьте понятия		
1.	1) Аллогенный материал это –  2) Ксеногенный материал это -  А) Материал животного происхождения  Б) Специально обработанная трупная кость	1Б 2А	Хирургическая стоматология : учебник / В. В. Афанасьев [и др.] ; под общ. ред. В. В. Афанасьева. - 3-е изд., перераб. – М. : ГЭОТАР-Медиа, 2021. - 400 с. : ил. - 400 с. - ISBN 978-5-9704-6080-1. - Текст : электронный // ЭБС "Консультант студента" : [сайт]. - URL : <a href="https://prior.studentlibrary.ru/book/ISBN9785970460801.html">https://prior.studentlibrary.ru/book/ISBN9785970460801.html</a>

Задания открытого типа

Ситуационные задачи/кейсы

№	Содержание задания	Правильный ответ	Источник
	Больной, 42 года обратился с жалобами на боли в области верхней челюсти справа, обильные гнойные выделения из правого носового хода, тяжесть в правой половине лица и усиление боли при наклоне головы вниз. Так же отмечает общее недомогание, слабость, повышение температуры тела до 38,0С. Из анамнеза: 4 дня назад появились боли в области 1.6. Несколько лет назад зуб был лечен по поводу осложненного кариеса. Интенсивность болей постепенно	Острый одонтогенный верхнечелюстной синусит	Хирургическая стоматология : учебник / В. В. Афанасьев [и др.] ; под общ. ред. В. В. Афанасьева. - 3-е изд., перераб. – М. : ГЭОТАР-Медиа, 2021. - 400 с. : ил. - 400 с. - ISBN 978-5-9704-6080-1. - Текст : электронный // ЭБС "Консультант студента" : [сайт]. -

	<p>нарастала. 2 дня назад появилась припухлость правой щеки, гноеетечение из соответствующего носового хода.</p>  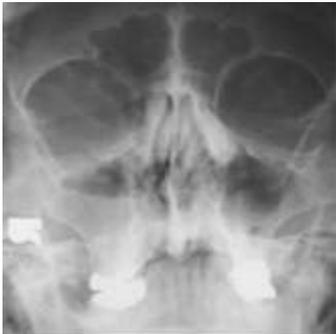 <p>Объективно: конфигурация лица изменена за счет припухлости правой щеки. Кожа в цвете не изменена, хорошо собирается в складку. При пальпации инфильтрат не определяется. Пальпация передней стенки верхнечелюстного синуса справа болезненная. При передней риноскопии в правом носовом ходе определяются гнойные корочки. Открывание рта в полном объеме, незначительно болезненное. В полости рта: 16 – под искусственной коронкой, перкуссия болезненная, слизистая оболочка по переходной складке в области 15, 16, 17 отечна, гиперемирована, пальпация болезненная. На рентгенограмме 16: зуб ранее лечен по поводу осложненного кариеса, в периапикальных тканях разряжение костной ткани с нечеткими контурами. Поставьте предварительный диагноз.</p>		<p>URL : <a href="https://prior.studentlibrary.ru/book/ISBN9785970460801.html">https://prior.studentlibrary.ru/book/ISBN9785970460801.html</a></p>
2.	<p>Больной, 42 года обратился с жалобами на боли в области верхней челюсти справа, обильные гнойные выделения из правого носового хода, тяжесть в правой половине лица и усиление боли при наклоне головы вниз. Так же отмечает общее недомогание, слабость, повышение температуры тела до 38,0С. Из анамнеза: 4 дня назад появились боли в области 1.6. Несколько лет назад зуб был лечен по поводу</p>	<p>Воспалительный процесс одонтогенного генеза.</p>	<p>Хирургическая стоматология : учебник / В. В. Афанасьев [и др.] ; под общ. ред. В. В. Афанасьева. - 3-е изд., перераб. – М. : ГЭОТАР-Медиа, 2021. - 400 с. : ил. - 400 с. - ISBN 978-5-9704-6080-1. - Текст :</p>

<p>осложненного кариеса. Интенсивность болей постепенно нарастала. 2 дня назад появилась припухлость правой щеки, гноеетечение из соответствующего носового хода.</p>  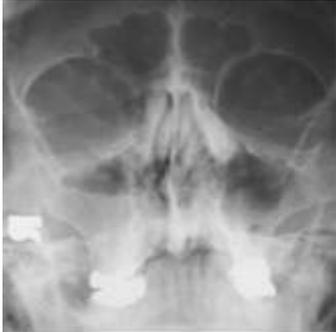 <p>Объективно: конфигурация лица изменена за счет припухлости правой щеки. Кожа в цвете не изменена, хорошо собирается в складку. При пальпации инфильтрат не определяется. Пальпация передней стенки верхнечелюстного синуса справа болезненная. При передней риноскопии в правом носовом ходе определяются гнойные корочки. Открывание рта в полном объеме, незначительно болезненное. В полости рта: 16 – под искусственной коронкой, перкуссия болезненная, слизистая оболочка по переходной складке в области 15, 16, 17 отечна, гиперемирована, пальпация болезненная. На рентгенограмме 16: зуб ранее лечен по поводу осложненного кариеса, в периапикальных тканях разряжение костной ткани с нечеткими контурами. Назовите этиологию и патогенез данного заболевания.</p>		<p>электронный // ЭБС "Консультант студента" : [сайт]. - URL : <a href="https://prior.studentlibrary.ru/book/ISBN9785970460801.html">https://prior.studentlibrary.ru/book/ISBN9785970460801.html</a></p>
<p>Больной, 42 года обратился с жалобами на боли в области верхней челюсти справа, обильные гнойные выделения из правого носового хода, тяжесть в правой половине лица и усиление боли при наклоне головы вниз. Так же отмечает общее недомогание, слабость, повышение температуры тела до 38,0С.</p>	<p>Пневматическая, склеротическая</p>	<p>Хирургическая стоматология : учебник / В. В. Афанасьев [и др.] ; под общ. ред. В. В. Афанасьева. - 3-е изд., перераб. – М. : ГЭОТАР-Медиа, 2021. - 400 с. : ил. -</p>

<p>Из анамнеза: 4 дня назад появились боли в области 1.6. Несколько лет назад зуб был лечен по поводу осложненного кариеса. Интенсивность болей постепенно нарастала. 2 дня назад появилась припухлость правой щеки, гноетечение из соответствующего носового хода.</p>  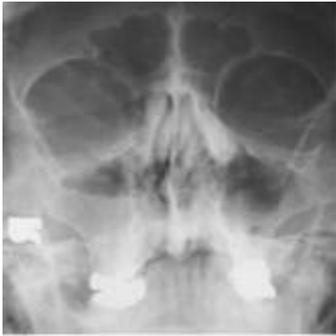 <p>Объективно: конфигурация лица изменена за счет припухлости правой щеки. Кожа в цвете не изменена, хорошо собирается в складку. При пальпации инфильтрат не определяется. Пальпация передней стенки верхнечелюстного синуса справа болезненная. При передней риноскопии в правом носовом ходе определяются гнойные корочки. Открывание рта в полном объеме, незначительно болезненное. В полости рта: 16 – под искусственной коронкой, перкуссия болезненная, слизистая оболочка по переходной складке в области 15, 16, 17 отечна, гиперемирована, пальпация болезненная. На рентгенограмме 16: зуб ранее лечен по поводу осложненного кариеса, в периапикальных тканях разряжение костной ткани с нечеткими контурами. Назовите типы строения верхнечелюстного синуса.</p>		<p>400 с. - ISBN 978-5-9704-6080-1. - Текст : электронный // ЭБС "Консультант студента" : [сайт]. - URL : <a href="https://prior.studentlibrary.ru/book/ISBN9785970460801.html">https://prior.studentlibrary.ru/book/ISBN9785970460801.html</a></p>
<p>Больной, 42 года обратился с жалобами на боли в области верхней челюсти справа, обильные гнойные выделения из правого носового хода, тяжесть в правой половине лица и усиление боли при наклоне головы</p>	<p>На рентгенограмме в носо-подбородочной проекции уровень стояния жидкости в полости</p>	<p>Хирургическая стоматология : учебник / В. В. Афанасьев [и др.] ; под общ. ред. В. В. Афанасьева. - 3-е</p>

	<p>вниз. Так же отмечает общее недомогание, слабость, повышение температуры тела до 38,0С.</p> <p>Из анамнеза: 4 дня назад появились боли в области 1.6. Несколько лет назад зуб был лечен по поводу осложненного кариеса.</p> <p>Интенсивность болей постепенно нарастала. 2 дня назад появилась припухлость правой щеки, гноеотечение из соответствующего носового хода.</p>  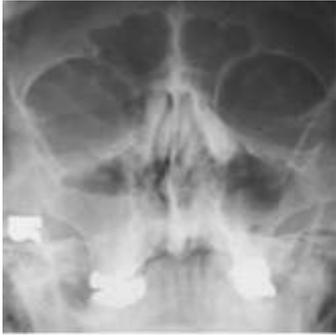 <p>Объективно: конфигурация лица изменена за счет припухлости правой щеки. Кожа в цвете не изменена, хорошо собирается в складку. При пальпации инфильтрат не определяется. Пальпация передней стенки верхнечелюстного синуса справа болезненная. При передней риноскопии в правом носовом ходе определяются гнойные корочки.</p> <p>Открытие рта в полном объеме, незначительно болезненное. В полости рта: 16 – под искусственной коронкой, перкуссия болезненная, слизистая оболочка по переходной складке в области 15, 16, 17 отечна, гиперемирована, пальпация болезненная.</p> <p>На рентгенограмме 16: зуб ранее лечен по поводу осложненного кариеса, в периапикальных тканях разряжение костной ткани с нечеткими контурами.</p> <p>Опишите рентгенограмму.</p>		<p>изд., перераб. – М. : ГЭОТАР-Медиа, 2021. - 400 с. : ил. - 400 с. - ISBN 978-5-9704-6080-1. - Текст : электронный // ЭБС "Консультант студента" : [сайт]. - URL : <a href="https://prior.studentlibrary.ru/book/ISBN9785970460801.html">https://prior.studentlibrary.ru/book/ISBN9785970460801.html</a></p>
	<p>Больной, 42 года обратился с жалобами на боли в области верхней челюсти справа, обильные гнойные выделения из правого носового хода,</p>	<p>Удаление причинного зуба. Консервативное лечение верхнечелюстного</p>	<p>Хирургическая стоматология : учебник / В. В. Афанасьев [и др.] ;</p>

<p>тяжесть в правой половине лица и усиление боли при наклоне головы вниз. Так же отмечает общее недомогание, слабость, повышение температуры тела до 38,0С.</p> <p>Из анамнеза: 4 дня назад появились боли в области 1.6. Несколько лет назад зуб был лечен по поводу осложненного кариеса.</p> <p>Интенсивность болей постепенно нарастала. 2 дня назад появилась припухлость правой щеки, гноетечение из соответствующего носового хода.</p>  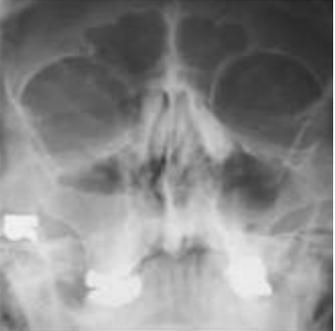 <p>Объективно: конфигурация лица изменена за счет припухлости правой щеки. Кожа в цвете не изменена, хорошо собирается в складку. При пальпации инфильтрат не определяется. Пальпация передней стенки верхнечелюстного синуса справа болезненная. При передней риноскопии в правом носовом ходе определяются гнойные корочки.</p> <p>Открытие рта в полном объеме, незначительно болезненное. В полости рта: 16 – под искусственной коронкой, перкуссия болезненная, слизистая оболочка по переходной складке в области 15, 16, 17 отечна, гиперемирована, пальпация болезненная.</p> <p>На рентгенограмме 16: зуб ранее лечен по поводу осложненного кариеса, в периапикальных тканях разряжение костной ткани с нечеткими контурами.</p> <p>План лечения больного</p>	<p>синусита</p>	<p>под общ. ред. В. В. Афанасьева. - 3-е изд., перераб. – М. : ГЭОТАР-Медиа, 2021. - 400 с. : ил. - 400 с. - ISBN 978-5-9704-6080-1. -</p> <p>Текст : электронный // ЭБС "Консультант студента" : [сайт]. - URL : <a href="https://prior.studentlibrary.ru/book/ISBN9785970460801.html">https://prior.studentlibrary.ru/book/ISBN9785970460801.html</a></p>
--	-----------------	---

№	Содержание задания	Правильный ответ	Источник
	Шины, которые применяют при лечении переломов челюстей называются	гнутые из алюминиевой проволоки; стандартные шины назубные ленточные;	Хирургическая стоматология : учебник / В. В. Афанасьев [и др.] ; под общ. ред. В. В. Афанасьева. - 3-е изд., перераб. - М. : ГЭОТАР-Медиа, 2021. - 400 с. : ил. - 400 с. - ISBN 978-5-9704-6080-1. - Текст : электронный // ЭБС "Консультант студента" : [сайт]. - URL : <a href="https://prior.studentlibrary.ru/book/ISBN9785970460801.html">https://prior.studentlibrary.ru/book/ISBN9785970460801.html</a>
	Что необходимо сделать врачу в отношении зубов вклиненных в щель перелома, когда они препятствуют вправлению отломков:	Провести операцию удаления зуба из линии перелома	Хирургическая стоматология : учебник / В. В. Афанасьев [и др.] ; под общ. ред. В. В. Афанасьева. - 3-е изд., перераб. - М. : ГЭОТАР-Медиа, 2021. - 400 с. : ил. - 400 с. - ISBN 978-5-9704-6080-1. - Текст : электронный // ЭБС "Консультант студента" : [сайт]. - URL : <a href="https://prior.studentlibrary.ru/book/ISBN9785970460801.html">https://prior.studentlibrary.ru/book/ISBN9785970460801.html</a>
	Под знаком ранних симптомов онкологических заболеваний понимают	Онкологическую настороженность врача	Хирургическая стоматология : учебник / В. В. Афанасьев [и др.] ; под общ. ред. В. В. Афанасьева. - 3-е изд., перераб. - М. : ГЭОТАР-

			<p>Медиа, 2021. - 400 с. : ил. - 400 с. - ISBN 978-5-9704-6080-1. - Текст : электронный // ЭБС "Консультант студента" : [сайт]. - URL : <a href="https://prior.studentlibrary.ru/book/ISBN9785970460801.html">https://prior.studentlibrary.ru/book/ISBN9785970460801.html</a></p>
	Не полное удаление оболочки кисты челюстей может привести к	рецидиву	<p>Хирургическая стоматология : учебник / В. В. Афанасьев [и др.] ; под общ. ред. В. В. Афанасьева. - 3-е изд., перераб. - М. : ГЭОТАР-Медиа, 2021. - 400 с. : ил. - 400 с. - ISBN 978-5-9704-6080-1. - Текст : электронный // ЭБС "Консультант студента" : [сайт]. - URL : <a href="https://prior.studentlibrary.ru/book/ISBN9785970460801.html">https://prior.studentlibrary.ru/book/ISBN9785970460801.html</a></p>
	Актиномикоз относится к	специфическим воспалительным заболеваниями	<p>Хирургическая стоматология : учебник / В. В. Афанасьев [и др.] ; под общ. ред. В. В. Афанасьева. - 3-е изд., перераб. - М. : ГЭОТАР-Медиа, 2021. - 400 с. : ил. - 400 с. - ISBN 978-5-9704-6080-1. - Текст : электронный // ЭБС "Консультант студента" : [сайт]. - URL : <a href="https://prior.studentlibrary.ru/book/ISBN9785970460801.html">https://prior.studentlibrary.ru/book/ISBN9785970460801.html</a></p>

		library.ru/book/ISBN N9785970460801. html
--	--	---

ОПК-5 Способен назначать лечение пациентам при заболеваниях и (или) состояниях, контролировать его эффективность и безопасность

Результаты освоения ОП (компетенции)	Результаты обучения по дисциплине
	ИД ОПК – 3 Навыки
ОПК-5 Способен назначать лечение пациентам при заболеваниях и (или) состояниях, контролировать его эффективность и безопасность	Навыки оценки эффективности и безопасности применения лекарственных препаратов, медицинских изделий и лечебного питания у пациентов с заболеваниями и (или) состояниями, в том числе с травмой, челюстно-лицевой области

Задания закрытого типа

№	Содержание задания	Правильный ответ	Источник
Выберите один правильный ответ			
1.	Основным методом лечения сарком челюстно-лицевой области является А) химиотерапия Б) хирургический В) лучевая терапия	Б) хирургический	Хирургическая стоматология : учебник / под ред. Тарасенко С. В. – М. : ГЭОТАР-Медиа, 2021. - 672 с. - ISBN 978-5-9704-6211-9. - Текст : электронный // ЭБС "Консультант студента" : [сайт]. - URL: <a href="https://www.studentlibrary.ru/book/ISBN9785970462119.html">https://www.studentlibrary.ru/book/ISBN9785970462119.html</a>
2.	Основным методом лечения фибром является: А) химиотерапия Б) лучевая терапия В) комбинированное лечение Г) иссечение в пределах здоровых тканей	Г) иссечение в пределах здоровых тканей	Хирургическая стоматология : учебник / под ред. Тарасенко С. В. – М. : ГЭОТАР-Медиа, 2021. - 672 с. - ISBN 978-5-

			9704-6211-9. - Текст : электронный // ЭБС "Консультант студента" : [сайт]. - URL: <a href="https://www.studentlibrary.ru/book/ISBN9785970462119.htm">https://www.studentlibrary.ru/book/ISBN9785970462119.htm</a> 1
	Выберите несколько правильных ответов		
1.	К зубосохраняющим операциям относятся: А) резекция верхушки корня Б) Ампутация корня В) Операция удаления зуба Г) гемисекция	А) резекция верхушки корня Б) Ампутация корня Г) Гемисекция	Хирургическая стоматология : учебник / под ред. Тарасенко С. В. – М. : ГЭОТАР-Медиа, 2021. - 672 с. - ISBN 978-5-9704-6211-9. - Текст : электронный // ЭБС "Консультант студента" : [сайт]. - URL: <a href="https://www.studentlibrary.ru/book/ISBN9785970462119.htm">https://www.studentlibrary.ru/book/ISBN9785970462119.htm</a> 1
2.	К хирургическим методам лечения хронических деструктивных форм периодонтита относится: А) резекция верхушки корня Б) Ампутация корня В) Операция удаления зуба Г) Гемисекция Д) Эндодонтическое лечение	А) резекция верхушки корня Б) Ампутация корня В) Операция удаления зуба Г) Гемисекция	Хирургическая стоматология : учебник / под ред. Тарасенко С. В. – М. : ГЭОТАР-Медиа, 2021. - 672 с. - ISBN 978-5-9704-6211-9. - Текст : электронный // ЭБС "Консультант студента" : [сайт]. - URL: <a href="https://www.studentlibrary.ru/book/ISBN9785970462119.htm">https://www.studentlibrary.ru/book/ISBN9785970462119.htm</a> 1
	Установите последовательность/Сопоставьте понятия		
1.	А) Возбудители актиномикоза  Б) Возбудитель туберкулеза	A. naeslundii, A. viscosus, A. israelii, A. odontolyticus  Mycobacterium tuberculosis	Хирургическая стоматология : учебник / под ред. Тарасенко С. В. – М. : ГЭОТАР-Медиа, 2021. - 672

			с. - ISBN 978-5-9704-6211-9. - Текст : электронный // ЭБС "Консультант студента" : [сайт]. - URL: <a href="https://www.studentlibrary.ru/book/ISBN9785970462119.htm">https://www.studentlibrary.ru/book/ISBN9785970462119.htm</a> 1
--	--	--	--

Задания открытого типа

Ситуационные задачи/кейсы

№	Содержание задания	Правильный ответ	Источник
	Женщина 70 лет впервые обратилась к врачу-стоматологу с жалобами на незаживающую «болячку» в подглазничной области справа. Появилась она около 2 месяцев назад, связывает с укусом насекомого, сама лечила чистотелом, внутренним салом, однако болячка меняла форму и увеличивалась в размере. При внешнем осмотре обращает на себя внимание возвышающееся опухолевидное образование в подглазничной области справа блюдцеподобно-неправильной формы, в центре изъязвленное с корочками, 1,0×1,5 см, цвет насыщеннее цвета окружающей кожи. При пальпации новообразование безболезненное, плотное в основании, ограничено подвижное. Регионарные лимфатические узлы не пальпируются. Рот открывает в полном объеме, 4,5 см. Слизистая оболочка рта розовая, влажная, без патологических элементов. Прикус ортогнатический. Зубные ряды полные благодаря несъемным ортопедическим конструкциям. Поставьте предварительный диагноз.	Базалиома кожи подглазничной области справа	Хирургическая стоматология : учебник / под ред. Тарасенко С. В. – М. : ГЭОТАР-Медиа, 2021. - 672 с. - ISBN 978-5-9704-6211-9. - Текст : электронный // ЭБС "Консультант студента" : [сайт]. - URL: <a href="https://www.studentlibrary.ru/book/ISBN9785970462119.htm">https://www.studentlibrary.ru/book/ISBN9785970462119.htm</a> 1
	Женщина 70 лет впервые обратилась к врачу-стоматологу с жалобами на	Направить к врачу-онкологу для	Хирургическая стоматология :

<p>незаживающую «болячку» в подглазничной области справа. Появилась она около 2 месяцев назад, связывает с укусом насекомого, сама лечила чистотелом, внутренним салом, однако болячка меняла форму и увеличивалась в размере.</p> <p>При внешнем осмотре обращает на себя внимание возвышающееся опухолевидное образование в подглазничной области справа блюдцеподобно-неправильной формы, в центре изъязвленное с корочками, 1,0×1,5 см, цвет насыщеннее цвета окружающей кожи. При пальпации новообразование безболезненное, плотное в основании, ограничено подвижное. Регионарные лимфатические узлы не пальпируются. Рот открывает в полном объеме, 4,5 см. Слизистая оболочка рта розовая, влажная, без патологических элементов. Прикус ортогнатический. Зубные ряды полные благодаря несъемным ортопедическим конструкциям. Какова тактика врача-стоматолога при установлении вышеназванного диагноза?</p>	<p>проведения цитологического исследования соскоба с новообразования с целью верификации диагноза.</p>	<p>учебник / под ред. Тарасенко С. В. – М. : ГЭОТАР-Медиа, 2021. - 672 с. - ISBN 978-5-9704-6211-9. - Текст : электронный // ЭБС "Консультант студента" : [сайт]. - URL: <a href="https://www.studentlibrary.ru/book/ISBN9785970462119.htm">https://www.studentlibrary.ru/book/ISBN9785970462119.htm</a></p> <p>1</p>
<p>Женщина 70 лет впервые обратилась к врачу-стоматологу с жалобами на незаживающую «болячку» в подглазничной области справа. Появилась она около 2 месяцев назад, связывает с укусом насекомого, сама лечила чистотелом, внутренним салом, однако болячка меняла форму и увеличивалась в размере.</p> <p>При внешнем осмотре обращает на себя внимание возвышающееся опухолевидное образование в подглазничной области справа блюдцеподобно-неправильной формы, в центре изъязвленное с корочками, 1,0×1,5 см, цвет насыщеннее цвета окружающей кожи. При пальпации новообразование безболезненное,</p>	<p>Хирургический метод – иссечение новообразования в пределах здоровых тканей с пластикой местными тканями под местным обезболиванием в условиях операционной стоматологической поликлиники. Операционный материал направляется в онкологическое учреждение на патогистологическое исследование (ПГИ – эксцизионная биопсия).</p> <p>2. По результатам цитологического</p>	<p>Хирургическая стоматология : учебник / под ред. Тарасенко С. В. – М. : ГЭОТАР-Медиа, 2021. - 672 с. - ISBN 978-5-9704-6211-9. - Текст : электронный // ЭБС "Консультант студента" : [сайт]. - URL: <a href="https://www.studentlibrary.ru/book/ISBN9785970462119.htm">https://www.studentlibrary.ru/book/ISBN9785970462119.htm</a></p> <p>1</p>

	<p>плотное в основании, ограниченно подвижное. Регионарные лимфатические узлы не пальпируются. Рот открывает в полном объеме, 4,5 см. Слизистая оболочка рта розовая, влажная, без патологических элементов. Прикус ортогнатический. Зубные ряды полные благодаря несъемным ортопедическим конструкциям. Предложите варианты лечения предполагаемой нозологии.</p>	<p>исследования (базалиома) – лучевое лечение: близкофокусная рентгенотерапия, которая назначается врачом-радиологом онкологического учреждения.</p>	
	<p>Женщина 70 лет впервые обратилась к врачу-стоматологу с жалобами на незаживающую «болячку» в подглазничной области справа. Появилась она около 2 месяцев назад, связывает с укусом насекомого, сама лечила чистотелом, внутренним салом, однако болячка меняла форму и увеличивалась в размере. При внешнем осмотре обращает на себя внимание возвышающееся опухолевидное образование в подглазничной области справа блюдцеподобно-неправильной формы, в центре изъязвленное с корочками, 1,0×1,5 см, цвет насыщеннее цвета окружающей кожи. При пальпации новообразование безболезненное, плотное в основании, ограниченно подвижное. Регионарные лимфатические узлы не пальпируются. Рот открывает в полном объеме, 4,5 см. Слизистая оболочка рта розовая, влажная, без патологических элементов. Прикус ортогнатический. Зубные ряды полные благодаря несъемным ортопедическим конструкциям. Какие дополнительные методы обследования целесообразно провести на долечebном этапе?</p>	<ul style="list-style-type: none"> <li>- флюорография.</li> <li>- общий анализ крови, мочи. Кровь на RW, ВИЧ, гепатиты.</li> <li>- ЭКГ и заключение врача-терапевта участкового о возможности проведения специализированного лечения.</li> </ul>	<p>Хирургическая стоматология : учебник / под ред. Тарасенко С. В. – М. : ГЭОТАР-Медиа, 2021. - 672 с. - ISBN 978-5-9704-6211-9. - Текст : электронный // ЭБС "Консультант студента" : [сайт]. - URL: <a href="https://www.studentlibrary.ru/book/ISBN9785970462119.htm">https://www.studentlibrary.ru/book/ISBN9785970462119.htm</a> 1</p>
	<p>Женщина 70 лет впервые обратилась к врачу-стоматологу с жалобами на незаживающую «болячку» в подглазничной области справа. Появилась она около 2 месяцев</p>	<p>Нуждается. После вышеописанного лечения она будет входить в 3 группу диспансеризации</p>	<p>Хирургическая стоматология : учебник / под ред. Тарасенко С. В. – М. : ГЭОТАР-</p>

	<p>назад, связывает с укусом насекомого, сама лечила чистотелом, внутренним салом, однако болячка меняла форму и увеличивалась в размере.</p> <p>При внешнем осмотре обращает на себя внимание возвышающееся опухолевидное образование в подглазничной области справа блюдцеподобно-неправильной формы, в центре изъязвленное с корочками, 1,0×1,5 см, цвет насыщеннее цвета окружающей кожи. При пальпации новообразование безболезненное, плотное в основании, ограниченно подвижное. Регионарные лимфатические узлы не пальпируются. Рот открывает в полном объёме, 4,5 см. Слизистая оболочка рта розовая, влажная, без патологических элементов. Прикус ортогнатический. Зубные ряды полные благодаря несъёмным ортопедическим конструкциям. Нуждается ли больная в диспансерном наблюдении после лечения? Если да, то к какой группе она относится, и каким специалистом наблюдается?</p>	<p>онкостоматологических больных. Диспансерное наблюдение этой больной будет проводить врач-онколог.</p>	<p>Медиа, 2021. - 672 с. - ISBN 978-5-9704-6211-9. - Текст : электронный // ЭБС "Консультант студента" : [сайт]. - URL: <a href="https://www.studentlibrary.ru/book/ISBN9785970462119.html">https://www.studentlibrary.ru/book/ISBN9785970462119.html</a></p>
--	---	--	---

#### Вопросы с развёрнутым ответом

№	Содержание задания	Правильный ответ	Источник
	<p>Особенности огнестрельных ранений верхней челюсти определяются её анатомическими признаками:</p>	<ol style="list-style-type: none"> <li>1. тонкие стенки верхней челюсти;</li> <li>2. наличие контрфорсов;</li> <li>3. наличие мощного альвеолярного отростка;</li> <li>4. наличие верхнечелюстной пазухи, сообщающейся с полостью носа;</li> <li>5. тесная связь верхней челюсти с костями скуловой, лба, носа, решётчатой, клиновидной и слёзной.</li> </ol>	<p>Хирургическая стоматология : учебник / под ред. Тарасенко С. В. – М. : ГЭОТАР-Медиа, 2021. - 672 с. - ISBN 978-5-9704-6211-9. - Текст : электронный // ЭБС "Консультант студента" : [сайт]. - URL: <a href="https://www.studentlibrary.ru/book/IS">https://www.studentlibrary.ru/book/IS</a></p>

			BN9785970462119.html
	Проток околоушной слюнной железы открывается на слизистой оболочке:	щеки	Хирургическая стоматология : учебник / под ред. Тарасенко С. В. – М. : ГЭОТАР-Медиа, 2021. - 672 с. - ISBN 978-5-9704-6211-9. - Текст : электронный // ЭБС "Консультант студента" : [сайт]. - URL: <a href="https://www.studentlibrary.ru/book/ISBN9785970462119.html">https://www.studentlibrary.ru/book/ISBN9785970462119.html</a>
	Проток околоушной слюнной железы открывается на уровне:	верхнего первого моляра	Хирургическая стоматология : учебник / под ред. Тарасенко С. В. – М. : ГЭОТАР-Медиа, 2021. - 672 с. - ISBN 978-5-9704-6211-9. - Текст : электронный // ЭБС "Консультант студента" : [сайт]. - URL: <a href="https://www.studentlibrary.ru/book/ISBN9785970462119.html">https://www.studentlibrary.ru/book/ISBN9785970462119.html</a>
	Для объективного подтверждения ксеростомии используют:	сиалометрию	Хирургическая стоматология : учебник / под ред. Тарасенко С. В. – М. : ГЭОТАР-Медиа, 2021. - 672 с. - ISBN 978-5-9704-6211-9. - Текст : электронный // ЭБС "Консультант студента" : [сайт]. - URL:

			<a href="https://www.studentlibrary.ru/book/ISBN9785970462119.html">https://www.studentlibrary.ru/book/ISBN9785970462119.html</a>
	Йодолипол — это:	жирорастворимое контрастное вещество;	Хирургическая стоматология : учебник / под ред. Тарасенко С. В. – М. : ГЭОТАР-Медиа, 2021. - 672 с. - ISBN 978-5-9704-6211-9. - Текст : электронный // ЭБС "Консультант студента" : [сайт]. - URL: <a href="https://www.studentlibrary.ru/book/ISBN9785970462119.html">https://www.studentlibrary.ru/book/ISBN9785970462119.html</a>

ОПК-5 Способен назначать лечение пациентам при заболеваниях и (или) состояниях, контролировать его эффективность и безопасность

Результаты освоения ОП (компетенции)	Результаты обучения по дисциплине
	ИД ОПК – 3 Навыки
ОПК-5 Способен назначать лечение пациентам при заболеваниях и (или) состояниях, контролировать его эффективность и безопасность	Навыки оценки результатов медицинских вмешательств, в том числе хирургических, у пациентов с заболеваниями и (или) состояниями, в том числе с травмой, челюстно-лицевой области

Задания закрытого типа

№	Содержание задания	Правильный ответ	Источник
Выберите один правильный ответ			
1.	Секвестрэктомия при хроническом остеомиелите показана в период: физиолечения формирования секвестра	С) сформировавшегося секвестра	Базилян Э. А. Хирургия полости рта : учебник / Базилян Э. А. [и

	сформировавшегося секвестра антибактериальной терапии реабилитации		др. ] – М. : ГЭОТАР-Медиа, 2019. - 640 с. – Текст : электронный // ЭБС "Консультант студента" : [сайт]. - URL : <a href="https://www.studentlibrary.ru/book/ISBN9785970450130.html">https://www.studentlibrary.ru/book/ISBN9785970450130.html</a>
2.	При лечении острого остеомиелита челюсти необходимо провести: А) периостотомию с двух сторон альвеолярного отростка Б) периостотомию с одной стороны альвеолярного отростка В) секвестрэктомию Г) резекцию верхушки корня причинного зуба Д) цистэктомию	А) периостотомию с двух сторон альвеолярного отростка	Базикян Э. А. Хирургия полости рта : учебник / Базикян Э. А. [и др. ] – М. : ГЭОТАР-Медиа, 2019. - 640 с. – Текст : электронный // ЭБС "Консультант студента" : [сайт]. - URL : <a href="https://www.studentlibrary.ru/book/ISBN9785970450130.html">https://www.studentlibrary.ru/book/ISBN9785970450130.html</a>
	Выберите несколько правильных ответов		
1.	Причиной развития травматического остеомиелита челюстей является: А) возраст больного Б) острый лимфаденит В) травма плохо изготовленным протезом Г) зуб или корень зуба в линии перелома Д) сила и направление повреждающего фактора	Г) зуб или корень зуба в линии перелома Д) сила и направление повреждающего фактора	Базикян Э. А. Хирургия полости рта : учебник / Базикян Э. А. [и др. ] – М. : ГЭОТАР-Медиа, 2019. - 640 с. – Текст : электронный // ЭБС "Консультант студента" : [сайт]. - URL : <a href="https://www.studentlibrary.ru/book/ISBN9785970450130.html">https://www.studentlibrary.ru/book/ISBN9785970450130.html</a>
2.	Какие шины применяют при лечении переломов челюстей: А) гнутые из алюминиевой проволоки; Б) шины из быстротвердеющих пластмасс; В) стандартные шины назубные	А) гнутые из алюминиевой проволоки; В) стандартные шины назубные ленточные;	Базикян Э. А. Хирургия полости рта : учебник / Базикян Э. А. [и др. ] – М. : ГЭОТАР-Медиа, 2019. - 640 с. –

	ленточные; Г) сочетание проволочных шин с быстро твердеющими пластмассовыми; Д) шина Ванкевич.		Текст : электронный // ЭБС "Консультант студента" : [сайт]. - URL : <a href="https://www.studentlibrary.ru/book/ISBN9785970450130.html">https://www.studentlibrary.ru/book/ISBN9785970450130.htm</a> 1
	Установите последовательность/Сопоставьте понятия		
1.	В зависимости от сроков хирургического вмешательства различают: раннюю ПХО отсроченную ПХО позднюю ПХО  А) (проводится до 48 ч); Б) (проводится до 24 ч с момента ранения) В) (проводится спустя 48 ч после ранения).	1Б 2А 3В	Базикян Э. А. Хирургия полости рта : учебник / Базикян Э. А. [и др. ] – М. : ГЭОТАР-Медиа, 2019. - 640 с. – Текст : электронный // ЭБС "Консультант студента" : [сайт]. - URL : <a href="https://www.studentlibrary.ru/book/ISBN9785970450130.html">https://www.studentlibrary.ru/book/ISBN9785970450130.htm</a> 1

Задания открытого типа

Ситуационные задачи/кейсы

№	Содержание задания	Правильный ответ	Источник
	Больной, 20 лет, доставлен с жалобами на сильные боли в подбородочной области, начавшиеся утром и сопровождавшиеся потрясающим ознобом, подъемом температуры тела до 40,00С. При поступлении: температура тела 39,50С. Состояние тяжелое. Отек мягких тканей нижней губы и подбородочной области. Кожа этой области в цвете не изменена, собирается в складку. Пальпация безболезненна. Подчелюстные лимфоузлы увеличены с обеих сторон, пальпация их болезненна. В полости рта имеется коллатеральный отек околочелюстных мягких тканей с язычной и вестибулярной сторон	Предварительный диагноз: острый одонтогенный остеомиелит нижней челюсти подбородочной области.	Базикян Э. А. Хирургия полости рта : учебник / Базикян Э. А. [и др. ] – М. : ГЭОТАР-Медиа, 2019. - 640 с. – Текст : электронный // ЭБС "Консультант студента" : [сайт]. - URL : <a href="https://www.studentlibrary.ru/book/ISBN9785970450130.html">https://www.studentlibrary.ru/book/ISBN9785970450130.htm</a> 1

	<p>альвеолярной части в переднем отделе нижней челюсти. На слизистой оболочке красной каймы нижней губы справа имеется образование округлой формы, выступающее над красной каймой, синюшного цвета, мягкое, безболезненное. Больного не беспокоит, отмечает медленный рост образования. Поставьте предварительный диагноз.</p>		
	<p>Больной, 20 лет, доставлен с жалобами на сильные боли в подбородочной области, начавшиеся утром и сопровождавшиеся потрясающим ознобом, подъемом температуры тела до 40,00С. При поступлении: температура тела 39,50С. Состояние тяжелое. Отек мягких тканей нижней губы и подбородочной области. Кожа этой области в цвете не изменена, собирается в складку. Пальпация безболезненна. Подчелюстные лимфоузлы увеличены с обеих сторон, пальпация их болезненна. В полости рта имеется коллатеральный отек окологлазничных мягких тканей с язычной и вестибулярной сторон альвеолярной части в переднем отделе нижней челюсти. На слизистой оболочке красной каймы нижней губы справа имеется образование округлой формы, выступающее над красной каймой, синюшного цвета, мягкое, безболезненное. Больного не беспокоит, отмечает медленный рост образования. Какие дополнительные сведения необходимы для постановки окончательного диагноза?</p>	<p>Для постановки окончательного диагноза надо определить состояние зубов в очаге воспаления: болезненность при перкуссии, подвижность, наличие кариозных полостей, состояние окологлазничных мягких тканей в области верхней челюсти слева, цвет, при пальпации следует определить наличие болезненности и участков флюктуации, общий анализ крови и мочи.</p>	<p>Базикян Э. А. Хирургия полости рта : учебник / Базикян Э. А. [и др. ] – М. : ГЭОТАР-Медиа, 2019. - 640 с. – Текст : электронный // ЭБС "Консультант студента" : [сайт]. - URL : <a href="https://www.studentlibrary.ru/book/ISBN9785970450130.html">https://www.studentlibrary.ru/book/ISBN9785970450130.html</a></p>
	<p>Больной, 20 лет, доставлен с жалобами на сильные боли в подбородочной области, начавшиеся утром и сопровождавшиеся потрясающим ознобом, подъемом температуры тела до 40,00С. При поступлении: температура тела 39,50С. Состояние тяжелое. Отек мягких тканей нижней губы и подбородочной области. Кожа этой</p>	<p>План лечения: удаление причинных разрушенных зубов в области воспаления, вскрытие абсцессов с вестибулярной и язычной сторон альвеолярного отростка нижней челюсти слева и дренирование ран.</p>	<p>Базикян Э. А. Хирургия полости рта : учебник / Базикян Э. А. [и др. ] – М. : ГЭОТАР-Медиа, 2019. - 640 с. – Текст : электронный // ЭБС "Консультант студента" : [сайт]. -</p>

	<p>области в цвете не изменена, собирается в складку. Пальпация безболезненна. Подчелюстные лимфоузлы увеличены с обеих сторон, пальпация их болезненна. В полости рта имеется коллатеральный отек окологлазничных мягких тканей с язычной и вестибулярной сторон альвеолярной части в переднем отделе нижней челюсти. На слизистой оболочке красной каймы нижней губы справа имеется образование округлой формы, выступающее над красной каймой, синюшного цвета, мягкое, безболезненное. Больного не беспокоит, отмечает медленный рост образования. Составьте план лечения.</p>	<p>Госпитализация больного. Лечение комплексное. Назначается противовоспалительная, дезинтоксикационная, дегидратационная терапии, витаминотерапия, симптоматическое лечение, терапия гипербарической оксигенацией.</p>	<p>URL : <a href="https://www.studentlibrary.ru/book/ISBN9785970450130.html">https://www.studentlibrary.ru/book/ISBN9785970450130.html</a> 1</p>
	<p>Больной, 20 лет, доставлен с жалобами на сильные боли в подбородочной области, начавшиеся утром и сопровождавшиеся потрясающим ознобом, подъемом температуры тела до 40,00С. При поступлении: температура тела 39,50С. Состояние тяжелое. Отек мягких тканей нижней губы и подбородочной области. Кожа этой области в цвете не изменена, собирается в складку. Пальпация безболезненна. Подчелюстные лимфоузлы увеличены с обеих сторон, пальпация их болезненна. В полости рта имеется коллатеральный отек окологлазничных мягких тканей с язычной и вестибулярной сторон альвеолярной части в переднем отделе нижней челюсти. На слизистой оболочке красной каймы нижней губы справа имеется образование округлой формы, выступающее над красной каймой, синюшного цвета, мягкое, безболезненное. Больного не беспокоит, отмечает медленный рост образования. Какие данные являются несущественными? Имеют ли они значение для составления плана лечения больного?</p>	<p>Несущественным признаком является имеющееся новообразование на слизистой оболочке красной каймы нижней губы справа. Для составления плана лечения остеомиелита подбородочного отдела нижней челюсти оно значения не имеет.</p>	<p>Базикян Э. А. Хирургия полости рта : учебник / Базикян Э. А. [и др.] – М. : ГЭОТАР-Медиа, 2019. - 640 с. – Текст : электронный // ЭБС "Консультант студента" : [сайт]. - URL : <a href="https://www.studentlibrary.ru/book/ISBN9785970450130.html">https://www.studentlibrary.ru/book/ISBN9785970450130.html</a> 1</p>

	<p>Больной, 20 лет, доставлен с жалобами на сильные боли в подбородочной области, начавшиеся утром и сопровождавшиеся потрясающим ознобом, подъемом температуры тела до 40,00С. При поступлении: температура тела 39,50С. Состояние тяжелое. Отек мягких тканей нижней губы и подбородочной области. Кожа этой области в цвете не изменена, собирается в складку. Пальпация безболезненна. Подчелюстные лимфоузлы увеличены с обеих сторон, пальпация их болезненна. В полости рта имеется коллатеральный отек окологубных мягких тканей с язычной и вестибулярной сторон альвеолярной части в переднем отделе нижней челюсти. На слизистой оболочке красной каймы нижней губы справа имеется образование округлой формы, выступающее над красной каймой, синюшного цвета, мягкое, безболезненное. Больного не беспокоит, отмечает медленный рост образования.</p> <p>Как осуществляется диспансеризация и реабилитация пациентов с данной патологией. Какова тактика обучения пациента основным гигиеническим мероприятиям оздоровительного характера и мероприятиям, направленным на предупреждение возникновения и (или) распространения стоматологических заболеваний, их раннюю диагностику, выявление причин и условий их возникновения и развития.</p>	<p>Реабилитационные мероприятия направлены на раннее восстановление после хирургического вмешательства. Необходима санация полости рта для профилактики развития гнойно-воспалительных заболеваний челюстно-лицевой области.</p>	<p>Базикян Э. А. Хирургия полости рта : учебник / Базикян Э. А. [и др.] – М. : ГЭОТАР-Медиа, 2019. - 640 с. – Текст : электронный // ЭБС "Консультант студента" : [сайт]. - URL : <a href="https://www.studentlibrary.ru/book/ISBN9785970450130.htm">https://www.studentlibrary.ru/book/ISBN9785970450130.htm</a></p> <p>1</p>
--	---	--	--

Вопросы с развёрнутым ответом

№	Содержание задания	Правильный ответ	Источник
	Направленная тканевая регенерация	Создание оптимальных условий для роста и созревания (развития) органотипичной костной	Базикян Э. А. Хирургия полости рта : учебник / Базикян Э. А. [и

		ткани в области костных дефектов с применением мембранной техники	др. ] – М. : ГЭОТАР-Медиа, 2019. - 640 с. – Текст : электронный // ЭБС "Консультант студента" : [сайт]. - URL : <a href="https://www.studentlibrary.ru/book/ISBN9785970450130.html">https://www.studentlibrary.ru/book/ISBN9785970450130.html</a>
	Периимплантит – это	Прогрессирующая резорбция окружающей имплантат костной ткани, вызванная и сопровождающаяся воспалительным процессом в мягких тканях окружающих имплантат.	Базикян Э. А. Хирургия полости рта : учебник / Базикян Э. А. [и др. ] – М. : ГЭОТАР-Медиа, 2019. - 640 с. – Текст : электронный // ЭБС "Консультант студента" : [сайт]. - URL : <a href="https://www.studentlibrary.ru/book/ISBN9785970450130.html">https://www.studentlibrary.ru/book/ISBN9785970450130.html</a>
	К дополнительным методам исследования для уточнения диагноза «злокачественное новообразование челюстно-лицевой области» относится	цитологический	Базикян Э. А. Хирургия полости рта : учебник / Базикян Э. А. [и др. ] – М. : ГЭОТАР-Медиа, 2019. - 640 с. – Текст : электронный // ЭБС "Консультант студента" : [сайт]. - URL : <a href="https://www.studentlibrary.ru/book/ISBN9785970450130.html">https://www.studentlibrary.ru/book/ISBN9785970450130.html</a>
	Симптомами саркомы верхней челюсти является	сукровичное выделение из носа экзофтальм	Базикян Э. А. Хирургия полости рта : учебник / Базикян Э. А. [и др. ] – М. :

			ГЭОТАР-Медиа, 2019. - 640 с. – Текст : электронный // ЭБС "Консультант студента" : [сайт]. - URL : <a href="https://www.studentlibrary.ru/book/ISBN9785970450130.html">https://www.studentlibrary.ru/book/ISBN9785970450130.html</a>
	Ранними симптомами периферических сарком челюстей являются	деформация челюсти, подвижности зубов	Базилян Э. А. Хирургия полости рта : учебник / Базилян Э. А. [и др. ] – М. : ГЭОТАР-Медиа, 2019. - 640 с. – Текст : электронный // ЭБС "Консультант студента" : [сайт]. - URL : <a href="https://www.studentlibrary.ru/book/ISBN9785970450130.html">https://www.studentlibrary.ru/book/ISBN9785970450130.html</a>

ОПК-6 Способен проводить и контролировать эффективность мероприятий по медицинской реабилитации при заболеваниях и (или) состояниях, в том числе при реализации индивидуальных программ реабилитации или абилитации инвалидов

Результаты освоения ОП (компетенции)	Результаты обучения по дисциплине
	ИД ОПК-1 знать
ОПК-6 Способен проводить и контролировать эффективность мероприятий по медицинской реабилитации при заболеваниях и (или) состояниях, в том числе при реализации индивидуальных программ реабилитации или абилитации инвалидов	Методы медицинской реабилитации пациентов с заболеваниями и (или) состояниями, в том числе травмой, челюстно-лицевой области

Задания закрытого типа

№	Содержание задания	Правильный ответ	Источник
Выберите один правильный ответ			
1.	Вакуум-терапия при пародонтите оказывает действие 1) антигистаминное; 2) диссимилирующее; 3) обезболивающее; 4) рассасывающее.	2) диссимилирующее;	Кулаков А. А. Хирургическая стоматология : национальное руководство / под ред. Кулакова А. А. – М. : ГЭОТАР-Медиа, 2021. - 408 с. – Текст : электронный // ЭБС "Консультант студента" : [сайт]. - URL : <a href="https://www.studentlibrary.ru/book/ISBN9785970460016.htm">https://www.studentlibrary.ru/book/ISBN9785970460016.htm</a>
2.	Система мероприятий, направленных на уменьшение количества микроорганизмов в операционном поле, ране А) Асептика Б) Антисептика В) Дезинфекция	Б) Антисептика	Кулаков А. А. Хирургическая стоматология : национальное руководство / под ред. Кулакова А. А. – М. : ГЭОТАР-Медиа, 2021. - 408 с. – Текст : электронный // ЭБС "Консультант студента" : [сайт]. - URL : <a href="https://www.studentlibrary.ru/book/ISBN9785970460016.htm">https://www.studentlibrary.ru/book/ISBN9785970460016.htm</a>
Выберите несколько правильных ответов			
1.	В стоматологии используют 1) большую аутогемотерапию; 2) малую аутогемотерапию; 3) местное применение озонкислородной газовой смеси; 4) общую озонотерапию.	1) большую аутогемотерапию; 2) малую аутогемотерапию; 3) местное применение озонкислородной газовой смеси;	Кулаков А. А. Хирургическая стоматология : национальное руководство / под ред. Кулакова А. А. – М. : ГЭОТАР-Медиа, 2021. - 408 с. – Текст : электронный // ЭБС "Консультант студента" : [сайт]. - URL :

			<a href="https://www.studentlibrary.ru/book/ISBN9785970460016.htm">https://www.studentlibrary.ru/book/ISBN9785970460016.htm</a> 1
	Установите последовательность/Сопоставьте понятия		
1.	Для коррекции ионного состава при пародонтите назначают электрофорез 1) аскорбиновой кислоты и витамина Р; 2) меди; 3) танина; 4) цинка.	1) аскорбиновой кислоты и витамина Р;	Кулаков А. А. Хирургическая стоматология : национальное руководство / под ред. Кулакова А. А. – М. : ГЭОТАР-Медиа, 2021. - 408 с. – Текст : электронный // ЭБС "Консультант студента" : [сайт]. - URL : <a href="https://www.studentlibrary.ru/book/ISBN9785970460016.htm">https://www.studentlibrary.ru/book/ISBN9785970460016.htm</a> 1

Задания открытого типа

Ситуационные задачи/кейсы

№	Содержание задания	Правильный ответ	Источник
	Родители пациента М., возрастом 15 лет, страдающего болезнью Дауна обратились в поликлинику по поводу санации полости рта их сыну. После осмотра, который сопровождался значительными трудностями, удалось установить, что пациенту необходимо лечить множественный кариес зубов и удалить пять разрушенных зубов по поводу хронического периодонтита. Какой вид обезболивания Вы выберете для проведения санации полости рта у данного пациента? А) инфильтрационное обезболивание, Б) проводниковое обезболивание, В) общее обезболивание.	В) общее обезболивание.	Кулаков А. А. Хирургическая стоматология : национальное руководство / под ред. Кулакова А. А. – М. : ГЭОТАР-Медиа, 2021. - 408 с. – Текст : электронный // ЭБС "Консультант студента" : [сайт]. - URL : <a href="https://www.studentlibrary.ru/book/ISBN9785970460016.htm">https://www.studentlibrary.ru/book/ISBN9785970460016.htm</a> 1
	Родители пациента М., возрастом 15	Б) в условиях	Кулаков А. А.

	<p>лет, страдающего болезнью Дауна обратились в поликлинику по поводу санации полости рта их сыну. После осмотра, который сопровождался значительными трудностями, удалось установить, что пациенту необходимо лечить множественный кариес зубов и удалить пять разрушенных зубов по поводу хронического периодонтита.</p> <p>В каких условиях и кем должно проводиться данный вид обезболивания?</p> <p>А) в амбулаторно-поликлинических условиях врачом-стоматологом,  Б) в условиях стационара анестезиологом-реаниматологом</p>	<p>стационара анестезиологом-реаниматологом</p>	<p>Хирургическая стоматология : национальное руководство / под ред. Кулакова А. А. – М. : ГЭОТАР-Медиа, 2021. - 408 с. – Текст : электронный // ЭБС "Консультант студента" : [сайт]. - URL : <a href="https://www.studentlibrary.ru/book/ISBN9785970460016.htm">https://www.studentlibrary.ru/book/ISBN9785970460016.htm</a> 1</p>
	<p>Пациент 37 лет, в анамнезе аллергия на анилиновые красители. Через 20 минут после местной анестезии лидокаином в стоматологическом кресле, почувствовал: интенсивный зуд всей поверхности кожи; затем на коже появились гиперемированные участки сыпи, выступающие над ее поверхностью. При этом отмечалось: нарастающая слабость, головокружение и головная боль, тошнота, повышение температуры тела – 37,5 °С, АД 100/60 мм.рт. ст., ЧСС 100 в мин., ЧД 20 экс. в мин. После проведенной неотложной терапии все явления исчезли. Назовите причину, которая могла вызвать данные симптомы?</p> <p>А) гипертонический криз  Б) развивающийся обморок  В) острая крапивница  Г) острый отек Квинке</p>	<p>В) острая крапивница</p>	<p>Кулаков А. А. Хирургическая стоматология : национальное руководство / под ред. Кулакова А. А. – М. : ГЭОТАР-Медиа, 2021. - 408 с. – Текст : электронный // ЭБС "Консультант студента" : [сайт]. - URL : <a href="https://www.studentlibrary.ru/book/ISBN9785970460016.htm">https://www.studentlibrary.ru/book/ISBN9785970460016.htm</a> 1</p>
	<p>Пациент 37 лет, в анамнезе аллергия на анилиновые красители. Через 20 минут после местной анестезии лидокаином в стоматологическом кресле, почувствовал: интенсивный зуд всей поверхности кожи; затем на коже появились гиперемированные участки сыпи, выступающие над ее поверхностью. При этом отмечалось: нарастающая слабость, головокружение и головная боль, тошнота, повышение температуры</p>	<p>Д) немедленное прекращение введения препарата вызвавшего реакцию, антигистаминные препараты, глюкокортикоиды и возможно сосудосуживающие средства.</p>	<p>Кулаков А. А. Хирургическая стоматология : национальное руководство / под ред. Кулакова А. А. – М. : ГЭОТАР-Медиа, 2021. - 408 с. – Текст : электронный // ЭБС "Консультант студента" : [сайт]. -</p>

	<p>тела – 37,5 °С, АД 100/60 мм.рт. ст., ЧСС 100 в мин., ЧД 20 экс. в мин. После проведенной неотложной терапии все явления исчезли. Какие меры неотложной помощи следует предпринять?</p> <p>А) немедленное прекращение введения препарата вызвавшего реакцию  Б) антигистаминные препараты  В) антигистаминные препараты и глюкокортикоиды  Г) антигистаминные препараты и сосудосуживающие средства  Д) немедленное прекращение введения препарата вызвавшего реакцию, антигистаминные препараты, глюкокортикоиды и возможно сосудосуживающие средства.</p>		<p>URL :  <a href="https://www.studentlibrary.ru/book/ISBN9785970460016.html">https://www.studentlibrary.ru/book/ISBN9785970460016.html</a>  1</p>
	<p>Пациент 37 лет, в анамнезе аллергия на анилиновые красители. Через 20 минут после местной анестезии лидокаином в стоматологическом кресле, почувствовал: интенсивный зуд всей поверхности кожи; затем на коже появились гиперемированные участки сыпи, выступающие над ее поверхностью. При этом отмечалось: нарастающая слабость, головокружение и головная боль, тошнота, повышение температуры тела – 37,5 °С, АД 100/60 мм.рт. ст., ЧСС 100 в мин., ЧД 20 экс. в мин. После проведенной неотложной терапии все явления исчезли. Чем, в наибольшей степени, опасно развитие подобного состояния?</p> <p>А) развитием коллапса,  Б) развитием инсульта,  В) развитием инфаркта миокарда,  Г) возможным развитием отека Квинке в области дыхательных путей и асфиксией.</p>	<p>Г) возможным развитием отека Квинке в области дыхательных путей и асфиксией.</p>	<p>Кулаков А. А. Хирургическая стоматология : национальное руководство / под ред. Кулакова А. А. – М. : ГЭОТАР-Медиа, 2021. - 408 с. – Текст : электронный // ЭБС "Консультант студента" : [сайт]. - URL :  <a href="https://www.studentlibrary.ru/book/ISBN9785970460016.html">https://www.studentlibrary.ru/book/ISBN9785970460016.html</a>  1</p>

Вопросы с развёрнутым ответом

№	Содержание задания	Правильный ответ	Источник
	Физиотерапия — это	раздел медицины,	Кулаков А. А.

		<p>который для лечения и профилактики заболеваний применяет природные физические факторы.</p>	<p>Хирургическая стоматология : национальное руководство / под ред. Кулакова А. А. – М. : ГЭОТАР-Медиа, 2021. - 408 с. – Текст : электронный // ЭБС "Консультант студента" : [сайт]. - URL : <a href="https://www.studentlibrary.ru/book/ISBN9785970460016.html">https://www.studentlibrary.ru/book/ISBN9785970460016.html</a></p>
	<p>Гальванизация - это</p>	<p>использование непрерывного постоянного электрического тока низкого напряжения (30-80В) и небольшой силы (до 50 мА) для лечебных целей.</p>	<p>Кулаков А. А. Хирургическая стоматология : национальное руководство / под ред. Кулакова А. А. – М. : ГЭОТАР-Медиа, 2021. - 408 с. – Текст : электронный // ЭБС "Консультант студента" : [сайт]. - URL : <a href="https://www.studentlibrary.ru/book/ISBN9785970460016.html">https://www.studentlibrary.ru/book/ISBN9785970460016.html</a></p>
	<p>Электрофорез - это</p>	<p>метод введение лекарственных веществ в ткани организма с помощью постоянного электрического тока.</p>	<p>Кулаков А. А. Хирургическая стоматология : национальное руководство / под ред. Кулакова А. А. – М. : ГЭОТАР-Медиа, 2021. - 408 с. – Текст : электронный // ЭБС "Консультант студента" : [сайт]. - URL :</p>

			<a href="https://www.studentlibrary.ru/book/ISBN9785970460016.html">https://www.studentlibrary.ru/book/ISBN9785970460016.html</a>
	Депозитив - это	медикаментозная обработка и пломбирование корневого канала медно-кальциевым гидроксидом при помощи постоянного электрического тока.	Кулаков А. А. Хирургическая стоматология : национальное руководство / под ред. Кулакова А. А. – М. : ГЭОТАР-Медиа, 2021. - 408 с. – Текст : электронный // ЭБС "Консультант студента" : [сайт]. - URL : <a href="https://www.studentlibrary.ru/book/ISBN9785970460016.html">https://www.studentlibrary.ru/book/ISBN9785970460016.html</a>
	Дарсонвализация– это	– применение высокочастотного (100-300кГц) переменного тока малой силы (0,015-0,02мА) и высокого напряжения (20кВ), дающего резко затухающий разряд, в лечебных целях	Кулаков А. А. Хирургическая стоматология : национальное руководство / под ред. Кулакова А. А. – М. : ГЭОТАР-Медиа, 2021. - 408 с. – Текст : электронный // ЭБС "Консультант студента" : [сайт]. - URL : <a href="https://www.studentlibrary.ru/book/ISBN9785970460016.html">https://www.studentlibrary.ru/book/ISBN9785970460016.html</a>

ОПК-6 Способен проводить и контролировать эффективность мероприятий по медицинской реабилитации при заболеваниях и (или) состояниях, в том числе при реализации индивидуальных программ реабилитации или абилитации инвалидов

Результаты освоения ОП (компетенции)	Результаты обучения по дисциплине
--------------------------------------	-----------------------------------

	ИД ОПК-2 уметь
ОПК-6 Способен проводить и контролировать эффективность мероприятий по медицинской реабилитации при заболеваниях и (или) состояниях, в том числе при реализации индивидуальных программ реабилитации или абилитации инвалидов	Разрабатывать план мероприятий по медицинской реабилитации пациентов с заболеваниями и (или) состояниями, в том числе с травмой, челюстно-лицевой области, в соответствии с действующим порядком организации медицинской реабилитации

Задания закрытого типа

№	Содержание задания	Правильный ответ	Источник
Выберите один правильный ответ			
1.	Для коррекции ионного состава при пародонтите назначают электрофорез 1) аскорбиновой кислоты и витамина Р; 2) меди; 3) танина; 4) цинка.	1) аскорбиновой кислоты и витамина Р;	Кулаков А. А. Хирургическая стоматология : национальное руководство / под ред. Кулакова А. А. – М. : ГЭОТАР-Медиа, 2021. - 408 с. – Текст : электронный // ЭБС "Консультант студента" : [сайт]. - URL : <a href="https://www.studentlibrary.ru/book/ISBN9785970460016.htm">https://www.studentlibrary.ru/book/ISBN9785970460016.htm</a> 1
2.	Для назначения дарсонвализации показанием является 1) герпес; 2) кандидоз; 3) кариес; 4) хронический рецидивирующий афтозный стоматит.	4) хронический рецидивирующий афтозный стоматит.	Кулаков А. А. Хирургическая стоматология : национальное руководство / под ред. Кулакова А. А. – М. : ГЭОТАР-Медиа, 2021. - 408 с. – Текст : электронный // ЭБС "Консультант студента" : [сайт]. - URL : <a href="https://www.studentlibrary.ru/book/ISBN">https://www.studentlibrary.ru/book/ISBN</a>

			9785970460016.htm 1
	Выберите несколько правильных ответов		
1.	До начала лазеротерапии стоматита необходимо исключить 1) аутоиммунные заболевания; 2) заболевания психики; 3) инфекционные заболевания; 4) онкологические заболевания.	4) онкологические заболевания.	Кулаков А. А. Хирургическая стоматология : национальное руководство / под ред. Кулакова А. А. – М. : ГЭОТАР-Медиа, 2021. - 408 с. – Текст : электронный // ЭБС "Консультант студента" : [сайт]. - URL : <a href="https://www.studentlibrary.ru/book/ISBN9785970460016.htm">https://www.studentlibrary.ru/book/ISBN9785970460016.htm</a> 1
2.	Максимальное поглощение энергии при УВЧ-терапии происходит 1) в ЦСЖ; 2) в костной ткани; 3) в крови; 4) в лимфе.	2) в костной ткани;	Кулаков А. А. Хирургическая стоматология : национальное руководство / под ред. Кулакова А. А. – М. : ГЭОТАР-Медиа, 2021. - 408 с. – Текст : электронный // ЭБС "Консультант студента" : [сайт]. - URL : <a href="https://www.studentlibrary.ru/book/ISBN9785970460016.htm">https://www.studentlibrary.ru/book/ISBN9785970460016.htm</a> 1
	Установите последовательность/Сопоставьте понятия		
1.	При лазерном облучении зубодесневых сосочков (при гингивите) применяют 1) контактную лабильную методику; 2) контактную стабильную или лабильную методику; 3) контактную стабильную методику; 4) методику облучения биологически активных точек; 5) сканирующую методику.	2) контактную стабильную или лабильную методику;	Кулаков А. А. Хирургическая стоматология : национальное руководство / под ред. Кулакова А. А. – М. : ГЭОТАР-Медиа, 2021. - 408 с. – Текст : электронный // ЭБС "Консультант студента" : [сайт]. - URL : <a href="https://www.studentl">https://www.studentl</a>

		ibrary.ru/book/ISBN 9785970460016.htm 1
--	--	---

Задания открытого типа

Ситуационные задачи/кейсы

№	Содержание задания	Правильный ответ	Источник
	<p>Пациентка 17 лет обратилась к стоматологу с жалобами на появление легкой болезненности при надавливании пальцем на альвеолярный отросток в области проекции корня зуба 22. Кроме этого, больной кажется, что зуб за последнее время слегка изменился в цвете. Других жалоб нет. Из анамнеза: два с половиной года назад была поставлена пломба из светоотверждаемого композита, после чего в течение некоторого времени пациентку беспокоила боль от температурных раздражителей. При осмотре: в зубе 22 имеется средней величины пломба на медиальной контактной поверхности. Эмаль у этого зуба, по сравнению с соседними, более тусклая. Перкуссия зуба слегка болезненная. При пальпации альвеолярного отростка в области проекции верхушки корня 22 отмечается незначительное утолщение костной ткани, умеренно болезненное. После проведения дополнительных методов обследования пациентке был поставлен диагноз: К.04.5 Хронический апикальный периодонтит, апикальная гранулёма.</p> <p>Задания:</p> <p>1) Какие исследования необходимо провести для уточнения диагноза. Какие показатели ожидаются.</p> <p>2) Какие физиотерапевтические</p>	<p>1) ЭОД, термодиагностику, рентгенографию. Показатели ЭОД находятся в пределах 100 мкА и выше, термодиагностика отрицательная, на рентгенограмме – очаг деструкции костной ткани.</p> <p>2) Ультразвуковая Обработка корневого канала.</p> <p>Для Оптимизации репаративных процессов в периапикальной области можно назначить лазер в проекции верхушки корня.</p> <p>3) УФО</p> <p>4) Карта больного, лечащегося в физиотерапевтическом кабинете 044/у.</p>	<p>Кулаков А. А. Хирургическая стоматология : национальное руководство / под ред. Кулакова А. А. – М. : ГЭОТАР-Медиа, 2021. - 408 с. – Текст : электронный // ЭБС "Консультант студента" : [сайт]. - URL : <a href="https://www.studentlibrary.ru/book/ISBN9785970460016.htm">https://www.studentlibrary.ru/book/ISBN9785970460016.htm</a> 1</p>

	<p>методы будут использоваться при лечении зуба 2.2.</p> <p>3) Каким оборудованием оснащается Физиотерапевтический кабинет обязательно согласно Приказу Министерства здравоохранения РФ от 13 ноября 2012 г. N 910н "Об утверждении Порядка оказания медицинской помощи детям со стоматологическими заболеваниями"</p> <p>4) Какую учетно-отчетную документацию заполняет врач-физиотерапевт</p>		
	<p>Больной 15 лет обратился с жалобами на изменение цвета зуба 1.1. Со слов больного около трёх лет назад зуб лечили по поводу кариеса.</p> <p>При осмотре: зуб 11 сероватого оттенка, на контактной поверхности пломба из композитного материала. Перкуссия безболезненная. На рентгенограмме разрезание с четкими контурами в области верхушки 11</p> <p>1) Поставьте диагноз. Какие исследования необходимо провести для уточнения диагноза до проведения рентгенографии. Какие показатели ожидаются.</p> <p>2) Какие физиотерапевтические методы будут использоваться при лечении зуба 1.1.</p>	<p>1) К.04.5 Хронический апикальный периодонтит, апикальная гранулёма. ЭОД, термодиагностику. Показатели ЭОД находятся в пределах 100 мкА и выше, термодиагностика отрицательная.</p> <p>2) Ультразвуковая обработка корневого канала. Для оптимизации репаративных процессов в периапикальной области можно назначить лазер в проекции верхушки корня.</p>	<p>Кулаков А. А. Хирургическая стоматология : национальное руководство / под ред. Кулакова А. А. – М. : ГЭОТАР-Медиа, 2021. - 408 с. – Текст : электронный // ЭБС "Консультант студента" : [сайт]. - URL : <a href="https://www.studentlibrary.ru/book/ISBN9785970460016.html">https://www.studentlibrary.ru/book/ISBN9785970460016.html</a></p>
	<p>Больной 14 лет обратился с жалобами на наличие белых пятен на зубах верхней челюсти, появившиеся после снятия ортодонтических конструкций. Около восьми месяцев носил брекет-систему. При осмотре на вестибулярных поверхностях в пришеечной области зубов 41; 42; 31; 32; 34 имеются белые пятна размером 2х3 мм, с шероховатой</p>	<p>1) К02.0. Кариес эмали, начальный кариес зубов 41; 42; 31; 32; 34 Это заболевание возникает при длительном локальном снижении рН мягкого зубного налета до 4,5 - 5,0. Основной фактор, деминерализующий эмаль зуба органические кислоты.</p>	<p>Кулаков А. А. Хирургическая стоматология : национальное руководство / под ред. Кулакова А. А. – М. : ГЭОТАР-Медиа, 2021. - 408 с. – Текст : электронный // ЭБС "Консультант студента" : [сайт]. -</p>

	<p>поверхностью.</p> <p>1) Поставьте диагноз. Каков патогенез возникновения пятен.</p> <p>2) Дефицит каких ионов в тканях зуба определяется при данном заболевании.</p> <p>3) Какие методы физиолечения применяют для лечения данных поражений зубов.</p>	<p>2) При кариесе в стадии пятна в эмали определяется дефицит ионов кальция и фтора.</p> <p>3) Электрофорез, ультрафонофорез 10% глюконата кальция и 1-2% фторида натрия</p>	<p>URL :  <a href="https://www.studentlibrary.ru/book/ISBN9785970460016.html">https://www.studentlibrary.ru/book/ISBN9785970460016.html</a></p>
	<p>Родители обратились с ребёнком 3 года с жалобами на высыпания в полости рта, сопровождающиеся резкой болезненностью при приеме пищи, разговоре, обильное слюноотделение, боль в поднижнечелюстной области. Заболевание сопровождается повышением температуры тела до 38°C, недомоганием, головной болью. Считает себя больным 5 дней. Высыпания появились в день обращения к врачу. Ранее заболеваний слизистой оболочки полости рта не отмечает. При осмотре: поднижнечелюстные лимфатические узлы увеличены и болезненны. Красная кайма губ сухая, покрыта единичными чешуйками. Слизистая оболочка полости рта ярко гиперемирована и отечна.</p> <p>На спинке языка, прикрепленной десне, твердом небе определяются точечные эрозии, покрытые фибринозным налетом, резко болезненные при пальпации. Десна гиперемирована, отечна. Гигиена полости рта неудовлетворительная. Лабораторное исследование препаратов показало наличие полиморфно-ядерных нейтрофилов в стадии некробиоза и гигантские многоядерные клетки.</p> <p>1) Поставьте диагноз. Какова этиология заболевания.</p> <p>2) Какие методы физиолечения применяют при данном заболевании.</p>	<p>1) В00.2. Острый герпетический стоматит. Возбудителем заболевания является вирус простого герпеса. Инфицирование происходит путем воздушно-капельным, контактно-бытовым путём.</p> <p>2) На элементы поражения в полости рта – лазер. На область лимфоузлов УВЧ. Противопоказания к УВЧ новообразования, заболевания крови, сердечно-сосудистая недостаточность, беременность, гипотония, тиреотоксикоз, лихорадочные состояния, наличие кардиостимулятора.</p>	<p>Кулаков А. А. Хирургическая стоматология : национальное руководство / под ред. Кулакова А. А. – М. : ГЭОТАР-Медиа, 2021. - 408 с. – Текст : электронный // ЭБС "Консультант студента" : [сайт]. - URL :  <a href="https://www.studentlibrary.ru/book/ISBN9785970460016.html">https://www.studentlibrary.ru/book/ISBN9785970460016.html</a></p>

	Какие противопоказания к проведению рекомендуемых физиопроцедур.		
--	--	--	--

Вопросы с развёрнутым ответом

№	Содержание задания	Правильный ответ	Источник
	Флюктуоризация - это	применение с лечебной целью переменного электрического тока с беспорядочно меняющейся силой, амплитудой и частотой колебаний (от 100 до 2000Гц).	Кулаков А. А. Хирургическая стоматология : национальное руководство / под ред. Кулакова А. А. – М. : ГЭОТАР-Медиа, 2021. - 408 с. – Текст : электронный // ЭБС "Консультант студента" : [сайт]. - URL : <a href="https://www.studentlibrary.ru/book/ISBN9785970460016.html">https://www.studentlibrary.ru/book/ISBN9785970460016.html</a>
	УВЧ-терапия	применение электрического поля ультравысокой частоты.	Кулаков А. А. Хирургическая стоматология : национальное руководство / под ред. Кулакова А. А. – М. : ГЭОТАР-Медиа, 2021. - 408 с. – Текст : электронный // ЭБС "Консультант студента" : [сайт]. - URL : <a href="https://www.studentlibrary.ru/book/ISBN9785970460016.html">https://www.studentlibrary.ru/book/ISBN9785970460016.html</a>
	Микроволновая терапия	применение переменных электромагнитных колебаний сверхвысокой частоты (2375МГц) при длине волны 12,5см.	Кулаков А. А. Хирургическая стоматология : национальное руководство / под

			ред. Кулакова А. А. – М. : ГЭОТАР-Медиа, 2021. - 408 с. – Текст : электронный // ЭБС "Консультант студента" : [сайт]. - URL : <a href="https://www.studentlibrary.ru/book/ISBN9785970460016.html">https://www.studentlibrary.ru/book/ISBN9785970460016.html</a>
	Ультрафиолетовое облучение	оказывает противовоспалительное, десенсибилизирующее, стимулирующее обменные процессы и регенерацию действие.	Кулаков А. А. Хирургическая стоматология : национальное руководство / под ред. Кулакова А. А. – М. : ГЭОТАР-Медиа, 2021. - 408 с. – Текст : электронный // ЭБС "Консультант студента" : [сайт]. - URL : <a href="https://www.studentlibrary.ru/book/ISBN9785970460016.html">https://www.studentlibrary.ru/book/ISBN9785970460016.html</a>
	Лазерная терапия	– использование излучаемых квантовыми генераторами электромагнитных волн	Кулаков А. А. Хирургическая стоматология : национальное руководство / под ред. Кулакова А. А. – М. : ГЭОТАР-Медиа, 2021. - 408 с. – Текст : электронный // ЭБС "Консультант студента" : [сайт]. - URL : <a href="https://www.studentlibrary.ru/book/ISBN9785970460016.html">https://www.studentlibrary.ru/book/ISBN9785970460016.html</a>

ОПК-7 Способен проводить в отношении пациентов медицинскую экспертизу

Результаты освоения ОП (компетенции)	Результаты обучения по дисциплине
	ИД ОПК-1 знать
ОПК-7 Способен проводить в отношении пациентов медицинскую экспертизу	Порядок выдачи листков нетрудоспособности

Задания закрытого типа

№	Содержание задания	Правильный ответ	Источник
Выберите один правильный ответ			
1.	Лечащий врач в амбулаторно-поликлиническом учреждении самостоятельно может выдать листок нетрудоспособности на срок: а) до 10 дней; б) до 15 дней; в) до 4 месяцев; г) до 6 месяцев	б) до 15 дней;	Хирургическая стоматология : учебник / В. В. Афанасьев [и др.] ; под общ. ред. В. В. Афанасьева. - 3-е изд., перераб. – М. : ГЭОТАР-Медиа, 2021. - 400 с. : ил. - 400 с. - ISBN 978-5-9704-6080-1. - Текст : электронный // ЭБС "Консультант студента" : [сайт]. - URL : <a href="https://prior.studentlibrary.ru/book/ISBN9785970460801.html">https://prior.studentlibrary.ru/book/ISBN9785970460801.html</a>
2.	Временная нетрудоспособность – это ... а) потеря трудоспособности, которая не более чем через год будет восстановлена; б) состояние здоровья человека, обусловленное заболеванием, травмой или другими причинами, когда невозможность полного или частичного выполнения профессиональной деятельности	в) нетрудоспособность вследствие заболевания, при которой человек не может и не должен выполнять никакую работу и нуждается в специальном лечебном режиме	Хирургическая стоматология : учебник / В. В. Афанасьев [и др.] ; под общ. ред. В. В. Афанасьева. - 3-е изд., перераб. – М. : ГЭОТАР-Медиа, 2021. - 400 с. : ил. - 400 с. - ISBN 978-5-9704-6080-1. -

	<p>может быть обратимой;</p> <p>в) нетрудоспособность вследствие заболевания, при которой человек не может и не должен выполнять никакую работу и нуждается в специальном лечебном режиме</p>		<p>Текст : электронный // ЭБС "Консультант студента" : [сайт]. - URL : <a href="https://prior.studentlibrary.ru/book/ISBN9785970460801.htm">https://prior.studentlibrary.ru/book/ISBN9785970460801.htm</a> 1</p>
	Выберите несколько правильных ответов		
1.	<p>Обязательное медицинское страхование в РФ:</p> <p>А) Один из видов личного страхования</p> <p>Б) Один из видов страхования ответственности</p> <p>В) Один из видов социального страхования</p>	<p>Б) Один из видов страхования ответственности</p> <p>В) Один из видов социального страхования</p>	<p>Хирургическая стоматология : учебник / В. В. Афанасьев [и др.] ; под общ. ред. В. В. Афанасьева. - 3-е изд., перераб. – М. : ГЭОТАР-Медиа, 2021. - 400 с. : ил. - 400 с. - ISBN 978-5-9704-6080-1. - Текст : электронный // ЭБС "Консультант студента" : [сайт]. - URL : <a href="https://prior.studentlibrary.ru/book/ISBN9785970460801.htm">https://prior.studentlibrary.ru/book/ISBN9785970460801.htm</a> 1</p>
2.	<p>Листок нетрудоспособности имеют право выдавать медицинские работники:</p> <p>А) учреждений переливания крови</p> <p>Б) врачи, занимающиеся медицинской практикой</p> <p>В) лечащие врачи амбулаторно-поликлинических учреждений</p>	<p>А) учреждений переливания крови</p> <p>В) лечащие врачи амбулаторно-поликлинических учреждений</p>	<p>Хирургическая стоматология : учебник / В. В. Афанасьев [и др.] ; под общ. ред. В. В. Афанасьева. - 3-е изд., перераб. – М. : ГЭОТАР-Медиа, 2021. - 400 с. : ил. - 400 с. - ISBN 978-5-9704-6080-1. - Текст : электронный // ЭБС "Консультант студента" : [сайт]. - URL : <a href="https://prior.studentlibrary.ru/book/ISBN9785970460801.htm">https://prior.studentlibrary.ru/book/ISBN9785970460801.htm</a> 1</p>

Задания открытого типа

Ситуационные задачи/кейсы

№	Содержание задания	Правильный ответ	Источник
	<p>Ночью в ГКБ № 20 города Москвы бригадой скорой помощи был доставлен пациент в очень тяжелом состоянии. В связи с обострением почечнокаменной болезни и стазом мочи он был срочно прооперирован. После операции больной был переведен в реанимационное отделение. На утренней пятиминутке выяснилось, что гражданин Н. вечером уже обращался за помощью в данную больницу несколькими часами ранее и получил отказ в предоставлении медицинской помощи в связи с тем, что он не является жителем г. Москвы и страховое свидетельство выдано по его месту жительства в городе Ставрополь.</p> <p>Какой основной принцип нарушил врач, отказавший изначально пациенту в оказание медицинской помощи?</p>	<p>В соответствии с Федеральным законом от 21 ноября 2011 г. № 323-ФЗ "Об основах охраны здоровья граждан в Российской Федерации", Федерального закона от 29 ноября 2010 г. № 326-ФЗ "Об обязательном медицинском страховании в Российской Федерации" и Конституцией РФ врач был обязан оказать медицинскую помощь, так как больной является гражданином РФ и имеет полис ОМС.</p>	<p>Хирургическая стоматология : учебник / В. В. Афанасьев [и др.] ; под общ. ред. В. В. Афанасьева. - 3-е изд., перераб. – М. : ГЭОТАР-Медиа, 2021. - 400 с. : ил. - 400 с. - ISBN 978-5-9704-6080-1. - Текст : электронный // ЭБС "Консультант студента" : [сайт]. - URL : <a href="https://prior.studentlibrary.ru/book/ISBN9785970460801.html">https://prior.studentlibrary.ru/book/ISBN9785970460801.html</a></p>
	<p>Ночью в ГКБ № 20 города Москвы бригадой скорой помощи был доставлен пациент в очень тяжелом состоянии. В связи с обострением почечнокаменной болезни и стазом мочи он был срочно прооперирован. После операции больной был переведен в реанимационное отделение. На утренней пятиминутке выяснилось, что гражданин Н. вечером уже обращался за помощью в данную больницу несколькими часами ранее и получил отказ в предоставлении медицинской помощи в связи с тем, что он не является жителем г. Москвы и страховое свидетельство выдано по его месту жительства в городе Ставрополь.</p> <p>Каковы могут быть действия гражданина в данной ситуации?</p>	<p>Таким образом, гражданин Н. может подать иск на возмещение причиненного ему материального и морального вреда в соответствии с Гражданским кодексом РФ.</p>	<p>Хирургическая стоматология : учебник / В. В. Афанасьев [и др.] ; под общ. ред. В. В. Афанасьева. - 3-е изд., перераб. – М. : ГЭОТАР-Медиа, 2021. - 400 с. : ил. - 400 с. - ISBN 978-5-9704-6080-1. - Текст : электронный // ЭБС "Консультант студента" : [сайт]. - URL : <a href="https://prior.studentlibrary.ru/book/ISBN9785970460801.html">https://prior.studentlibrary.ru/book/ISBN9785970460801.html</a></p>
	<p>Учащийся автодорожного ПТУ во время производственной практики обратился к врачу по поводу острого</p>	<p>Лечащий врач выдает листок нетрудоспособности на</p>	<p>Хирургическая стоматология : учебник / В. В.</p>

	<p>бронхита. Был нетрудоспособен в течение 15 дней Проведите экспертизу временной нетрудоспособности</p>	<p>весь срок заболевания, т.к. производственная практика приравнивается к работе.</p>	<p>Афанасьев [и др.] ; под общ. ред. В. В. Афанасьева. - 3-е изд., перераб. – М. : ГЭОТАР-Медиа, 2021. - 400 с. : ил. - 400 с. - ISBN 978-5-9704-6080-1. - Текст : электронный // ЭБС "Консультант студента" : [сайт]. - URL : <a href="https://prior.studentlibrary.ru/book/ISBN9785970460801.html">https://prior.studentlibrary.ru/book/ISBN9785970460801.html</a></p>
	<p>Учащийся автодорожного ПТУ во время производственной практики обратился к врачу по поводу острого бронхита. Был нетрудоспособен в течение 15 дней установите причину временной нетрудоспособности</p>	<p>Лечащий врач выдает листок нетрудоспособности на весь срок заболевания, т.к. производственная практика приравнивается к работе.</p>	<p>Хирургическая стоматология : учебник / В. В. Афанасьев [и др.] ; под общ. ред. В. В. Афанасьева. - 3-е изд., перераб. – М. : ГЭОТАР-Медиа, 2021. - 400 с. : ил. - 400 с. - ISBN 978-5-9704-6080-1. - Текст : электронный // ЭБС "Консультант студента" : [сайт]. - URL : <a href="https://prior.studentlibrary.ru/book/ISBN9785970460801.html">https://prior.studentlibrary.ru/book/ISBN9785970460801.html</a></p>
	<p>Учащийся автодорожного ПТУ во время производственной практики обратился к врачу по поводу острого бронхита. Был нетрудоспособен в течение 15 дней определите сроки и порядок оформления документов</p>	<p>Лечащий врач выдает листок нетрудоспособности на весь срок заболевания, т.к. производственная практика приравнивается к работе.</p>	<p>№5 , стр.736</p>

Вопросы с развёрнутым ответом

№	Содержание задания	Правильный ответ	Источник
	<p>Порядок доступа к персональным данным граждан устанавливается:</p>	<p>Федеральным Законом «О персональных данных»</p>	<p>Хирургическая стоматология : учебник / В. В.</p>

			Афанасьев [и др.] ; под общ. ред. В. В. Афанасьева. - 3-е изд., перераб. – М. : ГЭОТАР-Медиа, 2021. - 400 с. : ил. - 400 с. - ISBN 978-5-9704-6080-1. - Текст : электронный // ЭБС "Консультант студента" : [сайт]. - URL : <a href="https://prior.studentlibrary.ru/book/ISBN9785970460801.html">https://prior.studentlibrary.ru/book/ISBN9785970460801.html</a>
	С персональными данными ежедневно работает:	лечащий врач	Хирургическая ст оматология : учебник / В. В. Афанасьев [и др.] ; под общ. ред. В. В. Афанасьева. - 3-е изд., перераб. – М. : ГЭОТАР-Медиа, 2021. - 400 с. : ил. - 400 с. - ISBN 978-5-9704-6080-1. - Текст : электронный // ЭБС "Консультант студента" : [сайт]. - URL : <a href="https://prior.studentlibrary.ru/book/ISBN9785970460801.html">https://prior.studentlibrary.ru/book/ISBN9785970460801.html</a>
	Формулировка «обработка персональных данных осуществляется в медико-профилактических целях, в целях установления медицинского диагноза, оказания медицинских и медико-социальных услуг при условии, что обработка персональных данных осуществляется лицом, профессионально занимающимся медицинской деятельностью и обязанным в соответствии с	Федерального Закона	Хирургическая ст оматология : учебник / В. В. Афанасьев [и др.] ; под общ. ред. В. В. Афанасьева. - 3-е изд., перераб. – М. : ГЭОТАР-Медиа, 2021. - 400 с. : ил. - 400 с. - ISBN 978-5-9704-6080-1. - Текст : электронный //

	законодательством Российской Федерации сохранять врачебную тайну» взята из:		ЭБС "Консультант студента" : [сайт]. - URL : <a href="https://prior.studentlibrary.ru/book/ISBN9785970460801.html">https://prior.studentlibrary.ru/book/ISBN9785970460801.html</a>
	Что, согласно правовым и нормативным документам, относится к персональным данным?	информация о пациентах ЛПУ	Хирургическая ст ома тология : учебник / В. В. Афанасьев [и др.] ; под общ. ред. В. В. Афанасьева. - 3-е изд., перераб. – М. : ГЭОТАР-Медиа, 2021. - 400 с. : ил. - 400 с. - ISBN 978-5-9704-6080-1. - Текст : электронный // ЭБС "Консультант студента" : [сайт]. - URL : <a href="https://prior.studentlibrary.ru/book/ISBN9785970460801.html">https://prior.studentlibrary.ru/book/ISBN9785970460801.html</a>
	Доказательная медицина - это:	информационно-аналитический подход, обеспечивающий гарантию клинически и финансово эффективного лечения	Хирургическая ст ома тология : учебник / В. В. Афанасьев [и др.] ; под общ. ред. В. В. Афанасьева. - 3-е изд., перераб. – М. : ГЭОТАР-Медиа, 2021. - 400 с. : ил. - 400 с. - ISBN 978-5-9704-6080-1. - Текст : электронный // ЭБС "Консультант студента" : [сайт]. - URL : <a href="https://prior.studentlibrary.ru/book/ISBN9785970460801.html">https://prior.studentlibrary.ru/book/ISBN9785970460801.html</a>

ОПК-7 Способен проводить в отношении пациентов медицинскую экспертизу

Результаты освоения ОП (компетенции)	Результаты обучения по дисциплине
	ИД ОПК-2 уметь
ОПК-7 Способен проводить в отношении пациентов медицинскую экспертизу	Определять признаки временной нетрудоспособности и признаки стойкого нарушения функций организма человека, обусловленные заболеваниями и (или) состояниями, последствиями травм или дефектами челюстно-лицевой области, и необходимость ухода за больным членом семьи

#### Задания закрытого типа

№	Содержание задания	Правильный ответ	Источник
Выберите один правильный ответ			
1.	Допускается ли выдача листка нетрудоспособности за прошедшие дни, когда гражданин не был освидетельствован медицинским работником А) да Б) только через ВК	Б) только через ВК	Кулаков А. А. Хирургическая стоматология : национальное руководство / под ред. Кулакова А. А. – М. : ГЭОТАР-Медиа, 2021. - 408 с. – Текст : электронный // ЭБС "Консультант студента" : [сайт]. - URL : <a href="https://www.studentlibrary.ru/book/ISBN9785970460016.htm">https://www.studentlibrary.ru/book/ISBN9785970460016.htm</a> 1
2.	Гражданам, обратившимся за медицинской помощью после окончания рабочего времени (смены) дата освобождения от работы в листке нетрудоспособности указывается со следующего календарного дня А) по их желанию Б) всегда	А) по их желанию	Кулаков А. А. Хирургическая стоматология : национальное руководство / под ред. Кулакова А. А. – М. : ГЭОТАР-Медиа, 2021. - 408 с. – Текст : электронный // ЭБС "Консультант

			студента" : [сайт]. - URL : <a href="https://www.studentlibrary.ru/book/ISBN9785970460016.html">https://www.studentlibrary.ru/book/ISBN9785970460016.html</a>
	Выберите несколько правильных ответов		
1.	Задачи экспертизы трудоспособности а) научно обоснованное установление утраты трудоспособности при заболевании, травме, а также по другим причинам Б) правильное оформление документов, удостоверяющих нетрудоспособность граждан В) определение сроков нетрудоспособности с учетом медицинского и трудового прогноза	а) научно обоснованное установление утраты трудоспособности при заболевании, травме, а также по другим причинам Б) правильное оформление документов, удостоверяющих нетрудоспособность граждан В) определение сроков нетрудоспособности с учетом медицинского и трудового прогноза	Кулаков А. А. Хирургическая стоматология : национальное руководство / под ред. Кулакова А. А. – М. : ГЭОТАР-Медиа, 2021. - 408 с. – Текст : электронный // ЭБС "Консультант студента" : [сайт]. - URL : <a href="https://www.studentlibrary.ru/book/ISBN9785970460016.html">https://www.studentlibrary.ru/book/ISBN9785970460016.html</a>
2.	Основные принципы экспертизы нетрудоспособности А) общедоступность Б) коллегиальность В) профилактический подход	А) общедоступность Б) коллегиальность В) профилактический подход	Кулаков А. А. Хирургическая стоматология : национальное руководство / под ред. Кулакова А. А. – М. : ГЭОТАР-Медиа, 2021. - 408 с. – Текст : электронный // ЭБС "Консультант студента" : [сайт]. - URL : <a href="https://www.studentlibrary.ru/book/ISBN9785970460016.html">https://www.studentlibrary.ru/book/ISBN9785970460016.html</a>

Задания открытого типа

Ситуационные задачи/кейсы

№	Содержание задания	Правильный ответ	Источник
	Работница В., 35 лет, с 10 по 22 марта болела ангиной, по поводу чего лечилась в поликлинике у врача-	Временной нетрудоспособности	Кулаков А. А. Хирургическая стоматология :

	<p>терапевта участкового. О каком виде нетрудоспособности идет речь?</p>		<p>национальное руководство / под ред. Кулакова А. А. – М. : ГЭОТАР-Медиа, 2021. - 408 с. – Текст : электронный // ЭБС "Консультант студента" : [сайт]. - URL : <a href="https://www.studentlibrary.ru/book/ISBN9785970460016.htm">https://www.studentlibrary.ru/book/ISBN9785970460016.htm</a></p>
	<p>Работница В., 35 лет, с 10 по 22 марта болела ангиной, по поводу чего лечилась в поликлинике у врача-терапевта участкового. Каким документом удостоверяется временная нетрудоспособность?</p>	<p>Электронный листок нетрудоспособности</p>	<p>Кулаков А. А. Хирургическая стоматология : национальное руководство / под ред. Кулакова А. А. – М. : ГЭОТАР-Медиа, 2021. - 408 с. – Текст : электронный // ЭБС "Консультант студента" : [сайт]. - URL : <a href="https://www.studentlibrary.ru/book/ISBN9785970460016.htm">https://www.studentlibrary.ru/book/ISBN9785970460016.htm</a></p>
	<p>Работница В., 35 лет, с 10 по 22 марта болела ангиной, по поводу чего лечилась в поликлинике у врача-терапевта участкового. Кем и когда выдается листок нетрудоспособности при амбулаторном лечении?</p>	<p>Лечащим врачом</p>	<p>Кулаков А. А. Хирургическая стоматология : национальное руководство / под ред. Кулакова А. А. – М. : ГЭОТАР-Медиа, 2021. - 408 с. – Текст : электронный // ЭБС "Консультант студента" : [сайт]. - URL : <a href="https://www.studentlibrary.ru/book/ISBN9785970460016.htm">https://www.studentlibrary.ru/book/ISBN9785970460016.htm</a></p>
	<p>Работница В., 35 лет, с 10 по 22 марта болела ангиной, по поводу чего лечилась в поликлинике у врача-терапевта участкового.</p>	<p>15 дней единолично</p>	<p>Кулаков А. А. Хирургическая стоматология : национальное</p>

	На сколько дней лечащий врач самостоятельно может выдать листок нетрудоспособности в поликлинике?		руководство / под ред. Кулакова А. А. – М. : ГЭОТАР-Медиа, 2021. - 408 с. – Текст : электронный // ЭБС "Консультант студента" : [сайт]. - URL : <a href="https://www.studentlibrary.ru/book/ISBN9785970460016.htm">https://www.studentlibrary.ru/book/ISBN9785970460016.htm</a>
	Работница В., 35 лет, с 10 по 22 марта болела ангиной, по поводу чего лечилась в поликлинике у врача-терапевта участкового. Кем продляется листок нетрудоспособности свыше 15 дней?	Врачебная комиссия	Кулаков А. А. Хирургическая стоматология : национальное руководство / под ред. Кулакова А. А. – М. : ГЭОТАР-Медиа, 2021. - 408 с. – Текст : электронный // ЭБС "Консультант студента" : [сайт]. - URL : <a href="https://www.studentlibrary.ru/book/ISBN9785970460016.htm">https://www.studentlibrary.ru/book/ISBN9785970460016.htm</a>

#### Вопросы с развёрнутым ответом

№	Содержание задания	Правильный ответ	Источник
1	Временная утрата трудоспособности это -	состояние, при котором нарушенные функции организма, препятствующие труду, носят временный, обратимый характер	Кулаков А. А. Хирургическая стоматология : национальное руководство / под ред. Кулакова А. А. – М. : ГЭОТАР-Медиа, 2021. - 408 с. – Текст : электронный // ЭБС "Консультант

			студента" : [сайт]. - URL : <a href="https://www.studentlibrary.ru/book/ISBN9785970460016.html">https://www.studentlibrary.ru/book/ISBN9785970460016.html</a>
	Стойкая утрата трудоспособности это -	состояние, при котором нарушенные функции организма несмотря на комплексность лечения, приняли стойкий необратимый или частично обратимый характер	Кулаков А. А. Хирургическая стоматология : национальное руководство / под ред. Кулакова А. А. – М. : ГЭОТАР-Медиа, 2021. - 408 с. – Текст : электронный // ЭБС "Консультант студента" : [сайт]. - URL : <a href="https://www.studentlibrary.ru/book/ISBN9785970460016.html">https://www.studentlibrary.ru/book/ISBN9785970460016.html</a>
	До какого срока может единолично продлить листок нетрудоспособности лечащий врач	до 15 дней	Кулаков А. А. Хирургическая стоматология : национальное руководство / под ред. Кулакова А. А. – М. : ГЭОТАР-Медиа, 2021. - 408 с. – Текст : электронный // ЭБС "Консультант студента" : [сайт]. - URL : <a href="https://www.studentlibrary.ru/book/ISBN9785970460016.html">https://www.studentlibrary.ru/book/ISBN9785970460016.html</a>
	<b>РАЗГРАНИЧЕНИЕ НЕТРУДОСПОСОБНОСТИ ПО ХАРАКТЕРУ</b>	Частичная, полная	Кулаков А. А. Хирургическая стоматология : национальное руководство / под ред. Кулакова А. А. – М. : ГЭОТАР-Медиа,

			2021. - 408 с. – Текст : электронный // ЭБС "Консультант студента" : [сайт]. - URL : <a href="https://www.studentlibrary.ru/book/ISBN9785970460016.html">https://www.studentlibrary.ru/book/ISBN9785970460016.html</a>
	ДОКУМЕНТ, УДОСТОВЕРЯЮЩИЙ ВРЕМЕННУЮ НЕТРУДОСПОСОБНОСТЬ РАБОТАЮЩЕГО ГРАЖДАНИНА	Листок нетрудоспособности	Хирургическая ст оматология : учебник / В. В. Афанасьев [и др.] ; под общ. ред. В. В. Афанасьева. - 3-е изд., перераб. – М. : ГЭОТАР- Медиа, 2021. - 400 с. : ил. - 400 с. - ISBN 978-5-9704- 6080-1. - Текст : электронный // ЭБС "Консультант студента" : [сайт]. - URL : <a href="https://prior.studentlibrary.ru/book/ISBN9785970460801.html">https://prior.studentlibrary.ru/book/ISBN9785970460801.html</a>
	Установите последовательность/Сопоставьте понятия		
1.	1. Временная утрата трудоспособности это –  2.Стойкая утрата трудоспособности это –  А) состояние, при котором нарушенные функции организма, препятствующие труду, носят временный, обратимый характер  Б) состояние, при котором нарушенные функции организма несмотря на комплексность лечения, приняли стойкий необратимый или частично обратимый характер	1 А  2 Б	Хирургическая ст оматология : учебник / В. В. Афанасьев [и др.] ; под общ. ред. В. В. Афанасьева. - 3-е изд., перераб. – М. : ГЭОТАР- Медиа, 2021. - 400 с. : ил. - 400 с. - ISBN 978-5-9704- 6080-1. - Текст : электронный // ЭБС "Консультант студента" : [сайт]. - URL : <a href="https://prior.studentlibrary.ru/book/ISBN9785970460801.html">https://prior.studentlibrary.ru/book/ISBN9785970460801.html</a>

			N9785970460801.html
--	--	--	---------------------

ОПК-7 Способен проводить в отношении пациентов медицинскую экспертизу

Результаты освоения ОП (компетенции)	Результаты обучения по дисциплине
	ИД ОПК – 3 Навыки
ОПК-7 Способен проводить в отношении пациентов медицинскую экспертизу	Навыки проведения экспертизы временной нетрудоспособности пациентов с заболеваниями и (или) состояниями, в том числе с травмой, челюстно-лицевой области, работа в составе врачебной комиссии медицинской организации при проведении экспертизы временной нетрудоспособности

Задания закрытого типа

№	Содержание задания	Правильный ответ	Источник
Выберите один правильный ответ			
1.	Лечащий врач в амбулаторно-поликлиническом учреждении самостоятельно может выдать листок нетрудоспособности на срок: а) до 10 дней; б) до 15 дней; в) до 4 месяцев; г) до 6 месяцев	б) до 15 дней;	Хирургическая стоматология : учебник / В. В. Афанасьев [и др.] ; под общ. ред. В. В. Афанасьева. - 3-е изд., перераб. – М. : ГЭОТАР-Медиа, 2021. - 400 с. : ил. - 400 с. - ISBN 978-5-9704-6080-1. - Текст : электронный // ЭБС "Консультант студента" : [сайт]. - URL : <a href="https://prior.studentlibrary.ru/book/ISBN9785970460801.htm">https://prior.studentlibrary.ru/book/ISBN9785970460801.htm</a> 1
2.	При наступлении временной нетрудоспособности гражданина, находящегося в отпуске без сохранения заработной платы, листок нетрудоспособности ...	б) выдается со дня завершения отпуска в случае продолжающейся нетрудоспособности;	Хирургическая стоматология : учебник / В. В. Афанасьев [и др.] ; под общ. ред. В. В.

	<p>а) оформляется по общим правилам со дня заболевания;</p> <p>б) выдается со дня завершения отпуска в случае продолжающейся нетрудоспособности;</p> <p>в) не выдается</p>		<p>Афанасьева. - 3-е изд., перераб. – М. : ГЭОТАР-Медиа, 2021. - 400 с. : ил. - 400 с. - ISBN 978-5-9704-6080-1. - Текст : электронный // ЭБС "Консультант студента" : [сайт]. - URL : <a href="https://prior.studentlibrary.ru/book/ISBN9785970460801.htm">https://prior.studentlibrary.ru/book/ISBN9785970460801.htm</a></p>
	Выберите несколько правильных ответов		
1.	<p>Виды контроля качества медицинской помощи:</p> <p>а) государственный контроль;</p> <p>б) ведомственный контроль;</p> <p>г) внутренний контроль;</p>	<p>а) государственный контроль;</p> <p>б) ведомственный контроль;</p> <p>г) внутренний контроль;</p>	<p>Хирургическая стоматология : учебник / В. В. Афанасьев [и др.] ; под общ. ред. В. В. Афанасьева. - 3-е изд., перераб. – М. : ГЭОТАР-Медиа, 2021. - 400 с. : ил. - 400 с. - ISBN 978-5-9704-6080-1. - Текст : электронный // ЭБС "Консультант студента" : [сайт]. - URL : <a href="https://prior.studentlibrary.ru/book/ISBN9785970460801.htm">https://prior.studentlibrary.ru/book/ISBN9785970460801.htm</a></p>
2.	<p>К характеристикам качества медицинской помощи относится:</p> <p>а) своевременность оказания медицинской помощи;</p> <p>б) правильность выбора методов профилактики, диагностики, лечения и реабилитации при оказании медицинской помощи;</p> <p>в) степень достижения запланированного результата;</p> <p>Г) малая стоимость</p>	<p>а) своевременность оказания медицинской помощи;</p> <p>б) правильность выбора методов профилактики, диагностики, лечения и реабилитации при оказании медицинской помощи;</p> <p>в) степень достижения запланированного результата;</p>	<p>Хирургическая стоматология : учебник / В. В. Афанасьев [и др.] ; под общ. ред. В. В. Афанасьева. - 3-е изд., перераб. – М. : ГЭОТАР-Медиа, 2021. - 400 с. : ил. - 400 с. - ISBN 978-5-9704-6080-1. - Текст : электронный // ЭБС "Консультант студента" : [сайт]. - URL :</p>

			<a href="https://prior.studentlibrary.ru/book/ISBN9785970460801.htm">https://prior.studentlibrary.ru/book/ISBN9785970460801.htm</a> 1
--	--	--	--

Задания открытого типа

Ситуационные задачи/кейсы

№	Содержание задания	Правильный ответ	Источник
	Работница С., 45 лет, с 12 по 24 апреля болела ОРВИ, по поводу чего лечилась в поликлинике у врача-терапевта участкового. О каком виде нетрудоспособности идет речь?	Временной нетрудоспособности	Хирургическая стоматология : учебник / В. В. Афанасьев [и др.] ; под общ. ред. В. В. Афанасьева. - 3-е изд., перераб. – М. : ГЭОТАР-Медиа, 2021. - 400 с. : ил. - 400 с. - ISBN 978-5-9704-6080-1. - Текст : электронный // ЭБС "Консультант студента" : [сайт]. - URL : <a href="https://prior.studentlibrary.ru/book/ISBN9785970460801.html">https://prior.studentlibrary.ru/book/ISBN9785970460801.html</a>
	Работница С., 45 лет, с 12 по 24 апреля болела ОРВИ, по поводу чего лечилась в поликлинике у врача-терапевта участкового. Каким документом удостоверяется временная нетрудоспособность?	Электронный листок нетрудоспособности	Хирургическая стоматология : учебник / В. В. Афанасьев [и др.] ; под общ. ред. В. В. Афанасьева. - 3-е изд., перераб. – М. : ГЭОТАР-Медиа, 2021. - 400 с. : ил. - 400 с. - ISBN 978-5-9704-6080-1. - Текст : электронный // ЭБС "Консультант студента" : [сайт]. - URL : <a href="https://prior.studentlibrary.ru/book/ISBN9785970460801.html">https://prior.studentlibrary.ru/book/ISBN9785970460801.html</a>
	Работница С., 45 лет, с 12 по 24 апреля болела ОРВИ, по поводу чего лечилась в поликлинике у врача-	Лечащим врачом	Хирургическая стоматология : учебник / В. В.

	<p>терапевта участкового. Кем и когда выдается листок нетрудоспособности при амбулаторном лечении?</p>		<p>Афанасьев [и др.] ; под общ. ред. В. В. Афанасьева. - 3-е изд., перераб. – М. : ГЭОТАР-Медиа, 2021. - 400 с. : ил. - 400 с. - ISBN 978-5-9704-6080-1. - Текст : электронный // ЭБС "Консультант студента" : [сайт]. - URL : <a href="https://prior.studentlibrary.ru/book/ISBN9785970460801.html">https://prior.studentlibrary.ru/book/ISBN9785970460801.html</a></p>
	<p>Работница С., 45 лет, с 12 по 24 апреля болела ОРВИ, по поводу чего лечилась в поликлинике у врача-терапевта участкового. На сколько дней лечащий врач самостоятельно может выдать листок нетрудоспособности в поликлинике?</p>	<p>15 дней единолично</p>	<p>Хирургическая стоматология : учебник / В. В. Афанасьев [и др.] ; под общ. ред. В. В. Афанасьева. - 3-е изд., перераб. – М. : ГЭОТАР-Медиа, 2021. - 400 с. : ил. - 400 с. - ISBN 978-5-9704-6080-1. - Текст : электронный // ЭБС "Консультант студента" : [сайт]. - URL : <a href="https://prior.studentlibrary.ru/book/ISBN9785970460801.html">https://prior.studentlibrary.ru/book/ISBN9785970460801.html</a></p>
	<p>Работница С., 45 лет, с 12 по 24 апреля болела ОРВИ, по поводу чего лечилась в поликлинике у врача-терапевта участкового. Кем продляется листок нетрудоспособности свыше 15 дней?</p>	<p>Врачебная комиссия</p>	<p>Хирургическая стоматология : учебник / В. В. Афанасьев [и др.] ; под общ. ред. В. В. Афанасьева. - 3-е изд., перераб. – М. : ГЭОТАР-Медиа, 2021. - 400 с. : ил. - 400 с. - ISBN 978-5-9704-6080-1. - Текст : электронный // ЭБС "Консультант студента" : [сайт]. - URL : <a href="https://prior.studentli">https://prior.studentli</a></p>

Вопросы с развёрнутым ответом

№	Содержание задания	Правильный ответ	Источник
1	Базовая программа обязательного медицинского страхования (ОМС)– это ...	составная часть программы государственных гарантий бесплатного оказания гражданам медицинской помощи, определяющая права застрахованных лиц на бесплатное оказание им медицинской помощи за счет средств ОМС на всей территории РФ;	Хирургическая ст ома тология : учебник / В. В. Афанасьев [и др.] ; под общ. ред. В. В. Афанасьева. - 3-е изд., перераб. – М. : ГЭОТАР-Медиа, 2021. - 400 с. : ил. - 400 с. - ISBN 978-5-9704-6080-1. - Текст : электронный // ЭБС "Консультант студента" : [сайт]. - URL : <a href="https://prior.studentlibrary.ru/book/ISBN9785970460801.html">https://prior.studentlibrary.ru/book/ISBN9785970460801.html</a>
	Временная нетрудоспособность – это	состояние здоровья человека, обусловленное заболеванием, травмой или другими причинами, когда невозможность полного или частичного выполнения профессиональной деятельности может быть обратимой;	Хирургическая ст ома тология : учебник / В. В. Афанасьев [и др.] ; под общ. ред. В. В. Афанасьева. - 3-е изд., перераб. – М. : ГЭОТАР-Медиа, 2021. - 400 с. : ил. - 400 с. - ISBN 978-5-9704-6080-1. - Текст : электронный // ЭБС "Консультант студента" : [сайт]. - URL : <a href="https://prior.studentlibrary.ru/book/ISBN9785970460801.html">https://prior.studentlibrary.ru/book/ISBN9785970460801.html</a>
	Для обеспечения единой системы учета, кодирования и группировки заболеваний применяется ...	международная статистическая классификация болезней	Хирургическая ст ома тология : учебник / В. В.

		и проблем, связанных со здоровьем;	Афанасьев [и др.] ; под общ. ред. В. В. Афанасьева. - 3-е изд., перераб. – М. : ГЭОТАР-Медиа, 2021. - 400 с. : ил. - 400 с. - ISBN 978-5-9704-6080-1. - Текст : электронный // ЭБС "Консультант студента" : [сайт]. - URL : <a href="https://prior.studentlibrary.ru/book/ISBN9785970460801.html">https://prior.studentlibrary.ru/book/ISBN9785970460801.html</a>
	Общественное здоровье – это ...	важнейший экономический и социальный потенциал страны, обусловленный воздействием комплекса факторов окружающей среды и образа жизни населения, позволяющий обеспечить оптимальный уровень качества и безопасность жизни людей;	Хирургическая стоматология : учебник / В. В. Афанасьев [и др.] ; под общ. ред. В. В. Афанасьева. - 3-е изд., перераб. – М. : ГЭОТАР-Медиа, 2021. - 400 с. : ил. - 400 с. - ISBN 978-5-9704-6080-1. - Текст : электронный // ЭБС "Консультант студента" : [сайт]. - URL : <a href="https://prior.studentlibrary.ru/book/ISBN9785970460801.html">https://prior.studentlibrary.ru/book/ISBN9785970460801.html</a>
	<b>ДОКУМЕНТ, УДОСТОВЕРЯЮЩИЙ ВРЕМЕННУЮ НЕТРУДОСПОСОБНОСТЬ РАБОТАЮЩЕГО ГРАЖДАНИНА</b>	Листок нетрудоспособности	Хирургическая стоматология : учебник / В. В. Афанасьев [и др.] ; под общ. ред. В. В. Афанасьева. - 3-е изд., перераб. – М. : ГЭОТАР-Медиа, 2021. - 400 с. : ил. - 400 с. - ISBN 978-5-9704-6080-1. - Текст : электронный //

			ЭБС "Консультант студента" : [сайт]. - URL : <a href="https://prior.studentlibrary.ru/book/ISBN9785970460801.html">https://prior.studentlibrary.ru/book/ISBN9785970460801.html</a>
Установите последовательность/Сопоставьте понятия			
	<p>1. Временная утрата трудоспособности это –</p> <p>2.Стойкая утрата трудоспособности это –</p> <p>А) состояние, при котором нарушенные функции организма, препятствующие труду, носят временный, обратимый характер</p> <p>Б) состояние, при котором нарушенные функции организма несмотря на комплексность лечения, приняли стойкий необратимый или частично обратимый характер</p>	<p>1 А</p> <p>2 Б</p>	<p>Хирургическая стоматология : учебник / В. В. Афанасьев [и др.] ; под общ. ред. В. В. Афанасьева. - 3-е изд., перераб. – М. : ГЭОТАР-Медиа, 2021. - 400 с. : ил. - 400 с. - ISBN 978-5-9704-6080-1. - Текст : электронный // ЭБС "Консультант студента" : [сайт]. - URL : <a href="https://prior.studentlibrary.ru/book/ISBN9785970460801.html">https://prior.studentlibrary.ru/book/ISBN9785970460801.html</a></p>

ОПК-9 Способен проводить анализ медико-статистической информации, вести медицинскую документацию и организовывать деятельность находящегося в распоряжении медицинского персонала

Результаты освоения ОП (компетенции)	Результаты обучения по дисциплине
	ИД ОПК-1 Знать
ОПК-9 Способен проводить анализ медико-статистической информации, вести медицинскую документацию и организовывать деятельность находящегося в распоряжении медицинского персонала	Правила работы в информационных системах в сфере здравоохранения и в информационно-телекоммуникационной сети "Интернет"

Задания закрытого типа

№	Содержание задания	Правильный ответ	Источник
Выберите один правильный ответ			
1.	При проведении социально-гигиенических исследований применяют следующие методы: а) исторический; б) статистический; в) экспериментальный; г) экономический; д) социологический; е) все вышеперечисленные	е) все вышеперечисленные	Кулаков А. А. Хирургическая стоматология : национальное руководство / под ред. Кулакова А. А. – М. : ГЭОТАР-Медиа, 2021. - 408 с. – Текст : электронный // ЭБС "Консультант студента" : [сайт]. - URL : <a href="https://www.studentlibrary.ru/book/ISBN9785970460016.html">https://www.studentlibrary.ru/book/ISBN9785970460016.html</a>
2.	К характеристикам качества медицинской помощи относится: а) своевременность оказания медицинской помощи; б) правильность выбора методов профилактики, диагностики, лечения и реабилитации при оказании медицинской помощи; в) степень достижения запланированного результата; г) совокупность вышеуказанных характеристик	г) совокупность вышеуказанных характеристик	Кулаков А. А. Хирургическая стоматология : национальное руководство / под ред. Кулакова А. А. – М. : ГЭОТАР-Медиа, 2021. - 408 с. – Текст : электронный // ЭБС "Консультант студента" : [сайт]. - URL : <a href="https://www.studentlibrary.ru/book/ISBN9785970460016.html">https://www.studentlibrary.ru/book/ISBN9785970460016.html</a>
Выберите несколько правильных ответов			
1.	Виды контроля качества медицинской помощи: а) государственный контроль; б) ведомственный контроль; г) внутренний контроль;	а) государственный контроль; б) ведомственный контроль; г) внутренний контроль;	Кулаков А. А. Хирургическая стоматология : национальное руководство / под ред. Кулакова А. А. – М. : ГЭОТАР-Медиа, 2021. - 408 с. – Текст : электронный // ЭБС "Консультант студента" : [сайт]. -

			URL : <a href="https://www.studentlibrary.ru/book/ISBN9785970460016.html">https://www.studentlibrary.ru/book/ISBN9785970460016.html</a>
	Установите последовательность/Сопоставьте понятия		
1.	<p>Задачами гигиенического обучения и воспитания являются:</p> <p>а) обеспечение всех социальных и возрастных групп населения необходимой медико-гигиенической информацией о здоровом образе жизни;</p> <p>б) стимулирование деятельности государственных органов и общественных организаций по созданию условий для здорового образа жизни населения;</p> <p>в) вовлечение всех медицинских работников в санитарно-просветительную работу и воспитательную деятельность;</p> <p>г) организация и проведение всеобщей диспансеризации населения;</p> <p>д) организация общественного движения за формирование здорового образа жизни, объединение усилий с национальными движениями такого рода в зарубежных странах</p>	а) обеспечение всех социальных и возрастных групп населения необходимой медико-гигиенической информацией о здоровом образе жизни;	Кулаков А. А. Хирургическая стоматология : национальное руководство / под ред. Кулакова А. А. – М. : ГЭОТАР-Медиа, 2021. - 408 с. – Текст : электронный // ЭБС "Консультант студента" : [сайт]. - URL : <a href="https://www.studentlibrary.ru/book/ISBN9785970460016.html">https://www.studentlibrary.ru/book/ISBN9785970460016.html</a>

Задания открытого типа

Ситуационные задачи/кейсы

№	Содержание задания	Правильный ответ	Источник
	<p>В городе S проживет 116179 детей. В детских поликлиниках города имеется 358 врачей всех специальностей, в том числе 119 врачей-педиатров участковых. За год число посещений ко всем специалистам составило 941056, из них к врачам-педиатрам участковым – 615752.</p> <p>Назовите основной первичный учетный медицинский документ, который оформляется в детской</p>		Македонова, Ю. А. Хирургические методы лечения хронического периодонтита : учебное пособие / Ю. А. Македонова, О. Ю. Афанасьева, О. Н. Куркин. — Волгоград : ВолгГМУ, 2021. — 68 с. — ISBN 978-

	поликлинике. Какие показатели деятельности медицинской организации можно рассчитать из представленных данных?		5-9652-0653-7. — Текст : электронный // Лань : электронно-библиотечная система. — URL: <a href="https://e.lanbook.com/book/225722">https://e.lanbook.com/book/225722</a> . — Режим доступа: для авториз. пользователей.
2.	По данным отчетной формы № 30 «Сведения о лечебно-профилактическом учреждении» за 2016 год рассчитайте и оцените качество медицинской помощи по показателю летальности по больнице в целом и по отделениям. Какие критерии оценки качества медицинской помощи рекомендует ВОЗ? Перечислите виды контроля качества медицинской помощи согласно ФЗ №323-ФЗ «Об основах охраны здоровья граждан в Российской Федерации».	а) государственный контроль; б) ведомственный контроль; г) внутренний контроль;	Македонова, Ю. А. Хирургические методы лечения хронического периодонтита : учебное пособие / Ю. А. Македонова, О. Ю. Афанасьева, О. Н. Куркин. — Волгоград : ВолгГМУ, 2021. — 68 с. — ISBN 978-5-9652-0653-7. — Текст : электронный // Лань : электронно-библиотечная система. — URL: <a href="https://e.lanbook.com/book/225722">https://e.lanbook.com/book/225722</a> . — Режим доступа: для авториз. пользователей.

#### Вопросы с развёрнутым ответом

№	Содержание задания	Правильный ответ	Источник
1	Качество медицинской помощи	совокупность характеристик, отражающих своевременность оказания медицинской помощи, правильность выбора методов профилактики, диагностики, лечения и реабилитации при оказании медицинской	Македонова, Ю. А. Хирургические методы лечения хронического периодонтита : учебное пособие / Ю. А. Македонова, О. Ю. Афанасьева, О. Н. Куркин. — Волгоград :

		помощи, степень достижения запланированного результата.	ВолгГМУ, 2021. — 68 с. — ISBN 978-5-9652-0653-7. — Текст : электронный // Лань : электронно-библиотечная система. — URL: <a href="https://e.lanbook.com/book/225722">https://e.lanbook.com/book/225722</a> . — Режим доступа: для авториз. пользователей.
	Экспертиза -	исследование специалистом (экспертом) каких-либо вопросов, решение которых требует специальных познаний в исследуемой области.	Македонова, Ю. А. Хирургические методы лечения хронического периодонтита : учебное пособие / Ю. А. Македонова, О. Ю. Афанасьева, О. Н. Куркин. — Волгоград : ВолгГМУ, 2021. — 68 с. — ISBN 978-5-9652-0653-7. — Текст : электронный // Лань : электронно-библиотечная система. — URL: <a href="https://e.lanbook.com/book/225722">https://e.lanbook.com/book/225722</a> . — Режим доступа: для авториз. пользователей.
	Медицинская экспертиза	специализированная процедура, в процессе которой определяется состояние здоровья человека, устанавливается его трудоспособность, возможность выполнять определенные виды	Македонова, Ю. А. Хирургические методы лечения хронического периодонтита : учебное пособие / Ю. А. Македонова, О. Ю. Афанасьева,

		деятельности.	О. Н. Куркин. — Волгоград : ВолгГМУ, 2021. — 68 с. — ISBN 978-5-9652-0653-7. — Текст : электронный // Лань : электронно-библиотечная система. — URL: <a href="https://e.lanbook.com/book/225722">https://e.lanbook.com/book/225722</a> . — Режим доступа: для авториз. пользователей.
	Экспертиза врачебных ошибок позволяет определить:	правильность и своевременность оказания пациенту помощи;	Македонова, Ю. А. Хирургические методы лечения хронического периодонтита : учебное пособие / Ю. А. Македонова, О. Ю. Афанасьева, О. Н. Куркин. — Волгоград : ВолгГМУ, 2021. — 68 с. — ISBN 978-5-9652-0653-7. — Текст : электронный // Лань : электронно-библиотечная система. — URL: <a href="https://e.lanbook.com/book/225722">https://e.lanbook.com/book/225722</a> . — Режим доступа: для авториз. пользователей.
	Экспертиза врачебных ошибок позволяет определить:	причинно-следственную связь между состоянием здоровья пациента на текущий момент и произведенными медицинскими манипуляциями;	Македонова, Ю. А. Хирургические методы лечения хронического периодонтита : учебное пособие / Ю. А.

			<p>Македонова, О. Ю. Афанасьева, О. Н. Куркин. — Волгоград : ВолгГМУ, 2021. — 68 с. — ISBN 978-5-9652-0653-7. — Текст : электронный // Лань : электронно-библиотечная система. — URL: <a href="https://e.lanbook.com/book/225722">https://e.lanbook.com/book/225722</a> . — Режим доступа: для авториз. пользователей.</p>
--	--	--	--

ОПК-9 Способен проводить анализ медико-статистической информации, вести медицинскую документацию и организовывать деятельность находящегося в распоряжении медицинского персонала

Результаты освоения ОП (компетенции)	Результаты обучения по дисциплине
	ИД УК-1 знать
ОПК-9 Способен проводить анализ медико-статистической информации, вести медицинскую документацию и организовывать деятельность находящегося в распоряжении медицинского персонала	Требования по обеспечению внутреннего контроля качества и безопасности медицинской деятельности

Задания закрытого типа

№	Содержание задания	Правильный ответ	Источник
Выберите один правильный ответ			
1.	<p>Отметьте организации не имеющие права выдавать листки нетрудоспособности.</p> <p>А) Фельдшеры и зубные врачи медицинских организаций</p> <p>Б) Врачи, занимающиеся частной практикой, имеющие лицензию</p>	В) Врачи центров медицины катастроф	Македонова, Ю. А. Хирургические методы лечения хронического периодонтита : учебное пособие / Ю. А. Македонова,

	В) Врачи центров медицины катастроф		О. Ю. Афанасьева, О. Н. Куркин. — Волгоград : ВолгГМУ, 2021. — 68 с. — ISBN 978-5-9652-0653-7. — Текст : электронный // Лань : электронно-библиотечная система. — URL: <a href="https://e.lanbook.com/book/225722">https://e.lanbook.com/book/225722</a> . — Режим доступа: для авториз. пользователей.
2.	Благоприятный социально-психологический климат коллектива определяет все, кроме А) организованности Б) благодушия В) коллективизма (сплоченности) Г) информированности	Б) благодушия	Македонова, Ю. А. Хирургические методы лечения хронического периодонтита : учебное пособие / Ю. А. Македонова, О. Ю. Афанасьева, О. Н. Куркин. — Волгоград : ВолгГМУ, 2021. — 68 с. — ISBN 978-5-9652-0653-7. — Текст : электронный // Лань : электронно-библиотечная система. — URL: <a href="https://e.lanbook.com/book/225722">https://e.lanbook.com/book/225722</a> . — Режим доступа: для авториз. пользователей.
	Выберите несколько правильных ответов		
1.	Медицинские и фармацевтические работники имеют право: А) на занятие народной медициной Б) на занятие частной медицинской практикой В) на профессиональные ассоциации	А) на занятие народной медициной Б) на занятие частной медицинской практикой В) на профессиональные ассоциации	Македонова, Ю. А. Хирургические методы лечения хронического периодонтита : учебное пособие / Ю. А. Македонова, О. Ю. Афанасьева, О. Н. Куркин. — Волгоград :

			ВолгГМУ, 2021. — 68 с. — ISBN 978-5-9652-0653-7. — Текст : электронный // Лань : электронно-библиотечная система. — URL: <a href="https://e.lanbook.com/book/225722">https://e.lanbook.com/book/225722</a> . — Режим доступа: для авториз. пользователей.
2.	Целью управления является А) научно обоснованное планирование и анализ деятельности учреждения Б) руководство выполнением решений В) обеспечение ресурсами, подготовка документов и организация работы учреждения	А) научно обоснованное планирование и анализ деятельности учреждения Б) руководство выполнением решений В) обеспечение ресурсами, подготовка документов и организация работы учреждения	Македонова, Ю. А. Хирургические методы лечения хронического периодонтита : учебное пособие / Ю. А. Македонова, О. Ю. Афанасьева, О. Н. Куркин. — Волгоград : ВолгГМУ, 2021. — 68 с. — ISBN 978-5-9652-0653-7. — Текст : электронный // Лань : электронно-библиотечная система. — URL: <a href="https://e.lanbook.com/book/225722">https://e.lanbook.com/book/225722</a> . — Режим доступа: для авториз. пользователей.
	Установите последовательность/Сопоставьте понятия		
1.	1) Для острых воспалительных процессов челюстно-лицевой области при поверхностной локализации воспаления характерны 2) Для хронического воспалительного процесса характерно: А) инфильтрация и отёк в зоне воспаления в виде припухлости (tumor); гиперемия кожи, слизистой оболочки над очагом воспаления (rubor); местное повышение температуры тканей (calor); при	1А 2Б	Македонова, Ю. А. Хирургические методы лечения хронического периодонтита : учебное пособие / Ю. А. Македонова, О. Ю. Афанасьева, О. Н. Куркин. — Волгоград : ВолгГМУ, 2021. — 68 с. — ISBN 978-5-9652-0653-7. —

	<p>локализации воспалительного процесса в области дна полости рта, языка, мягкого нёба появляются нарушения функций глотания, дыхания, речи (funcio lease).</p> <p>Б) Длительность около 2 мес, может сопровождаться образованием свищей с отхождением костных секвестров.</p>		<p>Текст : электронный // Лань : электронно-библиотечная система. — URL: <a href="https://e.lanbook.com/book/225722">https://e.lanbook.com/book/225722</a> . — Режим доступа: для авториз. пользователей.</p>
--	--	--	---

Задания открытого типа

Ситуационные задачи/кейсы

№	Содержание задания	Правильный ответ	Источник
	<p>Родители пациента М., возрастом 15 лет, страдающего болезнью Дауна обратились в поликлинику по поводу санации полости рта их сыну. После осмотра, который сопровождался значительными трудностями, удалось установить, что пациенту необходимо лечить множественный кариес зубов и удалить пять разрушенных зубов по поводу хронического периодонтита.</p> <p>Какой вид обезболивания Вы выберете для проведения санации полости рта у данного пациента?</p> <p>А) инфильтрационное обезболивание, Б) проводниковое обезболивание, В) общее обезболивание.</p>	<p>В) общее обезболивание.</p>	<p>Македонова, Ю. А. Хирургические методы лечения хронического периодонтита : учебное пособие / Ю. А. Македонова, О. Ю. Афанасьева, О. Н. Куркин. — Волгоград : ВолГМУ, 2021. — 68 с. — ISBN 978-5-9652-0653-7. — Текст : электронный // Лань : электронно-библиотечная система. — URL: <a href="https://e.lanbook.com/book/225722">https://e.lanbook.com/book/225722</a> . — Режим доступа: для авториз. пользователей.</p>
	<p>Родители пациента М., возрастом 15 лет, страдающего болезнью Дауна обратились в поликлинику по поводу санации полости рта их сыну. После осмотра, который сопровождался значительными трудностями, удалось установить, что пациенту необходимо лечить множественный кариес зубов и удалить пять разрушенных зубов по поводу хронического</p>	<p>Б) в условиях стационара анестезиологом-реаниматологом</p>	<p>Македонова, Ю. А. Хирургические методы лечения хронического периодонтита : учебное пособие / Ю. А. Македонова, О. Ю. Афанасьева, О. Н. Куркин. — Волгоград :</p>

	<p>периодонтита. В каких условиях и кем должно проводиться данный вид обезболивания? А) в амбулаторно-поликлинических условиях врачом-стоматологом, Б) в условиях стационара анестезиологом-реаниматологом</p>		<p>ВолгГМУ, 2021. — 68 с. — ISBN 978-5-9652-0653-7. — Текст : электронный // Лань : электронно-библиотечная система. — URL: <a href="https://e.lanbook.com/book/225722">https://e.lanbook.com/book/225722</a> . — Режим доступа: для авториз. пользователей.</p>
	<p>Пациент 37 лет, в анамнезе аллергия на анилиновые красители. Через 20 минут после местной анестезии лидокаином в стоматологическом кресле, почувствовал: интенсивный зуд всей поверхности кожи; затем на коже появились гиперемированные участки сыпи, выступающие над ее поверхностью. При этом отмечалось: нарастающая слабость, головокружение и головная боль, тошнота, повышение температуры тела – 37,5 °С, АД 100/60 мм.рт. ст., ЧСС 100 в мин., ЧД 20 экс. в мин. После проведенной неотложной терапии все явления исчезли. Назовите причину, которая могла вызвать данные симптомы? А) гипертонический криз Б) развивающийся обморок В) острая крапивница Г) острый отек Квинке</p>	<p>В) острая крапивница</p>	<p>Македонова, Ю. А. Хирургические методы лечения хронического периодонтита : учебное пособие / Ю. А. Македонова, О. Ю. Афанасьева, О. Н. Куркин. — Волгоград : ВолгГМУ, 2021. — 68 с. — ISBN 978-5-9652-0653-7. — Текст : электронный // Лань : электронно-библиотечная система. — URL: <a href="https://e.lanbook.com/book/225722">https://e.lanbook.com/book/225722</a> . — Режим доступа: для авториз. пользователей.</p>
	<p>Пациент 37 лет, в анамнезе аллергия на анилиновые красители. Через 20 минут после местной анестезии лидокаином в стоматологическом кресле, почувствовал: интенсивный зуд всей поверхности кожи; затем на коже появились гиперемированные участки сыпи, выступающие над ее поверхностью. При этом отмечалось: нарастающая слабость, головокружение и головная боль, тошнота, повышение температуры тела – 37,5 °С, АД 100/60 мм.рт. ст., ЧСС 100 в мин., ЧД 20 экс. в мин.</p>	<p>Д) немедленное прекращение введения препарата вызвавшего реакцию, антигистаминные препараты, глюкокортикоиды и возможно сосудосуживающие средства.</p>	<p>Реципрокные факторы риска: заболевания слизистой полости рта и сопутствующая патология : учебное пособие / Ю.А.Македонова, Л.М.Гаврикова, О.Ю.Афанасьева, О.Н.Куркина, С.В.Дьяченко, Е.С.Александрина,</p>

	<p>После проведенной неотложной терапии все явления исчезли. Какие меры неотложной помощи следует предпринять?</p> <p>А) немедленное прекращение введения препарата вызвавшего реакцию  Б) антигистаминные препараты  В) антигистаминные препараты и глюкокортикоиды  Г) антигистаминные препараты и сосудосуживающие средства  Д) немедленное прекращение введения препарата вызвавшего реакцию, антигистаминные препараты, глюкокортикоиды и возможно сосудосуживающие средства.</p>		<p>С.В.Ставская, М.В.Кабытова. — Волгоград : Изд-во ВолгГМУ, 2021. - Текст : электронный // ЭБС ВолгГМУ. - URL: <a href="http://library.volgmed.ru/Marc/MObjectD own.asp?MacroName=Makedonova_YU A_Reciproknye_faktory_riska_zabolevaniya_slizistoj_polosti%20rta_i_soputstvuyushchaya_patologiya_2021&amp;MacroAcc=A&amp;DbVal=47">http://library.volgmed.ru/Marc/MObjectD own.asp?MacroName=Makedonova_YU A_Reciproknye_faktory_riska_zabolevaniya_slizistoj_polosti%20rta_i_soputstvuyushchaya_patologiya_2021&amp;MacroAcc=A&amp;DbVal=47</a></p>
	<p>Пациент 37 лет, в анамнезе аллергия на анилиновые красители. Через 20 минут после местной анестезии лидокаином в стоматологическом кресле, почувствовал: интенсивный зуд всей поверхности кожи; затем на коже появились гиперемированные участки сыпи, выступающие над ее поверхностью. При этом отмечалось: нарастающая слабость, головокружение и головная боль, тошнота, повышение температуры тела – 37,5 °С, АД 100/60 мм.рт. ст., ЧСС 100 в мин., ЧД 20 экс. в мин. После проведенной неотложной терапии все явления исчезли. Чем, в наибольшей степени, опасно развитие подобного состояния?</p> <p>А) развитием коллапса,  Б) развитием инсульта,  В) развитием инфаркта миокарда,  Г) возможным развитием отека Квинке в области дыхательных путей и асфиксией.</p>	<p>Г) возможным развитием отека Квинке в области дыхательных путей и асфиксией.</p>	<p>Базикян Э. А. Хирургия полости рта : учебник / Базикян Э. А. [и др. ] – М. : ГЭОТАР-Медиа, 2019. - 640 с. – Текст : электронный // ЭБС "Консультант студента" : [сайт]. - URL : <a href="https://www.studentlibrary.ru/book/ISBN9785970450130.htm">https://www.studentlibrary.ru/book/ISBN9785970450130.htm</a> 1</p>

Вопросы с развёрнутым ответом

№	Содержание задания	Правильный ответ	Источник
	<p>При удалении зубов придерживаются следующей последовательности</p>	<p>1) Наложение щипцов.  2) Продвижение щёчек щипцов.</p>	<p>Базикян Э. А. Хирургия полости рта : учебник /</p>

		<p>3) Смыкание (фиксация) щипцов.</p> <p>4) Вывихивание зуба (методом люксации или ротации).</p> <p>5) Извлечение (тракция) зуба</p>	<p>Базилян Э. А. [и др.] – М. : ГЭОТАР-Медиа, 2019. - 640 с. – Текст : электронный // ЭБС "Консультант студента" : [сайт]. - URL : <a href="https://www.studentlibrary.ru/book/ISBN9785970450130.html">https://www.studentlibrary.ru/book/ISBN9785970450130.html</a></p>
	Дистопия - это	Неправильное положение зуба, возникающее в процессе его прорезывания	<p>Базилян Э. А. Хирургия полости рта : учебник / Базилян Э. А. [и др.] – М. : ГЭОТАР-Медиа, 2019. - 640 с. – Текст : электронный // ЭБС "Консультант студента" : [сайт]. - URL : <a href="https://www.studentlibrary.ru/book/ISBN9785970450130.html">https://www.studentlibrary.ru/book/ISBN9785970450130.html</a></p>
	Полуретенция - это	Неполное прорезывание зуба	<p>Базилян Э. А. Хирургия полости рта : учебник / Базилян Э. А. [и др.] – М. : ГЭОТАР-Медиа, 2019. - 640 с. – Текст : электронный // ЭБС "Консультант студента" : [сайт]. - URL : <a href="https://www.studentlibrary.ru/book/ISBN9785970450130.html">https://www.studentlibrary.ru/book/ISBN9785970450130.html</a></p>
	Ретенция - это	Задержку прорезывания сформированного зуба	<p>Базилян Э. А. Хирургия полости рта : учебник / Базилян Э. А. [и др.] – М. : ГЭОТАР-Медиа, 2019. - 640 с. – Текст : электронный // ЭБС "Консультант студента" : [сайт]. - URL : <a href="https://www.studentlibrary.ru/book/ISBN9785970450130.html">https://www.studentlibrary.ru/book/ISBN9785970450130.html</a></p>

			др. ] – М. : ГЭОТАР-Медиа, 2019. - 640 с. – Текст : электронный // ЭБС "Консультант студента" : [сайт]. - URL : <a href="https://www.studentlibrary.ru/book/ISBN9785970450130.html">https://www.studentlibrary.ru/book/ISBN9785970450130.html</a>
	Острый перикоронит – это	Воспалительный процесс тканей десны и краевого периодонта в области третьего моляра при его затрудненном прорезывании	Базилян Э. А. Хирургия полости рта : учебник / Базилян Э. А. [и др. ] – М. : ГЭОТАР-Медиа, 2019. - 640 с. – Текст : электронный // ЭБС "Консультант студента" : [сайт]. - URL : <a href="https://www.studentlibrary.ru/book/ISBN9785970450130.html">https://www.studentlibrary.ru/book/ISBN9785970450130.html</a>

ОПК-9 Способен проводить анализ медико-статистической информации, вести медицинскую документацию и организовывать деятельность находящегося в распоряжении медицинского персонала

Результаты освоения ОП (компетенции)	Результаты обучения по дисциплине
	ИД ОПК-1 знать
ОПК-9 Способен проводить анализ медико-статистической информации, вести медицинскую документацию и организовывать деятельность находящегося в распоряжении медицинского персонала	Правила оформления медицинской документации в медицинских организациях, оказывающих медицинскую помощь по профилю "челюстно-лицевая хирургия", в том числе в форме электронного документа

Задания закрытого типа

№	Содержание задания	Правильный ответ	Источник
Выберите один правильный ответ			
1.	<p>Качество медицинской помощи является</p> <p>1) медицинским понятием;</p> <p>2) правовым понятием;</p> <p>3) социально-культурным понятием.</p>	2) правовым понятием;	<p>Базикян Э. А. Хирургия полости рта : учебник / Базикян Э. А. [и др. ] – М. : ГЭОТАР-Медиа, 2019. - 640 с. – Текст : электронный // ЭБС "Консультант студента" : [сайт]. - URL : <a href="https://www.studentlibrary.ru/book/ISBN9785970450130.htm">https://www.studentlibrary.ru/book/ISBN9785970450130.htm</a></p>
2.	<p>Контроль качества медицинской помощи осуществляется путем</p> <p>1) принятия федеральных законов в сфере здравоохранения;</p> <p>2) проведения профилактических мероприятий;</p> <p>3) создания системы оценки деятельности медицинских работников, участвующих в оказании медицинских услуг.</p>	3) создания системы оценки деятельности медицинских работников, участвующих в оказании медицинских услуг.	<p>Базикян Э. А. Хирургия полости рта : учебник / Базикян Э. А. [и др. ] – М. : ГЭОТАР-Медиа, 2019. - 640 с. – Текст : электронный // ЭБС "Консультант студента" : [сайт]. - URL : <a href="https://www.studentlibrary.ru/book/ISBN9785970450130.htm">https://www.studentlibrary.ru/book/ISBN9785970450130.htm</a></p>
Выберите несколько правильных ответов			
1.	<p>Безопасность медицинской деятельности включает в себя</p> <p>1) безопасность медицинских изделий;</p> <p>2) безопасность пациента;</p> <p>3) обзор нормативных правовых актов.</p>	1) безопасность медицинских изделий; 2) безопасность пациента;	<p>Базикян Э. А. Хирургия полости рта : учебник / Базикян Э. А. [и др. ] – М. : ГЭОТАР-Медиа, 2019. - 640 с. – Текст : электронный // ЭБС "Консультант студента" : [сайт]. - URL : <a href="https://www.studentlibrary.ru/book/ISBN9785970450130.htm">https://www.studentlibrary.ru/book/ISBN9785970450130.htm</a></p>

			1
2.	Медицинская помощь – это 1) медицинское понятие; 2) правовое понятие; 3) социально-культурное понятие.	1) медицинское понятие; 2) правовое понятие;	Базилян Э. А. Хирургия полости рта : учебник / Базилян Э. А. [и др. ] – М. : ГЭОТАР-Медиа, 2019. - 640 с. – Текст : электронный // ЭБС "Консультант студента" : [сайт]. - URL : <a href="https://www.studentlibrary.ru/book/ISBN9785970450130.htm">https://www.studentlibrary.ru/book/ISBN9785970450130.htm</a>
	Установите последовательность/Сопоставьте понятия		
1.	1. Орган государственной власти, уполномоченный проверять лицензирование в области качества и безопасности медицинской помощи. 2. Орган государственной власти, устанавливающий квалификационные требования к медицинским услугам посредством принятия ведомственных актов (приказов). А) Министерство здравоохранения РФ. Б) Росздравнадзор.	1-Б 2-А	Базилян Э. А. Хирургия полости рта : учебник / Базилян Э. А. [и др. ] – М. : ГЭОТАР-Медиа, 2019. - 640 с. – Текст : электронный // ЭБС "Консультант студента" : [сайт]. - URL : <a href="https://www.studentlibrary.ru/book/ISBN9785970450130.htm">https://www.studentlibrary.ru/book/ISBN9785970450130.htm</a>

Задания открытого типа

Ситуационные задачи/кейсы

№	Содержание задания	Правильный ответ	Источник
	Больной обратился к зубному врачу хирургического кабинета стоматологической поликлиники с целью удаления зуба. Из анамнеза установлено, что у больного была аллергическая реакция на инъекцию пенициллина. Больному проведена анестезия 2% раствором новокаина. Через 3-5 минут состояние больного ухудшилось.	У пациента аллергическая реакция на новокаин в виде анафилактического шока	Базилян Э. А. Хирургия полости рта : учебник / Базилян Э. А. [и др. ] – М. : ГЭОТАР-Медиа, 2019. - 640 с. – Текст : электронный // ЭБС "Консультант студента" : [сайт]. - URL :

	<p>Объективные данные: выраженная бледность, цианоз, обильный пот, тахикардия, артериальное давление резко снизилось; появилось ощущение покалывания, зуд кожи лица, чувство страха, ощущение тяжести за грудиной и затрудненное дыхание.</p> <p>Определите неотложное состояние пациента.</p>		<p><a href="https://www.studentlibrary.ru/book/ISBN9785970450130.htm">https://www.studentlibrary.ru/book/ISBN9785970450130.htm</a> 1</p>
	<p>Больной обратился к зубному врачу хирургического кабинета стоматологической поликлиники с целью удаления зуба. Из анамнеза установлено, что у больного была аллергическая реакция на инъекцию пенициллина.</p> <p>Больному проведена анестезия 2% раствором новокаина. Через 3-5 минут состояние больного ухудшилось.</p> <p>Объективные данные: выраженная бледность, цианоз, обильный пот, тахикардия, артериальное давление резко снизилось; появилось ощущение покалывания, зуд кожи лица, чувство страха, ощущение тяжести за грудиной и затрудненное дыхание.</p> <p>В чем заключались ошибочные действия врача?</p>	<p>Хирург не учел, что пенициллин разводится новокаином.</p>	<p>Базикян Э. А. Хирургия полости рта : учебник / Базикян Э. А. [и др. ] – М. : ГЭОТАР-Медиа, 2019. - 640 с. – Текст : электронный // ЭБС "Консультант студента" : [сайт]. - URL : <a href="https://www.studentlibrary.ru/book/ISBN9785970450130.htm">https://www.studentlibrary.ru/book/ISBN9785970450130.htm</a> 1</p>
	<p>Больной обратился к зубному врачу хирургического кабинета стоматологической поликлиники с целью удаления зуба. Из анамнеза установлено, что у больного была аллергическая реакция на инъекцию пенициллина.</p> <p>Больному проведена анестезия 2% раствором новокаина. Через 3-5 минут состояние больного ухудшилось.</p> <p>Объективные данные: выраженная бледность, цианоз, обильный пот, тахикардия, артериальное давление резко снизилось; появилось ощущение покалывания, зуд кожи лица, чувство страха, ощущение тяжести за грудиной и затрудненное дыхание.</p> <p>Составьте алгоритм оказания</p>	<p>Алгоритм оказания неотложной помощи:</p> <p>а) обколоть место инъекции 0,1% р-ром адреналина с целью снижения скорости всасывания аллергена;</p> <p>б) срочно вызвать через третье лицо бригаду “скорой медицинской помощи” для оказания квалифицированной медицинской помощи;</p> <p>в) уложить пациента с опущенной головой, придать возвышенное положение нижним конечностям с целью</p>	<p>Базикян Э. А. Хирургия полости рта : учебник / Базикян Э. А. [и др. ] – М. : ГЭОТАР-Медиа, 2019. - 640 с. – Текст : электронный // ЭБС "Консультант студента" : [сайт]. - URL : <a href="https://www.studentlibrary.ru/book/ISBN9785970450130.htm">https://www.studentlibrary.ru/book/ISBN9785970450130.htm</a> 1</p>

	неотложной помощи.	притока крови к головному мозгу; г) расстегнуть стесняющую одежду и обеспечить доступ свежего воздуха; д) осуществлять контроль за состоянием пациента (АД, ЧДД, пульс); е) положить на место инъекции пузырь со льдом; ж) ввести антигистаминные препараты с целью десенсибилизации (2% р-р супрастина или 2% р-р пипольфена или 1% р-р димедрола); приготовить противошоковый набор;	
	<p>Больной обратился к зубному врачу хирургического кабинета стоматологической поликлиники с целью удаления зуба. Из анамнеза установлено, что у больного была аллергическая реакция на инъекцию пенициллина.</p> <p>Больному проведена анестезия 2% раствором новокаина. Через 3-5 минут состояние больного ухудшилось.</p> <p>Объективные данные: выраженная бледность, цианоз, обильный пот, тахикардия, артериальное давление резко снизилось; появилось ощущение покалывания, зуд кожи лица, чувство страха, ощущение тяжести за грудиной и затрудненное дыхание.</p> <p>Подлежит ли разбор данной ситуации к внутреннему контролю качества и безопасности медицинской деятельности?</p>	да	Базикян Э. А. Хирургия полости рта : учебник / Базикян Э. А. [и др. ] – М. : ГЭОТАР- Медиа, 2019. - 640 с. – Текст : электронный // ЭБС "Консультант студента" : [сайт]. - URL : <a href="https://www.studentlibrary.ru/book/ISBN9785970450130.html">https://www.studentlibrary.ru/book/ISBN9785970450130.html</a>
	Больной обратился к зубному врачу хирургического кабинета стоматологической поликлиники с целью удаления зуба. Из анамнеза установлено, что у больного была	Сбора аллергологического анамнеза. Развитие общесоматического	Базикян Э. А. Хирургия полости рта : учебник / Базикян Э. А. [и др. ] – М. : ГЭОТАР-

	<p>аллергическая реакция на инъекцию пенициллина.          Больному проведена анестезия 2% раствором новокаина. Через 3-5 минут состояние больного ухудшилось.          Объективные данные: выраженная бледность, цианоз, обильный пот, тахикардия, артериальное давление резко снизилось; появилось ощущение покалывания, зуд кожи лица, чувство страха, ощущение тяжести за грудиной и затрудненное дыхание.          Какой дефект можно определить в этом случае?</p>	<p>осложнения.</p>	<p>Медиа, 2019. - 640 с. – Текст : электронный // ЭБС "Консультант студента" : [сайт]. - URL : <a href="https://www.studentlibrary.ru/book/ISBN9785970450130.htm">https://www.studentlibrary.ru/book/ISBN9785970450130.htm</a> 1</p>
--	--	--------------------	--

Вопросы с развёрнутым ответом

№	Содержание задания	Правильный ответ	Источник
	<p>Основным органом надзора, принимающим участие в проведении государственного контроля качества и безопасности медицинской деятельности является</p>	<p>Федеральная служба по надзору в сфере здравоохранения</p>	<p>Базикян Э. А. Хирургия полости рта : учебник / Базикян Э. А. [и др. ] – М. : ГЭОТАР-Медиа, 2019. - 640 с. – Текст : электронный // ЭБС "Консультант студента" : [сайт]. - URL : <a href="https://www.studentlibrary.ru/book/ISBN9785970450130.html">https://www.studentlibrary.ru/book/ISBN9785970450130.html</a></p>
	<p>Отсутствие недопустимого риска, связанного с возможностью нанесения ущерба – это</p>	<p>безопасность медицинской помощи</p>	<p>Базикян Э. А. Хирургия полости рта : учебник / Базикян Э. А. [и др. ] – М. : ГЭОТАР-Медиа, 2019. - 640 с. – Текст : электронный // ЭБС "Консультант студента" : [сайт]. - URL : <a href="https://www.studen">https://www.studen</a></p>

			<a href="https://www.studentlibrary.ru/book/ISBN9785970450130.html">tlibrary.ru/book/ISBN9785970450130.html</a>
	Совокупность характеристик, отражающих современность оказания медицинской помощи, правильность выбора методов профилактики, диагностики, лечения и реабилитации при оказании медицинской помощи, степень достижения запланированного результата – это	качество медицинской помощи	Базилян Э. А. Хирургия полости рта : учебник / Базилян Э. А. [и др. ] – М. : ГЭОТАР-Медиа, 2019. - 640 с. – Текст : электронный // ЭБС "Консультант студента" : [сайт]. - URL : <a href="https://www.studentlibrary.ru/book/ISBN9785970450130.html">https://www.studentlibrary.ru/book/ISBN9785970450130.html</a>
	Первый уровень внутреннего контроля качества и безопасности медицинской деятельности проводит:	заведующий отделением (подразделением)	Базилян Э. А. Хирургия полости рта : учебник / Базилян Э. А. [и др. ] – М. : ГЭОТАР-Медиа, 2019. - 640 с. – Текст : электронный // ЭБС "Консультант студента" : [сайт]. - URL : <a href="https://www.studentlibrary.ru/book/ISBN9785970450130.html">https://www.studentlibrary.ru/book/ISBN9785970450130.html</a>
	Второй уровень внутреннего контроля качества и безопасности медицинской деятельности проводит:	заместитель руководителя по лечебной работе	Базилян Э. А. Хирургия полости рта : учебник / Базилян Э. А. [и др. ] – М. : ГЭОТАР-Медиа, 2019. - 640 с. – Текст : электронный // ЭБС "Консультант студента" : [сайт]. - URL : <a href="https://www.studentlibrary.ru/book/ISBN9785970450130.html">https://www.studentlibrary.ru/book/ISBN9785970450130.html</a>

			BN9785970450130.html
--	--	--	----------------------

ОПК-9 Способен проводить анализ медико-статистической информации, вести медицинскую документацию и организовывать деятельность находящегося в распоряжении медицинского персонала

Результаты освоения ОП (компетенции)	Результаты обучения по дисциплине
	ИД ОПК-2 уметь
ОПК-9 Способен проводить анализ медико-статистической информации, вести медицинскую документацию и организовывать деятельность находящегося в распоряжении медицинского персонала	Проводить анализ медико-статистических показателей заболеваемости пациентов с заболеваниями и (или) состояниями, в том числе с травмой, челюстно-лицевой области, инвалидности для оценки здоровья прикрепленного населения

Задания закрытого типа

№	Содержание задания	Правильный ответ	Источник
Выберите один правильный ответ			
1.	Болезненность при глотании появляется у больных с флегмоной в области: а) височной, б) скуловой, в) щечной, г) околоушно-жевательной, д) окологлоточного пространства.	д) окологлоточного пространства.	Кулаков А. А. Хирургическая стоматология : национальное руководство / под ред. Кулакова А. А. – М. : ГЭОТАР-Медиа, 2021. - 408 с. – Текст : электронный // ЭБС "Консультант студента" : [сайт]. - URL : <a href="https://www.studentlibrary.ru/book/ISBN9785970460016.html">https://www.studentlibrary.ru/book/ISBN9785970460016.html</a>
2.	Выраженное затруднение при открывании рта появляется у больных с флегмоной в области: а) скуловой, б) поднижнечелюстной, в) подглазничной,	д) околоушно-жевательной.	Кулаков А. А. Хирургическая стоматология : национальное руководство / под ред. Кулакова А.

	г) щечной области, д) околоушно-жевательной.		А. – М. : ГЭОТАР-Медиа, 2021. - 408 с. – Текст : электронный // ЭБС "Консультант студента" : [сайт]. - URL : <a href="https://www.studentlibrary.ru/book/ISBN9785970460016.htm">https://www.studentlibrary.ru/book/ISBN9785970460016.htm</a> 1
	Выберите несколько правильных ответов		
1.	При развитии пресинкопального состояния необходимо: а) придать больному горизонтальное положение с приподнятым ножным концом; б) обеспечить доступ свежего воздуха в помещение; в) поднести ватный тампон, смоченным нашатырным спиртом к носовым ходам;	а) придать больному горизонтальное положение с приподнятым ножным концом; б) обеспечить доступ свежего воздуха в помещение; в) поднести ватный тампон, смоченным нашатырным спиртом к носовым ходам;	Кулаков А. А. Хирургическая стоматология : национальное руководство / под ред. Кулакова А. А. – М. : ГЭОТАР-Медиа, 2021. - 408 с. – Текст : электронный // ЭБС "Консультант студента" : [сайт]. - URL : <a href="https://www.studentlibrary.ru/book/ISBN9785970460016.htm">https://www.studentlibrary.ru/book/ISBN9785970460016.htm</a> 1
2.	Приступая к сердечно-легочной реанимации необходимо: а) убедиться в отсутствии опасности для себя и пострадавшего; б) осторожно встряхнуть пострадавшего за плечи; в) громко обратиться к нему: «Вам нужна помощь?»; г) призвать на помощь «Помогите, человеку плохо!»	а) убедиться в отсутствии опасности для себя и пострадавшего; б) осторожно встряхнуть пострадавшего за плечи; в) громко обратиться к нему: «Вам нужна помощь?»; г) призвать на помощь «Помогите, человеку плохо!»	Кулаков А. А. Хирургическая стоматология : национальное руководство / под ред. Кулакова А. А. – М. : ГЭОТАР-Медиа, 2021. - 408 с. – Текст : электронный // ЭБС "Консультант студента" : [сайт]. - URL : <a href="https://www.studentlibrary.ru/book/ISBN9785970460016.htm">https://www.studentlibrary.ru/book/ISBN9785970460016.htm</a> 1
	Установите последовательность/Сопоставьте понятия		
1.	1) Для острых воспалительных процессов челюстно-лицевой области при поверхностной локализации воспаления характерны 2) Для хронического	1А 2Б	Кулаков А. А. Хирургическая стоматология : национальное руководство / под

	<p>воспалительного процесса характерно:</p> <p>А) инфильтрация и отёк в зоне воспаления в виде припухлости (tumor); гиперемия кожи, слизистой оболочки над очагом воспаления (rubor); местное повышение температуры тканей (calor); при локализации воспалительного процесса в области дна полости рта, языка, мягкого нёба появляются нарушения функций глотания, дыхания, речи (funcio lease).</p> <p>Б) Длительность около 2 мес, может сопровождаться образованием свищей с отхождением костных секвестров.</p>		<p>ред. Кулакова А. А. – М. : ГЭОТАР-Медиа, 2021. - 408 с. – Текст : электронный // ЭБС "Консультант студента" : [сайт]. - URL : <a href="https://www.studentlibrary.ru/book/ISBN9785970460016.html">https://www.studentlibrary.ru/book/ISBN9785970460016.html</a></p>
--	---	--	--

Задания открытого типа

Ситуационные задачи/кейсы

№	Содержание задания	Правильный ответ	Источник
	<p>Больной, 46 лет, обратился с жалобами на умеренные ноющую боль в области верхней челюсти слева, иррадирующую в левую затылочную область, висок. Также беспокоит боль при глотании и открывании рта. Температура тела повышена до 37,50С. Из анамнеза выявлено, что неделю назад заболел 27 зуб. Беспокоила постоянная ноющая боль, усиливающаяся при накусывании. Больной к врачу не обращался, самостоятельно применял теплые содовые полоскания. В течение четырех дней боль в зубе прошла, однако накануне обращения к врачу появилась боль при глотании и открывании рта. Обратился к ЛОР-врачу, после осмотра которого патологии ЛОР-органов не выявлено, направлен на консультацию к стоматологу. При осмотре: определяется единичный, увеличенный, болезненный лимфатический узел в поднижнечелюстной области слева.</p>	<p>Диагноз: абсцесс подвисочной ямки.</p>	<p>Кулаков А. А. Хирургическая стоматология : национальное руководство / под ред. Кулакова А. А. – М. : ГЭОТАР-Медиа, 2021. - 408 с. – Текст : электронный // ЭБС "Консультант студента" : [сайт]. - URL : <a href="https://www.studentlibrary.ru/book/ISBN9785970460016.html">https://www.studentlibrary.ru/book/ISBN9785970460016.html</a></p>

	<p>Незначительный отек мягких тканей над скуловой дугой слева.</p> <p>Открывание рта ограничено до 1,0 см между резцами, резко болезненное.</p> <p>При внутриворотном осмотре выявлено: коронка 27 зуба частично разрушена, перкуссия ее слабо болезненна, отмечается подвижность II степени. Переходная складка с вестибулярной стороны на уровне 26, 27, 28 зубов отечна, гиперемирована, сглажена. При надавливании тканей в проекции бугра верхней челюсти слева определяется резко болезненный воспалительный инфильтрат. При рентгенологическом исследовании 27 зуба отмечаются участки разрежения костной ткани в области корней и бифуркации с нечеткими контурами, глубокие костные карманы.</p> <p>Поставьте диагноз</p>		
	<p>Больной, 46 лет, обратился с жалобами на умеренные ноющую боль в области верхней челюсти слева, иррадиирующую в левую затылочную область, висок. Также беспокоит боль при глотании и открывании рта. Температура тела повышена до 37,50С. Из анамнеза выявлено, что неделю назад заболел 27 зуб. Беспокоила постоянная ноющая боль, усиливающаяся при накусывании. Больной к врачу не обращался, самостоятельно применял теплые содовые полоскания. В течение четырех дней боль в зубе прошла, однако накануне обращения к врачу появилась боль при глотании и открывании рта. Обратился к ЛОР-врачу, после осмотра которого патологии ЛОР-органов не выявлено, направлен на консультацию к стоматологу. При осмотре: определяется единичный, увеличенный, болезненный лимфатический узел в поднижнечелюстной области слева. Незначительный отек мягких тканей над скуловой дугой слева.</p> <p>Открывание рта ограничено до 1,0 см</p>	<p>План лечения: удаление 27 зуба, вскрытие абсцесса, проведение антибактериального и противовоспалительного лечения</p>	<p>Кулаков А. А. Хирургическая стоматология : национальное руководство / под ред. Кулакова А. А. – М. : ГЭОТАР-Медиа, 2021. - 408 с. – Текст : электронный // ЭБС "Консультант студента" : [сайт]. - URL : <a href="https://www.studentlibrary.ru/book/ISBN9785970460016.htm">https://www.studentlibrary.ru/book/ISBN9785970460016.htm</a></p> <p>1</p>

	<p>между резцами, резко болезненное. При внутриворотном осмотре выявлено: коронка 27 зуба частично разрушена, перкуссия ее слабо болезненна, отмечается подвижность II степени. Переходная складка с вестибулярной стороны на уровне 26, 27, 28 зубов отечна, гиперемирована, сглажена. При надавливании тканей в проекции бугра верхней челюсти слева определяется резко болезненный воспалительный инфильтрат. При рентгенологическом исследовании 27 зуба отмечаются участки разрежения костной ткани в области корней и бифуркации с нечеткими контурами, глубокие костные карманы. Составьте план лечения.</p>		
	<p>Больной, 46 лет, обратился с жалобами на умеренные ноющую боль в области верхней челюсти слева, иррадирующую в левую затылочную область, висок. Также беспокоит боль при глотании и открывании рта. Температура тела повышена до 37,50С. Из анамнеза выявлено, что неделю назад заболел 27 зуб. Беспокоила постоянная ноющая боль, усиливающаяся при накусывании. Больной к врачу не обращался, самостоятельно применял теплые содовые полоскания. В течение четырех дней боль в зубе прошла, однако накануне обращения к врачу появилась боль при глотании и открывании рта. Обратился к ЛОР-врачу, после осмотра которого патологии ЛОР-органов не выявлено, направлен на консультацию к стоматологу. При осмотре: определяется единичный, увеличенный, болезненный лимфатический узел в поднижнечелюстной области слева. Незначительный отек мягких тканей над скуловой дугой слева. Открывание рта ограничено до 1,0 см между резцами, резко болезненное. При внутриворотном осмотре выявлено: коронка 27 зуба частично</p>	<p>Под местной инфильтрационной или туберальной анестезией с премедикацией производится разрез слизистой оболочки переходной складки с вестибулярной стороны на уровне 25, 26, 27, 28 зубов. Затем тупым путем, используя изогнутый по плоскости кровоостанавливающий зажим (типа Бильрот), очень осторожно, чтобы не вызвать кровотечения из крыловидного венозного сплетения нужно проникнуть в подвисочную ямку. Для этого, ориентируясь на бугор верхней челюсти, инструмент проводится кзади, кверху и кнутри. После вскрытия абсцесса, в рану вводится резиновый выпускник. Местно: больному назначаются теплые ротовые</p>	<p>Кулаков А. А. Хирургическая стоматология : национальное руководство / под ред. Кулакова А. А. – М. : ГЭОТАР-Медиа, 2021. - 408 с. – Текст : электронный // ЭБС "Консультант студента" : [сайт]. - URL : <a href="https://www.studentlibrary.ru/book/ISBN9785970460016.htm">https://www.studentlibrary.ru/book/ISBN9785970460016.htm</a> 1</p>

	<p>разрушена, перкуссия ее слабо болезненна, отмечается подвижность II степени. Переходная складка с вестибулярной стороны на уровне 26, 27, 28 зубов отечна, гиперемирована, сглажена. При надавливании тканей в проекции бугра верхней челюсти слева определяется резко болезненный воспалительный инфильтрат. При рентгенологическом исследовании 27 зуба отмечаются участки разрежения костной ткани в области корней и бифуркации с нечеткими контурами, глубокие костные карманы. Опишите методику оперативного вмешательства.</p>	<p>ванночки с гипертоническими растворами. Дренажи в последующем не меняются, а лишь подтягиваются до момента прекращения гноетечения.</p>	
	<p>Больной, 46 лет, обратился с жалобами на умеренные ноющую боль в области верхней челюсти слева, иррадиирующую в левую затылочную область, висок. Также беспокоит боль при глотании и открывании рта. Температура тела повышена до 37,50С. Из анамнеза выявлено, что неделю назад заболел 27 зуб. Беспокоила постоянная ноющая боль, усиливающаяся при накусывании. Больной к врачу не обращался, самостоятельно применял теплые содовые полоскания. В течение четырех дней боль в зубе прошла, однако накануне обращения к врачу появилась боль при глотании и открывании рта. Обратился к ЛОР-врачу, после осмотра которого патологии ЛОР-органов не выявлено, направлен на консультацию к стоматологу. При осмотре: определяется единичный, увеличенный, болезненный лимфатический узел в поднижнечелюстной области слева. Незначительный отек мягких тканей над скуловой дугой слева. Открывание рта ограничено до 1,0 см между резцами, резко болезненное. При внутриворотном осмотре выявлено: коронка 27 зуба частично разрушена, перкуссия ее слабо болезненна, отмечается подвижность II степени. Переходная складка с</p>	<p>Ограничение открывания рта и болезненность при глотании связаны с тем, что воспалительный процесс локализуется в области медиальной и латеральной крыловидных мышц, принимающих участие в движениях нижней челюсти, а также в области верхних отделов боковой стенки глотки.</p>	<p>Кулаков А. А. Хирургическая стоматология : национальное руководство / под ред. Кулакова А. А. – М. : ГЭОТАР-Медиа, 2021. - 408 с. – Текст : электронный // ЭБС "Консультант студента" : [сайт]. - URL : <a href="https://www.studentlibrary.ru/book/ISBN9785970460016.htm">https://www.studentlibrary.ru/book/ISBN9785970460016.htm</a></p> <p>1</p>

	<p>вестибулярной стороны на уровне 26, 27, 28 зубов отечна, гиперемирована, сглажена. При надавливании тканей в проекции бугра верхней челюсти слева определяется резко болезненный воспалительный инфильтрат. При рентгенологическом исследовании 27 зуба отмечаются участки разрежения костной ткани в области корней и бифуркации с нечеткими контурами, глубокие костные карманы. Укажите, с чем связаны такие клинические симптомы, как ограничение открывания рта и болезненность при глотании</p>		
--	--	--	--

Вопросы с развёрнутым ответом

№	Содержание задания	Правильный ответ	Источник
	<p>Основным методом лечения больного с врожденным свищем шеи является его:</p>	<p>иссечение</p>	<p>Кулаков А. А. Хирургическая стоматология : национальное руководство / под ред. Кулакова А. А. – М. : ГЭОТАР-Медиа, 2021. - 408 с. – Текст : электронный // ЭБС "Консультант студента" : [сайт]. - URL : <a href="https://www.studentlibrary.ru/book/ISBN9785970460016.html">https://www.studentlibrary.ru/book/ISBN9785970460016.html</a></p>
	<p>Пунктат врожденной кисты шеи вне воспаления имеет вид:</p>	<p>прозрачной опалесцирующей жидкости.</p>	<p>Кулаков А. А. Хирургическая стоматология : национальное руководство / под ред. Кулакова А. А. – М. : ГЭОТАР-Медиа, 2021. - 408 с. – Текст : электронный // ЭБС</p>

			"Консультант студента" : [сайт]. - URL : <a href="https://www.studentlibrary.ru/book/ISBN9785970460016.html">https://www.studentlibrary.ru/book/ISBN9785970460016.html</a>
	При перфорации дна верхнечелюстной пазухи после удаления зуба и наличии в ней воспалительных явлений необходимо:	промыть пазуху антисептиком, провести тугую тампонаду устья лунки после образования в ней сгустка крови	Кулаков А. А. Хирургическая стоматология : национальное руководство / под ред. Кулакова А. А. – М. : ГЭОТАР-Медиа, 2021. - 408 с. – Текст : электронный // ЭБС "Консультант студента" : [сайт]. - URL : <a href="https://www.studentlibrary.ru/book/ISBN9785970460016.html">https://www.studentlibrary.ru/book/ISBN9785970460016.html</a>
	Лечение больных хроническим одонтогенным остеомиелитом челюсти при сформировавшемся секвестре заключается в:	секвестрэктомии	Кулаков А. А. Хирургическая стоматология : национальное руководство / под ред. Кулакова А. А. – М. : ГЭОТАР-Медиа, 2021. - 408 с. – Текст : электронный // ЭБС "Консультант студента" : [сайт]. - URL : <a href="https://www.studentlibrary.ru/book/ISBN9785970460016.html">https://www.studentlibrary.ru/book/ISBN9785970460016.html</a>
	Местными признаками острого одонтогенного остеомиелита нижней челюсти являются:	муфтообразный, без четких границ воспалительный инфильтрат, положительный симптом Венсана, подвижность зубов	Кулаков А. А. Хирургическая стоматология : национальное руководство / под ред. Кулакова А. А. – М. :

			ГЭОТАР-Медиа, 2021. - 408 с. – Текст : электронный // ЭБС "Консультант студента" : [сайт]. - URL : <a href="https://www.studentlibrary.ru/book/ISBN9785970460016.html">https://www.studentlibrary.ru/book/ISBN9785970460016.html</a>
--	--	--	--

ОПК-9 Способен проводить анализ медико-статистической информации, вести медицинскую документацию и организовывать деятельность находящегося в распоряжении медицинского персонала

Результаты освоения ОП (компетенции)	Результаты обучения по дисциплине
	ИД ОПК-3 Навыки
ОПК-9 Способен проводить анализ медико-статистической информации, вести медицинскую документацию и организовывать деятельность находящегося в распоряжении медицинского персонала	Навыки ведения медицинской документации, в том числе в форме электронного документа

Задания закрытого типа

№	Содержание задания	Правильный ответ	Источник
Выберите один правильный ответ			
1.	Тактика врача в отношении зубов вклиненных в щель перелома, когда они препятствуют вправлению отломков: а) консервативное лечение; б) шинирование самотвердеющей пластмассой; в) лечение с применением антибиотиков; г) удаление; д) перемещение с помощью репонирующего аппарата.	г) удаление;	Кулаков А. А. Хирургическая стоматология : национальное руководство / под ред. Кулакова А. А. – М. : ГЭОТАР-Медиа, 2021. - 408 с. – Текст : электронный // ЭБС "Консультант студента" : [сайт]. - URL : <a href="https://www.studentlibrary.ru/book/ISBN9785970460016.htm">https://www.studentlibrary.ru/book/ISBN9785970460016.htm</a>

			1
2.	<p>БОЛИ ПРИ НЕВРАЛГИИ I ВЕТВИ ТРОЙНИЧНОГО НЕРВА РАСПРОСТРАНЯЮТСЯ</p> <p>А) в нижней трети лица  Б) в средней трети лица  В) по всему лицу  В) в верхней трети лица  Г) в затылочной области</p>	В) в верхней трети лица	<p>Кулаков А. А. Хирургическая стоматология : национальное руководство / под ред. Кулакова А. А. – М. : ГЭОТАР-Медиа, 2021. - 408 с. – Текст : электронный // ЭБС "Консультант студента" : [сайт]. - URL : <a href="https://www.studentlibrary.ru/book/ISBN9785970460016.htm">https://www.studentlibrary.ru/book/ISBN9785970460016.htm</a></p> <p>1</p>
Выберите несколько правильных ответов			
1.	<p>Клинические формы поражения слюнной железы при туберкулезе:</p> <p>А) очаговая;  Б) диффузная;  в) протоков;  г) паренхимы;  Д) гематогенная.</p>	<p>А) очаговая;  Б) диффузная;</p>	<p>Кулаков А. А. Хирургическая стоматология : национальное руководство / под ред. Кулакова А. А. – М. : ГЭОТАР-Медиа, 2021. - 408 с. – Текст : электронный // ЭБС "Консультант студента" : [сайт]. - URL : <a href="https://www.studentlibrary.ru/book/ISBN9785970460016.htm">https://www.studentlibrary.ru/book/ISBN9785970460016.htm</a></p> <p>1</p>
2.	<p>Формы поражения слюнной железы при туберкулезе:</p> <p>А) экссудативная казеозная;  Б) продуктивная склерозирующая;  В) протоков;  Г) паренхимы;  Д) гематогенная.</p>	<p>А) экссудативная казеозная;  Б) продуктивная склерозирующая;</p>	<p>Кулаков А. А. Хирургическая стоматология : национальное руководство / под ред. Кулакова А. А. – М. : ГЭОТАР-Медиа, 2021. - 408 с. – Текст : электронный // ЭБС "Консультант студента" : [сайт]. - URL : <a href="https://www.studentlibrary.ru/book/ISBN9785970460016.htm">https://www.studentlibrary.ru/book/ISBN9785970460016.htm</a></p>

			1
	Установите последовательность/Сопоставьте понятия		
1.	<p>В зависимости от сроков хирургического вмешательства различают:</p> <p>раннюю ПХО отсроченную ПХО позднюю ПХО</p> <p>А) (проводится до 48 ч); Б) (проводится до 24 ч с момента ранения) В) (проводится спустя 48 ч после ранения).</p>	<p>1Б 2А 3В</p>	<p>Кулаков А. А. Хирургическая стоматология : национальное руководство / под ред. Кулакова А. А. – М. : ГЭОТАР-Медиа, 2021. - 408 с. – Текст : электронный // ЭБС "Консультант студента" : [сайт]. - URL : <a href="https://www.studentlibrary.ru/book/ISBN9785970460016.htm">https://www.studentlibrary.ru/book/ISBN9785970460016.htm</a></p> <p>1</p>

Задания открытого типа

Ситуационные задачи/кейсы

№	Содержание задания	Правильный ответ	Источник
	<p>Больная В., 24 года, воспитатель детского сада. Жалуется на повышение температуры тела до 39 °С, боль и припухлость в области околоушных слюнных желез. Анамнез: три дня назад появилась припухлость в области правой околоушной слюнной железы, через два дня возникла такая же припухлость в области левой околоушной слюнной железы. Объективно: общее состояние удовлетворительное, температура тела 38,5 °С. При осмотре: обе околоушные слюнные железы увеличены, больше справа. При пальпации они болезненные, плотно-эластичной консистенции. Кожа над ними напряжена, в цвете не изменена. Отек тканей распространен на щечную, скуловую области, боковую поверхность шеи. Мочки ушных раковин с двух сторон приподняты. Открывание рта свободное.</p>	<p>Эпидемический паротит.</p>	<p>Кулаков А. А. Хирургическая стоматология : национальное руководство / под ред. Кулакова А. А. – М. : ГЭОТАР-Медиа, 2021. - 408 с. – Текст : электронный // ЭБС "Консультант студента" : [сайт]. - URL : <a href="https://www.studentlibrary.ru/book/ISBN9785970460016.htm">https://www.studentlibrary.ru/book/ISBN9785970460016.htm</a></p> <p>1</p>

	<p>Слизистая оболочка полости рта сухая, гиперемирована. Устья протоков околоушных слюнных железы гиперемированы, отечны, отделяемого из протоков нет. Поставьте диагноз.</p>		
	<p>Больная В., 24 года, воспитатель детского сада. Жалуется на повышение температуры тела до 39 °С, боль и припухлость в области околоушных слюнных желез. Анамнез: три дня назад появилась припухлость в области правой околоушной слюнной железы, через два дня возникла такая же припухлость в области левой околоушной слюнной железы. Объективно: общее состояние удовлетворительное, температура тела 38,5 °С. При осмотре: обе околоушные слюнные железы увеличены, больше справа. При пальпации они болезненные, плотно-эластичной консистенции. Кожа над ними напряжена, в цвете не изменена. Отек тканей распространен на щечную, скуловую области, боковую поверхность шеи. Мочки ушных раковин с двух сторон приподняты. Открывание рта свободное. Слизистая оболочка полости рта сухая, гиперемирована. Устья протоков околоушных слюнных железы гиперемированы, отечны, отделяемого из протоков нет. Отметьте особенности сбора анамнеза.</p>	<p>Обратите внимание на эпидемиологический анамнез</p>	<p>Кулаков А. А. Хирургическая стоматология : национальное руководство / под ред. Кулакова А. А. – М. : ГЭОТАР-Медиа, 2021. - 408 с. – Текст : электронный // ЭБС "Консультант студента" : [сайт]. - URL : <a href="https://www.studentlibrary.ru/book/ISBN9785970460016.htm">https://www.studentlibrary.ru/book/ISBN9785970460016.htm</a></p>
	<p>Больная В., 24 года, воспитатель детского сада. Жалуется на повышение температуры тела до 39 °С, боль и припухлость в области околоушных слюнных желез. Анамнез: три дня назад появилась припухлость в области правой околоушной слюнной железы, через два дня возникла такая же припухлость в области левой околоушной слюнной железы. Объективно: общее состояние удовлетворительное, температура тела 38,5 °С.</p>	<p>Постельный режим в течение 7-10 дней; диета (сбалансированная по калорийности, содержанию витаминов, минеральных веществ); компрессы с 30% ДМСО на область слюнной железы; антисептические полоскания полости рта (растворы</p>	<p>Кулаков А. А. Хирургическая стоматология : национальное руководство / под ред. Кулакова А. А. – М. : ГЭОТАР-Медиа, 2021. - 408 с. – Текст : электронный // ЭБС "Консультант студента" : [сайт]. - URL : <a href="https://www.studentl">https://www.studentl</a></p>

	<p>При осмотре: обе околоушные слюнные железы увеличены, больше справа. При пальпации они болезненные, плотно-эластичной консистенции. Кожа над ними напряжена, в цвете не изменена. Отек тканей распространен на щечную, скуловую области, боковую поверхность шеи. Мочки ушных раковин с двух сторон приподняты. Открывание рта свободное. Слизистая оболочка полости рта сухая, гиперемирована. Устья протоков околоушных слюнных железы гиперемированы, отечны, отделяемого из протоков нет. Составьте план лечения.</p>	<p>мирамистина, хлоргексидина); орошение полости рта интерфероном 5-6 раз в день. При выраженной ксеростомии с профилактической целью введение в протоки железы растворов антибиотиков (100 000 ЕД пенициллина в 1 мл физиологического раствора); наружные блокады по Вишневскому в область слюнной железы (0,5% раствора новокаина - 20,0 мл). После нормализации температуры тела физиотерапевтические процедуры (УВЧ, УФО, лазер).</p>	<p><a href="https://www.studentlibrary.ru/book/ISBN9785970460016.htm">library.ru/book/ISBN9785970460016.htm</a> 1</p>
	<p>Больная В., 24 года, воспитатель детского сада. Жалуется на повышение температуры тела до 39 °С, боль и припухлость в области околоушных слюнных желез. Анамнез: три дня назад появилась припухлость в области правой околоушной слюнной железы, через два дня возникла такая же припухлость в области левой околоушной слюнной железы. Объективно: общее состояние удовлетворительное, температура тела 38,5 °С. При осмотре: обе околоушные слюнные железы увеличены, больше справа. При пальпации они болезненные, плотно-эластичной консистенции. Кожа над ними напряжена, в цвете не изменена. Отек тканей распространен на щечную, скуловую области, боковую поверхность шеи. Мочки ушных раковин с двух сторон приподняты. Открывание рта свободное. Слизистая оболочка полости рта сухая, гиперемирована. Устья</p>	<p>Фильтрующий вирус.</p>	<p>Кулаков А. А. Хирургическая стоматология : национальное руководство / под ред. Кулакова А. А. – М. : ГЭОТАР-Медиа, 2021. - 408 с. – Текст : электронный // ЭБС "Консультант студента" : [сайт]. - URL : <a href="https://www.studentlibrary.ru/book/ISBN9785970460016.htm">https://www.studentlibrary.ru/book/ISBN9785970460016.htm</a> 1</p>

	протоков околоушных слюнных железы гиперемированы, отечны, отделяемого из протоков нет. Назовите возбудителя данного заболевания.		
	<p>Больная В., 24 года, воспитатель детского сада. Жалуется на повышение температуры тела до 39 °С, боль и припухлость в области околоушных слюнных желез.</p> <p>Анамнез: три дня назад появилась припухлость в области правой околоушной слюнной железы, через два дня возникла такая же припухлость в области левой околоушной слюнной железы.</p> <p>Объективно: общее состояние удовлетворительное, температура тела 38,5 °С.</p> <p>При осмотре: обе околоушные слюнные железы увеличены, больше справа. При пальпации они болезненные, плотно-эластичной консистенции. Кожа над ними напряжена, в цвете не изменена. Отек тканей распространен на щечную, скуловую области, боковую поверхность шеи. Мочки ушных раковин с двух сторон приподняты.</p> <p>Открывание рта свободное.</p> <p>Слизистая оболочка полости рта сухая, гиперемирована. Устья протоков околоушных слюнных железы гиперемированы, отечны, отделяемого из протоков нет.</p> <p>Каков путь передачи инфекции?</p>	Воздушно-капельным путем.	<p>Кулаков А. А. Хирургическая стоматология : национальное руководство / под ред. Кулакова А. А. – М. : ГЭОТАР-Медиа, 2021. - 408 с. – Текст : электронный // ЭБС "Консультант студента" : [сайт]. - URL : <a href="https://www.studentlibrary.ru/book/ISBN9785970460016.htm">https://www.studentlibrary.ru/book/ISBN9785970460016.htm</a></p> <p>1</p>

#### Вопросы с развёрнутым ответом

№	Содержание задания	Правильный ответ	Источник
	Первичная хирургическая обработка ран лица	это совокупность хирургических и консервативных мероприятий, направленных на создание оптимальных условий для заживления раны.	<p>Кулаков А. А. Хирургическая стоматология : национальное руководство / под ред. Кулакова А. А. – М. : ГЭОТАР-Медиа, 2021. - 408 с. – Текст : электронный //</p>

			ЭБС "Консультант студента" : [сайт]. - URL : <a href="https://www.studentlibrary.ru/book/ISBN9785970460016.html">https://www.studentlibrary.ru/book/ISBN9785970460016.html</a>
	Первичная хирургическая обработка раны	первую по счёту обработку огнестрельной раны	Кулаков А. А. Хирургическая стоматология : национальное руководство / под ред. Кулакова А. А. – М. : ГЭОТАР-Медиа, 2021. - 408 с. – Текст : электронный // ЭБС "Консультант студента" : [сайт]. - URL : <a href="https://www.studentlibrary.ru/book/ISBN9785970460016.html">https://www.studentlibrary.ru/book/ISBN9785970460016.html</a>
	вторичную хирургическую обработку раны	второе по счёту оперативное вмешательство в ране, которая уже подвергалась хирургической обработке	Кулаков А. А. Хирургическая стоматология : национальное руководство / под ред. Кулакова А. А. – М. : ГЭОТАР-Медиа, 2021. - 408 с. – Текст : электронный // ЭБС "Консультант студента" : [сайт]. - URL : <a href="https://www.studentlibrary.ru/book/ISBN9785970460016.html">https://www.studentlibrary.ru/book/ISBN9785970460016.html</a>
	В зависимости от сроков хирургического вмешательства различают: раннюю ПХО	(проводится до 24 ч с момента ранения)	Кулаков А. А. Хирургическая стоматология : национальное руководство / под ред. Кулакова А.

			<p>А. – М. :  ГЭОТАР-Медиа,  2021. - 408 с. –  Текст :  электронный //  ЭБС  "Консультант  студента" : [сайт].  - URL :  <a href="https://www.studentlibrary.ru/book/ISBN9785970460016.html">https://www.studentlibrary.ru/book/ISBN9785970460016.html</a></p>
	<p>В зависимости от сроков хирургического вмешательства различают: отсроченную ПХО</p>	<p>(проводится до 48 ч)</p>	<p>Кулаков А. А.  Хирургическая стоматология : национальное руководство / под ред. Кулакова А. А. – М. : ГЭОТАР-Медиа, 2021. - 408 с. –  Текст :  электронный // ЭБС  "Консультант студента" : [сайт].  - URL :  <a href="https://www.studentlibrary.ru/book/ISBN9785970460016.html">https://www.studentlibrary.ru/book/ISBN9785970460016.html</a></p>

ОПК-10 Способен участвовать в оказании неотложной медицинской помощи при состояниях, требующих срочного медицинского вмешательства

<p>Результаты освоения ОП (компетенции)</p>	<p>Результаты обучения по дисциплине</p>
	<p>ИД ОПК-1 Знать</p>
<p>ОПК-10 Способен участвовать в оказании неотложной медицинской помощи при состояниях, требующих срочного медицинского вмешательства</p>	<p>Принципы и методы оказания медицинской помощи в экстренной форме пациентам в соответствии с действующими порядками оказания медицинской помощи, клиническими рекомендациями, с учетом стандартов медицинской помощи</p>

Задания закрытого типа

№	Содержание задания	Правильный ответ	Источник
Выберите один правильный ответ			
1.	Система профилактических мероприятий, направленных на предупреждение попадания микроорганизмов в рану, органы и ткани больного в процессе любых врачебных мероприятий А) Асептика Б) Антисептика В) Дезинфекция	А) Асептика	Челюстно-лицевая хирургия / под ред. Кулакова А. А. - Москва : ГЭОТАР-Медиа, 2019. - 692 с. - (Национальные руководства). - ISBN 978-5-9704-4853-3. - Текст : электронный // URL: <a href="https://www.rosmedlib.ru/book/ISBN9785970448533.html">https://www.rosmedlib.ru/book/ISBN9785970448533.html</a> . - Режим доступа : по подписке.
2.	Система мероприятий, направленных на уменьшение количества микроорганизмов в операционном поле, ране А) Асептика Б) Антисептика В) Дезинфекция	Б) Антисептика	Челюстно-лицевая хирургия / под ред. Кулакова А. А. - Москва : ГЭОТАР-Медиа, 2019. - 692 с. - (Национальные руководства). - ISBN 978-5-9704-4853-3. - Текст : электронный // URL: <a href="https://www.rosmedlib.ru/book/ISBN9785970448533.html">https://www.rosmedlib.ru/book/ISBN9785970448533.html</a> . - Режим доступа : по подписке.
Выберите несколько правильных ответов			
1.	Выделяют пять способов инфицирования раневой поверхности: А) воздушный; Б) капельный; В) контактный; Г) имплантационный; Д) смешанный Е) гематогенный	А) воздушный; Б) капельный; В) контактный; •Г) имплантационный; Д) смешанный	Хирургическая стоматология : учебник / В. В. Афанасьев [и др.] ; под общ. ред. В. В. Афанасьева. - 3-е изд., перераб. – М. : ГЭОТАР-Медиа, 2021. - 400 с. : ил. - 400 с. - ISBN 978-5-9704-6080-1. - Текст :

			электронный // ЭБС "Консультант студента" : [сайт]. - URL : <a href="https://prior.studentlibrary.ru/book/ISBN9785970460801.html">https://prior.studentlibrary.ru/book/ISBN9785970460801.html</a>
2.	<p>У больных с травмой челюстно-лицевой области необходимо:</p> <p>А) уточнить обстоятельства травмы;</p> <p>Б) выявить возможное алкогольное опьянение или наркотическую интоксикацию в момент травмы;</p> <p>В) отметить, были ли потеря сознания (на какое время), тошнота, рвота, головокружение, кровотечение из носа, ушей;</p> <p>Г) уточнить характер оказания помощи;</p> <p>Д) выяснить время и дозу введения больному противостолбнячной сыворотки или столбнячного анатоксина.</p> <p>Е) Напоить водой</p>	<p>А) уточнить обстоятельства травмы;</p> <p>Б) выявить возможное алкогольное опьянение или наркотическую интоксикацию в момент травмы;</p> <p>В) отметить, были ли потеря сознания (на какое время), тошнота, рвота, головокружение, кровотечение из носа, ушей;</p> <p>Г) уточнить характер оказания помощи;</p> <p>Д) выяснить время и дозу введения больному противостолбнячной сыворотки или столбнячного анатоксина.</p>	<p>Хирургическая стоматология и челюстно-лицевая хирургия.</p> <p>Тематические тесты. Ч. 2. / под ред. А.М. Панина, В.В. Афанасьева. - М. : ГЭОТАР-Медиа, 2009. - Текст : электронный // ЭБС "Консультант студента" : [сайт]. - URL: <a href="http://www.studentlibrary.ru/book/ISBN9785970412466.html">http://www.studentlibrary.ru/book/ISBN9785970412466.html</a></p>
Установите последовательность/Сопоставьте понятия			
1.	<p>1) Для острых воспалительных процессов челюстно-лицевой области при поверхностной локализации воспаления характерны</p> <p>2) Для хронического воспалительного процесса характерно:</p> <p>А) инфильтрация и отёк в зоне воспаления в виде припухлости (tumor); гиперемия кожи, слизистой оболочки над очагом воспаления (rubor); местное повышение температуры тканей (calor); при локализации воспалительного процесса в области дна полости рта, языка, мягкого нёба появляются нарушения функций глотания, дыхания, речи (funcio lease).</p>	<p>1А</p> <p>2Б</p>	<p>Хирургическая стоматология и челюстно-лицевая хирургия.</p> <p>Тематические тесты. Ч. 2. / под ред. А.М. Панина, В.В. Афанасьева. - М. : ГЭОТАР-Медиа, 2009. - Текст : электронный // ЭБС "Консультант студента" : [сайт]. - URL: <a href="http://www.studentlibrary.ru/book/ISBN9785970412466.html">http://www.studentlibrary.ru/book/ISBN9785970412466.html</a></p>

	Б) Длительность около 2 мес, может сопровождаться образованием свищей с отхождением костных секвестров.		
--	---	--	--

Задания открытого типа

Ситуационные задачи/кейсы

№	Содержание задания	Правильный ответ	Источник
	<p>Родители пациента М., возрастом 15 лет, страдающего болезнью Дауна обратились в поликлинику по поводу санации полости рта их сыну. После осмотра, который сопровождался значительными трудностями, удалось установить, что пациенту необходимо лечить множественный кариес зубов и удалить пять разрушенных зубов по поводу хронического периодонтита.</p> <p>Какой вид обезболивания Вы выберете для проведения санации полости рта у данного пациента?</p> <p>А) инфильтрационное обезболивание,  Б) проводниковое обезболивание,  В) общее обезболивание.</p>	В) общее обезболивание.	<p>Хирургическая стоматология и челюстно-лицевая хирургия. Тематические тесты. Ч. 2. / под ред. А.М. Панина, В.В. Афанасьева. - М. : ГЭОТАР-Медиа, 2009. - Текст : электронный // ЭБС "Консультант студента" : [сайт]. - URL: <a href="http://www.studentlibrary.ru/book/ISBN9785970412466.html">http://www.studentlibrary.ru/book/ISBN9785970412466.html</a></p>
	<p>Родители пациента М., возрастом 15 лет, страдающего болезнью Дауна обратились в поликлинику по поводу санации полости рта их сыну. После осмотра, который сопровождался значительными трудностями, удалось установить, что пациенту необходимо лечить множественный кариес зубов и удалить пять разрушенных зубов по поводу хронического периодонтита.</p> <p>В каких условиях и кем должно проводиться данный вид обезболивания?</p> <p>А) в амбулаторно-поликлинических условиях врачом-стоматологом,  Б) в условиях стационара анестезиологом-реаниматологом</p>	Б) в условиях стационара анестезиологом-реаниматологом	<p>Хирургическая стоматология и челюстно-лицевая хирургия. Тематические тесты. Ч. 2. / под ред. А.М. Панина, В.В. Афанасьева. - М. : ГЭОТАР-Медиа, 2009. - Текст : электронный // ЭБС "Консультант студента" : [сайт]. - URL: <a href="http://www.studentlibrary.ru/book/ISBN9785970412466.html">http://www.studentlibrary.ru/book/ISBN9785970412466.html</a></p>

	<p>Пациент 37 лет, в анамнезе аллергия на анилиновые красители. Через 20 минут после местной анестезии лидокаином в стоматологическом кресле, почувствовал: интенсивный зуд всей поверхности кожи; затем на коже появились гиперемированные участки сыпи, выступающие над ее поверхностью. При этом отмечалось: нарастающая слабость, головокружение и головная боль, тошнота, повышение температуры тела – 37,5 °С, АД 100/60 мм.рт. ст., ЧСС 100 в мин., ЧД 20 экс. в мин. После проведенной неотложной терапии все явления исчезли. Назовите причину, которая могла вызвать данные симптомы?</p> <p>А) гипертонический криз  Б) развивающийся обморок  В) острая крапивница  Г) острый отек Квинке</p>	<p>В) острая крапивница</p>	<p>Кулаков А. А. Хирургическая стоматология : национальное руководство / под ред. Кулакова А. А. – М. : ГЭОТАР-Медиа, 2021. - 408 с. – Текст : электронный // ЭБС "Консультант студента" : [сайт]. - URL : <a href="https://www.studentlibrary.ru/book/ISBN9785970460016.htm">https://www.studentlibrary.ru/book/ISBN9785970460016.htm</a> 1</p>
	<p>Пациент 37 лет, в анамнезе аллергия на анилиновые красители. Через 20 минут после местной анестезии лидокаином в стоматологическом кресле, почувствовал: интенсивный зуд всей поверхности кожи; затем на коже появились гиперемированные участки сыпи, выступающие над ее поверхностью. При этом отмечалось: нарастающая слабость, головокружение и головная боль, тошнота, повышение температуры тела – 37,5 °С, АД 100/60 мм.рт. ст., ЧСС 100 в мин., ЧД 20 экс. в мин. После проведенной неотложной терапии все явления исчезли. Какие меры неотложной помощи следует предпринять?</p> <p>А) немедленное прекращение введения препарата вызвавшего реакцию  Б) антигистаминные препараты  В) антигистаминные препараты и глюкокортикоиды  Г) антигистаминные препараты и сосудосуживающие средства  Д) немедленное прекращение введения препарата вызвавшего реакцию, антигистаминные</p>	<p>Д) немедленное прекращение введения препарата вызвавшего реакцию, антигистаминные препараты, глюкокортикоиды и возможно сосудосуживающие средства.</p>	<p>Кулаков А. А. Хирургическая стоматология : национальное руководство / под ред. Кулакова А. А. – М. : ГЭОТАР-Медиа, 2021. - 408 с. – Текст : электронный // ЭБС "Консультант студента" : [сайт]. - URL : <a href="https://www.studentlibrary.ru/book/ISBN9785970460016.htm">https://www.studentlibrary.ru/book/ISBN9785970460016.htm</a> 1</p>

	препараты, глюкокортикоиды и возможно сосудосуживающие средства.		
	<p>Пациент 37 лет, в анамнезе аллергия на анилиновые красители. Через 20 минут после местной анестезии лидокаином в стоматологическом кресле, почувствовал: интенсивный зуд всей поверхности кожи; затем на коже появились гиперемированные участки сыпи, выступающие над ее поверхностью. При этом отмечалось: нарастающая слабость, головокружение и головная боль, тошнота, повышение температуры тела – 37,5 °С, АД 100/60 мм.рт. ст., ЧСС 100 в мин., ЧД 20 экс. в мин. После проведенной неотложной терапии все явления исчезли. Чем, в наибольшей степени, опасно развитие подобного состояния?</p> <p>А) развитием коллапса,  Б) развитием инсульта,  В) развитием инфаркта миокарда,  Г) возможным развитием отека Квинке в области дыхательных путей и асфиксией.</p>	<p>Г) возможным развитием отека Квинке в области дыхательных путей и асфиксией.</p>	<p>Кулаков А. А. Хирургическая стоматология : национальное руководство / под ред. Кулакова А. А. – М. : ГЭОТАР-Медиа, 2021. - 408 с. – Текст : электронный // ЭБС "Консультант студента" : [сайт]. - URL : <a href="https://www.studentlibrary.ru/book/ISBN9785970460016.htm">https://www.studentlibrary.ru/book/ISBN9785970460016.htm</a> 1</p>

Вопросы с развёрнутым ответом

№	Содержание задания	Правильный ответ	Источник
	При удалении зубов придерживаются следующей последовательности	<p>1) Наложение щипцов.  2) Продвижение щёчек щипцов.  3) Смыкание (фиксация) щипцов.  4) Вывихивание зуба (методом люксации или ротации).  5) Извлечение (тракция) зуба</p>	<p>Кулаков А. А. Хирургическая стоматология : национальное руководство / под ред. Кулакова А. А. – М. : ГЭОТАР-Медиа, 2021. - 408 с. – Текст : электронный // ЭБС "Консультант студента" : [сайт]. - URL : <a href="https://www.studentlibrary.ru/book/ISBN9785970460016">https://www.studentlibrary.ru/book/ISBN9785970460016</a></p>

			.html
	Дистопия - это	Неправильное положение зуба, возникающее в процессе его прорезывания	Кулаков А. А. Хирургическая стоматология : национальное руководство / под ред. Кулакова А. А. – М. : ГЭОТАР-Медиа, 2021. - 408 с. – Текст : электронный // ЭБС "Консультант студента" : [сайт]. - URL : <a href="https://www.studentlibrary.ru/book/ISBN9785970460016.html">https://www.studentlibrary.ru/book/ISBN9785970460016.html</a>
	Полуретенция - это	Неполное прорезывание зуба	Кулаков А. А. Хирургическая стоматология : национальное руководство / под ред. Кулакова А. А. – М. : ГЭОТАР-Медиа, 2021. - 408 с. – Текст : электронный // ЭБС "Консультант студента" : [сайт]. - URL : <a href="https://www.studentlibrary.ru/book/ISBN9785970460016.html">https://www.studentlibrary.ru/book/ISBN9785970460016.html</a>
	Ретенция - это	Задержку прорезывания сформированного зуба	Кулаков А. А. Хирургическая стоматология : национальное руководство / под ред. Кулакова А. А. – М. : ГЭОТАР-Медиа, 2021. - 408 с. – Текст :

			электронный // ЭБС "Консультант студента" : [сайт]. - URL : <a href="https://www.studentlibrary.ru/book/ISBN9785970460016.html">https://www.studentlibrary.ru/book/ISBN9785970460016.html</a>
	Острый перикоронит – это	Воспалительный процесс тканей десны и краевого периодонта в области третьего моляра при его затрудненном прорезывании	Кулаков А. А. Хирургическая стоматология : национальное руководство / под ред. Кулакова А. А. – М. : ГЭОТАР-Медиа, 2021. - 408 с. – Текст : электронный // ЭБС "Консультант студента" : [сайт]. - URL : <a href="https://www.studentlibrary.ru/book/ISBN9785970460016.html">https://www.studentlibrary.ru/book/ISBN9785970460016.html</a>

ОПК-10 Способен участвовать в оказании неотложной медицинской помощи при состояниях, требующих срочного медицинского вмешательства

Результаты освоения ОП (компетенции)	Результаты обучения по дисциплине
	ИД ОПК -1 Знать
ОПК – 10 Способен участвовать в оказании неотложной медицинской помощи при состояниях, требующих срочного медицинского вмешательства	Методика сбора жалоб и анамнеза у пациентов (их законных представителей)

Задания закрытого типа

№	Содержание задания	Правильный ответ	Источник
Выберите один правильный ответ			
1.	Ментальное отверстие находится: А) под клыком Б) под первым премоляром В) под вторым премоляром или между первым и вторым премоляром Г) между вторым премоляром и первым моляром	В) под вторым премоляром или между первым и вторым премоляром	Кулаков А. А. Хирургическая стоматология : национальное руководство / под ред. Кулакова А. А. – М. : ГЭОТАР-Медиа, 2021. - 408 с. – Текст : электронный // ЭБС "Консультант студента" : [сайт]. - URL : <a href="https://www.studentlibrary.ru/book/ISBN9785970460016.htm">https://www.studentlibrary.ru/book/ISBN9785970460016.htm</a> 1
2.	Верхнее зубное сплетение образовано: А) передними и средними луночковыми нервами Б) средними и задними луночковыми нервами В) передними, средними и задними луночковыми нервами Г) венами верхней челюсти Д) артериями верхней челюсти	В) передними, средними и задними луночковыми нервами	Кулаков А. А. Хирургическая стоматология : национальное руководство / под ред. Кулакова А. А. – М. : ГЭОТАР-Медиа, 2021. - 408 с. – Текст : электронный // ЭБС "Консультант студента" : [сайт]. - URL : <a href="https://www.studentlibrary.ru/book/ISBN9785970460016.htm">https://www.studentlibrary.ru/book/ISBN9785970460016.htm</a> 1
Выберите несколько правильных ответов			
1.	Передние верхние альвеолярные нервы иннервируют: А) Клык верхней челюсти Б) Латеральный резец верхней челюсти В) Центральный резец верхней челюсти Г) Моляр нижней челюсти	А) Клык верхней челюсти Б) Латеральный резец верхней челюсти В) Центральный резец верхней челюсти	Кулаков А. А. Хирургическая стоматология : национальное руководство / под ред. Кулакова А. А. – М. : ГЭОТАР-Медиа, 2021. - 408 с. – Текст : электронный // ЭБС "Консультант студента" : [сайт]. -

			URL : <a href="https://www.studentlibrary.ru/book/ISBN9785970460016.html">https://www.studentlibrary.ru/book/ISBN9785970460016.html</a>
2.	Верхнечелюстной нерв иннервирует: А) Премоляры верхней челюсти Б) Моляры верхней челюсти В) Язык Г) Клыки верхней челюсти	А) Премоляры верхней челюсти Б) Моляры верхней челюсти Г) Клыки верхней челюсти	Кулаков А. А. Хирургическая стоматология : национальное руководство / под ред. Кулакова А. А. – М. : ГЭОТАР-Медиа, 2021. - 408 с. – Текст : электронный // ЭБС "Консультант студента" : [сайт]. - URL : <a href="https://www.studentlibrary.ru/book/ISBN9785970460016.html">https://www.studentlibrary.ru/book/ISBN9785970460016.html</a>
	Установите последовательность/Сопоставьте понятия		
1.	1) Рана:  2) Огнестрельная рана:  А) механическое повреждение наружных покровных тканей, сопровождающееся нарушением их целостности (кожа, слизистая оболочка).  Б) повреждение тканей и органов с нарушением целостности их покровов (кожа, слизистая оболочка), вызванное огнестрельным агентом (пуля, осколок), характеризующееся зоной первичного и вторичного некроза, а также первичным микробным загрязнением.	1А 2Б	Кулаков А. А. Хирургическая стоматология : национальное руководство / под ред. Кулакова А. А. – М. : ГЭОТАР-Медиа, 2021. - 408 с. – Текст : электронный // ЭБС "Консультант студента" : [сайт]. - URL : <a href="https://www.studentlibrary.ru/book/ISBN9785970460016.html">https://www.studentlibrary.ru/book/ISBN9785970460016.html</a>

Задания открытого типа

Ситуационные задачи/кейсы

№	Содержание задания	Правильный ответ	Источник
	<p>Больной К., 41 год, обратился в поликлинику с жалобами на боль и ограничение движения нижней челюсти, затруднение при приеме пищи. Из анамнеза: пять дней назад дома, упал, ударился лицом о твердый предмет, сознание не терял, тошноты, рвоты не было.</p> <p>При осмотре: нарушение прикуса, разрыв слизистой оболочки десны между 3.5 и 3.6. зуб. На рентгенограмме определяется ровная линия перелома, проходящая вертикально по отношению к телу нижней челюсти.</p> <p>Укажите основные факторы, влияющие на смещение отломков:</p> <p>а) направление силы удара  б) сила тяги жевательных мышц  в) сила тяжести отломков  г) характер плоскости перелома  д) возраст пациента  е) наличие общих заболеваний организма</p>	<p>а) направление силы удара  б) сила тяги жевательных мышц  в) сила тяжести отломков  г) характер плоскости перелома</p>	<p>Кулаков А. А. Хирургическая стоматология : национальное руководство / под ред. Кулакова А. А. – М. : ГЭОТАР-Медиа, 2021. - 408 с. – Текст : электронный // ЭБС "Консультант студента" : [сайт]. - URL : <a href="https://www.studentlibrary.ru/book/ISBN9785970460016.htm">https://www.studentlibrary.ru/book/ISBN9785970460016.htm</a> 1</p>
	<p>Больной К., 41 год, обратился в поликлинику с жалобами на боль и ограничение движения нижней челюсти, затруднение при приеме пищи. Из анамнеза: пять дней назад дома, упал, ударился лицом о твердый предмет, сознание не терял, тошноты, рвоты не было.</p> <p>При осмотре: нарушение прикуса, разрыв слизистой оболочки десны между 3.5 и 3.6. зуб. На рентгенограмме определяется ровная линия перелома, проходящая вертикально по отношению к телу нижней челюсти.</p> <p>Разрыв сосудисто-нервного пучка при таком типе перелома нижней челюсти:</p> <p>а) возможен  б) наблюдается, как правило  в) не происходит</p>	<p>б) наблюдается, как правило</p>	<p>Кулаков А. А. Хирургическая стоматология : национальное руководство / под ред. Кулакова А. А. – М. : ГЭОТАР-Медиа, 2021. - 408 с. – Текст : электронный // ЭБС "Консультант студента" : [сайт]. - URL : <a href="https://www.studentlibrary.ru/book/ISBN9785970460016.htm">https://www.studentlibrary.ru/book/ISBN9785970460016.htm</a> 1</p>
	<p>Больной К., 41 год, обратился в поликлинику с жалобами на боль и ограничение движения нижней</p>	<p>а) подвижность зуба  б) болезненная перкуссия зуба</p>	<p>Кулаков А. А. Хирургическая стоматология :</p>

	<p>челюсти, затруднение при приеме пищи. Из анамнеза: пять дней назад дома, упал, ударился лицом о твердый предмет, сознание не терял, тошноты, рвоты не было.</p> <p>При осмотре: нарушение прикуса, разрыв слизистой оболочки десны между 3.5 и 3.6. зуб. На рентгенограмме определяется ровная линия перелома, проходящая вертикально по отношению к телу нижней челюсти.</p> <p>Укажите наиболее характерный клинический признак расположения зуба в щели перелома:</p> <p>а) подвижность зуба  б) болезненная перкуссия зуба  в) подвижность зуба вместе с отломком  г) отломок подвижен, зуб устойчив  д) разрыв слизистой оболочки в области перелома.</p>	<p>в) подвижность зуба вместе с отломком  д) разрыв слизистой оболочки в области перелома.</p>	<p>национальное руководство / под ред. Кулакова А. А. – М. : ГЭОТАР-Медиа, 2021. - 408 с. – Текст : электронный // ЭБС "Консультант студента" : [сайт]. - URL : <a href="https://www.studentlibrary.ru/book/ISBN9785970460016.htm">https://www.studentlibrary.ru/book/ISBN9785970460016.htm</a>  1</p>
	<p>Больной Н., 25 лет, обратился с жалобами на деформацию альвеолярного отростка верхней челюсти справа. При осмотре полости рта обнаружена деформация альвеолярного отростка за счет вздутия с вестибулярной стороны в области 1.2, 1.3, 1.4 пальпация которой безболезненная. В области наибольшего выбухания определяется симптом "пергаментного хруста". Больной отмечает, что в настоящее время практически здоров. Два месяца назад у него был перелом нижней челюсти справа.</p> <p>Выберите вариант предварительного диагноза.</p> <p>А) Хронический периостит челюстей  Б) Радикулярная киста верхней челюсти  В) Перелом альвеолярного отростка верхней челюсти</p>	<p>Б) Радикулярная киста верхней челюсти</p>	<p>Кулаков А. А. Хирургическая стоматология : национальное руководство / под ред. Кулакова А. А. – М. : ГЭОТАР-Медиа, 2021. - 408 с. – Текст : электронный // ЭБС "Консультант студента" : [сайт]. - URL : <a href="https://www.studentlibrary.ru/book/ISBN9785970460016.htm">https://www.studentlibrary.ru/book/ISBN9785970460016.htm</a>  1</p>
	<p>Больной Н., 25 лет, обратился с жалобами на деформацию альвеолярного отростка верхней челюсти справа. При осмотре полости рта обнаружена деформация</p>	<p>Б) Биопсийный материал в обязательном порядке отправляется на гистологическое</p>	<p>Кулаков А. А. Хирургическая стоматология : национальное руководство / под</p>

<p>альвеолярного отростка за счет вздутия с вестибулярной стороны в области 1.2, 1.3, 1.4 пальпация которой безболезненная. В области наибольшего выбухания определяется симптом "пергаментного хруста". Больной отмечает, что в настоящее время практически здоров. Два месяца назад у него был перелом нижней челюсти справа.</p> <p>Необходима ли для установления точного диагноза морфологическая верификация?</p> <p>А) нет необходимости Б) Биопсийный материал в обязательном порядке отправляется на гистологическое исследование</p>	<p>исследование</p>	<p>ред. Кулакова А. А. – М. : ГЭОТАР-Медиа, 2021. - 408 с. – Текст : электронный // ЭБС "Консультант студента" : [сайт]. - URL : <a href="https://www.studentlibrary.ru/book/ISBN9785970460016.html">https://www.studentlibrary.ru/book/ISBN9785970460016.html</a></p>
--	---------------------	--

Вопросы с развёрнутым ответом

№	Содержание задания	Правильный ответ	Источник
	<p>Воспалительная реакция гиперергического типа</p>	<p>развивается при низком уровне неспецифической реактивности, значительной вирулентности микрофлоры и выраженной сенсibilизации организма.</p>	<p>Кулаков А. А. Хирургическая стоматология : национальное руководство / под ред. Кулакова А. А. – М. : ГЭОТАР-Медиа, 2021. - 408 с. – Текст : электронный // ЭБС "Консультант студента" : [сайт]. - URL : <a href="https://www.studentlibrary.ru/book/ISBN9785970460016.html">https://www.studentlibrary.ru/book/ISBN9785970460016.html</a></p>
	<p>Воспалительная реакция нормергического типа</p>	<p>протекает при достаточной напряженности неспецифической реактивности организма, высокой вирулентности микрофлоры и низком</p>	<p>Кулаков А. А. Хирургическая стоматология : национальное руководство / под ред. Кулакова А. А. – М. : ГЭОТАР-Медиа, 2021. - 408</p>

		уровне сенсibilизации;	с. – Текст : электронный // ЭБС "Консультант студента" : [сайт]. - URL : <a href="https://www.studentlibrary.ru/book/ISBN9785970460016.htm">https://www.studentlibrary.ru/book/ISBN9785970460016.htm</a> 1
	Воспалительная реакция гипергического типа	протекает при низком уровне неспецифической реактивности, слабовыраженной вирулентности микроорганизмов и низкой сенсibilизации организма	Кулаков А. А. Хирургическая стоматология : национальное руководство / под ред. Кулакова А. А. – М. : ГЭОТАР-Медиа, 2021. - 408 с. – Текст : электронный // ЭБС "Консультант студента" : [сайт]. - URL : <a href="https://www.studentlibrary.ru/book/ISBN9785970460016.htm">https://www.studentlibrary.ru/book/ISBN9785970460016.htm</a> 1
	Слюнные железы	Это секреторные органы, выполняющие важные и разнообразные функции, влияющие на состояние организма, его пищеварительную и гормональную системы.	Кулаков А. А. Хирургическая стоматология : национальное руководство / под ред. Кулакова А. А. – М. : ГЭОТАР-Медиа, 2021. - 408 с. – Текст : электронный // ЭБС "Консультант студента" : [сайт]. - URL : <a href="https://www.studentlibrary.ru/book/ISBN9785970460016.htm">https://www.studentlibrary.ru/book/ISBN9785970460016.htm</a> 1
	Кровотечения	истечение крови из кровеносного сосуда при нарушении целостности или проницаемости его стенки.	Кулаков А. А. Хирургическая стоматология : национальное руководство / под ред. Кулакова А. А.

			– М. : ГЭОТАР-Медиа, 2021. - 408 с. – Текст : электронный // ЭБС "Консультант студента" : [сайт]. - URL : <a href="https://www.studentlibrary.ru/book/ISBN9785970460016.htm">https://www.studentlibrary.ru/book/ISBN9785970460016.htm</a> 1
--	--	--	--

ОПК-10 Способен участвовать в оказании неотложной медицинской помощи при состояниях, требующих срочного медицинского вмешательства

Результаты освоения ОП (компетенции)	Результаты обучения по дисциплине
	ИД ОПК-2 Уметь
ОПК -10 – Способен участвовать в оказании неотложной медицинской помощи при состояниях, требующих срочного медицинского вмешательства	Распознавать состояния, требующие оказания медицинской помощи в экстренной форме, в том числе клинические признаки внезапного прекращения кровообращения и дыхания, требующие оказания медицинской помощи в экстренной форме

Задания закрытого типа

№	Содержание задания	Правильный ответ	Источник
Выберите один правильный ответ			
1.	ЛИЦАМ, СТРАДАЮЩИМ ГИПЕРТОНИЧЕСКОЙ БОЛЕЗНЬЮ 2-3 СТЕПЕНИ ПРИ ПРОВЕДЕНИИ ПЛАНОВЫХ ХИРУРГИЧЕСКИХ ОПЕРАЦИЙ В ПОЛИКЛИНИКЕ НЕОБХОДИМА: а) консультация, лечение у врача терапевта б) консультация онколога в) консультация ЛОР-врача г) консультация офтальмолога д) консультация аллерголога	а) консультация, лечение у врача терапевта	Кулаков А. А. Хирургическая стоматология : национальное руководство / под ред. Кулакова А. А. – М. : ГЭОТАР-Медиа, 2021. - 408 с. – Текст : электронный // ЭБС "Консультант студента" : [сайт]. - URL : <a href="https://www.studentl">https://www.studentl</a>

			ibrary.ru/book/ISBN 9785970460016.htm 1
2.	<p>ЛИЦАМ, СТРАДАЮЩИМ ГИПЕРТОНИЧЕСКОЙ БОЛЕЗНЬЮ 2-3 СТЕПЕНИ ПРИ ПРОВЕДЕНИИ ПЛАНОВЫХ ХИРУРГИЧЕСКИХ ОПЕРАЦИЙ В ПОЛИКЛИНИКЕ НЕОБХОДИМА:</p> <p>а) консультация онколога б) консультация кардиолога в) консультация ЛОР-врача г) консультация офтальмолога д) консультация аллерголога</p>	б) консультация кардиолога	<p>Базилян Э. А. Хирургия полости рта : учебник / Базилян Э. А. [и др. ] – М. : ГЭОТАР-Медиа, 2019. - 640 с. – Текст : электронный // ЭБС "Консультант студента" : [сайт]. - URL : <a href="https://www.studentlibrary.ru/book/ISBN9785970450130.htm">https://www.studentlibrary.ru/book/ISBN9785970450130.htm</a> 1</p>
Выберите несколько правильных ответов			
1.	<p>Существуют основные пути распространения инфекции:</p> <p>А) гематогенный; Б) лимфогенный; В) по протяжению сосудисто-нервных пучков в межмышечных фасциальных пространствах, заполненных жировой тканью Г) воздушно-капельный</p>	<p>А) гематогенный; Б) лимфогенный; В) по протяжению сосудисто-нервных пучков в межмышечных фасциальных пространствах, заполненных жировой тканью</p>	<p>Базилян Э. А. Хирургия полости рта : учебник / Базилян Э. А. [и др. ] – М. : ГЭОТАР-Медиа, 2019. - 640 с. – Текст : электронный // ЭБС "Консультант студента" : [сайт]. - URL : <a href="https://www.studentlibrary.ru/book/ISBN9785970450130.htm">https://www.studentlibrary.ru/book/ISBN9785970450130.htm</a> 1</p>
2.	<p>К особенностям ранений лица относится:</p> <p>А) Обезображивание. Б) Несоответствие внешнего вида раненого (обезображивание) степени тяжести повреждения. В) Нарушение функций жевания, глотания, речи. Г) Обильное кровоснабжение челюстно-лицевой области. Д) Быстрое обезвоживание организма. Е) Боли в животе.</p>	<p>А) Обезображивание. Б) Несоответствие внешнего вида раненого (обезображивание) степени тяжести повреждения. В) Нарушение функций жевания, глотания, речи. Г) Обильное кровоснабжение челюстно-лицевой</p>	<p>Базилян Э. А. Хирургия полости рта : учебник / Базилян Э. А. [и др. ] – М. : ГЭОТАР-Медиа, 2019. - 640 с. – Текст : электронный // ЭБС "Консультант студента" : [сайт]. - URL : <a href="https://www.studentl">https://www.studentl</a></p>

		области. Д) Быстрое обезвоживание организма.	ibrary.ru/book/ISBN 9785970450130.htm 1
Установите последовательность/ Сопоставьте понятия			
1.	1. Острые (экссудативные) периодонтиты.  Хронические (пролиферативные) периодонтиты.  а – фиброзные; б – гранулирующие; в – гранулематозные  а – серозные (ограниченные, разлитые); б – гнойные (ограниченные, разлитые).	1 а – серозные (ограниченные, разлитые); б – гнойные (ограниченные, разлитые).  2 а – фиброзные; б – гранулирующие; в – гранулематозные	Хирургическая стоматология : учебник / В. В. Афанасьев [и др.] ; под общ. ред. В. В. Афанасьева. - 3-е изд., перераб. – М. : ГЭОТАР-Медиа, 2021. - 400 с. : ил. - 400 с. - ISBN 978-5-9704-6080-1. - Текст : электронный // ЭБС "Консультант студента" : [сайт]. - URL : <a href="https://prior.studentlibrary.ru/book/ISBN9785970460801.htm">https://prior.studentlibrary.ru/book/ISBN9785970460801.htm</a> 1

Задания открытого типа

Ситуационные задачи/кейсы

№	Содержание задания	Правильный ответ	Источник
	Больной обратился к врачу хирургического кабинета стоматологической поликлиники с целью удаления зуба. Из анамнеза установлено, что у больного была аллергическая реакция на инъекцию пенициллина. Больному проведена анестезия 2% раствором новокаина. Через 3-5 минут состояние больного ухудшилось. Объективные данные: выраженная бледность, цианоз, обильный пот, тахикардия, артериальное давление резко снизилось; появилось ощущение покалывания, зуд кожи лица, чувство страха, ощущение тяжести за грудиной и затрудненное	У пациента аллергическая реакция на новокаин в виде анафилактического шока по вине хирурга, который не учел, что пенициллин разводится новокаином.	Хирургическая стоматология : учебник / В. В. Афанасьев [и др.] ; под общ. ред. В. В. Афанасьева. - 3-е изд., перераб. – М. : ГЭОТАР-Медиа, 2021. - 400 с. : ил. - 400 с. - ISBN 978-5-9704-6080-1. - Текст : электронный // ЭБС "Консультант студента" : [сайт]. - URL : <a href="https://prior.studentlibrary.ru/book/ISBN9785970460801.htm">https://prior.studentlibrary.ru/book/ISBN9785970460801.htm</a>

	<p>дыхание. Определите неотложное состояние пациента.</p>		785970460801.html
	<p>Больной обратился к врачу хирургического кабинета стоматологической поликлиники с целью удаления зуба. Из анамнеза установлено, что у больного была аллергическая реакция на инъекцию пенициллина. Больному проведена анестезия 2% раствором новокаина. Через 3-5 минут состояние больного ухудшилось. Объективные данные: выраженная бледность, цианоз, обильный пот, тахикардия, артериальное давление резко снизилось; появилось ощущение покалывания, зуд кожи лица, чувство страха, ощущение тяжести за грудиной и затрудненное дыхание. Составьте алгоритм оказания неотложной помощи.</p>	<p>Алгоритм оказания неотложной помощи: а) обколоть место инъекции 0,1% р-ром адреналина с целью снижения скорости всасывания аллергена; б) срочно вызвать через третье лицо бригаду “скорой медицинской помощи” для оказания квалифицированной медицинской помощи; в) уложить пациента с опущенной головой, придать возвышенное положение нижним конечностям с целью притока крови к головному мозгу; г) расстегнуть стесняющую одежду и обеспечить доступ свежего воздуха; д) осуществлять контроль за состоянием пациента (АД, ЧДД, пульс); е) положить на место инъекции пузырь со льдом; ж) ввести антигистаминные препараты с целью десенсибилизации (2% р-р супрастина или 2% р-р пипольфена или 1% р-р димедрола); приготовить протившоковый набор;</p>	<p>Хирургическая стоматология : учебник / В. В. Афанасьев [и др.] ; под общ. ред. В. В. Афанасьева. - 3-е изд., перераб. – М. : ГЭОТАР-Медиа, 2021. - 400 с. : ил. - 400 с. - ISBN 978-5-9704-6080-1. - Текст : электронный // ЭБС "Консультант студента" : [сайт]. - URL : <a href="https://prior.studentlibrary.ru/book/ISBN9785970460801.html">https://prior.studentlibrary.ru/book/ISBN9785970460801.html</a></p>
	<p>У девочки 14 лет при удалении зуба отмечается бледность, потливость, расширение зрачков. Затем потеря сознания. Определите неотложное состояние</p>	<p>В результате чувства страха у девочки возникло обморочное состояние.</p>	<p>Хирургическая стоматология : учебник / В. В. Афанасьев [и др.] ; под общ. ред. В. В.</p>

	пациента.		Афанасьева. - 3-е изд., перераб. – М. : ГЭОТАР-Медиа, 2021. - 400 с. : ил. - 400 с. - ISBN 978-5-9704-6080-1. - Текст : электронный // ЭБС "Консультант студента" : [сайт]. - URL : <a href="https://prior.studentlibrary.ru/book/ISBN9785970460801.html">https://prior.studentlibrary.ru/book/ISBN9785970460801.html</a>
	У девочки 14 лет при удалении зуба отмечается бледность, потливость, расширение зрачков. Затем потеря сознания.	Алгоритм оказания неотложной помощи: а) придать больной горизонтальное положение с приподнятыми ногами для улучшения мозгового кровообращения; б) вызвать скорую помощь; в) расстегнуть воротник, расслабить пояс для улучшения дыхания; г) поднести тампон, смоченный раствором нашатырного спирта, к носу с целью рефлекторного воздействия на центральную нервную систему (ЦНС); д) обрызгать лицо холодной водой, похлопать по лицу ладонями, растереть виски, грудь с целью рефлекторного изменения тонуса сосудов; е) периодически контролировать пульс и наблюдать за пациентом до прибытия скорой помощи;	Хирургическая стоматология : учебник / В. В. Афанасьев [и др.] ; под общ. ред. В. В. Афанасьева. - 3-е изд., перераб. – М. : ГЭОТАР-Медиа, 2021. - 400 с. : ил. - 400 с. - ISBN 978-5-9704-6080-1. - Текст : электронный // ЭБС "Консультант студента" : [сайт]. - URL : <a href="https://prior.studentlibrary.ru/book/ISBN9785970460801.html">https://prior.studentlibrary.ru/book/ISBN9785970460801.html</a>

	<p>Пациент А. 65 лет обратился в стоматологическую клинику с жалобами на постоянную ноющую боль в области лунки удалённого 4.7 зуба с иррадиацией в ухо, запах изо рта. Развитие настоящего заболевания: со слов пациента, 3 дня назад был удалён 4.7 зуб по поводу хронического периодонтита. Со вчерашнего вечера боль усилилась. Перенесённые и сопутствующие заболевания: со слов пациента, гипертоническая болезнь, гастрит, ВИЧ, сифилис, гепатит отрицает. Аллергоанамнез не отягощён. Общее состояние удовлетворительное. Температура тела 36,9°C. Местный статус: конфигурация лица не изменена. Открывание рта свободное. Поднижнечелюстные лимфатические узлы справа увеличены, слабо болезненны при пальпации, не спаяны с окружающими тканями. В полости рта: края лунки удалённого 4.7 зуба покрыты фибринозным налётом. В альвеоле удалённого 4.7 зуба сгусток отсутствует, лунка заполнена остатками пищи. Слизистая оболочка в области лунки удалённого 4.7 зуба гиперемирована, отёчна, болезненна при пальпации. Поставьте диагноз и укажите наиболее существенные для данного заболевания симптомы.</p>	<p>1. Альвеолит лунки удалённого 4.7 зуба.</p>	<p>Хирургическая стоматология : учебник / В. В. Афанасьев [и др.] ; под общ. ред. В. В. Афанасьева. - 3-е изд., перераб. – М. : ГЭОТАР-Медиа, 2021. - 400 с. : ил. - 400 с. - ISBN 978-5-9704-6080-1. - Текст : электронный // ЭБС "Консультант студента" : [сайт]. - URL : <a href="https://prior.studentlibrary.ru/book/ISBN9785970460801.html">https://prior.studentlibrary.ru/book/ISBN9785970460801.html</a></p>
--	---	--	---

Вопросы с развёрнутым ответом

№	Содержание задания	Правильный ответ	Источник
1.	По рентгенологической картине различают гранулёмы: апикальные -	Локализуются у верхушки корня зуба;	Хирургическая стоматология : учебник / В. В. Афанасьев [и др.] ; под общ. ред. В. В. Афанасьева. - 3-е изд., перераб. – М. : ГЭОТАР-Медиа, 2021. - 400 с. : ил. - 400 с. - ISBN 978-5-9704-6080-1. -

			Текст : электронный // ЭБС "Консультант студента" : [сайт]. - URL : <a href="https://prior.studentlibrary.ru/book/ISBN9785970460801.html">https://prior.studentlibrary.ru/book/ISBN9785970460801.html</a>
1	По рентгенологической картине различают гранулёмы: боковые -	локализуются сбоку от корня зуба;	Хирургическая стоматология : учебник / В. В. Афанасьев [и др.] ; под общ. ред. В. В. Афанасьева. - 3-е изд., перераб. – М. : ГЭОТАР-Медиа, 2021. - 400 с. : ил. - 400 с. - ISBN 978-5-9704-6080-1. - Текст : электронный // ЭБС "Консультант студента" : [сайт]. - URL : <a href="https://prior.studentlibrary.ru/book/ISBN9785970460801.html">https://prior.studentlibrary.ru/book/ISBN9785970460801.html</a>
1	По рентгенологической картине различают гранулёмы: апикально-латеральные -	локализуются сбоку от верхушки корня зуба	Хирургическая стоматология : учебник / В. В. Афанасьев [и др.] ; под общ. ред. В. В. Афанасьева. - 3-е изд., перераб. – М. : ГЭОТАР-Медиа, 2021. - 400 с. : ил. - 400 с. - ISBN 978-5-9704-6080-1. - Текст : электронный // ЭБС "Консультант студента" : [сайт]. - URL : <a href="https://prior.studentlibrary.ru/book/ISBN9785970460801.html">https://prior.studentlibrary.ru/book/ISBN9785970460801.html</a>
1	По рентгенологической картине различают гранулёмы: межкорневые -	локализуются в месте бифуркации корней многокорневых зубов.	Хирургическая стоматология : учебник / В. В. Афанасьев [и др.] ; под общ. ред. В. В.

			Афанасьева. - 3-е изд., перераб. – М. : ГЭОТАР-Медиа, 2021. - 400 с. : ил. - 400 с. - ISBN 978-5-9704-6080-1. - Текст : электронный // ЭБС "Консультант студента" : [сайт]. - URL : <a href="https://prior.studentlibrary.ru/book/ISBN9785970460801.html">https://prior.studentlibrary.ru/book/ISBN9785970460801.html</a>
	Операция альвеолэктомия - это	удаление выступающих острых костных краев альвеолы	Хирургическая стоматология : учебник / В. В. Афанасьев [и др.] ; под общ. ред. В. В. Афанасьева. - 3-е изд., перераб. – М. : ГЭОТАР-Медиа, 2021. - 400 с. : ил. - 400 с. - ISBN 978-5-9704-6080-1. - Текст : электронный // ЭБС "Консультант студента" : [сайт]. - URL : <a href="https://prior.studentlibrary.ru/book/ISBN9785970460801.html">https://prior.studentlibrary.ru/book/ISBN9785970460801.html</a>

ПК-1 Оказание первичной специализированной медико-санитарной помощи и специализированной медицинской помощи по профилю "челюстно-лицевая хирургия".

Результаты освоения ОП (компетенции)	Результаты обучения по дисциплине
	ИД ПК-2 Уметь
ПК-1 Оказание первичной специализированной медико-санитарной помощи и специализированной медицинской помощи по профилю "челюстно-лицевая хирургия".	Осуществлять сбор жалоб, анамнеза жизни и анамнеза заболевания у пациентов с заболеваниями и (или) состояниями, в том числе с травмой, челюстно-лицевой области (их законных

	представителей).
--	------------------

### Задания закрытого типа

№	Содержание задания	Правильный ответ	Источник
Выберите один правильный ответ			
1.	МЕНТАЛЬНОЕ ОТВЕРСТИЕ НАХОДИТСЯ: А) под клыком Б) под первым премоляром В) под вторым премоляром или между первым и вторым премоляром Г) между вторым премоляром и первым моляром	В) под вторым премоляром или между первым и вторым премоляром	Кулаков А. А. Хирургическая стоматология : национальное руководство / под ред. Кулакова А. А. – М. : ГЭОТАР-Медиа, 2021. - 408 с. – Текст : электронный // ЭБС "Консультант студента" : [сайт]. - URL : <a href="https://www.studentlibrary.ru/book/ISBN9785970460016.htm">https://www.studentlibrary.ru/book/ISBN9785970460016.htm</a> ↓
2.	ВЕРХНЕЕ ЗУБНОЕ СПЛЕТЕНИЕ ОБРАЗОВАНО: А) передними и средними луночковыми нервами Б) средними и задними луночковыми нервами В) передними, средними и задними луночковыми нервами Г) венами верхней челюсти Д) артериями верхней челюсти	В) передними, средними и задними луночковыми нервами	Кулаков А. А. Хирургическая стоматология : национальное руководство / под ред. Кулакова А. А. – М. : ГЭОТАР-Медиа, 2021. - 408 с. – Текст : электронный // ЭБС "Консультант студента" : [сайт]. - URL : <a href="https://www.studentlibrary.ru/book/ISBN9785970460016.htm">https://www.studentlibrary.ru/book/ISBN9785970460016.htm</a> ↓
Выберите несколько правильных ответов			
1.	Передние верхние альвеолярные нервы иннервируют: А) Клык верхней челюсти Б) Латеральный резец верхней челюсти В) Центральный резец	А) Клык верхней челюсти Б) Латеральный резец верхней челюсти В) Центральный резец	Кулаков А. А. Хирургическая стоматология : национальное руководство / под

	<p>В) Центральный резец верхней челюсти</p> <p>Г) Моляр нижней челюсти</p>	<p>верхней челюсти</p>	<p>ред. Кулакова А. А. – М. : ГЭОТАР-Медиа, 2021. - 408 с. – Текст : электронный // ЭБС "Консультант студента" : [сайт]. - URL : <a href="https://www.studentlibrary.ru/book/ISBN9785970460016.html">https://www.studentlibrary.ru/book/ISBN9785970460016.html</a></p>
2.	<p>Верхнечелюстной нерв иннервирует:</p> <p>А) Премоляры верхней челюсти</p> <p>Б) Моляры верхней челюсти</p> <p>В) Язык</p> <p>Г) Клыки верхней челюсти</p>	<p>А) Премоляры верхней челюсти</p> <p>Б) Моляры верхней челюсти</p> <p>Г) Клыки верхней челюсти</p>	<p>Кулаков А. А. Хирургическая стоматология : национальное руководство / под ред. Кулакова А. А. – М. : ГЭОТАР-Медиа, 2021. - 408 с. – Текст : электронный // ЭБС "Консультант студента" : [сайт]. - URL : <a href="https://www.studentlibrary.ru/book/ISBN9785970460016.html">https://www.studentlibrary.ru/book/ISBN9785970460016.html</a></p>
<p>Установите последовательность/Сопоставьте понятия</p>			
1.	<p>1) Рана:</p> <p>2) Огнестрельная рана:</p> <p>А) механическое повреждение наружных покровных тканей, сопровождающееся нарушением их целостности (кожа, слизистая оболочка).</p> <p>Б) повреждение тканей и органов с нарушением целостности их покровов (кожа, слизистая оболочка), вызванное огнестрельным агентом (пуля, осколок), характеризующееся зоной первичного и вторичного некроза, а также первичным микробным загрязнением.</p>	<p>1А</p> <p>2Б</p>	<p>Кулаков А. А. Хирургическая стоматология : национальное руководство / под ред. Кулакова А. А. – М. : ГЭОТАР-Медиа, 2021. - 408 с. – Текст : электронный // ЭБС "Консультант студента" : [сайт]. - URL : <a href="https://www.studentlibrary.ru/book/ISBN9785970460016.html">https://www.studentlibrary.ru/book/ISBN9785970460016.html</a></p>

--	--	--	--

### Задания открытого типа

#### Ситуационные задачи/кейсы

№	Содержание задания	Правильный ответ	Источник
1.	<p>Больной К., 41 год, обратился в поликлинику с жалобами на боль и ограничение движения нижней челюсти, затруднение при приеме пищи. Из анамнеза: пять дней назад дома, упал, ударился лицом о твердый предмет, сознание не терял, тошноты, рвоты не было.</p> <p>При осмотре: нарушение прикуса, разрыв слизистой оболочки десны между 3.5 и 3.6. зуб. На рентгенограмме определяется ровная линия перелома, проходящая вертикально по отношению к телу нижней челюсти.</p> <p><b>Укажите основные факторы, влияющие на смещение отломков:</b></p> <p>а) направление силы удара          б) сила тяги жевательных мышц          в) сила тяжести отломков          г) характер плоскости перелома          д) возраст пациента          е) наличие общих заболеваний организма</p>	<p>а) направление силы удара          б) сила тяги жевательных мышц          в) сила тяжести отломков          г) характер плоскости перелома</p>	<p>Кулаков А. А. Хирургическая стоматология : национальное руководство / под ред. Кулакова А. А. – М. : ГЭОТАР-Медиа, 2021. - 408 с. – Текст : электронный // ЭБС "Консультант студента" : [сайт]. - URL : <a href="https://www.studentlibrary.ru/book/ISBN9785970460016.htm">https://www.studentlibrary.ru/book/ISBN9785970460016.htm</a></p>
2.	<p>Больной К., 41 год, обратился в поликлинику с жалобами на боль и ограничение движения нижней челюсти, затруднение при приеме пищи. Из анамнеза: пять дней назад дома, упал, ударился лицом о твердый предмет, сознание не терял, тошноты, рвоты не было.</p> <p>При осмотре: нарушение прикуса, разрыв слизистой оболочки десны между 3.5 и 3.6. зуб. На рентгенограмме определяется ровная линия перелома, проходящая вертикально по отношению к телу нижней челюсти.</p> <p><b>Разрыв сосудисто-нервного пучка при таком типе перелома нижней</b></p>	<p>б) наблюдается, как правило</p>	<p>Кулаков А. А. Хирургическая стоматология : национальное руководство / под ред. Кулакова А. А. – М. : ГЭОТАР-Медиа, 2021. - 408 с. – Текст : электронный // ЭБС "Консультант студента" : [сайт]. - URL : <a href="https://www.studentlibrary.ru/book/ISBN9785970460016.htm">https://www.studentlibrary.ru/book/ISBN9785970460016.htm</a></p>

	<p><b>челюсти:</b></p> <p>а) возможен б) наблюдается, как правило в) не происходит</p>		
3.	<p>Больной К., 41 год, обратился в поликлинику с жалобами на боль и ограничение движения нижней челюсти, затруднение при приеме пищи. Из анамнеза: пять дней назад дома, упал, ударился лицом о твердый предмет, сознание не терял, тошноты, рвоты не было.</p> <p>При осмотре: нарушение прикуса, разрыв слизистой оболочки десны между 3.5 и 3.6. зуб. На рентгенограмме определяется ровная линия перелома, проходящая вертикально по отношению к телу нижней челюсти.</p> <p><b>Укажите наиболее характерный клинический признак расположения зуба в щели перелома:</b></p> <p>а) подвижность зуба б) болезненная перкуссия зуба в) подвижность зуба вместе с отломком г) отломок подвижен, зуб устойчив д) разрыв слизистой оболочки в области перелома.</p>	<p>а) подвижность зуба б) болезненная перкуссия зуба в) подвижность зуба вместе с отломком д) разрыв слизистой оболочки в области перелома.</p>	<p>Кулаков А. А. Хирургическая стоматология : национальное руководство / под ред. Кулакова А. А. – М. : ГЭОТАР-Медиа, 2021. - 408 с. – Текст : электронный // ЭБС "Консультант студента" : [сайт]. - URL : <a href="https://www.studentlibrary.ru/book/ISBN9785970460016.htm">https://www.studentlibrary.ru/book/ISBN9785970460016.htm</a></p>
4.	<p>Больной Н., 25 лет, обратился с жалобами на деформацию альвеолярного отростка верхней челюсти справа. При осмотре полости рта обнаружена деформация альвеолярного отростка за счет вздутия с вестибулярной стороны в области 1.2, 1.3, 1.4 пальпация которой болезненная. В области наибольшего выбухания определяется симптом "пергаментного хруста". Больной отмечает, что в настоящее время практически здоров. Два месяца назад у него был перелом нижней челюсти справа.</p> <p><b>Выберите вариант предварительного диагноза.</b></p> <p>А) Хронический периостит</p>	<p>Б) Радикулярная киста верхней челюсти</p>	<p>Кулаков А. А. Хирургическая стоматология : национальное руководство / под ред. Кулакова А. А. – М. : ГЭОТАР-Медиа, 2021. - 408 с. – Текст : электронный // ЭБС "Консультант студента" : [сайт]. - URL : <a href="https://www.studentlibrary.ru/book/ISBN9785970460016.htm">https://www.studentlibrary.ru/book/ISBN9785970460016.htm</a></p>

	<p>челюстей</p> <p>Б) Радикулярная киста верхней челюсти</p> <p>В) Перелом альвеолярного отростка верхней челюсти</p>		
5.	<p>Больной Н., 25 лет, обратился с жалобами на деформацию альвеолярного отростка верхней челюсти справа. При осмотре полости рта обнаружена деформация альвеолярного отростка за счет вздутия с вестибулярной стороны в области 1.2, 1.3, 1.4 пальпация которой безболезненная. В области наибольшего выбухания определяется симптом "пергаментного хруста". Больной отмечает, что в настоящее время практически здоров. Два месяца назад у него был перелом нижней челюсти справа.</p> <p><b>Необходима ли для установления точного диагноза морфологическая верификация?</b></p> <p>А) нет необходимости</p> <p>Б) Биопсийный материал в обязательном порядке отправляется на гистологическое исследование</p>	<p>Б) Биопсийный материал в обязательном порядке отправляется на гистологическое исследование</p>	<p>Кулаков А. А. Хирургическая стоматология : национальное руководство / под ред. Кулакова А. А. – М. : ГЭОТАР-Медиа, 2021. - 408 с. – Текст : электронный // ЭБС "Консультант студента" : [сайт]. - URL : <a href="https://www.studentlibrary.ru/book/ISBN9785970460016.htm">https://www.studentlibrary.ru/book/ISBN9785970460016.htm</a></p>

Вопросы с развёрнутым ответом

№	Содержание задания	Правильный ответ	Источник
1.	<p>Воспалительная реакция гиперергического типа</p>	<p>развивается при низком уровне неспецифической реактивности, значительной вирулентности микрофлоры и выраженной сенсibilизации организма.</p>	<p>Кулаков А. А. Хирургическая стоматология : национальное руководство / под ред. Кулакова А. А. – М. : ГЭОТАР-Медиа, 2021. - 408 с. – Текст : электронный // ЭБС "Консультант студента" : [сайт]. - URL : <a href="https://www.studentlibrary.ru/book/ISBN9785970460016.htm">https://www.studentlibrary.ru/book/ISBN9785970460016.htm</a></p>

2.	Воспалительная реакция нормергического типа	протекает при достаточной напряженности неспецифической реактивности организма, высокой вирулентности микрофлоры и низком уровне сенсibilизации;	Кулаков А. А. Хирургическая стоматология : национальное руководство / под ред. Кулакова А. А. – М. : ГЭОТАР-Медиа, 2021. - 408 с. – Текст : электронный // ЭБС "Консультант студента" : [сайт]. - URL : <a href="https://www.studentlibrary.ru/book/ISBN9785970460016.htm">https://www.studentlibrary.ru/book/ISBN9785970460016.htm</a>
3.	Воспалительная реакция гипергического типа	протекает при низком уровне неспецифической реактивности, слабовыраженной вирулентности микроорганизмов и низкой сенсibilизации организма	Кулаков А. А. Хирургическая стоматология : национальное руководство / под ред. Кулакова А. А. – М. : ГЭОТАР-Медиа, 2021. - 408 с. – Текст : электронный // ЭБС "Консультант студента" : [сайт]. - URL : <a href="https://www.studentlibrary.ru/book/ISBN9785970460016.htm">https://www.studentlibrary.ru/book/ISBN9785970460016.htm</a>
4.	Слюнные железы	Это секреторные органы, выполняющие важные и разнообразные функции, влияющие на состояние организма, его пищеварительную и гормональную системы.	Кулаков А. А. Хирургическая стоматология : национальное руководство / под ред. Кулакова А. А. – М. : ГЭОТАР-Медиа, 2021. - 408 с. – Текст : электронный // ЭБС "Консультант студента" : [сайт]. - URL : <a href="https://www.studentlibrary.ru/book/ISBN9785970460016.htm">https://www.studentlibrary.ru/book/ISBN9785970460016.htm</a>

			<a href="https://www.studentlibrary.ru/book/ISBN9785970460016.htm">library.ru/book/ISBN9785970460016.htm</a> <u>1</u>
5.	Кровотечения	истечение крови из кровеносного сосуда при нарушении целостности или проницаемости его стенки.	Кулаков А. А. Хирургическая стоматология : национальное руководство / под ред. Кулакова А. А. – М. : ГЭОТАР-Медиа, 2021. - 408 с. – Текст : электронный // ЭБС "Консультант студента" : [сайт]. - URL : <a href="https://www.studentlibrary.ru/book/ISBN9785970460016.htm">https://www.studentlibrary.ru/book/ISBN9785970460016.htm</a> <u>1</u>

ПК-1 Оказание первичной специализированной медико-санитарной помощи и специализированной медицинской помощи по профилю "челюстно-лицевая хирургия".

Результаты освоения ОП (компетенции)	Результаты обучения по дисциплине
	ИД ПК-3 Навыки
ПК-1 Оказание первичной специализированной медико-санитарной помощи и специализированной медицинской помощи по профилю "челюстно-лицевая хирургия".	Навыки разработки плана лечения пациентов с заболеваниями и (или) состояниями, в том числе травмой, челюстно-лицевой области с учетом диагноза, возраста и клинической картины в соответствии с действующими порядками оказания медицинской помощи, клиническими рекомендациями, с учетом стандартов медицинской помощи.

**Задания закрытого типа**

№	Содержание задания	Правильный ответ	Источник
Выберите один правильный ответ			
1.	<p>БОЛИ ПРИ НЕВРАЛГИИ II ВЕТВИ ТРОЙНИЧНОГО НЕРВА РАСПРОСТРАНЯЮТСЯ</p> <p>А) в нижней трети лица  Б) в средней трети лица  В) по всему лицу  Г) в верхней трети лица  Д) в затылочной области</p>	Б) в средней трети лица	<p>Хирургическая стоматология : учебник / В. В. Афанасьев [и др.] ; под общ. ред. В. В. Афанасьева. - 3-е изд., перераб. – М. : ГЭОТАР-Медиа, 2021. - 400 с. : ил. - 400 с. - ISBN 978-5-9704-6080-1. - Текст : электронный // ЭБС "Консультант студента" : [сайт]. - URL : <a href="https://prior.studentlibrary.ru/book/ISBN9785970460801.html">https://prior.studentlibrary.ru/book/ISBN9785970460801.html</a></p>
2.	<p>БОЛИ ПРИ НЕВРАЛГИИ III ВЕТВИ ТРОЙНИЧНОГО НЕРВА РАСПРОСТРАНЯЮТСЯ</p> <p>А) в нижней трети лица  Б) в средней трети лица  В) по всему лицу  Г) в затылочной области  Д) в верхней трети лица</p>	А) в нижней трети лица	<p>Хирургическая стоматология : учебник / В. В. Афанасьев [и др.] ; под общ. ред. В. В. Афанасьева. - 3-е изд., перераб. – М. : ГЭОТАР-Медиа, 2021. - 400 с. : ил. - 400 с. - ISBN 978-5-9704-6080-1. - Текст : электронный // ЭБС "Консультант студента" : [сайт]. - URL : <a href="https://prior.studentlibrary.ru/book/ISBN9785970460801.html">https://prior.studentlibrary.ru/book/ISBN9785970460801.html</a></p>
Выберите несколько правильных ответов			
1.	<p>Существуют следующие частные методы обследования слюнных желез:</p> <p>А) зондирование выводных протоков слюнных желез;  Б) обзорная рентгенография слюнных желез;  В) сиалометрия;</p>	<p>А) зондирование выводных протоков слюнных желез;  Б) обзорная рентгенография слюнных желез;  В) сиалометрия;  Г) сиалография;</p>	<p>Хирургическая стоматология : учебник / В. В. Афанасьев [и др.] ; под общ. ред. В. В. Афанасьева. - 3-е изд., перераб. – М. : ГЭОТАР-Медиа,</p>

	Г) сиалогграфия; Д) пантомосиалогграфия; Е) цитологическое исследование секрета; Ж) качественный анализ слюны. З) осмотр	Д) пантомосиалогграфия; Е) цитологическое исследование секрета; Ж) качественный анализ слюны.	2021. - 400 с. : ил. - 400 с. - ISBN 978-5-9704-6080-1. - Текст : электронный // ЭБС "Консультант студента" : [сайт]. - URL : <a href="https://prior.studentlibrary.ru/book/ISBN9785970460801.htm">https://prior.studentlibrary.ru/book/ISBN9785970460801.htm</a>
2.	Диагностика перфорации верхнечелюстной пазухи (орантрального сообщения): А) из лунки удаленного зуба выделяется кровь с пузырьками воздуха (кровянистая пена); Б) при зондировании (тупым зондом, хирургической ложкой) инструмент беспрепятственно попадает в верхнечелюстную полость; В) пальпация Г) аускультация	А) из лунки удаленного зуба выделяется кровь с пузырьками воздуха (кровянистая пена); Б) при зондировании (тупым зондом, хирургической ложкой) инструмент беспрепятственно попадает в верхнечелюстную полость;	Хирургическая стоматология : учебник / В. В. Афанасьев [и др.] ; под общ. ред. В. В. Афанасьева. - 3-е изд., перераб. – М. : ГЭОТАР-Медиа, 2021. - 400 с. : ил. - 400 с. - ISBN 978-5-9704-6080-1. - Текст : электронный // ЭБС "Консультант студента" : [сайт]. - URL : <a href="https://prior.studentlibrary.ru/book/ISBN9785970460801.htm">https://prior.studentlibrary.ru/book/ISBN9785970460801.htm</a>
Установите последовательность/Сопоставьте понятия			
1.	1. Острые (экссудативные) периодонтиты.  2. Хронические (пролиферативные) периодонтиты.	а – фиброзные; б – гранулирующие; в – гранулематозные  а – серозные (ограниченные, разлитые); б – гнойные (ограниченные, разлитые).	Хирургическая стоматология : учебник / В. В. Афанасьев [и др.] ; под общ. ред. В. В. Афанасьева. - 3-е изд., перераб. – М. : ГЭОТАР-Медиа, 2021. - 400 с. : ил. - 400 с. - ISBN 978-5-9704-6080-1. - Текст : электронный // ЭБС "Консультант студента" : [сайт]. - URL : <a href="https://prior.studentlibrary.ru/book/ISBN9785970460801.htm">https://prior.studentlibrary.ru/book/ISBN9785970460801.htm</a>

### Задания открытого типа

#### Ситуационные задачи/кейсы

№	Содержание задания	Правильный ответ	Источник
1.	<p>Пациент К., 50 лет, жалуется на обильное слюноотделение, появившееся более года назад. Находится на диспансерном учете у невропатолога по поводу аденомы гипофиза.</p> <p>Объективно: при пальпации слюнные железы не увеличены, мягкие, безболезненные. Открывание рта свободное. Из устьев выводных протоков околоушных, подчелюстных слюнных желез выделяется чистая слюна. В полости рта много свободной слюны. Слизистая оболочка полости рта обильно увлажнена.</p> <p><b>Какой метод исследования слюнных желез нужно использовать для уточнения диагноза?</b></p>	Сиалометрию.	<p>Хирургическая стоматология : учебник / В. В. Афанасьев [и др.] ; под общ. ред. В. В. Афанасьева. - 3-е изд., перераб. – М. : ГЭОТАР-Медиа, 2021. - 400 с. : ил. - 400 с. - ISBN 978-5-9704-6080-1. -</p> <p>Текст : электронный // ЭБС "Консультант студента" : [сайт]. - URL : <a href="https://prior.studentlibrary.ru/book/ISBN9785970460801.html">https://prior.studentlibrary.ru/book/ISBN9785970460801.html</a></p>
2.	<p>Пациент К., 50 лет, жалуется на обильное слюноотделение, появившееся более года назад. Находится на диспансерном учете у невропатолога по поводу аденомы гипофиза.</p> <p>Объективно: при пальпации слюнные железы не увеличены, мягкие, безболезненные. Открывание рта свободное. Из устьев выводных протоков околоушных, подчелюстных слюнных желез выделяется чистая слюна. В полости рта много свободной слюны. Слизистая оболочка полости рта обильно увлажнена.</p> <p><b>Как выполняют это исследование?</b></p>	Метод Т.Б. Андреевой: перед исследованием пациенту дают внутрь 8 капель 1% раствора пилокарпина, через 20 мин в проток железы вводят металлическую канюлю или полиэтиленовый катетер. В течение 20 мин проводят забор слюны в мерную пробирку.	<p>Хирургическая стоматология : учебник / В. В. Афанасьев [и др.] ; под общ. ред. В. В. Афанасьева. - 3-е изд., перераб. – М. : ГЭОТАР-Медиа, 2021. - 400 с. : ил. - 400 с. - ISBN 978-5-9704-6080-1. -</p> <p>Текст : электронный // ЭБС "Консультант студента" : [сайт]. - URL : <a href="https://prior.studentlibrary.ru/book/ISBN9785970460801.html">https://prior.studentlibrary.ru/book/ISBN9785970460801.html</a></p>
3.	<p>Пациент К., 50 лет, жалуется на</p>	Сбор смешанной и	Хирургическая сто

	<p>обильное слюноотделение, появившееся более года назад. Находится на диспансерном учете у невропатолога по поводу аденомы гипофиза.</p> <p>Объективно: при пальпации слюнные железы не увеличены, мягкие, безболезненные. Открывание рта свободное. Из устьев выводных протоков околоушных, подчелюстных слюнных желез выделяется чистая слюна. В полости рта много свободной слюны. Слизистая оболочка полости рта обильно увлажнена.</p> <p><b>Какие еще существуют методики сиалометрии?</b></p>	<p>протоковой слюны, стимулированной и нести-мулированной. Другой метод сбора слюны: на устье протока накладывают капсулу Лешли–Ющенко–Красногорского. В течение 5 мин собирают слюну в мерную пробирку.</p>	<p>матология : учебник / В. В. Афанасьев [и др.] ; под общ. ред. В. В. Афанасьева. - 3-е изд., перераб. – М. : ГЭОТАР-Медиа, 2021. - 400 с. : ил. - 400 с. - ISBN 978-5-9704-6080-1. - Текст : электронный // ЭБС "Консультант студента" : [сайт]. - URL : <a href="https://prior.studentlibrary.ru/book/ISBN9785970460801.html">https://prior.studentlibrary.ru/book/ISBN9785970460801.html</a></p>
4.	<p>Пациент К., 50 лет, жалуется на обильное слюноотделение, появившееся более года назад. Находится на диспансерном учете у невропатолога по поводу аденомы гипофиза.</p> <p>Объективно: при пальпации слюнные железы не увеличены, мягкие, безболезненные. Открывание рта свободное. Из устьев выводных протоков околоушных, подчелюстных слюнных желез выделяется чистая слюна. В полости рта много свободной слюны. Слизистая оболочка полости рта обильно увлажнена.</p> <p><b>Какой метод является альтернативой сиалометрии?</b></p>	<p>Радиосиалография.</p>	<p>Хирургическая стоматология : учебник / В. В. Афанасьев [и др.] ; под общ. ред. В. В. Афанасьева. - 3-е изд., перераб. – М. : ГЭОТАР-Медиа, 2021. - 400 с. : ил. - 400 с. - ISBN 978-5-9704-6080-1. - Текст : электронный // ЭБС "Консультант студента" : [сайт]. - URL : <a href="https://prior.studentlibrary.ru/book/ISBN9785970460801.html">https://prior.studentlibrary.ru/book/ISBN9785970460801.html</a></p>
5.	<p>Пациент К., 50 лет, жалуется на обильное слюноотделение, появившееся более года назад. Находится на диспансерном учете у невропатолога по поводу аденомы гипофиза.</p> <p>Объективно: при пальпации слюнные железы не увеличены, мягкие,</p>	<p>Лечение аденомы гипофиза. После ее удаления, если гиперсаливация будет носить истинный характер, назначить рентгенотерапию.</p>	<p>Хирургическая стоматология : учебник / В. В. Афанасьев [и др.] ; под общ. ред. В. В. Афанасьева. - 3-е изд., перераб. – М. :</p>

	<p>безболезненные. Открывание рта свободное. Из устьев выводных протоков околоушных, подчелюстных слюнных желез выделяется чистая слюна. В полости рта много свободной слюны. Слизистая оболочка полости рта обильно увлажнена.</p> <p><b>Какова тактика лечения этого пациента?</b></p>		<p>ГЭОТАР-Медиа, 2021. - 400 с. : ил. - 400 с. - ISBN 978-5-9704-6080-1. - Текст : электронный // ЭБС "Консультант студента" : [сайт]. - URL : <a href="https://prior.studentlibrary.ru/book/ISBN9785970460801.html">https://prior.studentlibrary.ru/book/ISBN9785970460801.html</a></p>
--	--	--	--

Вопросы с развёрнутым ответом

№	Содержание задания	Правильный ответ	Источник
1.	Обзорную рентгенографию слюнных желез применяют для	определения рентгеноконтрастных конкрементов	Хирургическая стоматология : учебник / В. В. Афанасьев [и др.] ; под общ. ред. В. В. Афанасьева. - 3-е изд., перераб. – М. : ГЭОТАР-Медиа, 2021. - 400 с. : ил. - 400 с. - ISBN 978-5-9704-6080-1. - Текст : электронный // ЭБС "Консультант студента" : [сайт]. - URL : <a href="https://prior.studentlibrary.ru/book/ISBN9785970460801.html">https://prior.studentlibrary.ru/book/ISBN9785970460801.html</a>
2.	Сиалометрия - это	количественный метод, позволяющий оценить секреторную функцию слюнных желез за единицу времени.	Хирургическая стоматология : учебник / В. В. Афанасьев [и др.] ; под общ. ред. В. В. Афанасьева. - 3-е изд., перераб.

			<p>– М. : ГЭОТАР-Медиа, 2021. - 400 с. : ил. - 400 с. - ISBN 978-5-9704-6080-1. - Текст : электронный // ЭБС "Консультант студента" : [сайт]. - URL : <a href="https://prior.studentlibrary.ru/book/ISBN9785970460801.html">https://prior.studentlibrary.ru/book/ISBN9785970460801.html</a></p>
3.	Сиалогграфия - это	рентгенография слюнных желез с применением искусственного контрастирования.	<p>Хирургическая стоматология : учебник / В. В. Афанасьев [и др.] ; под общ. ред. В. В. Афанасьева. - 3-е изд., перераб. – М. : ГЭОТАР-Медиа, 2021. - 400 с. : ил. - 400 с. - ISBN 978-5-9704-6080-1. - Текст : электронный // ЭБС "Консультант студента" : [сайт]. - URL : <a href="https://prior.studentlibrary.ru/book/ISBN9785970460801.html">https://prior.studentlibrary.ru/book/ISBN9785970460801.html</a></p>
4.	Пантомосиалогграфия - это	метод одновременного рентгеноконтрастного исследования двух и более больших слюнных желез с последующей панорамной томографией.	<p>Хирургическая стоматология : учебник / В. В. Афанасьев [и др.] ; под общ. ред. В. В. Афанасьева. - 3-е изд., перераб. – М. : ГЭОТАР-Медиа, 2021. - 400</p>

			с. : ил. - 400 с. - ISBN 978-5-9704-6080-1. - Текст : электронный // ЭБС "Консультант студента" : [сайт]. - URL : <a href="https://prior.studentlibrary.ru/book/ISBN9785970460801.html">https://prior.studentlibrary.ru/book/ISBN9785970460801.html</a>
5.	Компьютерная томография (КТ) слюнных желез – это	метод послойного сканирования тканей, который используют для изучения структурных изменений больших слюнных желез.	Хирургическая стоматология : учебник / В. В. Афанасьев [и др.] ; под общ. ред. В. В. Афанасьева. - 3-е изд., перераб. – М. : ГЭОТАР-Медиа, 2021. - 400 с. : ил. - 400 с. - ISBN 978-5-9704-6080-1. - Текст : электронный // ЭБС "Консультант студента" : [сайт]. - URL : <a href="https://prior.studentlibrary.ru/book/ISBN9785970460801.html">https://prior.studentlibrary.ru/book/ISBN9785970460801.html</a>

ПК-2 Оказание высокотехнологичной медицинской помощи в стационарных условиях по профилю "челюстно-лицевая хирургия".

Результаты освоения ОП (компетенции)	Результаты обучения по дисциплине
	ИД ПК-2 Уметь

ПК-2 Оказание высокотехнологичной медицинской помощи в стационарных условиях по профилю "челюстно-лицевая хирургия".	Принципы и методы хирургического лечения заболеваний и (или) состояний, в том числе с травмой, челюстно-лицевой области; возможные осложнения, побочные действия, нежелательные реакции, в том числе серьезные и непредвиденные;
--	--

### Задания закрытого типа

№	Содержание задания	Правильный ответ	Источник
Выберите один правильный ответ			
1.	<p><b>НЕЙРОТРОФИЧЕСКИЙ МЕХАНИЗМ ВОЗНИКНОВЕНИЯ ОДОНТОГЕННОГО ОСТЕОМИЕЛИТА ХАРАКТЕРИЗУЕТСЯ:</b></p> <p>А) длительным рефлекторным спазмом сосудов с нарушением кровообращения</p> <p>Б) закупоркой сосудов микробным эмболом</p> <p>В) сенсibilизацией организма и возникновением асептического воспаления</p> <p>Г) токсическим повреждением нижнего альвеолярного нерва</p> <p>Д) септицемией</p>	А) длительным рефлекторным спазмом сосудов с нарушением кровообращения	Афанасьев В.В. <b>Военная стоматология и челюстно - лицевая хирургия</b> : учеб. пособие по спец. 06010565- <b>Стоматология</b> / В. В. Афанасьев, А. А. Останин. - М. : ГЭОТАР-Медиа, 2009. - 238, [3] с. – Текст : непосредственный.
2.	<p><b>ОЧАГИ ГНОЙНОЙ ИНФИЛЬТРАЦИИ И ГНОЙНОЕ РАСПЛАВЛЕНИЕ КОСТНОГО МОЗГА НАБЛЮДАЮТСЯ ПРИ ОСТЕОМИЕЛИТЕ:</b></p> <p>А) в острой стадий</p> <p>Б) в подострой стадии</p> <p>В) хроническом с преобладанием деструктивных процессов</p> <p>Г) хроническом с преобладанием продуктивных, гиперпластических процессов</p> <p>Д) после секвестрэктомии</p>	А) в острой стадий	Афанасьев В.В. <b>Военная стоматология и челюстно - лицевая хирургия</b> : учеб. пособие по спец. 06010565- <b>Стоматология</b> / В. В. Афанасьев, А. А. Останин. - М. : ГЭОТАР-Медиа, 2009. - 238, [3] с. – Текст : непосредственный.
Выберите несколько правильных ответов			
1.	<p><b>ПРИЧИНОЙ РАЗВИТИЯ ТРАВМАТИЧЕСКОГО ОСТЕОМИЕЛИТА ЧЕЛЮСТЕЙ</b></p>	Г) зуб или корень зуба в линии перелома Д) сила и направление	Афанасьев В.В. <b>Военная стоматология и челюстно -</b>

	<p><b>ЯВЛЯЕТСЯ:</b>          А) возраст больного          Б) острый лимфаденит          В) травма плохо изготовленным протезом          Г) зуб или корень зуба в линии перелома          Д) сила и направление повреждающего фактора</p>	повреждающего фактора	<p><b>лицевая хирургия</b>          : учеб. пособие по спец. 06010565-  <b>Стоматология</b> / В. В. Афанасьев, А. А. Останин. - М. : ГЭОТАР-Медиа, 2009. - 238, [3] с. – Текст : непосредственный.</p>
2.	<p><b>СЕРЬЕЗНЫМ ОСЛОЖНЕНИЕМ ФЛЕГМОН ВЕРХНИХ ОТДЕЛОВ ЛИЦА ЯВЛЯЕТСЯ:</b>          а) паротит          б) медиастинит          в) флебит угловой вены          г) парез лицевого нерва          д) гематома мягких тканей          е) тромбоз синусов головного мозга</p>	<p>В) флебит угловой вены          Е) тромбоз синусов головного мозга</p>	<p>Афанасьев В.В.  <b>Военная стоматология и челюстно - лицевая хирургия</b>          : учеб. пособие по спец. 06010565-  <b>Стоматология</b> / В. В. Афанасьев, А. А. Останин. - М. : ГЭОТАР-Медиа, 2009. - 238, [3] с. – Текст : непосредственный.</p>
Установите последовательность/Сопоставьте понятия			
1.	<p>1. Острые (экссудативные) периодонтиты.          2. Хронические (пролиферативные) периодонтиты.          а – фиброзные;          б – гранулирующие;          в – гранулематозные          а – серозные (ограниченные, разлитые);          б – гнойные (ограниченные, разлитые).</p>	<p>1          а – серозные (ограниченные, разлитые);          б – гнойные (ограниченные, разлитые).          2          а – фиброзные;          б – гранулирующие;          в – гранулематозные</p>	<p>Афанасьев В.В.  <b>Военная стоматология и челюстно - лицевая хирургия</b>          : учеб. пособие по спец. 06010565-  <b>Стоматология</b> / В. В. Афанасьев, А. А. Останин. - М. : ГЭОТАР-Медиа, 2009. - 238, [3] с. – Текст : непосредственный.</p>

### Задания открытого типа

Ситуационные задачи/кейсы

№	Содержание задания	Правильный ответ	Источник
	Пациентка С., 27 лет, жалуется на	С ретенцией секрета	Афанасьев В.В.

<p>появление припухлости под нижней челюстью справа во время еды.  <i>Анамнез:</i> три дня назад во время каждого приема пищи стала появляться припухлость под нижней челюстью справа. После еды она постепенно уменьшается и через 15-30 минут исчезает.  <i>Объективно:</i> конфигурация лица не изменена. Правая поднижнечелюстная слюнная железа по сравнению с левой немного увеличена, имеет мягко-эластичную консистенцию. При массировании железы из ее протока выделяется небольшое количество прозрачного секрета. При бимануальной пальпации по ходу протока в передней трети определяется округлое, плотное, безболезненное образование около 4 мм в диаметре.  <b><i>С чем может быть связано появление припухлости под нижней челюстью во время еды?</i></b></p>	<p>поднижнечелюстной слюнной железы.</p>	<p><b>Военная стоматология и челюстно - лицевая хирургия</b>  : учеб. пособие по спец. 06010565-  <b>Стоматология</b> / В. В. Афанасьев, А. А. Останин. - М. : ГЭОТАР-Медиа, 2009. - 238, [3] с. – Текст : непосредственный.</p>
<p>Пациентка С., 27 лет, жалуется на появление припухлости под нижней челюстью справа во время еды.  <i>Анамнез:</i> три дня назад во время каждого приема пищи стала появляться припухлость под нижней челюстью справа. После еды она постепенно уменьшается и через 15-30 минут исчезает.  <i>Объективно:</i> конфигурация лица не изменена. Правая поднижнечелюстная слюнная железа по сравнению с левой немного увеличена, имеет мягко-эластичную консистенцию. При массировании железы из ее протока выделяется небольшое количество прозрачного секрета. При бимануальной пальпации по ходу протока в передней трети определяется округлое, плотное, безболезненное образование около 4 мм в диаметре.  <b><i>Какое дополнительное обследование надо провести?</i></b></p>	<p>Рентгенограмму дна полости рта, УЗИ, при необходимости - сиалограмму.</p>	<p>Афанасьев В.В.  <b>Военная стоматология и челюстно - лицевая хирургия</b>  : учеб. пособие по спец. 06010565-  <b>Стоматология</b> / В. В. Афанасьев, А. А. Останин. - М. : ГЭОТАР-Медиа, 2009. - 238, [3] с. – Текст : непосредственный.</p>
<p>Пациентка С., 27 лет, жалуется на появление припухлости под нижней челюстью справа во время еды.  <i>Анамнез:</i> три дня назад во время</p>	<p>Хирургическое лечение: удаление камня из передней трети протока</p>	<p>Афанасьев В.В.  <b>Военная стоматология и челюстно -</b></p>

	<p>каждого приема пищи стала появляться припухлость под нижней челюстью справа. После еды она постепенно уменьшается и через 15-30 минут исчезает.</p> <p><i>Объективно:</i> конфигурация лица не изменена. Правая поднижнечелюстная слюнная железа по сравнению с левой немного увеличена, имеет мягко-эластичную консистенцию. При массажировании железы из ее протока выделяется небольшое количество прозрачного секрета. При бимануальной пальпации по ходу протока в передней трети определяется округлое, плотное, безболезненное образование около 4 мм в диаметре.</p> <p><b>Какова методика лечения больной?</b></p>	<p>поднижнечелюстной слюнной железы.</p>	<p><b>лицевая хирургия</b> : учеб. пособие по спец. 06010565- <b>Стоматология</b> / В. В. Афанасьев, А. А. Останин. - М. : ГЭОТАР-Медиа, 2009. - 238, [3] с. – Текст : непосредственный.</p>
	<p>Пациентка С., 27 лет, жалуется на появление припухлости под нижней челюстью справа во время еды.</p> <p><i>Анамнез:</i> три дня назад во время каждого приема пищи стала появляться припухлость под нижней челюстью справа. После еды она постепенно уменьшается и через 15-30 минут исчезает.</p> <p><i>Объективно:</i> конфигурация лица не изменена. Правая поднижнечелюстная слюнная железа по сравнению с левой немного увеличена, имеет мягко-эластичную консистенцию. При массажировании железы из ее протока выделяется небольшое количество прозрачного секрета. При бимануальной пальпации по ходу протока в передней трети определяется округлое, плотное, безболезненное образование около 4 мм в диаметре.</p> <p><b>Установите трудоспособность.</b></p>	<p>Трудоспособен.</p>	<p>Афанасьев В.В. <b>Военная стоматология и челюстно - лицевая хирургия</b> : учеб. пособие по спец. 06010565- <b>Стоматология</b> / В. В. Афанасьев, А. А. Останин. - М. : ГЭОТАР-Медиа, 2009. - 238, [3] с. – Текст : непосредственный.</p>
	<p>Пациентка С., 27 лет, жалуется на появление припухлости под нижней челюстью справа во время еды.</p> <p><i>Анамнез:</i> три дня назад во время каждого приема пищи стала появляться припухлость под нижней челюстью справа. После еды она</p>	<p>Наличие врожденного изгиба протока железы или его сужения, нарушение обмена веществ.</p>	<p>Кулаков А. А. Хирургическая стоматология : национальное руководство / под ред. Кулакова А. А.</p>

	<p>постепенно уменьшается и через 15-30 минут исчезает.</p> <p><i>Объективно:</i> конфигурация лица не изменена. Правая поднижнечелюстная слюнная железа по сравнению с левой немного увеличена, имеет мягко-эластичную консистенцию. При массировании железы из ее протока выделяется небольшое количество прозрачного секрета. При бимануальной пальпации по ходу протока в передней трети определяется округлое, плотное, безболезненное образование около 4 мм в диаметре.</p> <p><b>Каковы причины образования камня в слюнной железе?</b></p>		<p>– М. : ГЭОТАР-Медиа, 2021. - 408 с. – Текст : электронный // ЭБС "Консультант студента" : [сайт]. - URL : <a href="https://www.studentlibrary.ru/book/ISBN9785970460016.htm">https://www.studentlibrary.ru/book/ISBN9785970460016.htm</a></p>
--	---	--	--

Вопросы с развёрнутым ответом

№	Содержание задания	Правильный ответ	Источник
1.	Остеоинтеграция - это	Прямая структурная и функциональная связь между высокодифференцированной живой костью и поверхностью опорного имплантата, выявляемая на уровне световой микроскопии	Кулаков А. А. Хирургическая стоматология : национальное руководство / под ред. Кулакова А. А. – М. : ГЭОТАР-Медиа, 2021. - 408 с. – Текст : электронный // ЭБС "Консультант студента" : [сайт]. - URL : <a href="https://www.studentlibrary.ru/book/ISBN9785970460016.htm">https://www.studentlibrary.ru/book/ISBN9785970460016.htm</a>
2.	Контактный остеогенез – это	Процесс регенерации костной ткани непосредственно на поверхности имплантата	Кулаков А. А. Хирургическая стоматология : национальное руководство / под ред. Кулакова А. А. – М. : ГЭОТАР-Медиа, 2021. - 408 с. – Текст : электронный // ЭБС "Консультант студента" : [сайт]. - URL : <a href="https://www.studentlibrary.ru/book/ISBN9785970460016.htm">https://www.studentlibrary.ru/book/ISBN9785970460016.htm</a>

			студента" : [сайт]. - URL : <a href="https://www.studentlibrary.ru/book/ISBN9785970460016.htm">https://www.studentlibrary.ru/book/ISBN9785970460016.htm</a> ↓
3.	Аллогенный материал - это	Специально обработанная трупная кость	Кулаков А. А. Хирургическая стоматология : национальное руководство / под ред. Кулакова А. А. – М. : ГЭОТАР-Медиа, 2021. - 408 с. – Текст : электронный // ЭБС "Консультант студента" : [сайт]. - URL : <a href="https://www.studentlibrary.ru/book/ISBN9785970460016.htm">https://www.studentlibrary.ru/book/ISBN9785970460016.htm</a> ↓
4.	Ксеногенный материал - это	Материал животного происхождения	Кулаков А. А. Хирургическая стоматология : национальное руководство / под ред. Кулакова А. А. – М. : ГЭОТАР-Медиа, 2021. - 408 с. – Текст : электронный // ЭБС "Консультант студента" : [сайт]. - URL : <a href="https://www.studentlibrary.ru/book/ISBN9785970460016.htm">https://www.studentlibrary.ru/book/ISBN9785970460016.htm</a> ↓
5.	Аллопластический материал - это	Остеопластический материал синтетического происхождения	Кулаков А. А. Хирургическая стоматология :

			<p>национальное руководство / под ред. Кулакова А. А. – М. : ГЭОТАР-Медиа, 2021. - 408 с. – Текст : электронный // ЭБС "Консультант студента" : [сайт]. - URL : <a href="https://www.studentlibrary.ru/book/ISBN9785970460016.htm">https://www.studentlibrary.ru/book/ISBN9785970460016.htm</a></p>
--	--	--	---

**ФОС практических навыков государственной (итоговой государственной) аттестации.**

1. Инфильтрационная анестезия при вмешательствах на мягких тканях.
2. Интралигаментарная анестезия.
3. Внутрикостная анестезия.
4. Инфильтрационная анестезия при операции удаления зуба на нижней челюсти.
5. Мандибулярная анестезия: внеротовой способ.
6. Мандибулярная анестезия: пальпаторный способ.
7. Мандибулярная анестезия: аподактильный способ.
8. Торусальная анестезия.
9. Ментальная анестезия.
10. Обезболивание язычного нерва.
11. Обезболивание щечного нерва.
12. Анестезия по Берше.
13. Анестезия по Берше-Дубову.
14. Анестезия по Берше-Дубову-Уварову.
15. Стволовая анестезия третьей ветви тройничного нерва по С.Н. Вайсблату.
16. Методы обезболивания при удалении моляров на нижней челюсти.
17. Методы обезболивания при удалении премоляров на нижней челюсти.
18. Методы обезболивания при удалении резцов и клыков на нижней челюсти.
19. Инфильтрационная анестезия при операции удаления зуба на верхней челюсти.
20. Туберальная анестезия.
21. Инфраорбитальная анестезия.
22. Анестезии на нёбе.
23. Стволовая анестезия второй ветви тройничного нерва.
24. Методы обезболивания при удалении моляров на верхней челюсти.
25. Методы обезболивания при удалении премоляров на верхней челюсти.
26. Методы обезболивания при удалении резцов и клыков на верхней челюсти.
27. Методика проведения операции удаления зуба. Инструментарий.
28. Методика проведения операции удаления зубов элеваторами. Инструментарий.

29. Особенности удаления моляров на верхней челюсти. Инструментарий.
30. Особенности удаления премоляров на верхней челюсти. Инструментарий.
31. Особенности удаления резцов и клыков на верхней челюсти. Инструментарий.
32. Инструментарий для удаления зубов на нижней челюсти.
33. Особенности удаления моляров на нижней челюсти. Инструментарий.
34. Особенности удаления премоляров на нижней челюсти. Инструментарий.
35. Особенности удаления резцов и клыков на нижней челюсти. Инструментарий.
36. Особенности удаления корней зубов. Инструментарий.
37. Особенности работы элеваторами при удалении корней зубов.
38. Особенности удаления зубов при затрудненном открывании рта. Инструментарий.
39. Методика удаления зубов “мудрости”. Инструментарий.
40. Атипичное удаление зубов. Инструментарий.
41. Особенности удаления ретенированных зубов. Инструментарий.
42. Методика проведения операции резекции верхушки корня зуба. Инструментарий.
43. Методика проведения операции гранулемэктомии. Инструментарий.
44. Методика проведения операции ампутации корня зуба. Инструментарий.
45. Методика проведения гемисекции зуба. Инструментарий.
46. Методика проведения короно-радикулярной сепарации зуба. Инструментарий.
47. Методика проведения цистотомии. Инструментарий.
48. Методика проведения цистэктомии. Инструментарий.
49. Местные способы остановки кровотечения после удаления зуба.
50. Методика проведения альвеолотомии. Инструментарий.
51. Методы лечения альвеолита.
52. Пластическое закрытие oro-антральных сообщений.
53. Методика пальпаторного обследования лимфатических узлов челюстно-лицевой области.
54. Методика пальпаторного обследования слюнных желез.
55. Методика обследования больных с заболеваниями височно-нижнечелюстного сустава.
56. Методика пальпаторного обследования жевательных мышц.
57. Методика обследования больного с заболеваниями нервной системы лица (болевая чувствительность, триггерные зоны).
58. Методика обследования больного с переломом нижней челюсти.
59. Методика обследования больного с переломом верхней челюсти.
60. Методика обследования больного с переломом скуловой кости.

### **ФОС К УСТНОМУ СОБЕСЕДОВАНИЮ ГОСУДАРСТВЕННОЙ (ИТОГОВОЙ ГОСУДАРСТВЕННОЙ) АТТЕСТАЦИИ.**

1. Организация работы и оборудование хирургического отделения стоматологической поликлиники и стоматологического стационара.
2. Учетно-отчетная документация в работе хирургического кабинета и отделения в стационаре.
3. Обследование больного с хирургической патологией челюстно-лицевой области и подготовка к операции в условиях поликлиники и стационара.
4. Диспансеризация больных с хирургической патологией челюстно-лицевой области.

5. Экспертиза временной нетрудоспособности больных с хирургической патологией челюстно-лицевой области.
6. Асептика и антисептика в хирургической стоматологии. Методы подготовки рук хирурга к операции, операционного поля.
7. Асептика и антисептика в хирургической стоматологии. Стерилизация инструментария, материалов. Профилактика ВИЧ-инфекции.
8. Интенсивная терапия при шоке, коллапсе, инфаркте миокарда, гипертоническом кризе, инсульте.
9. Интенсивная терапия при судорожном синдроме.
10. Реанимация при остановке сердца и дыхания. Медикаментозная терапия при остановке сердца и дыхания, непрямой массаж сердца. Искусственное дыхание, трахеотомия.
11. Реабилитация челюстно-лицевых больных в постгоспитальном периоде.
12. Местное обезболивание. Современные местные анестетики, их клинико-фармакологическая характеристика, показания и противопоказания к применению. Сосудосуживающие средства.
13. Премедикация. Определения понятия, виды и средства. Показания, противопоказания для премедикации.
14. Инфильтрационное и проводниковое обезболивание при операциях на мягких тканях лица и челюстях.
15. Общие осложнения при проведении местного обезболивания.
16. Местные осложнения при проведении местного обезболивания.
17. Общее обезболивание в челюстно-лицевой хирургии. Подготовка больного к наркозу. Показания и противопоказания к его проведению.
18. Методы наркоза в условиях стационара: эндотрахеальный, внутривенный и особенности его проведения у челюстно-лицевых больных.
19. Операция удаления зуба. Показания и противопоказания к удалению временных и постоянных зубов.
20. Болезни прорезывания зубов. Дистопия и ретенция зубов. Этиология. Работы Львова, Руденко, Магида. Показания к удалению зубов.
21. Местные осложнения во время удаления зубов. Профилактика и лечение.
22. Местные осложнения после удаления зубов. Профилактика и лечение.
23. Общие осложнения во время и после удаления зубов: обморок, коллапс, анафилактический шок. Этиология, клиника, лечение.
24. Дентальная имплантация. Показания, противопоказания. Виды имплантатов. Понятие остеоинтеграции.
25. Дентальная имплантация. Техника проведения хирургических этапов дентальной имплантации.
26. Осложнения дентальной имплантации. Классификация. Методы диагностики, лечение и профилактика.
27. Операции открытого и закрытого синус-лифтинга. Показания, противопоказания. Техника проведения.
28. Операция атипичного удаления зуба. Показания. Техника выполнения.
29. Реплантация и трансплантация зубов. Показания и техника выполнения.
30. Хирургическая подготовка полости рта к протезированию.
31. Анатомо-физиологические особенности челюстно-лицевой области, обуславливающие характер клинического течения воспалительных заболеваний и травм.
32. Топографическая анатомия поверхностных и глубоких клетчаточных пространств челюстно-лицевой области.

33. Методы хирургического лечения хронического периодонтита. Показания, противопоказания, методика операций, осложнения.
34. Дифференциальная диагностика острого периодонтита, острого периостита и острого остеомиелита челюстей.
35. Острый гнойный периостит челюсти. Этиология, клиника, диагностика, лечение. Показания к удалению «причинного зуба».
36. Остеомиелиты челюстей. Классификация. Острый одонтогенный остеомиелит челюстей. Этиология, теории патогенеза, патологическая анатомия, клиника и лечение.
37. Хронический одонтогенный остеомиелит челюстей. Особенности клиники на верхней и нижней челюсти. Диагностика и лечение.
38. Этиология, патогенез пародонтита. Классификация, методы диагностики.
39. Методы хирургического лечения в комплексной терапии заболеваний пародонта. Показания, методика.
40. Методика операций гингивотомии и гингивэктомии. Показания и противопоказания к операции.
41. Верхнечелюстной синусит. Классификация. Этиология, патогенез. 42. Верхнечелюстной синусит. Клиника, диагностика, дифференциальная диагностика, лечение.
43. Перфорация и свищ верхнечелюстной пазухи. Причины. Клиника, диагностика, методы лечения.
44. Перфоративный гайморит. Причины. Клиника, диагностика, методы лечения.
45. Классификация воспалительных заболеваний челюстно-лицевой области. Динамика развития острой одонтогенной инфекции.
46. Флегмоны и абсцессы лица и шеи. Этиология, патогенез, особенности клинических проявлений в современных условиях.
47. Абсцессы и флегмоны в области нижней челюсти. Топическая и дифференциальная диагностика, особенности клиники и лечения.
48. Абсцессы и флегмоны в области верхней челюсти. Топическая и дифференциальная диагностика, особенности клиники и лечения.
49. Абсцессы подъязычной области, тела и корня языка. Топографическая анатомия, пути распространения инфекции. Клиника, диагностика, дифференциальная диагностика, лечение.
50. Местное лечение флегмон: оперативные доступы, методы обработки гнойной раны, способы дренирования, медикаментозные средства, ФТЛ.
51. Общее лечение флегмон: антибактериальное, противовоспалительное, дезинтоксикационное, иммунотерапия и др.
52. Одонтогенный сепсис. Клиника, диагностика, профилактика, лечение.
53. Медиастинит. Пути проникновения инфекции. Клиника, диагностика, оперативное лечение.
54. Гнилостно-некротические флегмоны лица и шеи. Этиология, особенности клиники и лечения, осложнения.
55. Лимфадениты челюстно-лицевой области. Классификация. Этиология. Клиника, диагностика, дифференциальная диагностика, лечение.
56. Фурункулы и карбункулы лица. Этиология, патогенез, клиника, диагностика, лечение.
57. Осложнения гнойно-воспалительных заболеваний челюстно-лицевой области. Флебит, тромбфлебит и синус-тромбоз. Клиника, диагностика, лечение.
58. Актиномикоз: классификация, этиология, патогенез, клиника и особенности течения отдельных форм актиномикоза. Методы диагностики. Дифференциальная диагностика. Лечение.

59. Рожистое воспаление лица. Этиология, патогенез. Клиника, дифференциальная диагностика, лечение.
60. Воспалительные заболевания височно-нижнечелюстного сустава. Классификация, этиология, клиника, диагностика, лечение.
61. Острый и хронический артрит височно-нижнечелюстного сустава. Этиология, клиника, диагностика, дифференциальная диагностика, лечение.
62. Деформирующий артроз височно-нижнечелюстного сустава. Клиника, диагностика, дифференциальная диагностика, консервативное и хирургическое лечение.
63. Синдром болевой дисфункции височно-нижнечелюстного сустава. Клиника, диагностика, лечение.
64. Острые сиадениты. Классификация, этиология, клиника, диагностика, лечение.
65. Хронические заболевания слюнных желез. Классификация. Клиника, диагностика, лечение.
66. Слюннокаменная болезнь. Этиология, клиника, диагностика, лечение.
67. Реактивно-дистрофические процессы слюнных желез. Этиология, клиника, лечение.
68. Невралгия тройничного нерва. Этиология, клиника, диагностика,
69. Неврит лицевого нерва. Этиология, патогенез. Клиника, диагностика, лечение.
70. Неврит тройничного нерва. Этиология, патогенез, клиника, лечение. Глоссалгия (глоссодиния). Этиология, патогенез, клиника, диагностика, лечение.
71. Травмы мягких тканей лица. Классификация, клиника. Особенности хирургической обработки ран лица в зависимости от локализации.
72. Первичная хирургическая обработка ран челюстно-лицевой области. Цель, методика выполнения.
73. Переломы костей носа, скуловой кости и дуги. Классификация. Клиника, диагностика, лечение.
74. Повреждения зубов и альвеолярного отростка. Классификация, клиника, диагностика, лечение.
75. Переломы нижней челюсти. Классификация, механизм смещения отломков. Клиника, диагностика, дифференциальная диагностика.
76. Переломы нижней челюсти. Ортопедические и хирургические методы иммобилизации отломков, показания и противопоказания, преимущества и недостатки. Тактика в отношении зубов, расположенных в щели перелома.
77. Переломы верхней челюсти. Классификация по Ле Фор. Этиология, патогенез, механизм смещения отломков. Клиника, диагностика, лечение.
78. Ранние и поздние осложнения при повреждениях лица и челюстей, их предупреждение и лечение.
79. Осложнения неогнестрельных переломов челюстей. Этиология, патогенез, клиника, диагностика, лечение. Диагностические и лечебные ошибки при повреждениях челюстно-лицевой области.
80. Роль врача общей лечебной сети в первичной диагностике предрака и опухолей челюстно-лицевой области. Профилактика опухолей и предрака.
81. Диспансеризация больных фоновым патологическим процессом, предраковыми заболеваниями и опухолями - цель, место проведения и организация.
82. Опухоль и опухолеподобные поражения - определение понятий по ВОЗ. Этиология опухолей. Канцерогенные и неканцерогенные раздражители. Патогенез опухолей. Стадии канцерогенеза, роль модифицирующих раздражителей в этом процессе.

83. Фоновый процесс - значение в канцерогенезе, принципы диагностики и лечения. Предрак - критерии предрака, значение в канцерогенезе. Классификация, принципы диагностики и лечения.

84. Классификация опухолей. Распространенность опухоли по системе TNM. Гистологическая дифференцировка опухоли. Различия между доброкачественными и злокачественными опухолями, критерии.

85. Методы диагностики опухолей - клинические, морфологические и генетические уровни диагностики. Биопсия - виды, техника выполнения.

86. Принципы онкологической настороженности в практике врача-стоматолога-хирурга. Определение понятия. Маршрутизация пациентов с подозрением на развитие онкопатологии челюстно-лицевой области.

87. Доброкачественные и злокачественные опухоли мягких тканей лица и шеи. Классификация ВОЗ. Клиника, диагностика, лечение.

88. Доброкачественные опухоли и опухолеподобные поражения челюстей. Классификация, клиника, диагностика, лечение.

89. Кисты челюстей и мягких тканей. Классификация. Клиника, диагностика, лечение.

90. Хирургические методы лечения кист челюстей. Показания, противопоказания. Ранние и поздние осложнения.

### **ФОС ситуационных задач государственной (итоговой государственной) аттестации.**

#### **Задача 1**

Родители пациента М., возрастом 15 лет, страдающего болезнью Дауна обратились в поликлинику по поводу санации полости рта их сыну. После осмотра, который сопровождался значительными трудностями, удалось установить, что пациенту необходимо лечить множественный кариес зубов и удалить пять разрушенных зубов по поводу хронического периодонтита.

**Какой вид обезболивания Вы выберете для проведения санации полости рта у данного пациента?**

1. инфильтрационное обезболивание,
2. проводниковое обезболивание,
3. общее обезболивание.

**В каких условиях и кем должно проводиться данный вид обезболивания?**

1. в амбулаторно-поликлинических условиях врачом-стоматологом,
2. в условиях стационара анестезиологом-реаниматологом.

#### **Задача 2**

Пациент 30 лет, в анамнезе аллергия на анилиновые красители. Через 15 минут после местной анестезии новокаином в стоматологическом кресле, почувствовал: интенсивный зуд всей поверхности кожи; затем на коже появились гиперемированные участки сыпи, выступающие над ее поверхностью. При этом отмечалось: нарастающая слабость, головокружение и головная боль, тошнота, повышение температуры тела – 38,5 °С, АД 100/60 мм.рт. ст., ЧСС 100 в мин., ЧД 20 экс. в мин. После проведенной неотложной терапии все явления исчезли.

**Назовите причину, которая могла вызвать данные симптомы?**

1. гипертонический криз
2. развивающийся обморок
3. острая крапивница
4. острый отек Квинке

**Какие меры неотложной помощи следует предпринять?**

1. немедленное прекращение введения препарата вызвавшего реакцию
2. антигистаминные препараты
3. антигистаминные препараты и глюкокортикоиды
4. антигистаминные препараты и сосудосуживающие средства
5. немедленное прекращение введения препарата вызвавшего реакцию, антигистаминные препараты, глюкокортикоиды и возможно сосудосуживающие средства.

**Чем, в наибольшей степени, опасно развитие подобного состояния?**

1. развитием коллапса,
2. развитием инсульта,
3. развитием инфаркта миокарда,
4. возможным развитием отека Квинке в области дыхательных путей и асфиксией.

**Наличие в анамнезе аллергии на анилиновые красители должно было обратить внимание стоматолога на возможность развития данной реакции. Какие дополнительные диагностические возможности были упущены?**

1. самостоятельное проведение внутрикожных проб,
2. скарификационных тестов,
3. консультация врача-иммунолога,
4. консультация врача-анестезиолога.

**Рекомендации по профилактике данного состояния при дальнейшем лечении пациента?**

1. проводится в стационаре,
2. в стационаре под наркозом,
3. амбулаторно - после консультации врача-анестезиолога,
4. амбулаторно под наркозом,
5. амбулаторно, после консультации врача-иммунолога с учетом его рекомендаций, под прикрытием премедикации антигистаминными препаратами и местной анестезией рекомендованным иммунологом местноанестезирующим препаратом.

**Задача 3**

Больная, 56 лет, обратилась в клинику с жалобами на постоянные ноющие боли в области нижней челюсти справа, наличие свищевых ходов на коже с гнойным отделяемым.

Из анамнеза: считает себя больной в течение 2,5 месяцев, когда заболел ранее леченный по поводу осложненного кариеса 4.7. За медицинской помощью обратилась спустя три недели, 4.7 был удален. Через две недели в подчелюстной области справа появился функционирующий свищ с гнойным отделяемым, отмечался подъем температура тела до 37,5 С.

Объективно: Состояние удовлетворительное. Температура тела 37,3 С. Конфигурация лица изменена за счет припухлости подчелюстной области справа. В этой же области определяется функционирующий свищ с умеренным гнойным отделяемым. Отмечается гипестезия кожи подбородка и нижней губы. При пальпации тела нижней челюсти справа определяется утолщение. Кожа над утолщенной костью несколько истончена и натянута. Подчелюстные лимфатические узлы незначительно увеличены болезненны. В полости рта: 4.5,4.6,4.8 интактные, лунка удаленного 4.7 выполнена выбухающими грануляциями, обильно кровоточащими при зондировании.

При рентгенологическом обследовании нижней челюсти слева в области тела определяются очаги деструкции костной ткани, внутри которых видны тени еще отделившихся секвестров. Участки костной ткани чередуются с участками остеосклероза.

**Задание:**

1. **Поставьте предварительный диагноз**

- 2. Проведите дифференциальный диагноз*
- 3. Поставьте клинический диагноз*
- 4. Составьте план лечения больного.*

#### **Задача 4**

Больной, 42 года обратился с жалобами на боли в области верхней челюсти справа, обильные гнойные выделения из правого носового хода, тяжесть в правой половине лица и усиление боли при наклоне головы вниз. Так же отмечает общее недомогание, слабость, повышение температуры тела до 38<sup>0</sup>С.

Из анамнеза: 4 дня назад появились боли в области 1.6. Несколько лет назад зуб был лечен по поводу осложненного кариеса. Интенсивность болей постепенно нарастала. 2 дня назад появилась припухлость правой щеки, гноетечение из соответствующего носового хода.



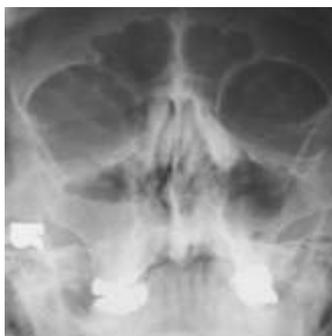

Объективно: конфигурация лица изменена за счет припухлости правой щеки. Кожа в цвете не изменена, хорошо собирается в складку. При пальпации инфильтрат не определяется. Пальпация передней стенки верхнечелюстного синуса справа болезненная. При передней риноскопии в правом носовом ходе определяются гнойные корочки.

Открытие рта в полном объеме, незначительно болезненное. В полости рта: 16 – под искусственной коронкой, перкуссия болезненная, слизистая оболочка по переходной складке в области 15, 16, 17 отечна, гиперемирована, пальпация болезненная.

На рентгенограмме 16: зуб ранее лечен по поводу осложненного кариеса, в периапикальных тканях разрежение костной ткани с нечеткими контурами.

#### **Задание:**

- 1. Поставьте предварительный диагноз.*
- 2. Проведите дифференциальный диагноз.*
- 3. Поставьте клинический диагноз.*
- 4. Назовите этиологию и патогенез данного заболевания.*
- 5. Назовите типы строения верхнечелюстного синуса.*
- 6. Опишите рентгенограмму.*
- 7. План лечения больного.*
- 8. Осложнения и исход заболевания.*

#### **Задача 5**

Больной, 47 лет, предъявляет жалобы на сильные пульсирующие боли в области твердого неба, усиливающуюся при приеме пищи, разговоре, появление припухлости твердого неба в области 1.3, 1.2, 1.1 зуба.

Из анамнеза: считает себя больным в течение четырех дней, когда заболел 1.3 зуб. За медицинской помощью обратился после того, когда в области твердого неба появилась припухлость.

Общее состояние удовлетворительное, температура тела 37,3С. Со стороны полости рта: 1.1,1.2,1.3 зубы под пломбами, перкуссия 1.2 зуба резко болезненна. В переднем отделе твердого неба определяется воспалительный инфильтрат овальной формы, резко болезненный при пальпации, в центре которого имеется участок флюктуации, слизистая оболочка над очагом гиперемирована, отмечается незначительный отек окружающих тканей.

**Задание:**

1. **Поставьте предварительный диагноз.**
2. **Проведите дифференциальную диагностику.**
3. **Назовите топографическую анатомию твердого неба, анатомические образования, находящиеся на нем, пути распространения инфекции.**
5. **Назовите оперативный доступ и последовательность действий при флегмонах данной локализации.**

### **Задача 6**

Родители пациента М., возрастом 15 лет, страдающего болезнью Дауна обратились в поликлинику по поводу санации полости рта их сыну. После осмотра, который сопровождался значительными трудностями, удалось установить, что пациенту необходимо лечить множественный кариес зубов и удалить пять разрушенных зубов по поводу хронического периодонтита.

**Какой вид обезболивания Вы выберете для проведения санации полости рта у данного пациента?**

4. инфильтрационное обезболивание,
5. проводниковое обезболивание,
6. общее обезболивание.

**В каких условиях и кем должно проводиться данный вид обезболивания?**

3. в амбулаторно-поликлинических условиях врачом-стоматологом,
4. в условиях стационара анестезиологом-реаниматологом.

### **Задача 7**

Пациент 30 лет, в анамнезе аллергия на анилиновые красители. Через 15 минут после местной анестезии новокаином в стоматологическом кресле, почувствовал: интенсивный зуд всей поверхности кожи; затем на коже появились гиперемированные участки сыпи, выступающие над ее поверхностью. При этом отмечалось: нарастающая слабость, головокружение и головная боль, тошнота, повышение температуры тела – 38,5 °С, АД 100/60 мм.рт. ст., ЧСС 100 в мин., ЧД 20 экс. в мин. После проведенной неотложной терапии все явления исчезли.

**Назовите причину, которая могла вызвать данные симптомы?**

5. гипертонический криз
6. развивающийся обморок
7. острая крапивница
8. острый отек Квинке

**Какие меры неотложной помощи следует предпринять?**

6. немедленное прекращение введения препарата вызвавшего реакцию
7. антигистаминные препараты
8. антигистаминные препараты и глюкокортикоиды
9. антигистаминные препараты и сосудосуживающие средства

10. немедленное прекращение введения препарата вызвавшего реакцию, антигистаминные препараты, глюкокортикоиды и возможно сосудосуживающие средства.

***Чем, в наибольшей степени, опасно развитие подобного состояния?***

5. развитием коллапса,
6. развитием инсульта,
7. развитием инфаркта миокарда,
8. возможным развитием отека Квинке в области дыхательных путей и асфиксией.

***Наличие в анамнезе аллергии на анилиновые красители должно было обратить внимание стоматолога на возможность развития данной реакции. Какие дополнительные диагностические возможности были упущены?***

5. самостоятельное проведение внутрикожных проб,
6. скарификационных тестов,
7. консультация врача-иммунолога,
8. консультация врача- анестезиолога.

***Рекомендации по профилактике данного состояния при дальнейшем лечении пациента?***

6. проводится в стационаре,
7. в стационаре под наркозом,
8. амбулаторно - после консультации врача-анестезиолога,
9. амбулаторно под наркозом,
10. амбулаторно, после консультации врача-иммунолога с учетом его рекомендаций, под прикрытием премедикации антигистаминными препаратами и местной анестезией рекомендованным иммунологом местноанестезирующим препаратом.

### **Задача 8**

Больная, 56 лет, обратилась в клинику с жалобами на постоянные ноющие боли в области нижней челюсти справа, наличие свищевых ходов на коже с гнойным отделяемым.

Из анамнеза: считает себя больной в течение 2,5 месяцев, когда заболел ранее леченный по поводу осложненного кариеса 4.7. За медицинской помощью обратилась спустя три недели, 4.7 был удален. Через две недели в подчелюстной области справа появился функционирующий свищ с гнойным отделяемым, отмечался подъем температура тела до 37,5 С.

Объективно: Состояние удовлетворительное. Температура тела 37,3 С. Конфигурация лица изменена за счет припухлости подчелюстной области справа. В этой же области определяется функционирующий свищ с умеренным гнойным отделяемым. Отмечается гипестезия кожи подбородка и нижней губы. При пальпации тела нижней челюсти справа определяется утолщение. Кожа над утолщенной костью несколько истончена и натянута. Подчелюстные лимфатические узлы незначительно увеличены болезненны. В полости рта: 4.5,4.6,4.8 интактные, лунка удаленного 4.7 выполнена выбухающими грануляциями, обильно кровоточащими при зондировании.

При рентгенологическом обследовании нижней челюсти слева в области тела определяются очаги деструкции костной ткани, внутри которых видны тени еще отделившихся секвестров. Участки костной ткани чередуются с участками остеосклероза.

***Задание:***

5. ***Поставьте предварительный диагноз***

6. *Проведите дифференциальный диагноз*
7. *Поставьте клинический диагноз*
8. *Составьте план лечения больного.*

### **Задача 9**

Больной, 42 года обратился с жалобами на боли в области верхней челюсти справа, обильные гнойные выделения из правого носового хода, тяжесть в правой половине лица и усиление боли при наклоне головы вниз. Так же отмечает общее недомогание, слабость, повышение температуры тела до 38<sup>0</sup>С.

Из анамнеза: 4 дня назад появились боли в области 1.6. Несколько лет назад зуб был лечен по поводу осложненного кариеса. Интенсивность болей постепенно нарастала. 2 дня назад появилась припухлость правой щеки, гноетечение из соответствующего носового хода.



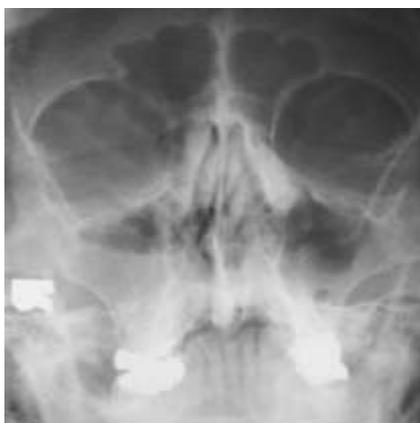

Объективно: конфигурация лица изменена за счет припухлости правой щеки. Кожа в цвете не изменена, хорошо собирается в складку. При пальпации инфильтрат не определяется. Пальпация передней стенки верхнечелюстного синуса справа болезненная. При передней риноскопии в правом носовом ходе определяются гнойные корочки.

Открытие рта в полном объеме, незначительно болезненное. В полости рта: 16 – под искусственной коронкой, перкуссия болезненная, слизистая оболочка по переходной складке в области 15, 16, 17 отечна, гиперемирована, пальпация болезненная.

На рентгенограмме 16: зуб ранее лечен по поводу осложненного кариеса, в периапикальных тканях разряжение костной ткани с нечеткими контурами.

#### **Задание:**

9. *Поставьте предварительный диагноз.*
10. *Проведите дифференциальный диагноз.*
11. *Поставьте клинический диагноз.*
12. *Назовите этиологию и патогенез данного заболевания.*
13. *Назовите типы строения верхнечелюстного синуса.*
14. *Опишите рентгенограмму.*
15. *План лечения больного.*
16. *Осложнения и исход заболевания.*

### **Задача 10**

Больной, 47 лет, предъявляет жалобы на сильные пульсирующие боли в области твердого неба, усиливающуюся при приеме пищи, разговоре, появление припухлости твердого неба в области 1.3, 1.2, 1.1 зуба.

Из анамнеза: считает себя больным в течение четырех дней, когда заболел 1.3 зуб. За медицинской помощью обратился после того, когда в области твердого неба появилась припухлость.

Общее состояние удовлетворительное, температура тела 37,3С. Со стороны полости рта: 1.1, 1.2, 1.3 зубы под пломбами, перкуссия 1.2 зуба резко болезненна. В переднем отделе твердого неба определяется воспалительный инфильтрат овальной формы, резко болезненный при пальпации, в центре которого имеется участок флюктуации, слизистая оболочка над очагом гиперемирована, отмечается незначительный отек окружающих тканей.

**Задание:**

- 1. Поставьте предварительный диагноз.**
- 2. Проведите дифференциальную диагностику.**
- 3. Назовите топографическую анатомию твердого неба, анатомические образования, находящиеся на нем, пути распространения инфекции.**
- 5. Назовите оперативный доступ и последовательность действий при флегмонах данной локализации.**

### **Задача 11**

Больная В., 17 лет жалуется на безболезненное образование под кожей в нижнем отделе щеки справа.

Анамнез: Более года периодически во время еды возникала боль в 4.6 зубе. 2 месяца назад под кожей щеки справа появилось безболезненное образование, которое постепенно увеличивалось. Кожа над ним стала красной.

При осмотре: в нижнем отделе щечной области справа в подкожной клетчатке имеется плотный округлой формы, до 2,5 см в диаметре малоболезненный инфильтрат. Кожа над ним истончена, имеет синюшно-багровый цвет. Открывание рта свободное. Коронковая часть 4.6 зуба сильно разрушена. От его альвеолы к мягким тканям щеки идет плотный безболезненный тяж.

На рентгенограмме: у верхушки переднего корня 46 зуба определяется очаг разрежения костной ткани, неправильной формы, без четких границ. Линия периодонта в этом месте не видна. Компактная пластинка альвеолы обнаруживается лишь в средней и верхней трети корня.

**Вопросы**

- 1. Установите диагноз заболевания.**
- 2. Проведите обоснование диагноза.**
- 3. С какими патологическими процессами надо провести дифференциальную диагностику?**
- 4. Определите план лечения.**
- 5. Прогноз заболевания?**

### **Задача 12.**

Больной К., 52 лет. Жалобы на припухлость в поднижнечелюстной области слева, наличие неприятного, сладковатого отделяемого в полости рта.

Анамнез. Несколько лет тому назад (8—9) после охлаждения (купался в холодной реке) появилась припухлость в поднижнечелюстной области слева, повысилась температура тела до 37,7°, отмечал болезненное глотание. Лечился теплыми полосканиями,

компрессами, УВЧ на поднижнечелюстную область. Через неделю состояние улучшилось, температура снизилась, улучшилось самочувствие, но припухлость в поднижнечелюстной области полностью не рассосалась. В последующие годы стал иногда отмечать увеличение припухлости в поднижнечелюстной области, не связанное с охлаждением. Иногда припухлость увеличивалась без видимых причин, иногда во время еды. В районной поликлинике диагностировали лимфаденит, тонзиллит. Проводилась физиотерапия. Последние 2 года припухлость в поднижнечелюстной области не увеличивается, но и полностью не рассасывается, стал отмечать во рту неприятный привкус.

Анамнез жизни. В детстве корь, коклюш, свинка. Взрослым болел редко: грипп, ангина, последние годы повышается АД, оперирован по поводу паховой грыжи.

При осмотре. В поднижнечелюстной области слева определяется едва заметная припухлость, кожа над ней в цвете не изменена.

При пальпации отмечается плотное, ограниченное, слегка болезненное, округлой формы образование, не спаянное с окружающими тканями, размером 4X4 см, располагающееся в среднезаднем отделе поднижнечелюстной области. Спереди от него пальпируются увеличенные, подвижные лимфатические узлы. Открывание рта свободное. Слизистая оболочка полости рта без воспалительных изменений, за исключением участка щеки и ретромолярной области слева, где имеются белесоватые участки размером 1,5X2 см с неправильными границами гиперкератоза слизистой. При бимануальной пальпации четко определяется верхний полюс образования, отмеченного в поднижнечелюстной области. Кроме того, в заднем отделе подъязычной области, слева отмечается ограниченное плотное образование размером 0,8X0,8 см, при пальпации которого появляется колющая боль. Пальпация подъязычной области на остальном протяжении безболезненна. Из устья поднижнечелюстного протока слева выделяется секрет с примесью гноя.

**Задание.**

**1. Поставьте предварительный диагноз.**

**2. Проведите дополнительное обследование.**

**3. Дайте патоморфологическое объяснение клиническим симптомам.**

**4. Наметьте план лечения.**

### **Задача 13.**

Больная С. 33 лет. Жалобы на боль и припухлость в околоушной области слева, больна около года.

Анамнез. Первые признаки болезни связывает с едой винограда, когда во время еды стала отмечать увеличивающуюся припухлость околоушной области справа. Припухлость была мягкой, безболезненной и держалась около 40—50 мин. Затем аналогичные явления повторились через 1,5 месяца и стали часто сопровождать прием пищи, при этом иногда появляется острая колющая боль. Последнюю неделю состояние ухудшилось, температура тела повысилась до 37,5°, припухлость околоушной области стала нарастать, отмечает постоянную боль.

Анамнез жизни. Болеет редко простудными заболеваниями, аллергия к некоторым пищевым продуктам.

При осмотре определяется разлитая припухлость околоушной, частично позадищелюстной и щечной областей справа. Кожа в цвете не изменена.

При пальпации припухлость плотная, болезненная, кожные покровы в складку собираются с трудом. Поднижнечелюстные лимфатические узлы увеличены, слабо болезненны. Открывание рта слегка болезненно. Слизистая оболочка полости рта хорошо увлажнена, бледно-розового цвета. Дистальные бугры 78 покрыты нависающей покрасневшей слизистой оболочкой. Из устья выводного протока околоушной железы справа выделяется небольшое количество секрета с примесью гноя. Ближе к устью протока пальпируется уплотнение размером 0,3X0,4 см.

Задание.

- 1. Дайте патоморфологическое объяснение симптомам заболевания.*
- 2. Поставьте предварительный диагноз.*
- 2. Какое обследование необходимо провести для подтверждения диагноза?*
- 3. Какое показано лечение?*

#### **Задача 14**

Больной, 55 лет, обратился в клинику с жалобами на приступообразные боли в левой половине лица, возникающие при прикосновении к левой щеке рукой, полотенцем, одеждой и т.п. и продолжающиеся в течение 3-4 секунд, боли жгучего характера, распространяются в висок, затылок. Из анамнеза выяснено, что два месяца назад перенес ОРВИ с высокой температурой, через две недели после начала ОРВИ возник первый приступ боли в левой половине лица продолжительностью 1-2 секунды, затем приступы стали длиться до 1 минуты. К врачу обратился впервые. Из перенесенных заболеваний указывает на детские инфекции, простудные заболевания. Общее состояние удовлетворительное. При осмотре лицо несколько асимметрично за счет отека левой половины. Пальпация точек выхода II-ой (инфраорбитальное отверстие) и III-ей (ментальное отверстие) ветвей тройничного нерва на лицо более болезненна слева. При пальпации щечной области слева начинался приступ боли длительностью 3 секунды. Полость рта санирована, патологических изменений не выявлено.

**Вопросы:**

- 1. Проведите обоснование диагноза?*
- 2. Поставьте диагноз?*
- 3. Наметьте план лечения?*
- 4. Имела ли значение перенесенная ОРВИ для возникновения данного заболевания?*
- 5. Является ли отечность половины лица патогномичным признаком для невралгии II-III ветви тройничного нерва?*

#### **Задача 15**

Больная, 43 лет, обратилась в клинику с жалобами на боли в области верхней челюсти слева, иррадиирующие в затылочную, височную области и в область глаза слева. Боли кратковременные, 2-3 секунды, интенсивные, рвущие, самопроизвольные. Из анамнеза выяснено, что больна в течение двух лет, лечилась у невропатолога по месту жительства по поводу невралгии тройничного нерва, эффекта не отмечает. Направлена на консультацию к стоматологу. Из перенесенных заболеваний указывает на детские инфекции, простудные заболевания, аппендэктомию в 2008 году. Общее состояние удовлетворительное. Конфигурация лица не изменена, отмечается пастозность и небольшая гиперемия подглазничной и щечной областей слева, гиперестезия. В полости рта зубы верхней челюсти справа интактные, перкуссия их безболезненная. При пальпации переходной складки в области 2.4, 2.5 начинается болевой приступ продолжительностью 3 секунды.

**Вопросы:**

- 1. Проведите обоснование диагноза?*
- 2. Поставьте диагноз?*
- 3. Наметьте план лечения?*
- 4. Чем обусловлена необходимость консультации больной у стоматолога?*
- 5. Имеет ли значение в описанной клинической ситуации, то что больная перенесла аппендэктомию?*

### **Задача 16.**

Больной, 20 лет, обратился с жалобами на невозможность открывания рта, постепенно развивающегося с детского возраста, когда перенес отит. С 13-14 лет заметил асимметрию лица. Болели зубы, стоматолог отказывался лечить из-за невозможности открыть рот.

**Вопросы и задания:**

- 1. О каком заболевании можно думать на основании жалоб и анамнеза?**
- 2. Какие дополнительные методы обследования необходимо использовать для постановки диагноза и составления плана лечения?**
- 3. Проведите дифференциальную диагностику.**
- 4. Опишите клинико-рентгенологическую картину.**
- 5. Методы лечения в данном случае?**

### **Задача 17**

Больной К., 52 лет, обратилась с жалобами на боли в ВНЧС справа, которая возникла 3 недели назад после гриппа. Сначала возникло щелканье, затем боль. Объективно: гиперемия, отек в области сустава справа. Региональные лимфатические узлы увеличены и болезненны. На томограмме костные структуры без изменения, суставная щель справа расширена.

**Вопросы и задания:**

- 1. Поставьте диагноз.**
- 2. Проведите дополнительные лабораторные методы обследования.**
- 3. Предложите план лечения.**
- 4. Назначьте медикаментозное лечение.**
- 5. Показана ли физиотерапия этой пациентке?**

### **Задача № 18.**

Больной К., 43 года обратился в стоматологическую клинику с жалобами на болезненность в области установленного три недели назад имплантата. Объективно: конфигурация лица не нарушена, поднижнечелюстной лимфатический узел справа увеличен, болезненный при пальпации. В полости рта: в области установленного имплантата на верхней челюсти справа имеется свищевой ход с серозно-гнойным экссудатом, слизистая альвеолярного отростка в области имплантата гиперемирована, отечна, болезненная при пальпации. При зондировании определяется импланто-десневой карман глубиной 4 мм.

**Задание**

- 1. Поставьте предварительный диагноз.**
- 2. Назовите причины развития данной патологии.**
- 3. Какие методы дополнительного обследования необходимы для постановки окончательного диагноза.**
- 4. Какова тактика лечения данной патологии, прогноз заболевания?**
- 5. Какие виды дентальной имплантации Вам известны?**
- 6. Дайте определение понятию «остеоинтеграция».**

### **Задача № 19.**

Пациенту В. 56 лет 2 года назад был изготовлен на нижнюю челюсть съёмный протез с замковой системой фиксации в области внутрикостных имплантатов 33, 43. Обратился с жалобами на плохую фиксацию, подвижность протеза во время приема пищи. Ранее на профилактические приемы к стоматологу не являлся.

**Задание.**

- 1. Установите причину подвижности, плохой фиксации съёмного протеза.**
- 2. Назовите методы устранения в данном клиническом случае.**
- 3. Укажите виды имплантатов для съёмного, несъёмного протезирования.**
- 4. Перечислите особенности ортопедического лечения с опорой на имплантаты.**

### **Задача 20**

Больной К., 41 год, обратился в поликлинику с жалобами на боль и ограничение движения нижней челюсти, затруднение при приеме пищи. Из анамнеза: пять дней назад дома, упал, ударился лицом о твердый предмет, сознание не терял, тошноты, рвоты не было.

При осмотре: нарушение прикуса, разрыв слизистой оболочки десны между 3.5 и 3.6. зуб. На рентгенограмме определяется ровная линия перелома, проходящая вертикально по отношению к телу нижней челюсти.

Установить диагноз. Составить план лечения.

- 1. укажите основные факторы, влияющие на смещение отломков:**
  - а) направление силы удара
  - б) сила тяги жевательных мышц
  - в) сила тяжести отломков
  - г) характер плоскости перелома
  - д) все перечисленное выше
- 2. Укажите типичный вариант смещения отломков в данной ситуации:**
  - а) малый отломок смещается вверх, большой-вниз
  - б) малый отломок смещается вверх, внутрь и вперед, большой-вниз и кзади в сторону перелома
  - в) малый отломок смещается вверх, кнаружи и кзади, большой-вниз, назад и внутрь.
- 3. Смещение отломков в данной ситуации:**
  - а) минимально
  - б) максимально
- 4. Разрыв сосудисто-нервного пучка при таком типе перелома нижней челюсти:**
  - а) возможен
  - б) наблюдается, как правило
  - в) не происходит
- 5. Укажите наиболее характерный клинический признак расположения зуба в щели перелома:**
  - а) подвижность зуба
  - б) болезненная перкуссия зуба
  - в) подвижность зуба вместе с отломком
  - г) отломок подвижен, зуб устойчив
  - д) разрыв слизистой оболочки в области перелома.

**6. После наложения бимаксилярных шин резиновые кольца меняют:**

- а) еженедельно
- б) ежедневно
- в) 2 раза в неделю
- г) 3 раза в месяц.

**7. Хирургическо - ортопедический метод иммобилизации нижней челюсти:**

- а) Адамса
- б) Айви
- в) Донского
- г) Макиенко

**9. Документ, подтверждающий нетрудоспособность в данной ситуации**

- а) бытовая справка (форма №66)
- б) больничный лист
- в) верно а) б)

**10. Больничный лист при сроке лечения до 15 суток выдается единолично**

- а) лечащим врачом
- б) МСЭК
- в) КЭК

#### **Задача 21**

Больной 49 лет, жалуется на наличие плотного образования на красной кайме нижней губы справа. Впервые заметил 2 года назад, к врачу не обращался. Объективно: на красной кайме нижней губы справа определяется резко ограниченный участок полигональной формы 2 мм х 8 мм. На поверхности очага плотно сидящая чешуйка, серовато-белого цвета. Очаг кажется слегка запавшим, окружающие ткани не изменены. При пальпации определяется поверхностное пластинчатое уплотнение.

**Вопросы:**

- 1. Назовите предварительный диагноз.**
- 2. Какова тактика врача-стоматолога, план обследования и лечения.**

**Ответы:**

- 1. Предварительный диагноз - ограниченный предраковый гиперкератоз нижней губы.**
- 2. Направить больного на консультацию в онкологический диспансер для уточнения диагноза.**

#### **Задача 22.**

Во время осмотра в стоматологической поликлинике у пациента 55 лет обнаружено ограниченное пятнисто-узловое поражение размером 1 см х 1, 8 см на дне полости рта. Поверхность этого участка гиперемирована, бархатистая с папилломатозными разрастаниями. Пальпация участка поражения безболезненная.

**Вопросы:**

- 1. Назовите предварительный диагноз.**
- 2. Какова последующая тактика.**

**Ответы:**

- 1. Предполагаемый диагноз – болезнь Боуэна.**

**2. Направить больного на консультацию в онкологический диспансер для уточнения диагноза.**

#### **Задача 23.**

У больного 60 лет на красной кайме нижней губы справа определяется эрозия овальной формы 0,5-1,0 см, поверхность гладкая, как бы полированная, интенсивно красного цвета. Из анамнеза установлено, что больной житель сельской местности, работа не в помещении. Данный очаг поражения периодически самостоятельно исчезает и снова появляется на том же месте и так продолжается более 1,5 лет.

**Вопросы:**

- 1. Установите предварительный диагноз.**
- 2. Составьте план лечения.**

#### **Задача 24.**

Пациентка М, 32 года обратилась в хирургический кабинет стоматологической поликлиники с жалобами на наличие новообразования на верхней челюсти справа.

Из анамнеза. Новообразование существует несколько лет. Ранее за медицинской помощью не обращалась. Отмечается медленный, безболезненный рост.



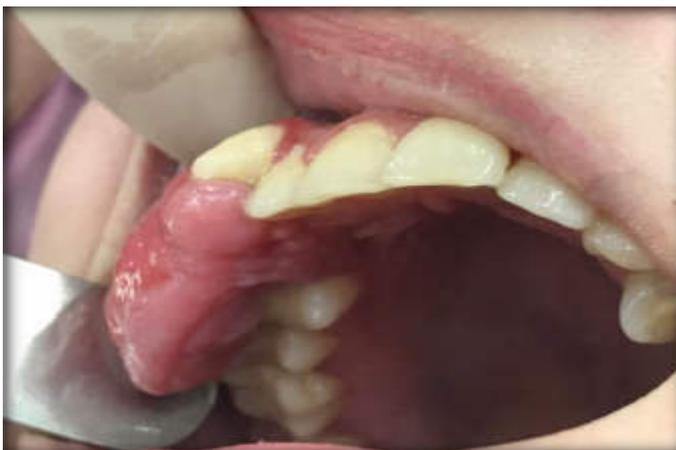

Объективно. Состояние удовлетворительное. Конфигурация лица не изменена. Открывание рта в полном объеме, безболезненное. В полости рта на альвеолярном отростке верхней челюсти справа имеется новообразование размером до 3,0 см на широком основании исходящее от слизистой оболочки полости рта. Пальпация безболезненная, легко кровоточит при травматизации.

**Задание**

- 1. Поставьте предварительный диагноз.**
- 2. Определите этиологические факторы заболевания.**
- 3. Определите тактику лечения пациентки.**

#### **Задача 25.**

Пациентка М. 66 лет обратилась с жалобами на полный вывих зубов 3.2.3.3.

Из анамнеза заболевания: со слов пациента во время приема пищи произошел полный вывих зубов 3.2.3.3. Обратились за консультацией к врачу-стоматологу-хирургу.

Сопутствующие и перенесенные заболевания: пациент страдает злокачественным новообразованием молочной железы. Полгода назад проходил очередной курс химиотерапии препаратами группы бисфосфонатов.



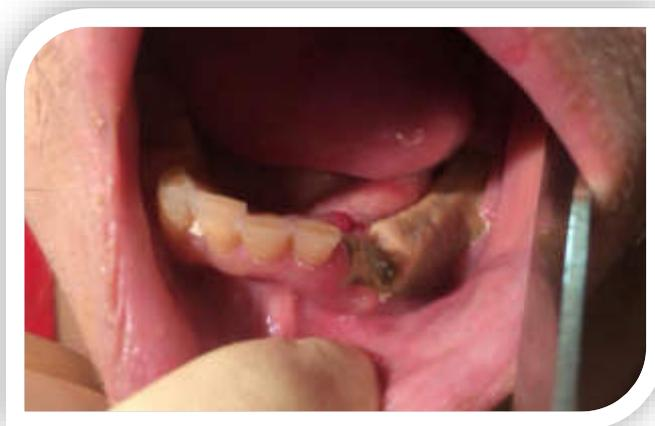

Объективно: состояние удовлетворительное, конфигурация лица не изменена, цвет кожных покровов не изменен, красная кайма губ без патологических изменений. Открывание рта в полном объеме, безболезненное. В полости рта: определяется дефект слизистой оболочки и некроз альвеолярной части нижней челюсти слева от 3.2 до ретромолярной области. Вид костной ткани серо-коричневого цвета, пальпация безболезненная. Лунки 3.2. 3.3 частично выполнены грануляционной тканью, ревизия лунок безболезненная.

**Вопросы:**

1. *Поставьте предварительный диагноз.*
2. *Какие данные анамнеза позволяют уточнить предварительный диагноз?*
3. *Каков план дополнительного обследования?*
4. *Составьте план лечения данной патологии.*
5. *В чем опасность проведения хирургического лечения при данной патологии?*

**Задача 26.**

Пациент В., 64 года обратился с жалобами на наличие язвы в области красной каймы нижней губы справа.

Анамнез: со слов пациента отмечает наличие язвы более полугода, связывает с постоянным травмированием нижней губы в виде прикусывания и обветриванием губ. Проводилось консервативное лечение по поводу метеорологического хейлита, положительной динамики на консервативное лечение не отмечается.

Объективно: конфигурация лица не нарушена, регионарные лимфатические узлы не увеличены, открывание рта в полном объеме. На красной кайме нижней губы справа определяется язва с приподнятыми краями размером около 1 см в диаметре, безболезненная при пальпации, с плотным инфильтрированным дном, при удалении поверхностного слоя легко кровоточит.



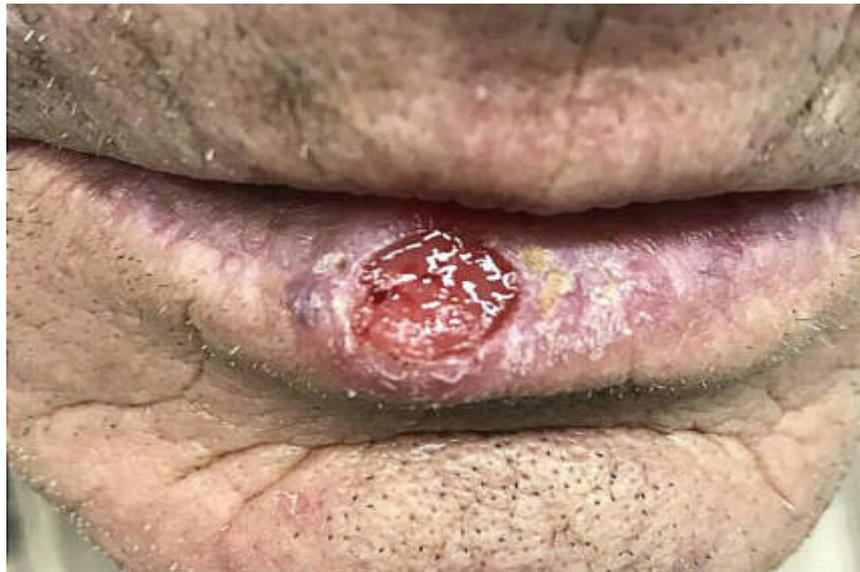

**Задание**

1. **Поставьте диагноз.**
2. **Проведите дифференциальную диагностику.**
3. **Определите маршрутизацию пациентов с данной патологией.**

**Задача 27.**

Пациент П, 62 года обратился в хирургический кабинет стоматологической поликлиники с жалобами на наличие язвы на боковой поверхности языка слева.

Из анамнеза. Со слов пациента язва появилась около 6 месяцев назад. Возникновение язвы связывает с травмой коронкой разрушенного 3.6 зуба. Обратился в хирургический кабинет, где 3.6 зуб был удален, назначено консервативное лечение. Положительной динамики в лечении язвы не отмечалось. Занимался самолечением в течении 3 месяцев.

Объективно: состояние удовлетворительное, температура тела 36,6 С. Конфигурация лица не изменена, открывание рта в полном объеме, безболезненное. В полости рта на боковой поверхности языка слева определяется язвенная поверхность размером до 1,5 см. Язва имеет кратерообразную форму с инфильтрированными, плотными краями. По центру язвы незначительное количество некротических масс, незначительно кровоточащих при дотрагивании. Пальпация безболезненная, движения языка неограниченные.



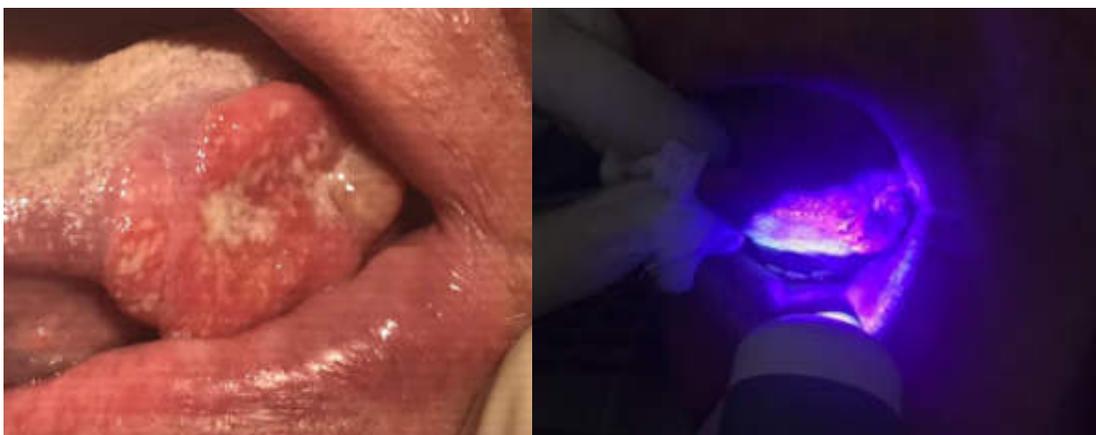

**Задание**

1. **Поставьте предварительный диагноз.**

2. *Какой метод диагностики выполнен пациенту?*
3. *Какова маршрутизация пациента с данной патологией?*
4. *Какую классификацию распространённости патологического процесса применяют при данной патологии?*
5. *Каковы основные виды комбинированного лечения используют при данной патологии?*

#### **Задача 28.**

Пациентка П, 62 года обратилась с жалобами на подвижность 1.6 зуба и наличие образования на слизистой оболочке альвеолярного отростка верхней челюсти слева.

Из анамнеза. Отмечает длительный рост образования, возникновение образования связывает с подвижностью зуба и хронической травмой.

Объективно. Состояние удовлетворительное, температура тела 36,6 С. Конфигурация лица не изменена, открывание рта в полном объеме, безболезненное. Регионарные лимфатические узлы не пальпируются. В полости рта 1.6 зуб под искусственной коронкой, подвижность 2 степени, оголение за счет глубокого костного кармана до 0,6 см. На слизистой оболочке определяется образование на широком основании размером до 1.5 см. Образование плотной консистенции, безболезненное при пальпации.



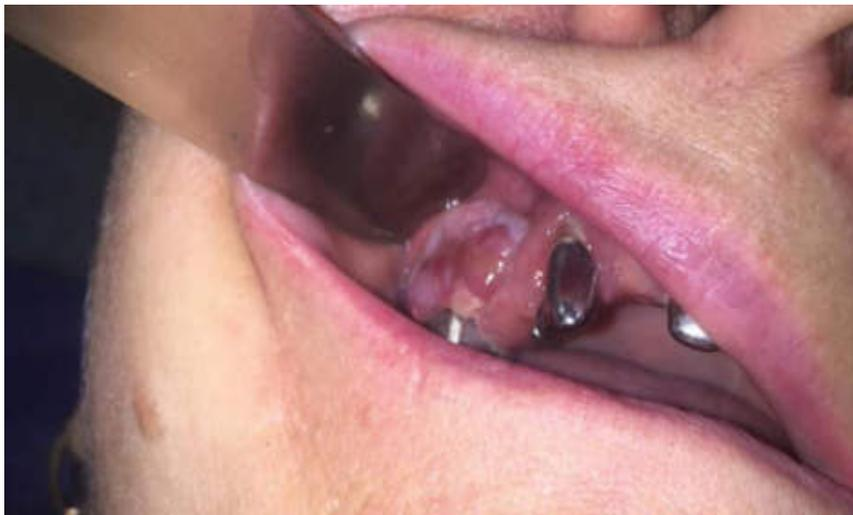

#### **Задание**

1. *Поставьте предварительный диагноз.*
2. *Определите объем хирургического лечения.*
3. *Вероятное заключение гистологического исследования?*
4. *Кратность диспансерного учета?*
5. *Причина рецидивов при данном заболевании?*

#### **Задача 29.**

Пациентка 73 лет обратилась в хирургический кабинет с жалобами на ощущения жжения, болезненности, стянутости по слизистой оболочке щечных областей.

Из анамнеза. Указанные жалобы существуют около 5 месяцев, связывает с начало протезирования искусственными металлическими коронками. Применяла растворы антисептиков, масляные препараты в домашних условиях. Отмечает относительное улучшение.



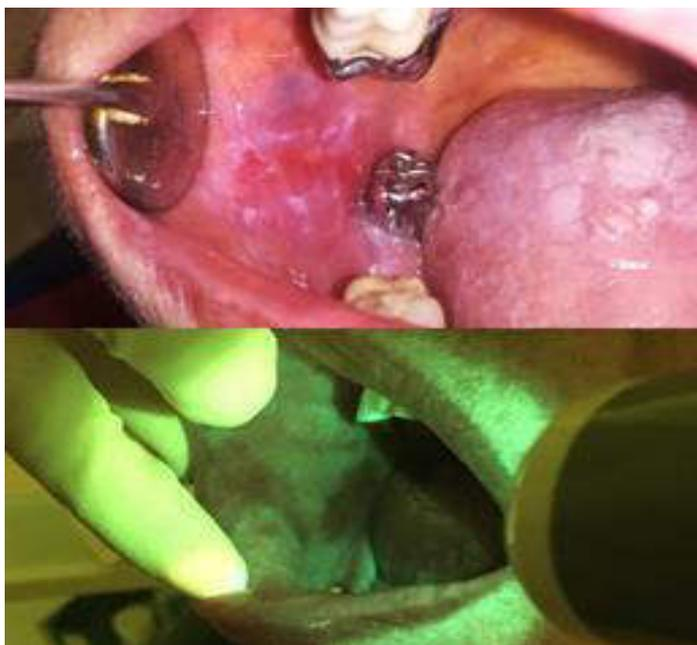

Объективно. Состояние удовлетворительное, температура тела 36,6 С. Конфигурация лица не изменена, открывание рта в полном объеме, безболезненное. В полости рта имеются изменения слизистой оболочки белесоватого цвете по типу «вуали» с тенденцией к сливанию, местами с элементами эрозирования слизистой оболочки в поверхностных слоях. Пальпация безболезненная.

**Задание**

1. **Поставьте предварительный диагноз.**
2. **Определите необходимый объем консультаций смежных специалистов.**
3. **Определите тактику лечения данной патологии.**

**Задача 30.**

Пациентка 73 лет обратилась в хирургический кабинет с жалобами на ощущения жжения, болезненности, стянутости по слизистой оболочке твердого неба.

Из анамнеза. Указанные жалобы существуют около 5 месяцев, связывает с начало протезирования искусственными металлическими коронками. Применяла растворы антисептиков, масляные препараты в домашних условиях. Отмечает относительное улучшение.

Объективно. Состояние удовлетворительное, температура тела 36,6 С. Конфигурация лица не изменена, открывание рта в полном объеме, безболезненное. В полости рта имеются изменения слизистой оболочки белесоватого цвете по типу «вуали» с тенденцией к сливанию, местами с элементами эрозирования слизистой оболочки в поверхностных слоях. Пальпация безболезненная. При стоматоскопии выявлены изменения на слизистой оболочки твердого неба.



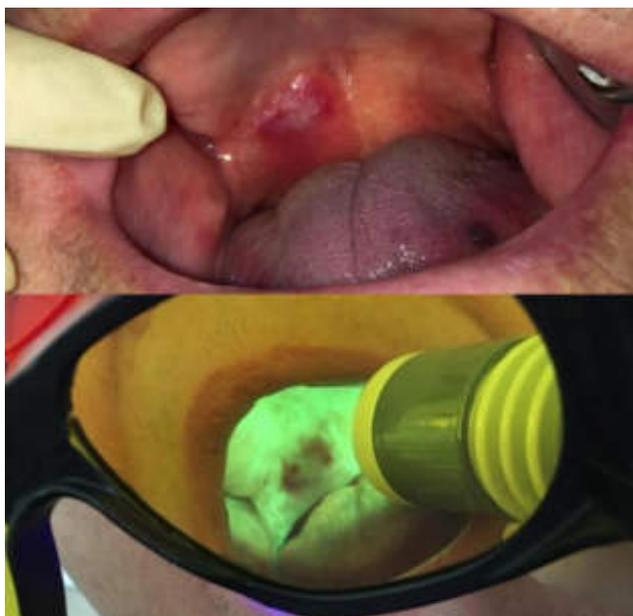

***Задание***

- 1. Поставьте предварительный диагноз.***
- 2. Определите необходимый объем консультаций смежных специалистов.***
- 3. Определите тактику лечения данной патологии.***

**Задача 30.**

Пациентка П, 78 лет обратилась в хирургический кабинет стоматологической поликлиники с жалобами на наличие образований на слизистой оболочке полости рта.

Из анамнеза: со слов пациентки новообразования появились около 3 лет назад, связано с использованием полного съемного протеза на нижнюю челюсть.



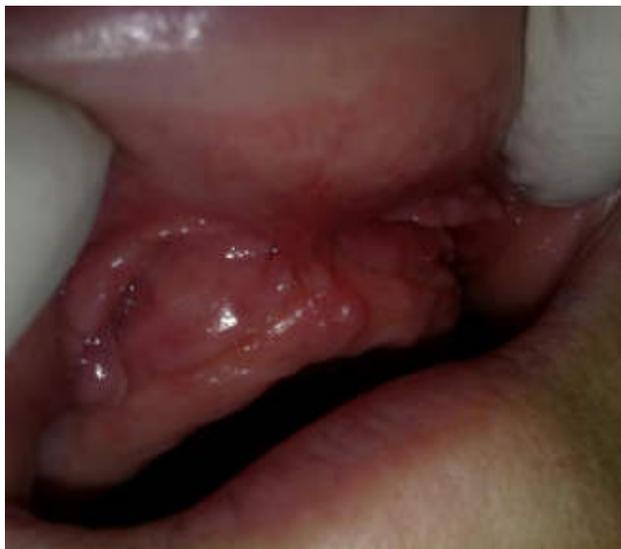

Объективно. Состояние удовлетворительное, температура тела 36,6 С. Конфигурация лица не изменена. Открывание рта в полном объеме, безболезненное. В полости рта имеются симметричные образования дольчатой формы на слизистой оболочке преддверия полости рта. Образования размером до 2,0 см с обеих сторон на широком основании. Слизистая оболочка бледно-розового цвета, пальпация безболезненная.

***Задание***

- 1. Поставьте предварительный диагноз.***

- 2. Определите объем хирургического лечения.*
- 3. Определите объем консультаций со смежными специалистами.*

### **Задача 31.**

Пациентка Д, 52 года обратилась в хирургический кабинет стоматологической поликлиники с жалобами на наличие на слизистой оболочки полости рта справа.

Из анамнеза. Со слов пациентки язва появилась около 4 месяцев назад. Возникновение язвы связывает с травмой коронкой разрушенного 4.6 зуба. Обратилась в хирургический кабинет, где 4.6 зуб был удален, назначено консервативное лечение. Положительной динамики в лечении язвы не отмечалось. Занимался самолечением в течении 2 месяцев.



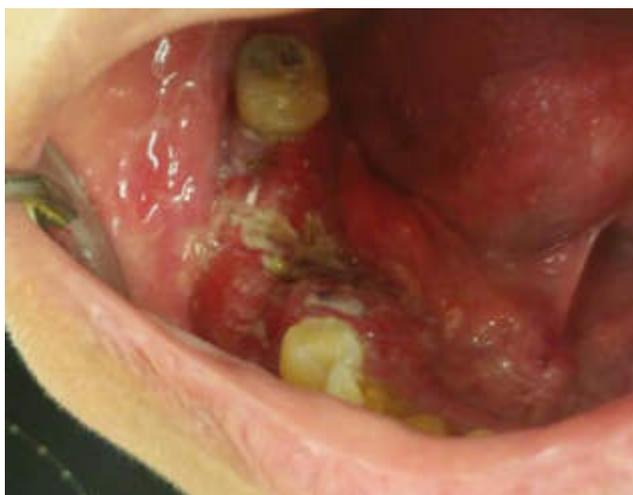

Объективно: состояние удовлетворительное, температура тела 36,6 С. Конфигурация лица не изменена, открывание рта в полном объеме, безболезненное. В полости рта на боковой поверхности альвеолярной части нижней челюсти определяется язвенная поверхность размером до 1,0 см. Язва имеет кратерообразную форму с инфильтрированными, плотными краями. По центру язвы некротические массы, язва кровоточит при дотрагивании. Пальпация безболезненная, движения языка неограниченные.

#### **Задание**

- 1. Поставьте предварительный диагноз.*
- 2. Какой метод диагностики выполнен пациенту?*
- 3. Какова маршрутизация пациента с данной патологией?*
- 4. Какую классификацию распространённости патологического процесса применяют при данной патологии?*

### **Задача 32.**

Пациент В. 77 лет, обратился в лечебный кабинет стоматологической поликлиники с целью санации полости рта. При осмотре полости рта врач-стоматолог обнаружил участок измененной слизистой оболочки в ретромолярной области слева.

Объективно. Состояние удовлетворительное, температура тела 36,6 С. Конфигурация лица не изменена, открывание рта в полном объеме, безболезненное. В полости рта в ретромолярной области слева определяется участок измененной слизистой оболочки белесоватого цвета с не снимаемым налетом, участок «помутнения» слизистой оболочки. Пальпация безболезненная, данных за изъязвление нет.

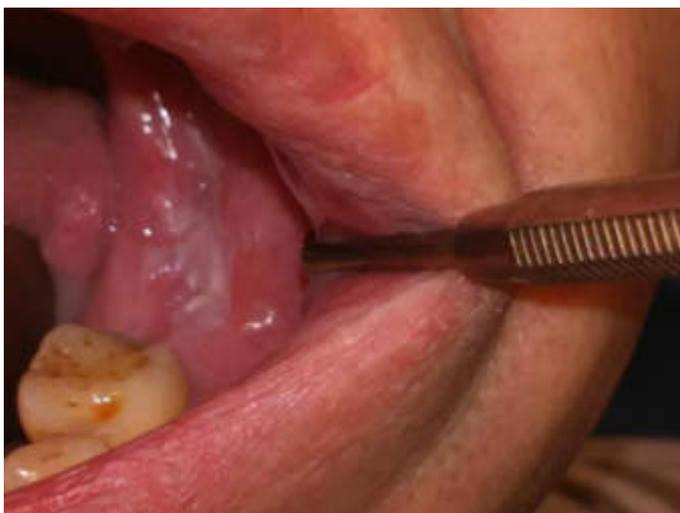

**Задание**

1. *Поставьте предварительный диагноз.*
2. *Определите необходимый объем консультаций смежных специалистов.*
3. *Определите тактику лечения данной патологии.*

**Задача 33.**

Больной В., 43 года, обратился в поликлинику с жалобами на боль и ограничение движений нижней челюсти, усиливающиеся при приеме пищи. Из анамнеза: пять дней назад дома упал, ударился лицом о твердый предмет, сознание не терял, тошноты, рвоты не было. При осмотре: нарушение прикуса, разрыв слизистой оболочки десны в области 4.8. На рентгенограмме определяется линия перелома, проходящая по отношению к нижнему краю нижней челюсти косо сверху вниз и назад. Установлен диагноз: перелом тела нижней челюсти справа в области угла.



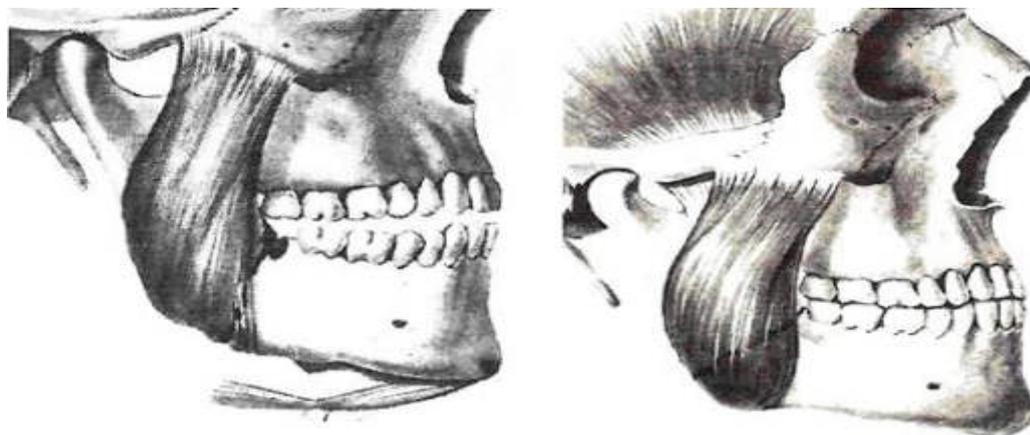

**Задание:**

1. *Назовите основные клинические признаки перелома нижней челюсти данной локализации, факторы, влияющие на характер смещения отломков, типичный вариант смещения отломков и типичный прикус в данной ситуации.*
2. *Какой вид закрепления отломков и почему наиболее целесообразен в данной ситуации?*
3. *Назовите комплекс и последовательность медикаментозной терапии, сроки нетрудоспособности больных при данном типе перелома.*

**Задача 34.**

Больной М. поступил в клинику челюстно-лицевой хирургии с жалобами на постоянные боли в области нижней челюсти слева, асимметрию лица, неприятный запах изо рта.

Из анамнеза: месяц назад имела место бытовая травма. Находился на стационарном лечении по поводу перелома нижней челюсти слева, был выполнен остеосинтез провололочным швом. Через две недели после операции стали отмечаться боли в области нижней челюсти, появилась припухлость подчелюстной области слева. Лечился самостоятельно. Боли, припухлость уменьшились, но появился в подчелюстной области свищ с гнойным отделяемым.

При осмотре отмечалась умеренная асимметрия лица за счет отека тканей подчелюстной области, свищ с умеренным гнойным отделяемым. Со стороны полости рта: иммобилизация нижней челюсти гнутыми провололочными шинами. В области интактного 3.8 зуба отмечались свищ с умеренным гнойным отделяемым, гиперемия и отечность слизистой оболочки.



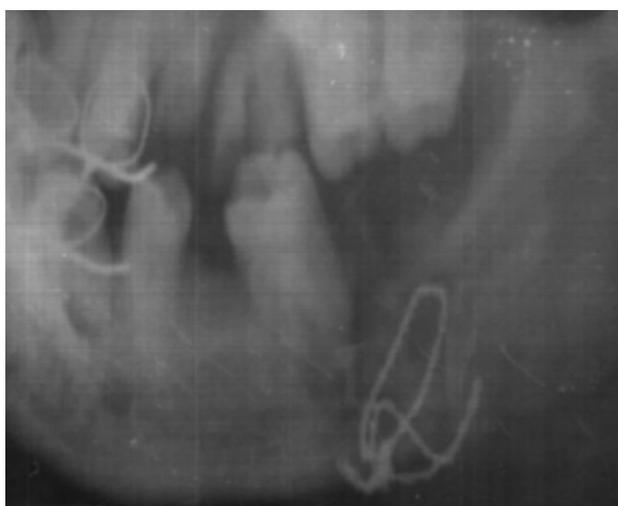

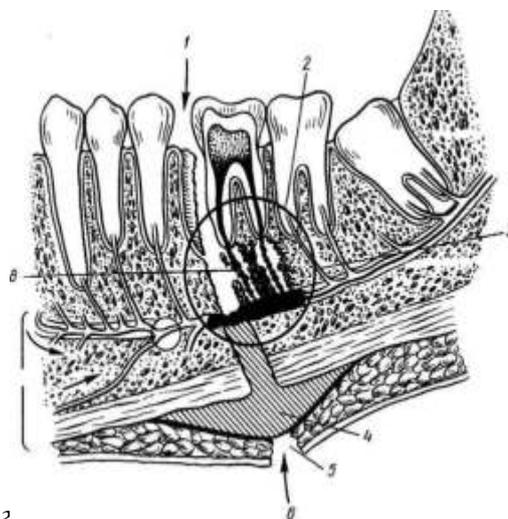

1. *Поставьте предварительный диагноз.*
2. *Какие дополнительные методы обследования необходимо провести для уточнения диагноза.*
3. *Назовите основные клинические признаки данного заболевания.*
4. *Опишите рентгенологическую картину при данном заболевании.*
5. *Поставьте окончательный и проведите дифференциальный диагноз.*
6. *Назовите этиологические и патогенетические звенья данного заболевания.*
7. *Какой вид закрепления отломков и почему наиболее целесообразен в данной ситуации?*
8. *Назовите комплекс и последовательность медикаментозной терапии.*
9. *Определите сроки временной нетрудоспособности, оформите листок нетрудоспособности.*

### Задача 35

Больной, 40 лет, обратился с жалобами на сильные боли в области нижней челюсти слева, начавшиеся внезапно ночью и сопровождавшиеся сильным ознобом, подъемом температуры тела до 38,80С. При поступлении: температура тела 39,50С. Состояние средней тяжести. Отмечается отек мягких тканей щечной области и нижнего века слева. Кожа в этой области в цвете не изменена, собирается в складку. Пальпация безболезненна. Поднижнечелюстные лимфатические узлы увеличены с обеих сторон, пальпация их болезненная. В полости рта: имеется коллатеральный отек окологлазничных мягких тканей

с вестибулярной и язычной сторон альвеолярной части нижней челюсти слева. Слизистая оболочка этой области гиперемирована, при пальпации болезненна, определяется инфильтрат с участком флюктуации. 34, 35 зубы - II-III степени подвижности, их перкуссия резко болезненная, коронковые части 34, 35 зубов частично разрушены. На слизистой оболочке щечной области слева имеется новообразование на широком основании, бледно-розовой окраской, безболезненное, размером 1,5x1,5 см. Больного не беспокоит, отмечает медленный рост образования.

**Вопросы:**

**1. Поставьте и обоснуйте и диагноз.**

**2. Составьте план лечения.**

**3. Определите признаки нехарактерные для данного заболевания.**

Ответ.

1. Анамнез больного, общее состояние, клиническая картина (подвижность группы зубов, отек и гиперемия слизистой оболочки с вестибулярной и язычной сторон альвеолярного отростка нижней челюсти слева) позволяют поставить диагноз острого одонтогенного остеомиелита нижней челюсти слева.

2. План лечения: удаление зубов, явившихся причиной заболевания, вскрытие абсцессов с вестибулярной и язычной сторон альвеолярного отростка нижней челюсти слева и дренирование ран. Госпитализация больного. Лечение комплексное. Назначается противовоспалительная, дезинтоксикационная, дегидратационная терапии, витаминотерапия, симптоматическое лечение, и терапия гипербарической оксигенацией.

3. Нехарактерным признаком является имеющееся новообразование на слизистой оболочке щечной области слева.

**задача №36**

Больной, 20 лет, доставлен с жалобами на сильные боли в подбородочной области, начавшиеся утром и сопровождавшиеся потрясающим ознобом, подъемом температуры тела до 40,00С. При поступлении: температура тела 39,50С. Состояние тяжелое. Отек мягких тканей нижней губы и подбородочной области. Кожа этой области в цвете не изменена, собирается в складку. Пальпация безболезненна. Подчелюстные лимфоузлы увеличены с обеих сторон, пальпация их болезненна. В полости рта имеется коллатеральный отек околочелюстных мягких тканей с язычной и вестибулярной сторон альвеолярной части в переднем отделе нижней челюсти. На слизистой оболочке красной каймы нижней губы справа имеется образование округлой формы, выступающее над красной каймой, синюшного цвета, мягкое, безболезненное. Больного не беспокоит, отмечает медленный рост образования.

**Вопросы:**

**1. Поставьте предварительный диагноз.**

**2. Какие дополнительные сведения необходимы для постановки окончательного диагноза?**

**3. Составьте план лечения.**

**4. Какие данные являются несущественными? Имеют ли они значение для составления**

**плана лечения больного?**

**5. Как осуществляется диспансеризация и реабилитация пациентов с данной патологией. Какова тактика обучения пациента основным гигиеническим мероприятиям оздоровительного характера и мероприятиям, направленным на предупреждение возникновения и (или) распространения стоматологических заболеваний, их раннюю диагностику, выявление причин и условий их возникновения и развития.**

Ответ.

1. Предварительный диагноз: острый одонтогенный остеомиелит нижней челюсти подбородочной области.

2. Для постановки окончательного диагноза надо определить состояние зубов в очаге воспаления: болезненность при перкуссии, подвижность, наличие кариозных полостей, состояние околочелюстных мягких тканей в области верхней челюсти слева, цвет, при пальпации следует определить наличие болезненности и участков флюктуации, общий анализ крови и мочи.

3. План лечения: удаление причинных разрушенных зубов в области воспаления, вскрытие абсцессов с вестибулярной и язычной сторон альвеолярного отростка нижней челюсти слева и дренирование ран. Госпитализация больного. Лечение комплексное. Назначается противовоспалительная, дезинтоксикационная, дегидратационная терапии, витаминотерапия, симптоматическое лечение, терапия гипербарической оксигенацией.

4. Несущественным признаком является имеющееся новообразование на слизистой оболочке красной каймы нижней губы справа. Для составления плана лечения остеомиелита подбородочного отдела нижней челюсти оно значения не имеет.

### **задача № 37**

Больной, 46 лет, обратился с жалобами на умеренные ноющую боль в области верхней челюсти слева, иррадирующую в левую затылочную область, висок. Также беспокоит боль при глотании и открывании рта. Температура тела повышена до 37,50С. Из анамнеза выявлено, что неделю назад заболел 27 зуб. Беспокоила постоянная ноющая боль, усиливающаяся при накусывании. Больной к врачу не обращался, самостоятельно применял теплые содовые полоскания. В течение четырех дней боль в зубе прошла, однако накануне обращения к врачу появилась боль при глотании и открывании рта. Обратился к ЛОР-врачу, после осмотра которого патологии ЛОР-органов не выявлено, направлен на консультацию к стоматологу. При осмотре: определяется единичный, увеличенный, болезненный лимфатический узел в поднижнечелюстной области слева. Незначительный отек мягких тканей над скуловой дугой слева. Открывание рта ограничено до 1,0 см между резцами, резко болезненное. При внутриворотном осмотре выявлено: коронка 27 зуба частично разрушена, перкуссия ее слабо болезненна, отмечается подвижность II степени. Переходная складка с вестибулярной стороны на уровне 26, 27, 28 зубов отечна, гиперемирована, сглажена. При надавливании тканей в проекции бугра верхней челюсти слева определяется резко болезненный воспалительный инфильтрат. При рентгенологическом исследовании 27 зуба отмечаются участки разрежения костной ткани в области корней и бифуркации с нечеткими контурами, глубокие костные карманы.

#### **Вопросы:**

- 1. Поставьте диагноз, составьте план лечения.**
- 2. Опишите методику оперативного вмешательства.**
- 3. Укажите, с чем связаны такие клинические симптомы, как ограничение открывание рта и болезненность при глотании.**

#### **Ответ.**

1. Диагноз: абсцесс подвисочной ямки. План лечения: удаление 27 зуба, вскрытие абсцесса, проведение антибактериального и противовоспалительного лечения.

2. Под местной инфильтрационной или туберальной анестезией с премедикацией производится разрез слизистой оболочки переходной складки с вестибулярной стороны на уровне 25, 26, 27, 28 зубов. Затем тупым путем, используя изогнутый по плоскости кровоостанавливающий зажим (типа Бильрот), очень осторожно, чтобы не вызвать кровотечения из крыловидного венозного сплетения нужно проникнуть в подвисочную ямку. Для этого, ориентируясь на бугор верхней челюсти, инструмент проводится кзади, кверху и кнутри. После вскрытия абсцесса, в рану вводится резиновый выпускник. Местно: больному назначаются теплые ротовые ванночки с гипертоническими растворами. Дренажи в последующем не меняются, а лишь подтягиваются до момента прекращения гноетечения.

3. Ограничение открывания рта и болезненность при глотании связаны с тем, что воспалительный процесс локализуется в области медиальной и латеральной крыловидных мышц, принимающих участие в движениях нижней челюсти, а также в области верхних отделов боковой стенки глотки.

### **задача № 38**

У больного, 43 лет, при осмотре обнаружен резко болезненный воспалительный инфильтрат в левой височной области, занимающий передние 2/3 этой области. Кожа над ним гиперемирована, в складку не собирается. В передненижних отделах инфильтрата определяется симптом флюктуации. Открывание рта и боковые движения челюсти ограничены, резко болезненны. Полость рта не санирована.

#### **Вопросы:**

- 1. Каких данных не хватает для постановки окончательного диагноза?**
- 2. Поставьте предположительный диагноз на основании имеющихся данных**
- 3. Воспалительный процесс какой локализации в первую очередь необходимо исключить или подтвердить в данном случае и почему? На основании каких признаков?**
- 4. Какие обстоятельства необходимо учитывать при составлении плана лечения?**

Ответ.

1. Прежде всего необходимо уточнить жалобы больного: точная локализация, характер боли, степень и характер нарушения функций, общее самочувствие. Не хватает анамнестических данных: когда, в связи с чем возникло заболевание, динамика его развития до момента обращения, какое лечение проводилось? Не хватает данных клинического обследования, прежде всего, касающихся степени и характера нарушения функций. Необходимо выяснить, имеются ли еще какие-либо признаки воспаления в тканях соседних областей. Нет данных, указывающих на причину развития воспаления. Нет данных рентгенологического обследования: состояние зубочелюстной системы, состояние костей мозгового черепа.

2. Флегмона височной области слева.

3. Необходимо исключить или подтвердить наличие воспалительного процесса в подвисочной и крылонебной ямках, так как изолированно флегмона височной области встречается крайне редко - при непосредственной травме или инфицировании данной области. Чаще всего флегмона височной области возникает при распространении гноя из подвисочной области. Необходимо выяснить следующие данные: нарушение и болезненность глотания, наличие воспалительной инфильтрации тканей за бугром верхней челюсти. При распространении гнойного отделяемого в крылонебную ямку может присоединяться отек век.

4. Необходимо учитывать два обстоятельства:

- a) наличие и характер причин развития воспаления;
- b) точная локализация и распространенность острого гнойного воспалительного процесса.

### **задача № 39**

Больной, 34 лет, поступил с жалобами на резко болезненную припухлость в обеих поднижнечелюстных и подподбородочных областях, слабость, недомогание, повышение температуры тела. Также беспокоит затруднение и болезненность при разговоре, жевании, глотании. Открывание рта ограничено, болезненно. Заболевание началось неделю назад, когда появилась постоянная ноющая боль в 47 зубе, усиливающаяся при накусывании. Боль нарастала, появилась незначительная, болезненная разлитая припухлость в правой поднижнечелюстной области. Два дня назад обратился в районную поликлинику, где был удален 47 зуб по поводу обострения хронического периодонтита. Несмотря на удаление

зуба припухлость увеличивалась, боль и симптомы нарушения функций нарастали. После повторного обращения к стоматологу направлен в стоматологический стационар. Объективно: больной бледен, пульс учащен, температура тела  $-38,5^{\circ}\text{C}$ . В обеих поднижнечелюстных и в подподбородочной областях определяется обширный болезненный с нечеткими границами инфильтрат, больше выраженный справа. Кожа над ним гиперемирована, не собирается в складку в правой поднижнечелюстной области и ограниченно собирается в складку в подподбородочной и левой поднижнечелюстной областях. Открывание рта 1,5-2,0 см., резко болезненное. Движение языка, особенно его смещение вперед, резко болезненно. Слизистая оболочка обоих челюстно-язычных желобков и подъязычных областей отечна, справа гиперемирована, несколько инфильтрирована и болезненна. Лунка удаленного 47 зуба заполнена организуемым кровяным сгустком, покрытым фибриновым налетом. На ортопантограмме в области лунки 47 зуба патологических изменений, инородных тел не определяется. В области тела нижней челюсти, ближе к ее краю на уровне 3.б. определяется участок уплотнения костной ткани большой интенсивности с четкими контурами правильной овальной формы.

**Вопросы:**

**1. Поставьте диагноз и проведите его обоснование.**

**2. Укажите на признаки, нехарактерные для данного заболевания. С чем они могут быть связаны?**

**3. Опишите методику оперативного лечения.**

Ответ.

1. Флегмона дна полости рта. Диагноз ставится на основании локализации воспалительного инфильтрата, занимающего несколько клетчаточных пространств дна полости рта: обе поднижнечелюстные, подподбородочную области, челюстно-язычный желобок справа, область корня языка.

2. Для данного заболевания нехарактерно наличие на рентгенограмме участка уплотнения костной ткани. Это может быть связано с наличием одонтогенной или неодонтогенной костной опухоли: одонтомы или остеоомы.

3. Методика оперативного вмешательства: под местным инфильтрационным обезболиванием с премедикацией или под наркозом производится разрез кожи параллельно краю нижней челюсти, отступя от него на 2,0 см. Разрез начинается в поднижнечелюстной области с одной стороны, ведется через подподбородочную область, заканчиваясь в поднижнечелюстной области с другой стороны. Рассекается кожа, подкожная клетчатка, подкожная мышца и фасция, затем по желобоватому зонду или между браншами кровоостанавливающего зажима рассекается поверхностный листок собственной фасции шеи. Далее тупым путем необходимо проникнуть в клетчаточные пространства поднижнечелюстных, подподбородочной областей, к корню языка, в оба челюстно-язычных желобка, подъязычную область. После широкого раскрытия клетчаточных пространств в каждое из них вводятся перфорированные резиновые или пластиковые трубки, фиксирующиеся йодоформным тампоном. Накладывается асептическая повязка

#### **Задача № 40**

Мужчина 36 лет впервые обратился к врачу-стоматологу-хирургу с жалобами на наличие острого предмета на нёбе. «Может, кость от пищи застряла», - со слов больного. Анамнез болезни выяснить не удалось из-за асоциального состояния: нет дома, живёт, где придётся, не работает, безразлично относится к своему физическому состоянию. Термометрия тела –  $37,4^{\circ}\text{C}$ ; АД – 140/90 мм рт. ст.; пульс – 72 удара в минуту. При внешнем осмотре кожа лица инъецирована сосудами, кое-где имеют место белого цвета рубцы от 1,5 до 2,0 см длиной. Регионарные лимфатические узлы не пальпируются. Рот открывает свободно, 4,5 см. Слизистая оболочка рта розовая, влажная, без патологических

элементов. Прикус не фиксирован из-за отсутствия большего количества зубов. В передней трети нёба почти по средней линии имеется дефект её, из него видна шероховатая серого цвета кость, подвижная; при глубоком зондировании сообщения с носовой полостью нет, зонд упирается в плотную кость.

**Вопросы:**

- 1. Поставьте предварительный диагноз.**
- 2. Какое лечение показано больному?**
- 3. Какие методы обследования больного необходимы по Стандарту?**
- 4. Опишите протокол операции этому больному.**
- 5. Назовите этапы развития секвестрирующей формы хронического остеомиелита.**

**Ответы:**

1. Хронический кортикальный остеомиелит нёбной кости.
2. Больному показано экстренное хирургическое лечение – операция секвестрэктомия в условиях хирургического кабинета стоматологической поликлиники.
3. Необходимые методы обследования по Стандарту: - флюорография; - общий анализ крови и мочи; - кровь на RW и гепатиты, сахар; - биохимический анализ крови; - ЭКГ; - консультация врача-терапевта участкового; - ОПТГ.
4. Учитывая подвижность секвестра (этап отделения), операция секвестрэктомии проводится под аппликационным обезболиванием Лидоксором. Далее при помощи тупого зажима фиксируется секвестр и извлекается плавными движениями книзу и вперёд. Туалет раны 0,06% раствором Хлоргексидина биглюконата. Возможна (при кровоточивости) тампонада образовавшейся полости гемостатической губкой с антибиотиком (имеющийся официальный препарат).
5. Этапы развития секвестрирующей формы хронического остеомиелита: 1. Формирование секвестра. 2. Демаркация секвестра. 3. Отторжение секвестра.

**Задача № 41**

Мужчина 61 года направлен в клинику ЧЛХ врачом-стоматологом-хирургом из районной стоматологической поликлиники для госпитального лечения. Жалобы на недомогание, боли и припухлость в области нижней челюсти справа.

Из анамнеза выяснено, что 2 месяца назад была травма лица. По поводу установленного ангулярного перелома нижней челюсти справа лечился (раза 3 был на приёме, 2 недели носил повязку, поддерживающую нижнюю челюсть) амбулаторно. Неделю назад стал болеть последний нижний зуб на нижней челюсти справа, полоскал рот раствором соды, 3 дня назад припухло под челюстью, со вчерашнего дня отмечает общий дискомфорт.

Термометрия тела - 37,8, АД - 130/80 мм рт. ст., пульс 78 ударов в минуту. Конфигурация лица изменена из-за отёка мягких тканей подчелюстной области справа, кожа в цвете над ней гиперемирована, при пальпации определяется плотный болезненный инфильтрат соответственно подчелюстному треугольнику справа. Симптомы непрямой нагрузки (Ходаровича и Рауэра) отрицательны. Регионарные лимфатические узлы не пальпируются. Рот открывает свободно, 4,0 см. Слизистая оболочка рта розовая, влажная, без патологических элементов. Прикус нефиксирован из-за отсутствия зубов, имеются 1.8, 1.7, 1.3, 3.8, 4.5, 4.8 зубы, обильно покрытые зубными отложениями, корни их оголены на Уз - У величины корня, подвижность 2 степени. Имеется припухлость с оральной и вестибулярной сторон альвеолярного отростка в области 4.8, 4.7 зубочелюстных сегментов, гиперемия слизистой. Патологической подвижности нижней челюсти нет. Крыловидно-челюстные складки выражены одинаково с обеих сторон. Зев чистый.

На ОПТГ имеется щель (1,5 мм) перелома, идущая от верхушек 4.8 зуба к нижнему краю угла нижней челюсти, края отломков неровные; 4.8 зуб в остеопорозной кости на У величины корня.

**Вопросы:**

1. *Поставьте диагноз.*

2. *Каков порядок оказания помощи этому больному?*

3. *С какими заболеваниями дифференцируют вышеописанный патологический процесс?*

4. *Опишите протокол операции вскрытия флегмоны поднижнечелюстного пространства.*

5. *Какие осложнения вскрытия флегмоны встречаются?*

**Ответы:**

1. Остеофлегмона подчелюстного пространства справа.

2. Больному показано экстренное хирургическое вмешательство – вскрытие флегмоны и удаление 4.8 зуба под комбинированным обезболиванием в условиях челюстно-лицевого стационара; медикаментозное лечение: антибактериальное с учётом антибиотикограммы, десенсибилизирующее, симптоматическое; физиотерапевтическое местное лечение.

3. Дифференцируют с заболеваниями:

- аденофлегмона;

- одонтогенная флегмона;

- субмандибулит;

- опухоль поднижнечелюстной слюнной железы справа.

4. Разрез кожи проводят параллельно и ниже края нижней челюсти, чтобы не повредить краевую веточку лицевого нерва, длиной 6-7 см (на ширину инфильтрата).

Послойно и на эту же величину рассекают далее подкожную клетчатку, подкожную мышцу шеи, поверхностный листок собственной фасции.

При необходимости (встречается на пути) перевязываются и пересекаются лицевые артерия и вена.

Тупо (тупым зажимом) по внутренней поверхности тела нижней челюсти проходят в подчелюстной треугольник.

Получают до 2-4 кубических см гноя, который берут на микробиологическое исследование.

Рану струйно промывают 0,06% раствором Хлоргексидина биглюконата, дренируют трубочным дренажом. Накладывают повязку с гипертоническим раствором.

5. Осложнения вскрытия флегмоны:

1. Парез краевой веточки лицевого нерва.

2. Формирование слюнного свища.

3. Оставление инородного тела (например, резинового дренажа).

**Задача № 42**

Больной, 40 лет, обратился с жалобами на сильные боли в области нижней челюсти слева, начавшиеся внезапно ночью и сопровождавшиеся сильным ознобом, подъемом температуры тела до 38,80С. При поступлении: температура тела 39,50С. Состояние средней тяжести. Отмечается отек мягких тканей щечной области и нижнего века слева. Кожа в этой области в цвете не изменена, собирается в складку. Пальпация безболезненна. Поднижнечелюстные лимфатические узлы увеличены с обеих сторон, пальпация их болезненная. В полости рта: имеется коллатеральный отек околочелюстных мягких тканей с вестибулярной и язычной сторон альвеолярной части нижней челюсти слева. Слизистая оболочка этой области гиперемирована, при пальпации болезненна, определяется инфильтрат с участком флюктуации. 34, 35 зубы - II-III степени подвижности, их перкуссия резко болезненная, коронковые части 34, 35 зубов частично разрушены. На слизистой оболочке щечной области слева имеется новообразование на широком

основании, бледно-розовой окраской, безболезненное, размером 1,5x1,5 см. Больного не беспокоит, отмечает медленный рост образования.

**Вопросы:**

**1. Поставьте и обоснуйте и диагноз.**

**2. Составьте план лечения.**

**3. Определите признаки нехарактерные для данного заболевания.**

Ответ.

1. Анамнез больного, общее состояние, клиническая картина (подвижность группы зубов, отек и гиперемия слизистой оболочки с вестибулярной и язычной сторон альвеолярного отростка нижней челюсти слева) позволяют поставить диагноз острого одонтогенного остеомиелита нижней челюсти слева.

2. План лечения: удаление зубов, явившихся причиной заболевания, вскрытие абсцессов с вестибулярной и язычной сторон альвеолярного отростка нижней челюсти слева и дренирование ран. Госпитализация больного. Лечение комплексное. Назначается противовоспалительная, дезинтоксикационная, дегидратационная терапии, витаминотерапия, симптоматическое лечение, и терапия гипербарической оксигенацией.

3. Нехарактерным признаком является имеющееся новообразование на слизистой оболочке щечной области слева.

### Задача № 43

Больной, 20 лет, доставлен с жалобами на сильные боли в подбородочной области, начавшиеся утром и сопровождавшиеся потрясающим ознобом, подъемом температуры тела до 40,00С. При поступлении: температура тела 39,50С. Состояние тяжелое. Отек мягких тканей нижней губы и подбородочной области. Кожа этой области в цвете не изменена, собирается в складку. Пальпация безболезненна. Подчелюстные лимфоузлы увеличены с обеих сторон, пальпация их болезненна. В полости рта имеется коллатеральный отек окологубных мягких тканей с язычной и вестибулярной сторон альвеолярной части в переднем отделе нижней челюсти. На слизистой оболочке красной каймы нижней губы справа имеется образование округлой формы, выступающее над красной каймой, синюшного цвета, мягкое, безболезненное. Больного не беспокоит, отмечает медленный рост образования.

**Вопросы:**

**1. Поставьте предварительный диагноз.**

**2. Какие дополнительные сведения необходимы для постановки окончательного диагноза?**

**3. Составьте план лечения.**

**4. Какие данные являются несущественными? Имеют ли они значение для составления**

**плана лечения больного?**

**5. Как осуществляется диспансеризация и реабилитация пациентов с данной патологией. Какова тактика обучения пациента основным гигиеническим мероприятиям оздоровительного характера и мероприятиям, направленным на предупреждение возникновения и (или) распространения стоматологических заболеваний, их раннюю диагностику, выявление причин и условий их возникновения и развития.**

Ответ.

1. Предварительный диагноз: острый одонтогенный остеомиелит нижней челюсти подбородочной области.

2. Для постановки окончательного диагноза надо определить состояние зубов в очаге воспаления: болезненность при перкуссии, подвижность, наличие кариозных полостей,

состояние околочелюстных мягких тканей в области верхней челюсти слева, цвет, при пальпации следует определить наличие болезненности и участков флюктуации, общий анализ крови и мочи.

3. План лечения: удаление причинных разрушенных зубов в области воспаления, вскрытие абсцессов с вестибулярной и язычной сторон альвеолярного отростка нижней челюсти слева и дренирование ран. Госпитализация больного. Лечение комплексное. Назначается противовоспалительная, дезинтоксикационная, дегидратационная терапии, витаминотерапия, симптоматическое лечение, терапия гипербарической оксигенацией.

4. Несущественным признаком является имеющееся новообразование на слизистой оболочке красной каймы нижней губы справа. Для составления плана лечения остеомиелита подбородочного отдела нижней челюсти оно значения не имеет.

#### Задача № 44

Больной, 46 лет, обратился с жалобами на умеренные ноющую боль в области верхней челюсти слева, иррадирующую в левую затылочную область, висок. Также беспокоит боль при глотании и открывании рта. Температура тела повышена до 37,50С. Из анамнеза выявлено, что неделю назад заболел 27 зуб. Беспокоила постоянная ноющая боль, усиливающаяся при накусывании. Больной к врачу не обращался, самостоятельно применял теплые содовые полоскания. В течение четырех дней боль в зубе прошла, однако накануне обращения к врачу появилась боль при глотании и открывании рта. Обратился к ЛОР-врачу, после осмотра которого патологии ЛОР-органов не выявлено, направлен на консультацию к стоматологу. При осмотре: определяется единичный, увеличенный, болезненный лимфатический узел в поднижнечелюстной области слева. Незначительный отек мягких тканей над скуловой дугой слева. Открывание рта ограничено до 1,0 см между резцами, резко болезненное. При внутриворотном осмотре выявлено: коронка 27 зуба частично разрушена, перкуссия ее слабо болезненна, отмечается подвижность II степени. Переходная складка с вестибулярной стороны на уровне 26, 27, 28 зубов отечна, гиперемирована, сглажена. При надавливании тканей в проекции бугра верхней челюсти слева определяется резко болезненный воспалительный инфильтрат. При рентгенологическом исследовании 27 зуба отмечаются участки разрежения костной ткани в области корней и бифуркации с нечеткими контурами, глубокие костные карманы.

**Вопросы:**

**1. Поставьте диагноз, составьте план лечения.**

**2. Опишите методику оперативного вмешательства.**

**3. Укажите, с чем связаны такие клинические симптомы, как ограничение открывания рта и болезненность при глотании.**

Ответ.

1. Диагноз: абсцесс подвисочной ямки. План лечения: удаление 27 зуба, вскрытие абсцесса, проведение антибактериального и противовоспалительного лечения.

2. Под местной инфильтрационной или туберальной анестезией с премедикацией производится разрез слизистой оболочки переходной складки с вестибулярной стороны на уровне 25, 26, 27, 28 зубов. Затем тупым путем, используя изогнутый по плоскости кровоостанавливающий зажим (типа Бильрот), очень осторожно, чтобы не вызвать кровотечения из крыловидного венозного сплетения нужно проникнуть в подвисочную ямку. Для этого, ориентируясь на бугор верхней челюсти, инструмент проводится кзади, кверху и кнутри. После вскрытия абсцесса, в рану вводится резиновый выпускник. Местно: больному назначаются теплые ротовые ванночки с гипертоническими

растворами. Дренажи в последующем не меняются, а лишь подтягиваются до момента прекращения гноетечения.

3. Ограничение открывания рта и болезненность при глотании связаны с тем, что воспалительный процесс локализуется в области медиальной и латеральной крыловидных мышц, принимающих участие в движениях нижней челюсти, а также в области верхних отделов боковой стенки глотки.

#### **Задача № 45**

У больного, 43 лет, при осмотре обнаружен резко болезненный воспалительный инфильтрат в левой височной области, занимающий передние 2/3 этой области. Кожа над ним гиперемирована, в складку не собирается. В передненижних отделах инфильтрата определяется симптом флюктуации. Открывание рта и боковые движения челюсти ограничены, резко болезненны. Полость рта не санирована.

**Вопросы:**

- 1. Каких данных не хватает для постановки окончательного диагноза?**
- 2. Поставьте предположительный диагноз на основании имеющихся данных**
- 3. Воспалительный процесс какой локализации в первую очередь необходимо исключить или подтвердить в данном случае и почему? На основании каких признаков?**
- 4. Какие обстоятельства необходимо учитывать при составлении плана лечения?**

Ответ.

1. Прежде всего необходимо уточнить жалобы больного: точная локализация, характер боли, степень и характер нарушения функций, общее самочувствие. Не хватает анамнестических данных: когда, в связи с чем возникло заболевание, динамика его развития до момента обращения, какое лечение проводилось? Не хватает данных клинического обследования, прежде всего, касающихся степени и характера нарушения функций. Необходимо выяснить, имеются ли еще какие-либо признаки воспаления в тканях соседних областей. Нет данных, указывающих на причину развития воспаления. Нет данных рентгенологического обследования: состояние зубочелюстной системы, состояние костей мозгового черепа.

2. Флегмона височной области слева.

3. Необходимо исключить или подтвердить наличие воспалительного процесса в подвисочной и крылонебной ямках, так как изолированно флегмона височной области встречается крайне редко - при непосредственной травме или инфицировании данной области. Чаще всего флегмона височной области возникает при распространении гноя из подвисочной области. Необходимо выяснить следующие данные: нарушение и болезненность глотания, наличие воспалительной инфильтрации тканей за бугром верхней челюсти. При распространении гнойного отделяемого в крылонебную ямку может присоединиться отек век.

4. Необходимо учитывать два обстоятельства:

- а) наличие и характер причин развития воспаления;
- б) точная локализация и распространенность острого гнойного воспалительного процесса.

#### **Задача № 46**

Больной, 34 лет, поступил с жалобами на резко болезненную припухлость в обеих поднижнечелюстных и подподбородочных областях, слабость, недомогание, повышение температуры тела. Также беспокоит затруднение и болезненность при разговоре, жевании, глотании. Открывание рта ограничено, болезненно. Заболевание началось неделю назад, когда появилась постоянная ноющая боль в 47 зубе, усиливающаяся при накусывании.

Боль нарастала, появилась незначительная, болезненная разлитая припухлость в правой поднижнечелюстной области. Два дня назад обратился в районную поликлинику, где был удален 47 зуб по поводу обострения хронического периодонтита. Несмотря на удаление зуба припухлость увеличивалась, боль и симптомы нарушения функций нарастали. После повторного обращения к стоматологу направлен в стоматологический стационар. Объективно: больной бледен, пульс учащен, температура тела  $-38,5^{\circ}\text{C}$ . В обеих поднижнечелюстных и в подподбородочной областях определяется обширный болезненный с нечеткими границами инфильтрат, больше выраженный справа. Кожа над ним гиперемирована, не собирается в складку в правой поднижнечелюстной области и ограниченно собирается в складку в подподбородочной и левой поднижнечелюстной областях. Открывание рта 1,5-2,0 см., резко болезненное. Движение языка, особенно его смещение вперед, резко болезненно. Слизистая оболочка обоих челюстно-язычных желобков и подъязычных областей отечна, справа гиперемирована, несколько инфильтрирована и болезненна. Лунка удаленного 47 зуба заполнена организуемым кровяным сгустком, покрытым фибриновым налетом. На ортопантограмме в области лунки 47 зуба патологических изменений, инородных тел не определяется. В области тела нижней челюсти, ближе к ее краю на уровне 3.6. определяется участок уплотнения костной ткани большой интенсивности с четкими контурами правильной овальной формы.

**Вопросы:**

- 1. Поставьте диагноз и проведите его обоснование.**
- 2. Укажите на признаки, нехарактерные для данного заболевания. С чем они могут быть связаны?**
- 3. Опишите методику оперативного лечения.**

Ответ.

1. Флегмона дна полости рта. Диагноз ставится на основании локализации воспалительного инфильтрата, занимающего несколько клетчаточных пространств дна полости рта: обе поднижнечелюстные, подподбородочную области, челюстно-язычный желобок справа, область корня языка.
2. Для данного заболевания нехарактерно наличие на рентгенограмме участка уплотнения костной ткани. Это может быть связано с наличием одонтогенной или неодонтогенной костной опухоли: одонтомы или остеомы.
3. Методика оперативного вмешательства: под местным инфильтрационным обезболиванием с премедикацией или под наркозом производится разрез кожи параллельно краю нижней челюсти, отступя от него на 2,0 см. Разрез начинается в поднижнечелюстной области с одной стороны, ведется через подподбородочную область, заканчиваясь в поднижнечелюстной области с другой стороны. Рассекается кожа, подкожная клетчатка, подкожная мышца и фасция, затем по желобоватому зонду или между браншами кровоостанавливающего зажима рассекается поверхностный листок собственной фасции шеи. Далее тупым путем необходимо проникнуть в клетчаточные пространства поднижнечелюстных, подподбородочной областей, к корню языка, в оба челюстно-язычных желобка, подъязычную область. После широкого раскрытия клетчаточных пространств в каждое из них вводятся перфорированные резиновые или пластиковые трубки, фиксирующиеся йодоформным тампоном. Накладывается асептическая повязка

#### **Задача № 47**

Мужчина 36 лет впервые обратился к врачу-стоматологу-хирургу с жалобами на наличие острого предмета на нёбе. «Может, кость от пищи застряла», - со слов больного. Анамнез болезни выяснить не удалось из-за асоциального состояния: нет дома, живёт, где

придётся, не работает, безразлично относится к своему физическому состоянию. Термометрия тела – 37,4°C; АД – 140/90 мм рт. ст.; пульс – 72 удара в минуту. При внешнем осмотре кожа лица инъецирована сосудами, кое-где имеют место белого цвета рубцы от 1,5 до 2,0 см длиной. Регионарные лимфатические узлы не пальпируются. Рот открывает свободно, 4,5 см. Слизистая оболочка рта розовая, влажная, без патологических элементов. Прикус не фиксирован из-за отсутствия большего количества зубов. В передней трети нёба почти по средней линии имеется дефект её, из него видна шероховатая серого цвета кость, подвижная; при глубоком зондировании сообщения с носовой полостью нет, зонд упирается в плотную кость.

**Вопросы:**

- 1. Поставьте предварительный диагноз.***
- 2. Какое лечение показано больному?***
- 3. Какие методы обследования больного необходимы по Стандарту?***
- 4. Опишите протокол операции этому больному.***
- 5. Назовите этапы развития секвестрирующей формы хронического остеомиелита.***

**Ответы:**

1. Хронический кортикальный остеомиелит нёбной кости.
2. Больному показано экстренное хирургическое лечение – операция секвестрэктомия в условиях хирургического кабинета стоматологической поликлиники.
3. Необходимые методы обследования по Стандарту: - флюорография; - общий анализ крови и мочи; - кровь на RW и гепатиты, сахар; - биохимический анализ крови; - ЭКГ; - консультация врача-терапевта участкового; - ОПТГ.
4. Учитывая подвижность секвестра (этап отделения), операция секвестрэктомии проводится под аппликационным обезболиванием Лидоксором. Далее при помощи тупого зажима фиксируется секвестр и извлекается плавными движениями книзу и вперёд. Туалет раны 0,06% раствором Хлоргексидина биглюконата. Возможна (при кровоточивости) тампонада образовавшейся полости гемостатической губкой с антибиотиком (имеющийся официальный препарат).
5. Этапы развития секвестрирующей формы хронического остеомиелита: 1. Формирование секвестра. 2. Демаркация секвестра. 3. Отторжение секвестра.

**Задача № 48**

Мужчина 61 года направлен в клинику ЧЛХ врачом-стоматологом-хирургом из районной стоматологической поликлиники для госпитального лечения. Жалобы на недомогание, боли и припухлость в области нижней челюсти справа.

Из анамнеза выяснено, что 2 месяца назад была травма лица. По поводу установленного ангулярного перелома нижней челюсти справа лечился (раза 3 был на приёме, 2 недели носил повязку, поддерживающую нижнюю челюсть) амбулаторно. Неделю назад стал болеть последний нижний зуб на нижней челюсти справа, полоскал рот раствором соды, 3 дня назад припухло под челюстью, со вчерашнего дня отмечает общий дискомфорт.

Термометрия тела - 37,8, АД - 130/80 мм рт. ст., пульс 78 ударов в минуту. Конфигурация лица изменена из-за отёка мягких тканей подчелюстной области справа, кожа в цвете над ней гиперемирована, при пальпации определяется плотный болезненный инфильтрат соответственно подчелюстному треугольнику справа. Симптомы непрямой нагрузки (Ходаровича и Рауэра) отрицательны. Регионарные лимфатические узлы не пальпируются. Рот открывает свободно, 4,0 см. Слизистая оболочка рта розовая, влажная, без патологических элементов. Прикус нефиксирован из-за отсутствия зубов, имеются 1.8, 1.7, 1.3, 3.8, 4.5, 4.8 зубы, обильно покрытые зубными отложениями, корни их оголены на

Уз - У величины корня, подвижность 2 степени. Имеется припухлость с оральной и вестибулярной сторон альвеолярного отростка в области 4.8, 4.7 зубочелюстных сегментов, гиперемия слизистой. Патологической подвижности нижней челюсти нет. Крыловидно-челюстные складки выражены одинаково с обеих сторон. Зев чистый.

На ОПТГ имеется щель (1,5 мм) перелома, идущая от вершечек 4.8 зуба к нижнему краю угла нижней челюсти, края отломков неровные; 4.8 зуб в остеопорозной кости на У величины корня.

**Вопросы:**

**1. Поставьте диагноз.**

**2. Каков порядок оказания помощи этому больному?**

**3. С какими заболеваниями дифференцируют вышеописанный патологический процесс?**

**4. Опишите протокол операции вскрытия флегмоны поднижнечелюстного пространства.**

**5. Какие осложнения вскрытия флегмоны встречаются?**

**Ответы:**

1. Остеофлегмона подчелюстного пространства справа.

2. Больному показано экстренное хирургическое вмешательство – вскрытие флегмоны и удаление 4.8 зуба под комбинированным обезболиванием в условиях челюстно-лицевого стационара; медикаментозное лечение: антибактериальное с учётом антибиотикограммы, десенсибилизирующее, симптоматическое; физиотерапевтическое местное лечение.

3. Дифференцируют с заболеваниями:

- аденофлегмона;
- одонтогенная флегмона;
- субмандибулит;
- опухоль поднижнечелюстной слюнной железы справа.

4. Разрез кожи проводят параллельно и ниже края нижней челюсти, чтобы не повредить краевую веточку лицевого нерва, длиной 6-7 см (на ширину инфильтрата).

Послойно и на эту же величину рассекают далее подкожную клетчатку, подкожную мышцу шеи, поверхностный листок собственной фасции.

При необходимости (встречается на пути) перевязываются и пересекаются лицевые артерия и вена.

Тупо (тупым зажимом) по внутренней поверхности тела нижней челюсти проходят в подчелюстной треугольнике.

Получают до 2-4 кубических см гноя, который берут на микробиологическое исследование.

Рану струйно промывают 0,06% раствором Хлоргексидина биглюконата, дренируют трубочным дренажом. Накладывают повязку с гипертоническим раствором.

5. Осложнения вскрытия флегмоны:

1. Парез краевой веточки лицевого нерва.
2. Формирование слюнного свища.
3. Оставление инородного тела (например, резинового дренажа).

### **Задача № 49**

Женщина 69 лет впервые обратилась к врачу-стоматологу с жалобами на незаживающую «болячку» в подглазничной области справа. Появилась она около 2 месяцев назад, связывает с укусом насекомого, сама лечила чистотелом, внутренним салом, однако болячка меняла форму и увеличивалась в размере.

При внешнем осмотре обращает на себя внимание возвышающееся опухолевидное образование в подглазничной области справа блюдцеподобно-неправильной формы, в центре изъязвленное с корочками, 1,0×1,2 см, цвет насыщеннее цвета окружающей кожи. При пальпации новообразование безболезненное, плотное в основании, ограниченно подвижное. Регионарные лимфатические узлы не пальпируются. Рот открывает в полном объёме, 4,5 см. Слизистая оболочка рта розовая, влажная, без патологических элементов. Прикус ортогнатический. Зубные ряды полные благодаря несъёмным ортопедическим конструкциям.

Вопросы:

*Поставьте предварительный диагноз.*

*Какова тактика врача-стоматолога при установлении вышеназванного диагноза?*

*Предложите варианты лечения предполагаемой нозологии.*

*Какие дополнительные методы обследования целесообразно провести на долечном этапе?*

*Нуждается ли больная в диспансерном наблюдении после лечения? Если да, то к какой группе она относится, и каким специалистом наблюдается?*

Ответы:

1. Базалиома кожи подглазничной области справа.
2. Направить к врачу-онкологу-стоматологу для проведения цитологического исследования соскоба с новообразования с целью верификации диагноза.

3. Варианты лечения:

1. Хирургический метод – иссечение новообразования в пределах здоровых тканей с пластикой местными тканями под местным обезболиванием в условиях операционной стоматологической поликлиники.

Операционный материал направляется в онкологическое учреждение на патогистологическое исследование (ПГИ – эксцизионная биопсия).

2. По результатам цитологического исследования (базалиома) – лучевое лечение: близкофокусная рентгенотерапия, которая назначается врачом-радиологом онкологического учреждения.

4. Дополнительные методы обследования:

- флюорография.
- общий анализ крови, мочи. Кровь на RW, ВИЧ, гепатиты.
- ЭКГ и заключение врача-терапевта участкового о возможности проведения специализированного лечения.

5. Нуждается. После вышеописанного лечения она будет входить в 3 группу диспансеризации онкостоматологических больных. Диспансерное наблюдение этой больной будет проводить врач-онколог.

### **Задача № 50**

Пациент А. 65 лет обратился в стоматологическую клинику с жалобами на постоянную ноющую боль в области лунки удалённого 4.7 зуба с иррадиацией в ухо, запах изо рта. Развитие настоящего заболевания: со слов пациента, 3 дня назад был удалён 4.7 зуб по поводу хронического периодонтита. Со вчерашнего вечера боль усилилась. Перенесённые и сопутствующие заболевания: со слов пациента, гипертоническая болезнь, гастрит, ВИЧ, сифилис, гепатит отрицает. Аллергоanamnez не отягощён. Общее состояние удовлетворительное. Температура тела 36,9°C. Местный статус: конфигурация лица не изменена. Открывание рта свободное. Поднижнечелюстные лимфатические узлы справа увеличены, слабо болезненны при пальпации, не спаяны с окружающими тканями. В полости рта: края лунки удалённого 4.7 зуба покрыты фибринозным налётом. В альвеоле удалённого 4.7 зуба сгусток отсутствует, лунка заполнена остатками пищи. Слизистая

оболочка в области лунки удалённого 4.7 зуба гиперемирована, отёчна, болезненна при пальпации.

**Вопросы:**

**1. Поставьте диагноз и укажите наиболее существенные для данного заболевания симптомы.**

**2. Проведите дифференциальную диагностику.**

**3. Составьте план комплексного лечения врачами-стоматологами различного профиля.**

**4. Обоснуйте последовательность хирургических этапов лечения.**

**5. Перечислите возможные местные и общие осложнения.**

**Ответ:**

1. Альвеолит лунки удалённого 4.7 зуба.

2. Ограниченный остеомиелит лунки. Острый край лунки.

3. Лечение альвеолита лунки 4.7 зуба. Назначение антибактериальной и противовоспалительной терапии.

4. Анестезия, антисептическая обработка лунки, щадящий кюретаж (не вызвать кровотечение), повторная антисептическая обработка лунки, внесение в лунку смеси порошка анестезина и метронидозола. Рыхлое наложение йодоформной турунды в лунку. Применяют блокады анестетика 0,5% Лидокаина или Новокаина с Линкомицином или введение раствора «Траумель» по типу инфильтрационной анестезии. При сохранении боли и воспаления блокаду повторяют через 48 часов. Местное воздействие на воспалительный очаг проводят ежедневно или через день до полного прекращения боли (обработку альвеолы антисептиками, внесение лекарственных средств в лунку, блокады, смена повязки). Через 5-7 дней стенки альвеолы покрываются молодой грануляционной тканью (Т.Г. Робустова, 2010. С.156).

5. Периаостит, остеомиелит, абсцесс, флегмона, лимфаденит.

### **Задача № 51**

У девочки 14 лет при удалении зуба отмечается бледность, потливость, расширение зрачков. Затем потеря сознания.

**Задания**

**1. Определите неотложное состояние пациента.**

**2. Составьте алгоритм оказания помощи.**

**3. Продемонстрируйте технику проведения подкожной инъекции.**

**Эталон ответа**

1. В результате чувства страха у девочки возникло обморочное состояние.

2. Алгоритм оказания неотложной помощи:

а) придать больной горизонтальное положение с приподнятыми ногами для улучшения мозгового кровообращения;

б) вызвать скорую помощь;

в) расстегнуть воротник, расслабить пояс для улучшения дыхания;

г) поднести тампон, смоченный раствором нашатырного спирта, к носу с целью рефлекторного воздействия на центральную нервную систему (ЦНС);

д) обрызгать лицо холодной водой, похлопать по лицу ладонями, растереть виски, грудь с целью рефлекторного изменения тонуса сосудов;

е) периодически контролировать пульс и наблюдать за пациентом до прибытия скорой помощи;

3. Студент демонстрирует технику проведения подкожной инъекции (на фантоме).

### **Задача № 52**

Больной обратился к зубному врачу хирургического кабинета стоматологической поликлиники с целью удаления зуба. Из анамнеза установлено, что у больного была аллергическая реакция на инъекцию пенициллина.

Больному проведена анестезия 2% раствором новокаина. Через 3-5 минут состояние больного ухудшилось.

Объективные данные: выраженная бледность, цианоз, обильный пот, тахикардия, артериальное давление резко снизилось; появилось ощущение покалывания, зуд кожи лица, чувство страха, ощущение тяжести за грудиной и затрудненное дыхание.

#### Задания

1. **Определите неотложное состояние пациента.**
2. **Составьте алгоритм оказания неотложной помощи.**
3. **Продemonстрируйте технику измерения артериального давления.**

#### Эталон ответа

1. У пациента аллергическая реакция на новокаин в виде анафилактического шока по вине хирурга, который не учел, что пенициллин разводится новокаином.
2. Алгоритм оказания неотложной помощи:
  - а) обколоть место инъекции 0,1% р-ром адреналина с целью снижения скорости всасывания аллергена;
  - б) срочно вызвать через третье лицо бригаду “скорой медицинской помощи” для оказания квалифицированной медицинской помощи;
  - в) уложить пациента с опущенной головой, придать возвышенное положение нижним конечностям с целью притока крови к головному мозгу;
  - г) расстегнуть стесняющую одежду и обеспечить доступ свежего воздуха;
  - д) осуществлять контроль за состоянием пациента (АД, ЧДД, пульс);
  - е) положить на место инъекции пузырь со льдом;
  - ж) ввести антигистаминные препараты с целью десенсибилизации (2% р-р супрастина или 2% р-р пипольфена или 1% р-р димедрола); приготовить противошоковый набор;
3. Студент демонстрирует технику измерения артериального давления.

### Задача № 53

На стоматологическом хирургическом приёме после введения новокаина больной пожаловался на беспокойство, чувство стеснения в груди, слабость, головокружение, тошноту. Артериальное давление 80/40 мм рт. ст., пульс 120 уд/мин., слабого наполнения и напряжения.

#### Задания

1. **Определите неотложное состояние, развившееся у пациента.**
2. **Составьте алгоритм оказания неотложной помощи и обоснуйте каждый этап.**
3. **Продemonстрируйте технику измерения артериального давления.**

#### Эталон ответа

1. У пациента в ответ на введение лекарственного препарата развился анафилактический шок, о чем свидетельствует беспокойство, чувство стеснения в груди, слабость, головокружение, АД 80/40 мм рт. ст., пульс 120 уд/мин., слабого наполнения.
2. Алгоритм оказания неотложной помощи:
  - а) положить на место инъекции пузырь со льдом и обколоть 0,1% р-ом адреналина с целью снижения скорости всасывания аллергена;
  - ж) ввести антигистаминные препараты с целью десенсибилизации (2% р-р супрастина или 2% р-р пипольфена, или 1% р-р димедрола);
  - б) расстегнуть стесняющую одежду и обеспечить доступ свежего воздуха;

- в) уложить пациента с опущенной головой, придать возвышенное положение нижним конечностям с целью улучшения притока крови к головному мозгу;
  - г) срочно вызвать бригаду “скорой медицинской помощи” для оказания квалифицированной медицинской помощи;
  - д) осуществлять контроль за состоянием пациента (АД, ЧДД, пульс);
  - ж) приготовить противошоковый набор.
3. Студент демонстрирует технику измерения артериального давления.

#### **Задача № 54**

Молодой человек 25 лет на хирургическом приеме у стоматолога жалуется на боль в правой половине грудной клетки, резко усиливающуюся при движениях, кашле, дыхании. Передвигается медленно, придерживает рукой больное место. Час назад, по пути в стоматологическую клинику, поскользнувшись, упал, ударился грудью о край тротуара.

Объективно: состояние средней тяжести, пораженная половина грудной клетки отстает в дыхании, дыхание поверхностное, с частотой 22 в минуту, пульс 80 ударов в минуту. Пальпаторно – резкая локальная болезненность и крепитация в проекции III-го и IV-го ребер по задней подмышечной линии, там же припухлость, кровоподтек.

##### **Задания**

1. **Определите неотложное состояние пациента**
2. **Составьте алгоритм оказания помощи.**
3. **Продемонстрируйте транспортную иммобилизацию (на фантоме) применительно к данной ситуации.**

##### **Эталон ответа**

1. Диагноз: Закрытый перелом III и IV ребер справа.
2. Алгоритм оказания неотложной помощи:
  - а) придать положение полусидя;
  - б) ввести обезболивающий препарат (раствор анальгина, баралгина, тригана, спаз-гана, максигана);
  - в) вызвать бригаду “скорой медицинской помощи”; через третье лицо для транспортировки в ЛПУ;
  - г) применить местно холод;
  - д) обеспечить транспортировку в ЛПУ в положении полусидя.
3. Студент демонстрирует технику наложения повязки согласно алгоритму (на фантоме).

#### **Задача № 55**

Больной Н., 25 лет, обратился с жалобами на деформацию альвеолярного отростка верхней челюсти справа. При осмотре полости рта обнаружена деформация альвеолярного отростка за счет вздутия с вестибулярной стороны в области 1.2, 1.3, 1.4 пальпация которой безболезненная. В области наибольшего выпухания определяется симптом "пергаментного хруста". Больной отмечает, что в настоящее время практически здоров. Два месяца назад у него был перелом нижней челюсти справа.

##### **Вопросы и задания:**

1. **Поставьте предварительный диагноз.**
2. **Какие дополнительные сведения необходимы для постановки окончательного диагноза?**
3. **Имеет ли значение для составления плана лечения предшествующий перелом нижней челюсти?**

**4. Какие рентгеновские снимки необходимы в процессе обследования данного больного? 32**

**5. Необходима ли для установления точного диагноза морфологическая верификация?**

Ответы к задаче 2

1. Радикулярная киста верхней челюсти справа.

2. Данные анамнеза: давность заболевания, наблюдались ли ранее признаки воспаления, данные о состоянии зубов соответственно этой оболочке. Рентгенологическое обследование, ЭОД.

3. Не имеет.

ДОКУМЕНТ ПОДПИСАН ЭЛЕКТРОННОЙ ПОДПИСЬЮ

Барканова Ольга Николаевна

28.08.25 12:39 (MSK)

Сертификат 068A099000C3B27AAE44A95C53BA2B95BA